XINGBING AIZIBING FANGZHI

性病艾滋病防治

主编 王千秋
程 峰

ZI XUE SHOU CE
自学手册



上海科学技术出版社

性病艾滋病防治

自学手册



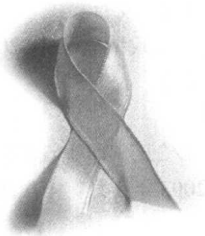

上海科学技术出版社

图书在版编目(CIP)数据

性病艾滋病防治自学手册 / 王千秋, 程峰主编. — 上海: 上海科学技术出版社, 2003.3
ISBN 7-5323-6885-8

I. 性... II. ①王...②程... III. ①性病-防治-手册②艾滋病-防治-手册 IV. ①R759-62 ②R512.91-62

中国版本图书馆CIP数据核字(2003)第007006号

上海科学技术出版社出版、发行
(上海瑞金二路450号 邮政编码 200020)

新华书店上海发行所经销

苏州市望电印刷厂印刷

开本 787 × 1092 1/32 印张 6.875 字数 120 千字

2003年3月第1版 2003年3月第1次印刷

印数: 1 - 8 000

定价: 15.00 元

本书如有缺页、错装或坏损等严重质量问题,
请向本社出版科联系调换



内容提要

本书详细介绍了性病艾滋病临床服务的各个方面,包括常见的各种性病和艾滋病的病因、临床表现、并发症、诊断、处理、预防措施,以及我国性病艾滋病防治策略、门诊的规范化服务过程、医务人员如何在临床工作中预防艾滋病感染等。在介绍各种性病临床特征的同时,列举分析了相关的病例,并附有练习题。

本手册内容全面、简明易懂,适合临床各科医务人员和性病艾滋病防治人员使用,尤其适合于基层医务人员。可供自学参考,也可作为性病艾滋病防治培训教材。



编者名单

主 编:

王千秋 程 峰

副主编:

陈 虹 刘 惠

主 审:

邵长庚 沈 洁

编 者: (按姓氏笔画为序)

王千秋 刘 惠 毕 力 苏晓红

杨 凭 沈 洁 张传福 张津萍

陈 虹 陈 崑 邵长庚 钟铭英

顾 恒 蒋明军 程 峰



前 言

近年来性病艾滋病在我国不断蔓延,已成为常见而严重的公共卫生问题。全国性病艾滋病的报告病例数呈逐年增长的趋势,流行形势日趋严峻。为达到预防控制性病艾滋病的目的,必须采取切实可行的措施,包括提供规范化医疗与关怀服务,对高危人群进行干预,广泛开展健康教育,促进安全套的使用等。其中,加强对医务人员的培训是重要的一环,这也是国务院下发的《中国预防与控制艾滋病中长期规划》中提出的基本要求之一。

为了满足不同层次的医务人员和防治人员培训与自学的需要,我们编写了这本简明、易懂、全面、规范的《性病艾滋病防治自学手册》,其内容涵盖了性病艾滋病临床服务的各个方面,也包括我国性病防治策略的介绍、门诊的规范化服务过程、医务人员如何在临床工作中预防艾滋病病毒感染等。本手册的特点是通过在临床各科中所见的性病临床表现

(我们将其称为“病征”)来介绍各种性病,这与临床实际应用是吻合的。另外,在介绍各种性病和艾滋病的同时,列举了相关疾病的临床病例,并附有练习题,便于复习和掌握知识要点。

本手册适合临床各科医务人员、基层医务人员和性病艾滋病防治人员使用。可供自学和临床工作时参考,也可作为性病艾滋病防治培训教材。欢迎读者在实际使用过程中对本手册提出宝贵意见。

编 者
2002年10月

当您在临床上遇到下列情况，需要怀疑是否可能为性传播感染

	表 现	可能的性传播感染
皮肤性病科 妇产科 泌尿科	男性病人，有尿道流脓或解尿时疼痛	淋病，非淋菌性尿道炎
	女性病人，有阴道分泌物增多或其他异常	阴道滴虫病，阴道念珠菌病，细菌性阴道病，淋病，沙眼衣原体感染
	女性病人，外阴痒明显，有豆渣样分泌物	阴道念珠菌病
	生殖器部位出现糜烂、溃疡或水疱	一期梅毒，生殖器疱疹，软下疳，性病性淋巴肉芽肿
	生殖器部位多发性小水疱，尤其反复发生者	生殖器疱疹
	腹股沟淋巴结肿大	一期和二期梅毒，生殖器疱疹，软下疳，性病性淋巴肉芽肿
	生殖器部位赘生物，尤其表面呈毛刺状 (也可见于肛门周围)	尖锐湿疣
	生殖器部位扁平状斑块，尤其表面有潮湿感 (也可见于肛门周围)	二期梅毒 (扁平湿疣)
	女性病人下腹疼痛	盆腔炎 (可能为淋病及沙眼衣原体感染引起)
	全身出现斑丘疹，对称，无明显痒痒感	二期梅毒
	手心、足底出现红色斑疹，稍有脱屑	二期梅毒
	脱发，边缘不清楚，或呈虫蚀状	二期梅毒 (此表现在二期梅毒不常见)

续表

	表 现	可能的性传播感染
内 科	反复发生的呼吸道感染, 对常规治疗抵抗	艾滋病
	持续发热, 慢性腹泻, 体重下降	艾滋病
	脑膜炎或脑膜血管炎, 麻痹性痴呆, 脊髓痨	神经梅毒
	主动脉炎及胸部动脉瘤, 主动脉瓣闭锁不全, 冠状动脉口狭窄	心血管梅毒
	关节炎, 骨膜炎, 滑囊炎	二期梅毒
儿 科	新生儿眼结膜炎	淋病, 沙眼衣原体感染
	新生儿肺炎	沙眼衣原体感染
	鼻炎, 发育不良, 哺乳困难, 水疱, 掌跖脱屑性红斑	先天梅毒
眼 科	眼结膜炎	淋病, 沙眼衣原体感染
	虹膜炎, 虹膜睫状体炎, 脉络膜炎, 视神经网膜炎	二期梅毒
口 腔 科	口腔黏膜糜烂性损害, 白色或粉红色	二期梅毒(黏膜斑)

需要提醒的是, 感染了性病并不都表现出临床症状。对于有危险行为者, 即使没有临床表现, 也需要警惕感染性病的可能性。



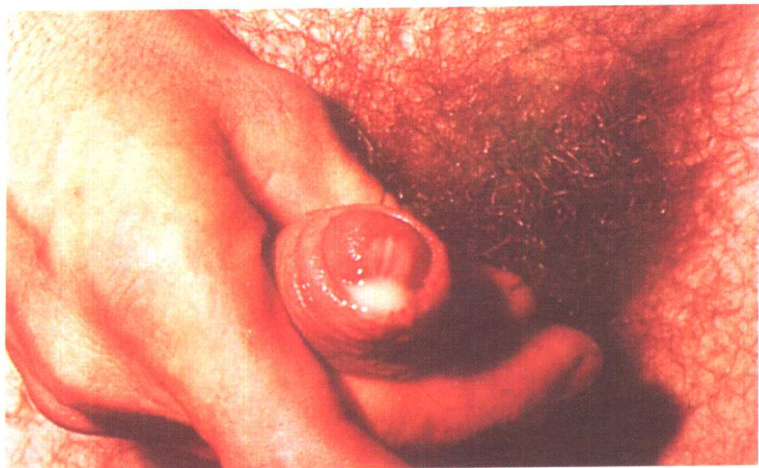

彩图 1 淋菌性尿道炎



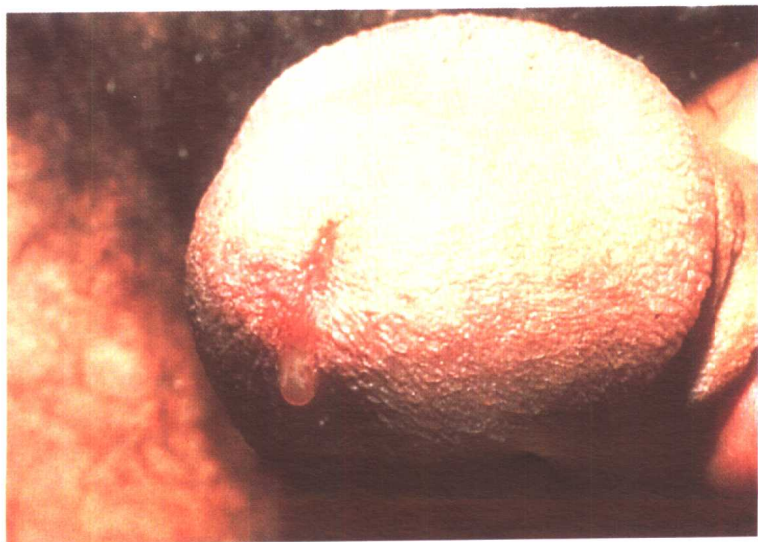

彩图 2 非淋菌性尿道炎



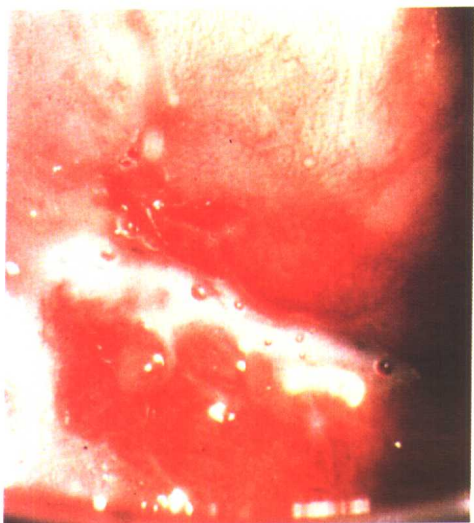

彩图 3 滴虫性阴道炎



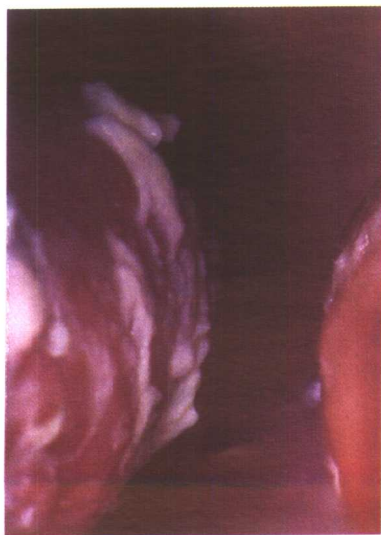

彩图 4 念珠菌性阴道炎



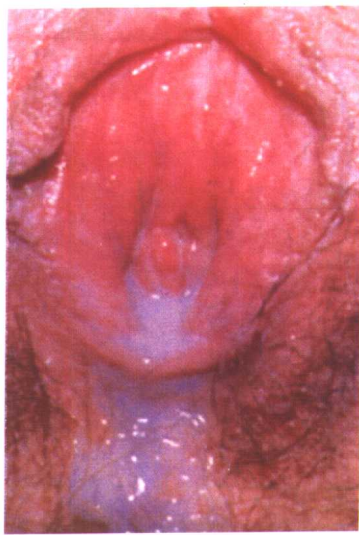

彩图 5 细菌性阴道病



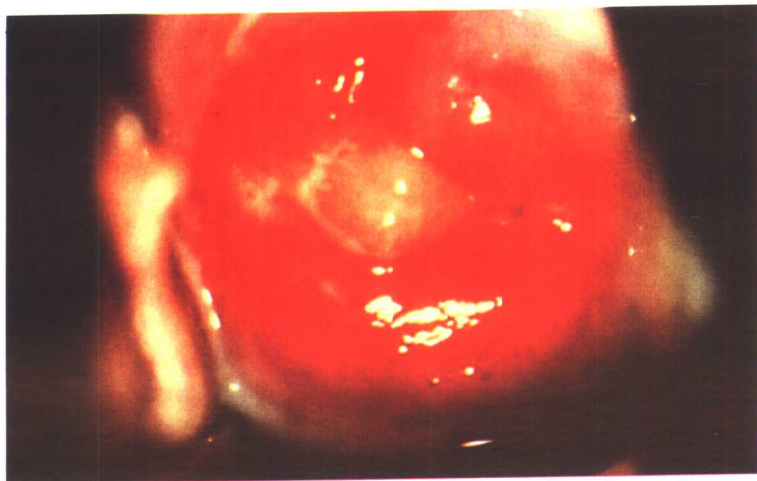

彩图6 淋菌性宫颈炎



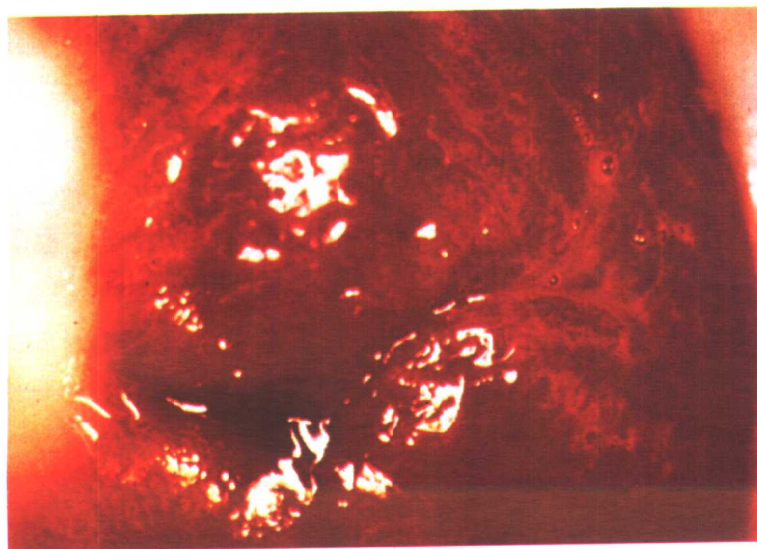

彩图7 沙眼衣原体性宫颈炎



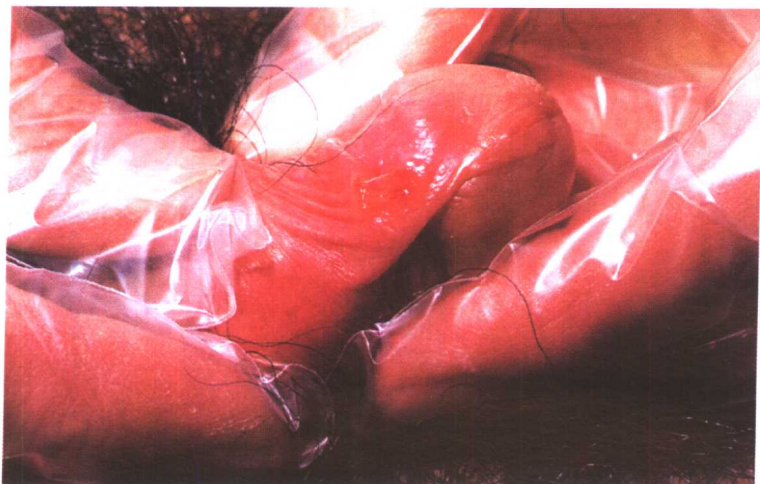

彩图8 硬下疳（男性）



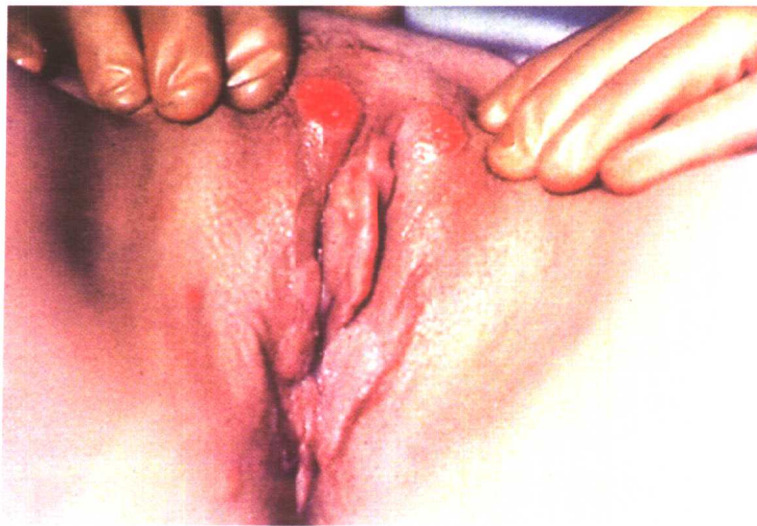

彩图9 硬下疳（女性）



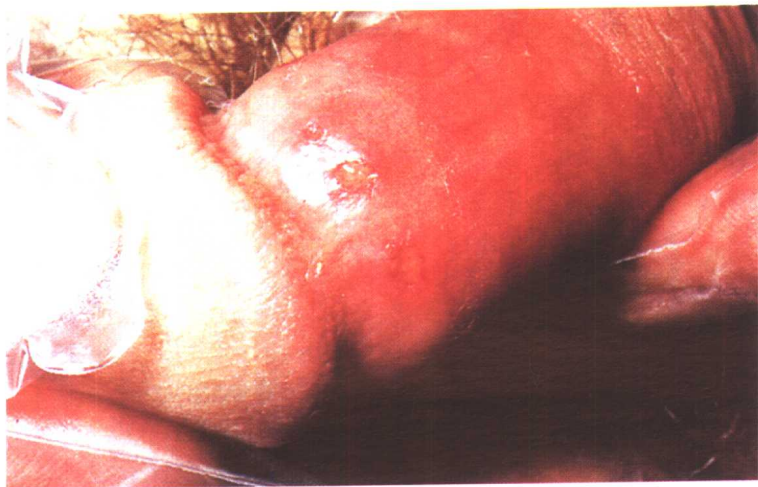

彩图 10 生殖器疱疹 (男性)



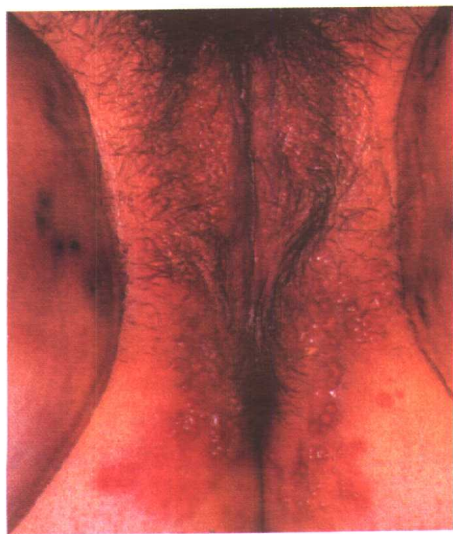

彩图 11 生殖器疱疹 (女性)



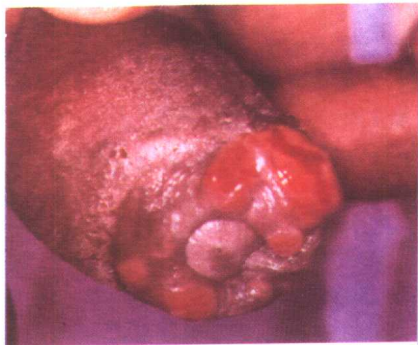

彩图 12 软下疳



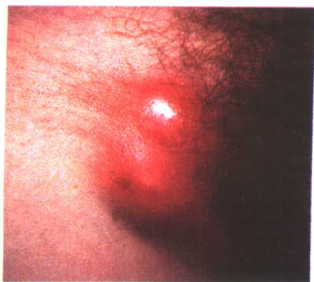

彩图 13 性病性淋巴肉芽肿（沟槽征）



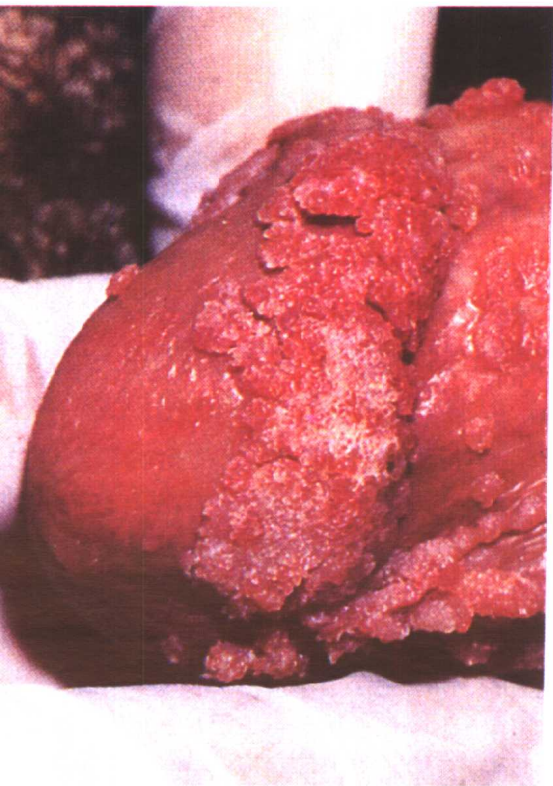

彩图 14 尖锐湿疣



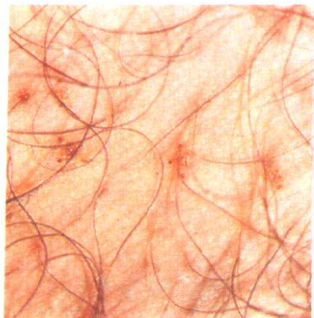

彩图 15 阴虱病



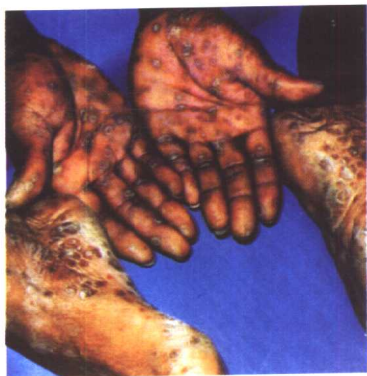

彩图 16 二期梅毒 (手足皮疹)



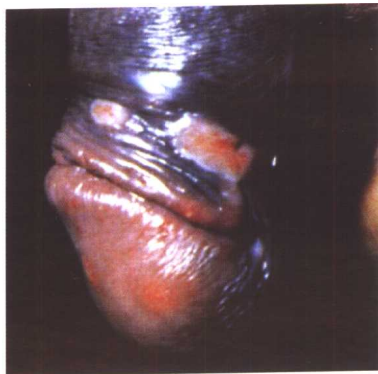

彩图 17 二期梅毒 (扁平湿疣)



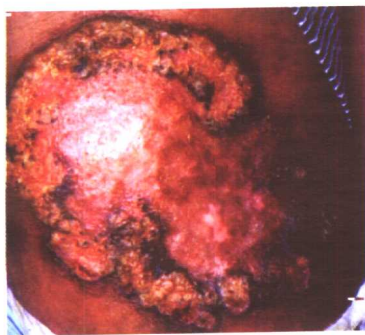

彩图 18 三期梅毒 (树胶肿)



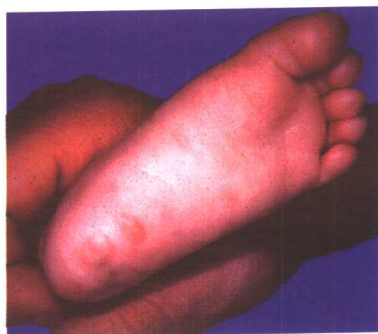

彩图 19 先天梅毒 (足底水疱)



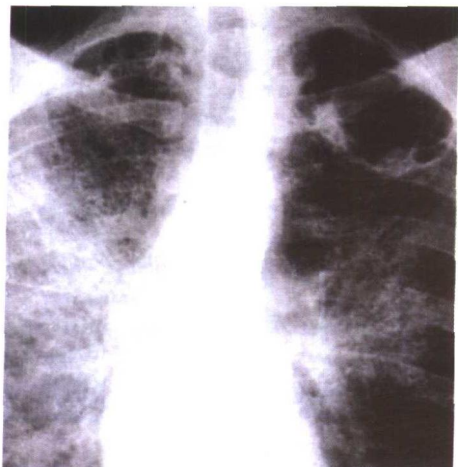

彩图 20 艾滋病（卡氏肺孢子虫肺炎胸片）



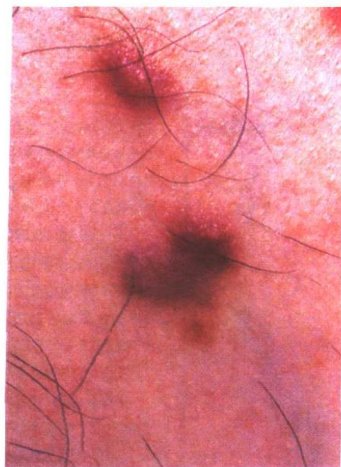

彩图 21 艾滋病（卡波西肉瘤）



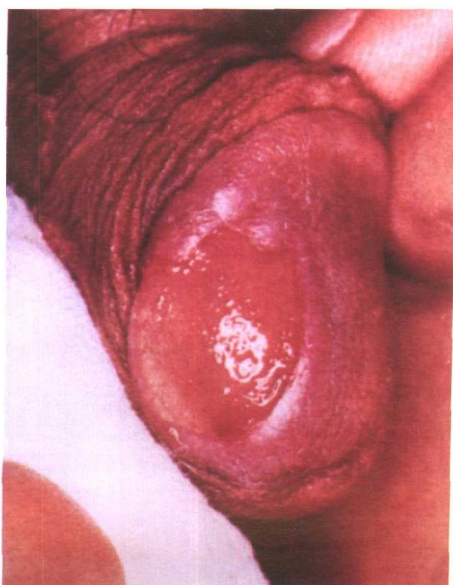

彩图 22 固定性药疹