

鸡病快速诊治技术

胡维华 主编



中国农业出版社

图1 鸡新城疫
嗉囊枣核样溃疡灶。

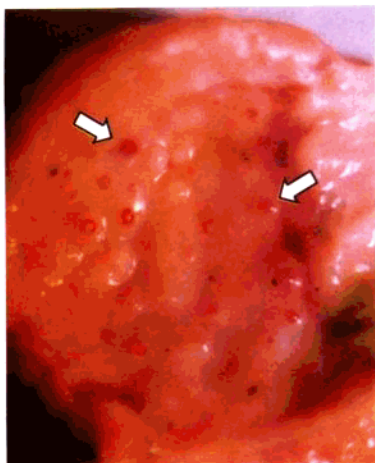

图2 鸡新城疫
十二指肠、空肠及回肠出现枣核样溃疡灶，突出于粘膜表面。



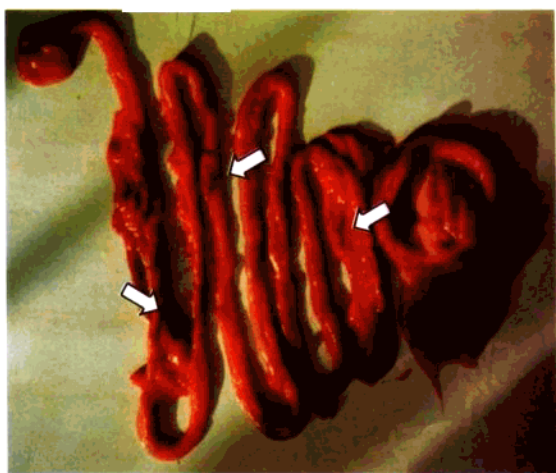

图3 鸡新城疫
腺胃乳头肿胀，顶端出血。

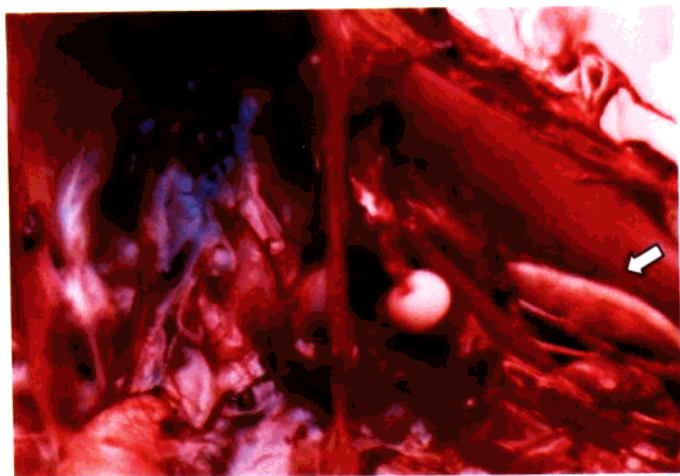

图4 鸡马立克氏病
坐骨神经高度肿胀，呈黄白色，横纹消失。

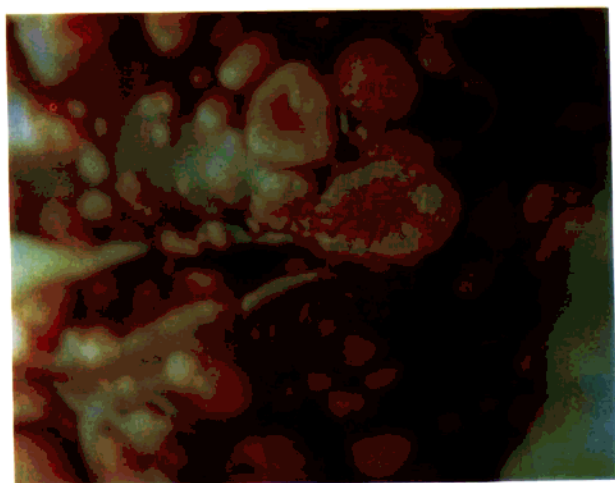

图5 鸡马立克氏病
肝脏布满大小不等的肿瘤结节。

图6 鸡淋巴白
血病
骨化石症、跗关节以下
肿胀如穿靴样。

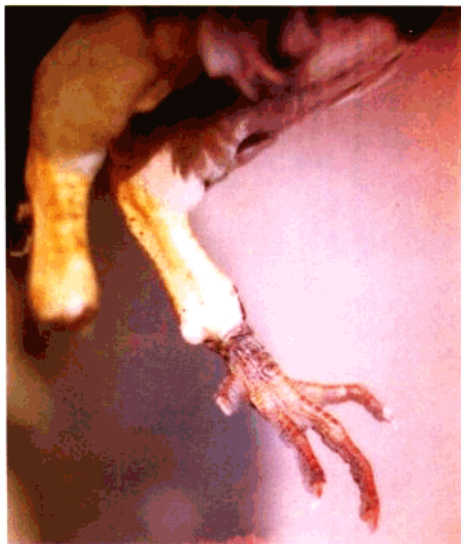

图7 粘膜型鸡痘
喉头、气管粘膜痘斑。

图8 粘膜型鸡痘
喉头、气管粘膜痘斑，粘
膜面附着黄色坏死性假膜。

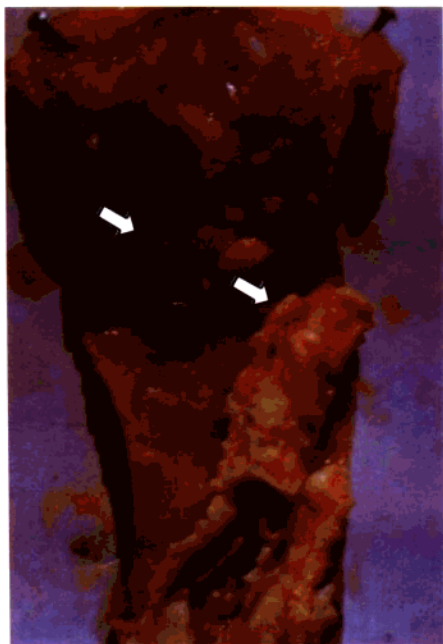

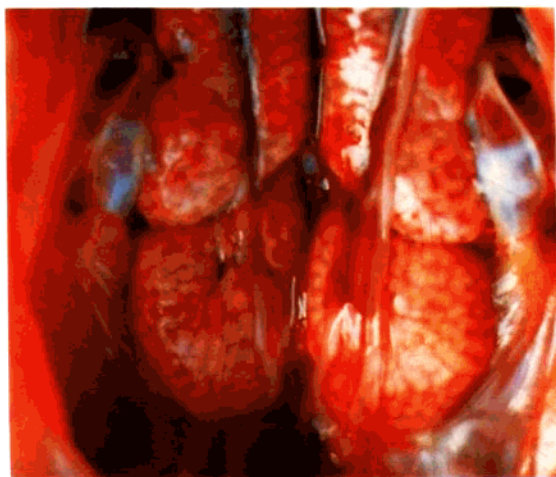

图9 肾型传染性
支气管炎
肾高度肿胀，尿酸盐
沉着，呈花斑状。



图 1 0 传染性喉气管炎
病鸡张口、伸颈、呼吸困难。

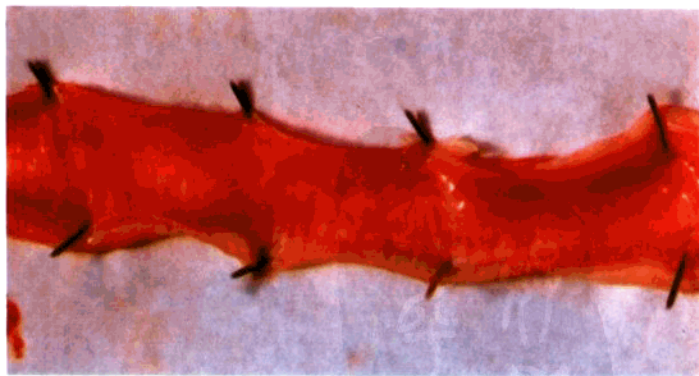

图 1 1 传染性喉气管炎
气管点状出血，内积血样分泌物。

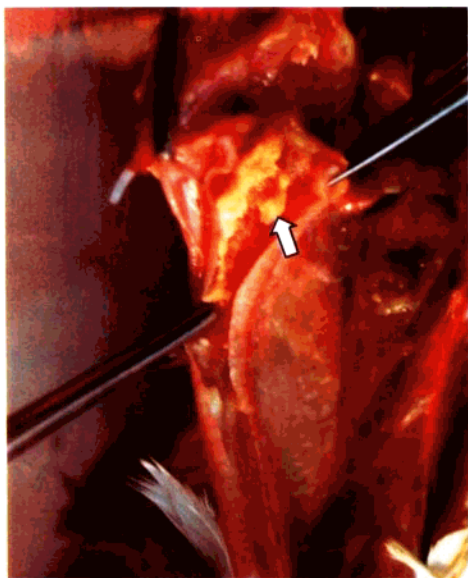

图 1 2 传染性喉气管炎
气管粘膜出血，喉头及上段
气管积黄色干酪样物。

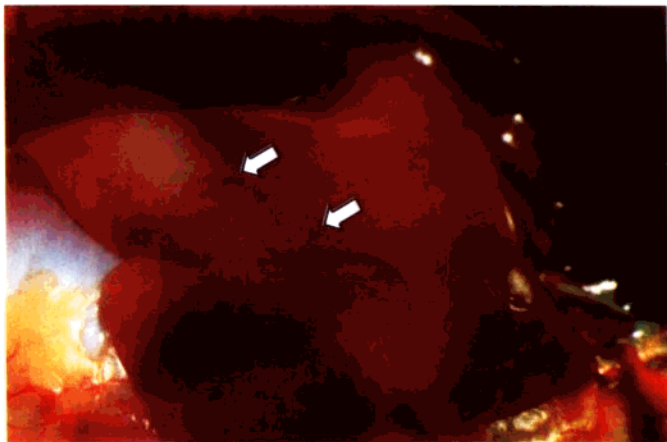

图 1 3 鸡包涵体肝炎
肝脏肿大，散在小出血点。



图 1 4 鸡传染性法氏囊炎
雏鸡精神萎靡，羽毛蓬乱。



图 1 5 鸡传染性法氏囊炎
法氏囊肿胀，有出血点。

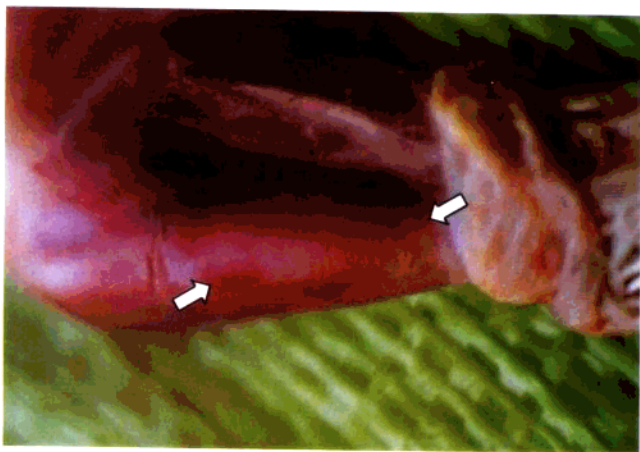

图 1 7 鸡传染性法氏囊炎
腿部肌肉出血斑。



图 1 6 鸡传染性法氏囊炎
法氏囊肿胀，弥漫性出血，粘膜表面附黄色
干酪样物。

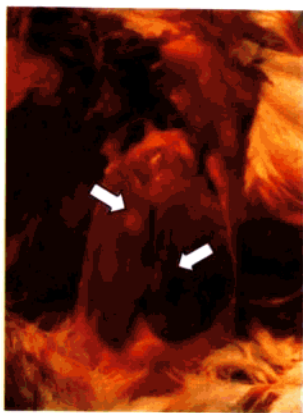

图 1 8 鸡霍乱
肝脏出现黄白色坏死点。

图 19 鸡霍乱
心脏冠状脂肪及心外膜有出血点。



图 20 鸡大肠杆菌病
心包炎，心外膜附着多量纤维蛋白。

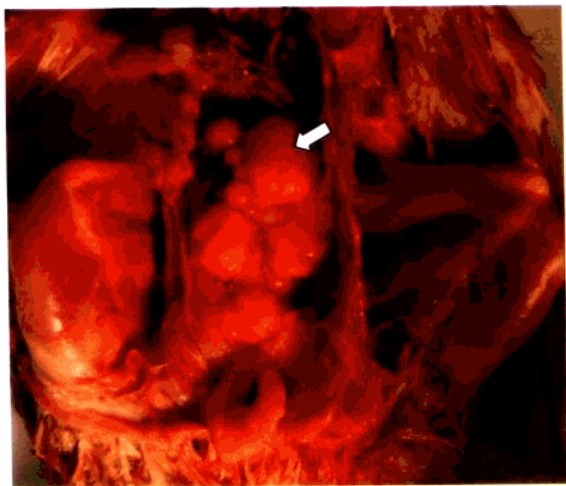

图 2 1 成年鸡白痢
卵泡皱缩、变形。

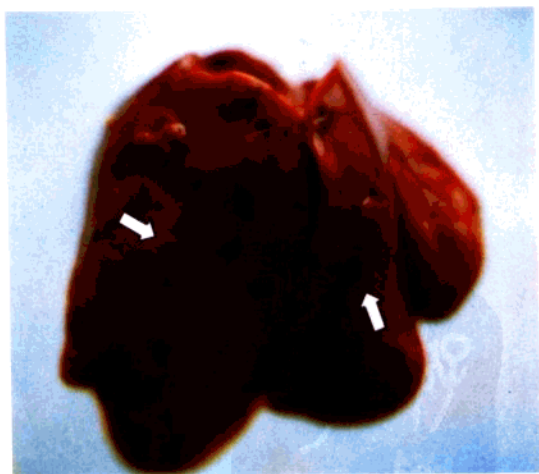

图 2 2 鸡弯曲杆菌肝炎
肝脏肿大，布满星状出血灶。

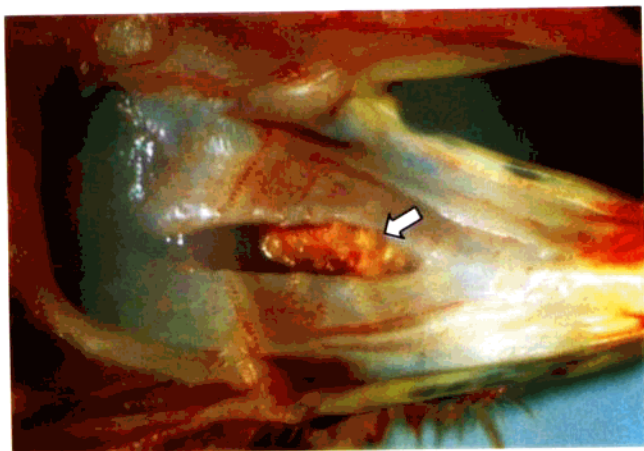

图 2 3 鸡败血霉形体病
肝裂蓄积黄色干酪样物。

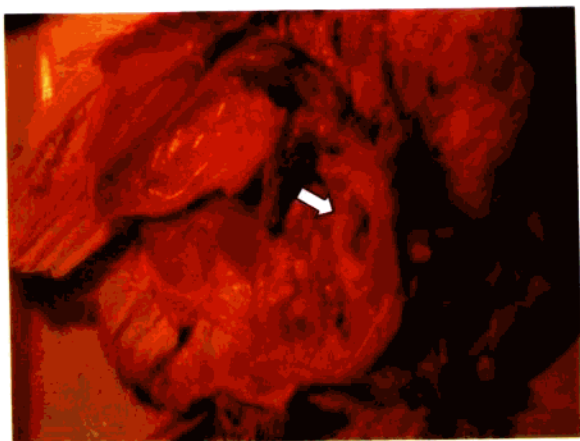

图 2 4 鸡败血霉形体病
气囊增厚，内有黄色干酪样物。

图 2 5 鸡曲霉菌病
胸气囊有多个黄白色霉菌结节。

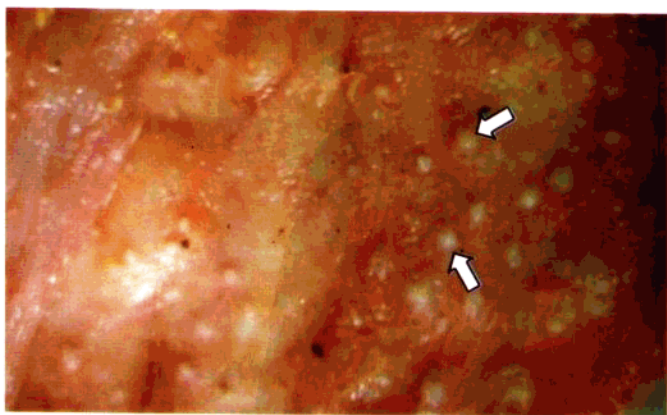

图 2 6 鸡念珠菌病
嗦囊粘膜表面白色圆形微隆起的溃疡灶。

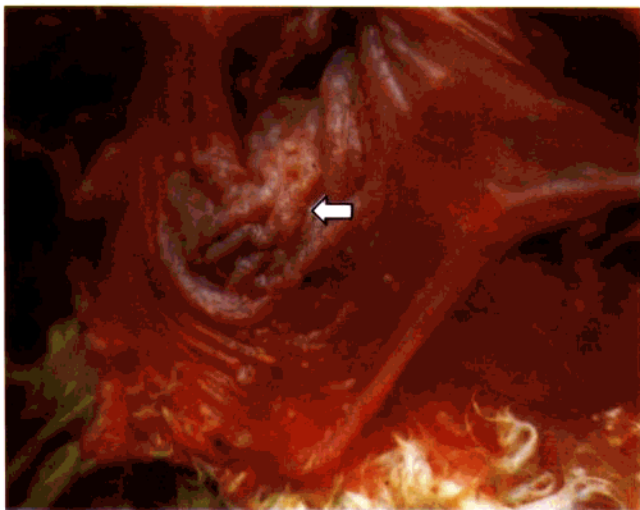

图 2 7 鸡念珠菌病
嗦囊表面白色毛巾样假膜。

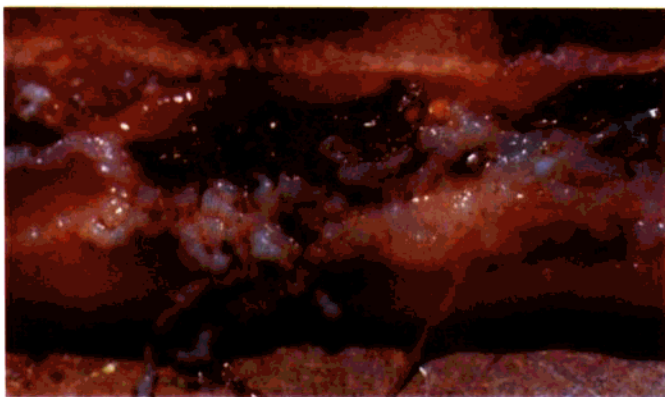

图 2 8 鸡绦虫病
小肠内多量绦虫。

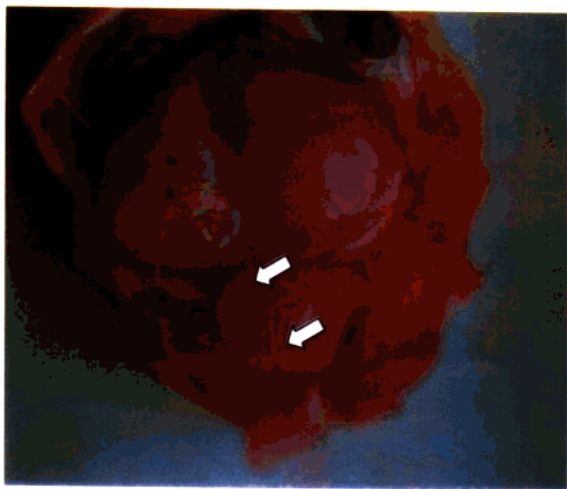

图 29 维生素E缺乏症
小脑出血点。

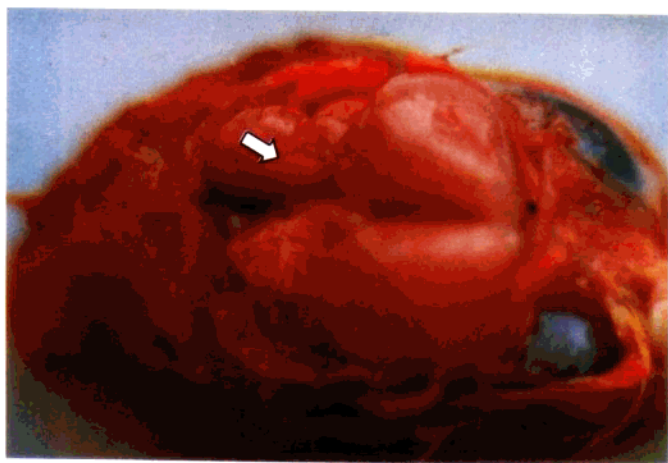

图 30 维生素E缺乏症
小脑切面见出血点。

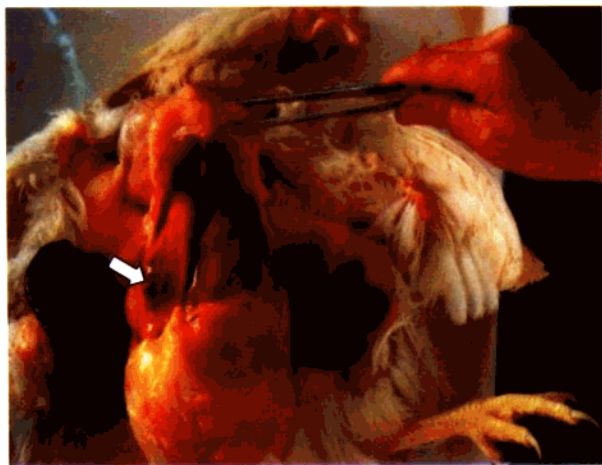

图 3 1 脂肪肝综合征
肝脏肿大、发黄、质脆、破裂。



图 3 2 脂肪肝综合征
肝表面覆盖凝血块。



图33 痛风

心脏、肝脏及胸膜、腹膜表面附着多量石灰样尿酸盐。

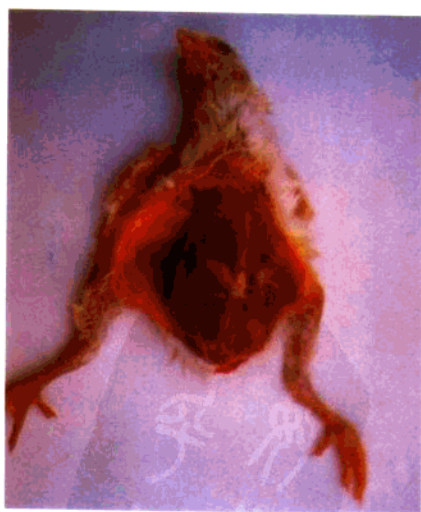

图34 雏鸡腹水症

腹腔膨大，积黄色透明液体。