

 掌纹诊病技巧系列



(赠光盘)

小儿 掌纹诊病技巧

XIAOER
ZHANGWEN ZHENBING JIQIAO
Baby

赵理明 编著

辽宁科学技术出版社
LIAONING SCIENCE AND TECHNOLOGY PUBLISHING HOUSE



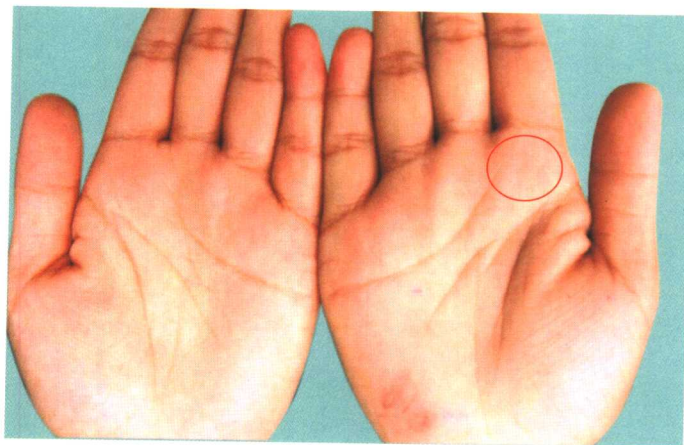

彩图 1

右手掌食指
根下有“田”字或
“十”字纹，提示
胆石症信号。



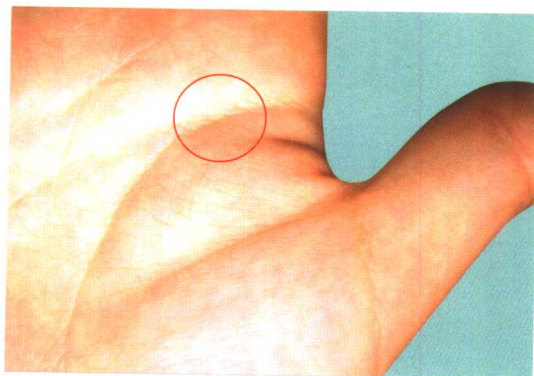

彩图 2

手掌肺区纹
线条乱，提示肺
部疾病信号。



小儿 掌纹 诊病 技巧

2



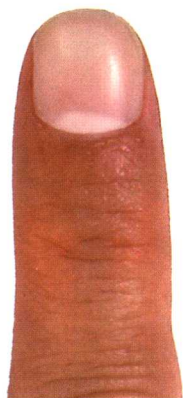

彩图 3

指甲白色,提示贫血等信号。



彩图 4

指甲红色,提示凝血功能障碍信号。



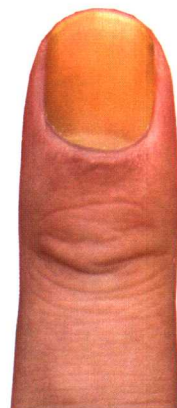

彩图 5

指甲黄色,提示肝胆疾病信号。



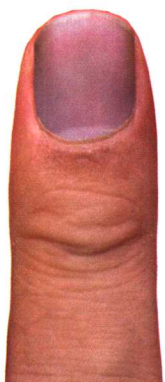

彩图 6
指甲青色，提示寒
瘀信号。



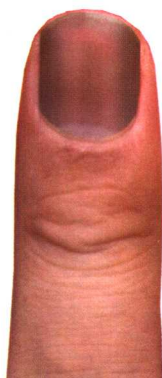

彩图 7
指甲黑色，提示病
情严重信号。



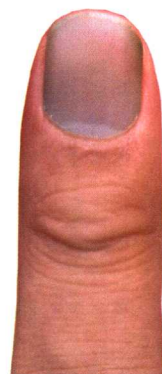

彩图 8
指甲蓝色，提示血
瘀信号。



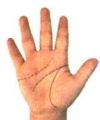

小儿

掌纹诊病技巧

4



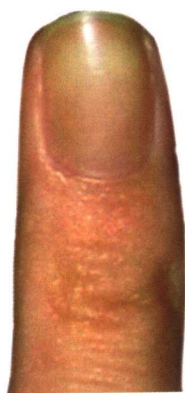

彩图 9

指甲褐色，提示服
用了药物所致。



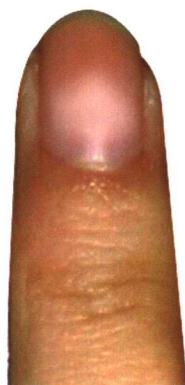

彩图 10

红白对半甲，提示
肝硬化信号。



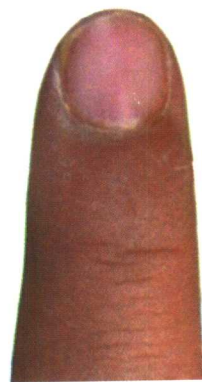

彩图 11

萎缩甲，提示营
养不良信号。



彩图 12

肥大甲，提示腰腿
痛信号。



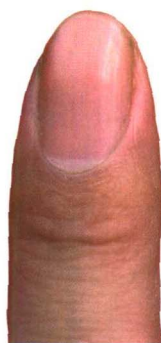

彩图 13

长形甲，提示易患
呼吸系统疾病信号。



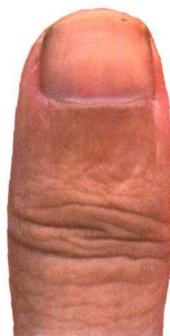

彩图 14

短形甲，提示易患
冠心病、糖尿病信号。



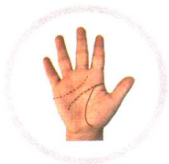

小儿

掌纹诊病技巧

6



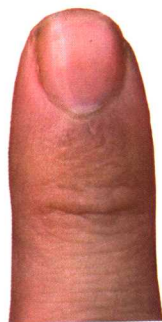

彩图 15
三角形甲，提示头痛信号。



彩图 16
窄形甲，提示体质差信号。



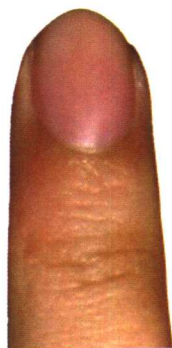

彩图 17
橄榄形甲，提示心脏病、动脉硬化信号。



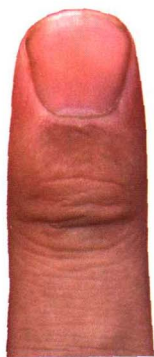

彩图 18
扇形甲，提示易患
中风、肺炎信号。



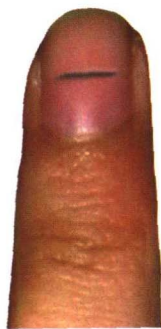

彩图 19
甲有横凹线，提示
体内有寄生虫信号。



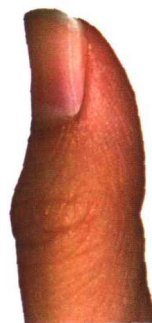

彩图 20
翘曲甲，提示体内
缺钙、贫血信号。



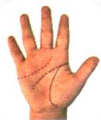

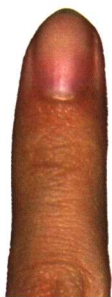

彩图 21

食指中高形甲，提示肺部疾患信号。



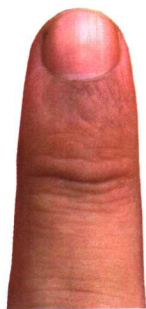

彩图 22

半圆形甲，提示易患肾脏疾病信号。



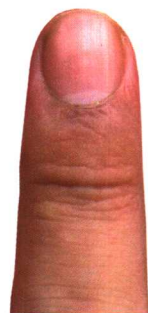

彩图 23

筒形甲，提示易患恶性病信号。



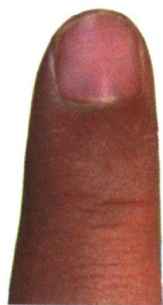

彩图 24
平板形甲，提示易
患咽喉疾病信号。



彩图 25
纵线形甲，提示偏
食信号。



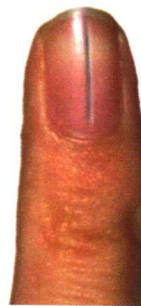

彩图 26
凹沟甲，根据凹沟
位置，提示不同的疾病
信号。



小儿
掌纹
诊病
技巧

10



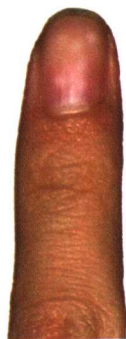

彩图 27

甲板上有白斑，提示一时性损伤信号。



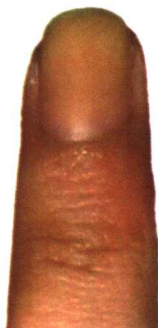

彩图 28

指甲变黄，提示真菌感染信号。



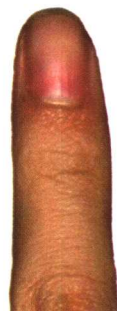

彩图 29

甲半月红色，提示心脏病信号。



彩图 30
甲板出现横沟，提示患有代谢病信号。



彩图 31
甲板出现竖沟，提示患有扁平苔癣信号。



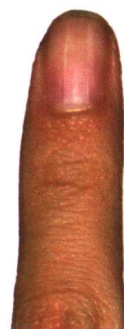

彩图 32
甲板有纵向棱，提示营养不良信号。



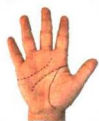

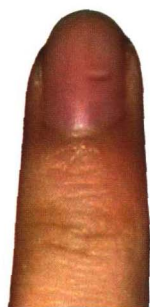

彩图 33

甲板有凹窝，提示
湿疹信号。



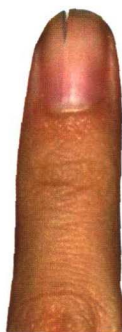

彩图 34

指甲纵向破裂，提
示甲亢信号。



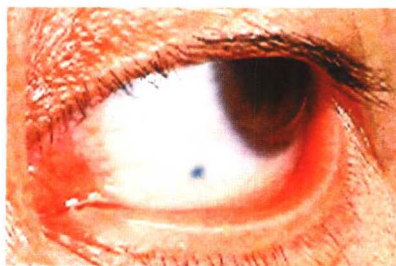

彩图 35

白睛出现黑斑，提示体内寄
生虫信号。



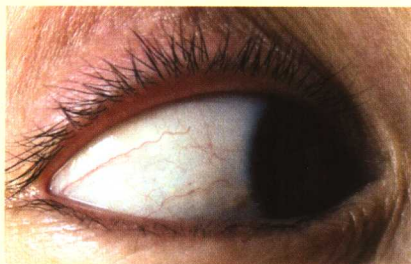

彩图 36

双目白睛蓝色，提示贫血信号。



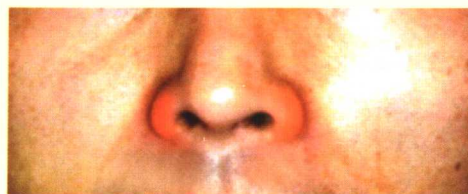

彩图 37

青春期女孩鼻翼红色，提示月经期信号。



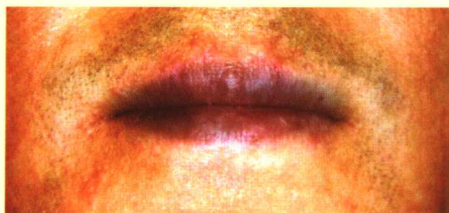

彩图 38

小儿唇紫色，提示心脏疾患信号。



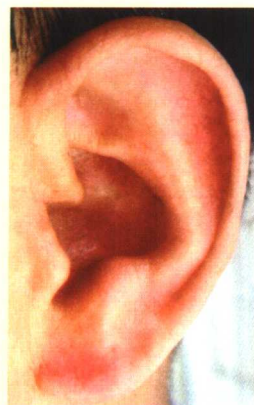

彩图 39

小儿耳垂红色，提示扁桃体炎急性发作信号。



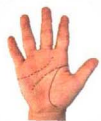

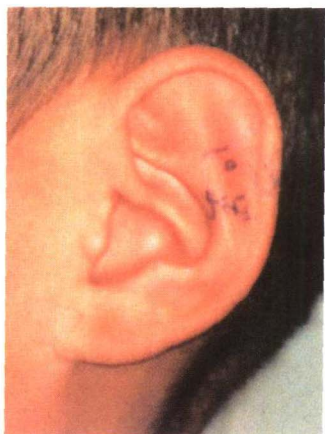

彩图 40

耳垂有小凹坑,提示血压低、盗汗信号。



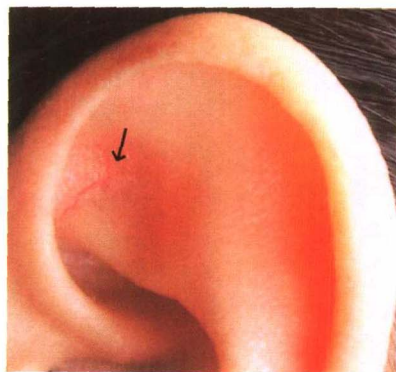

彩图 41

耳三角区有毛细血管扩张,提示疝气信号。



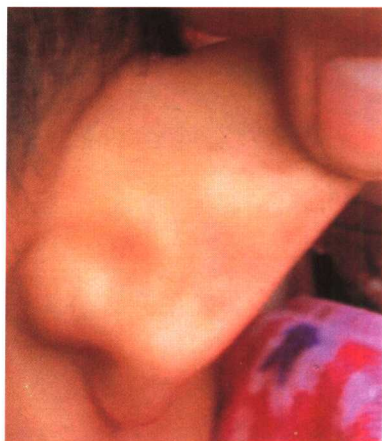

彩图 42

耳背毛细血管分支少，说明身体健康。



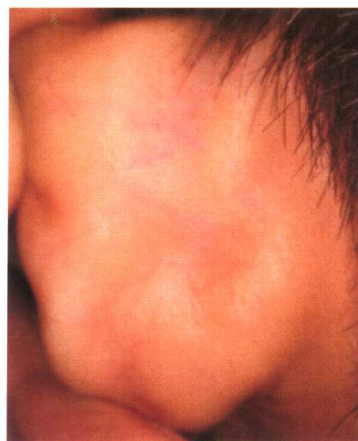

彩图 43

耳背静脉血管浮露明显，提示体质差信号。



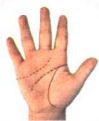

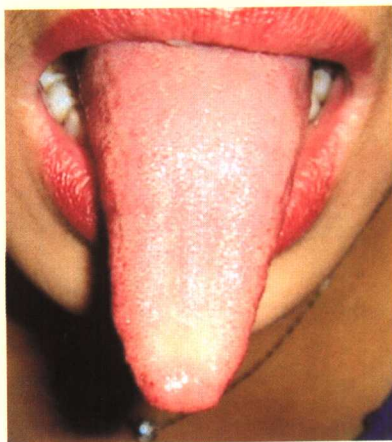

彩图 44

舌尖尖长，提示能言善辩信号。



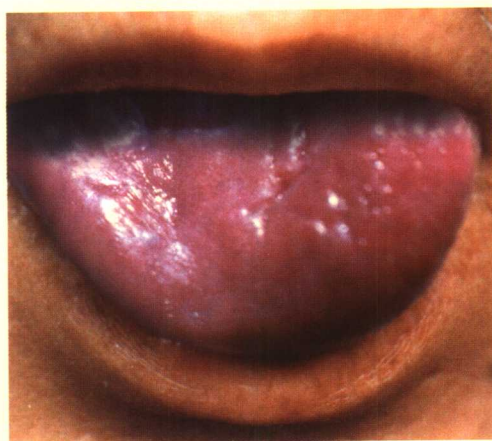

彩图 45

舌红无苔，提示发烧信号。