

JIA QIN CHUAN RAN BING ZHEN DUAN YU FANG ZHI

家禽传染病诊断与防治

第二版

郭玉璞 主 编



中国农业大学出版社



图1 新城疫
呼吸困难,张口呼吸
(堀内贞治原图)

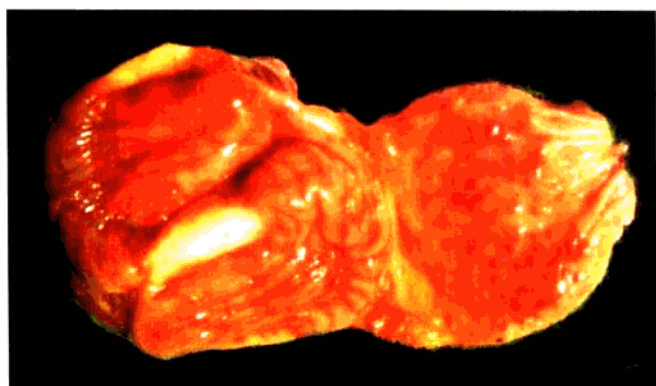

图2 新城疫
腺胃出血
(范国雄原图)



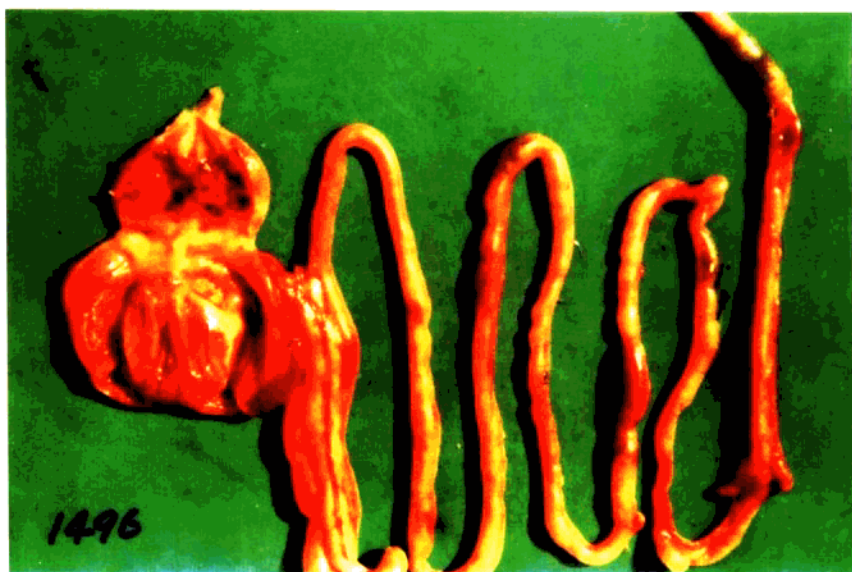

图3 新城疫 腺胃、肌胃出血,肠道集腺处出血、肿胀
(范国雄原图)

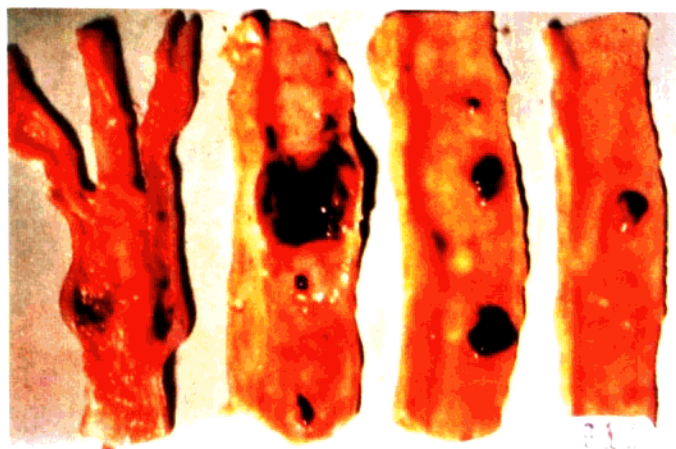

图4 新城疫
肠淋巴组织出血与坏死
(堀内贞治原图)

图5 新城疫
脑神经症状,腿麻痹
以跖部着地
(刘晨、许日龙原图)



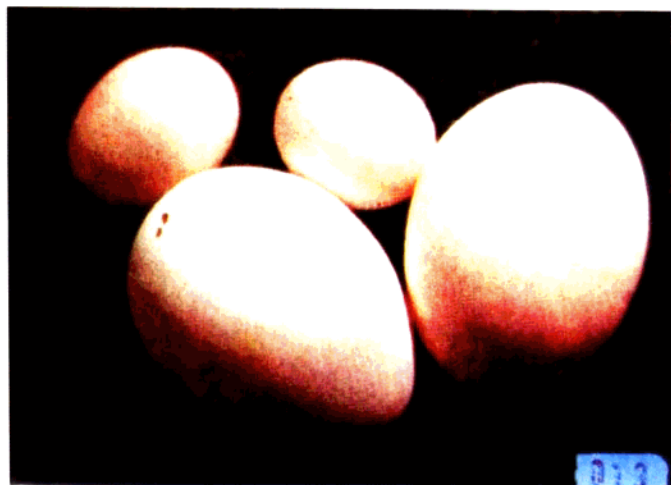

图6 新城疫
耐过病鸡所产小型蛋(上方两个)
(堀内贞治原图)

图 7 传染性法氏囊病
羽毛松乱,精神萎靡,
蹲伏无力
(刘晨、许日龙原图)



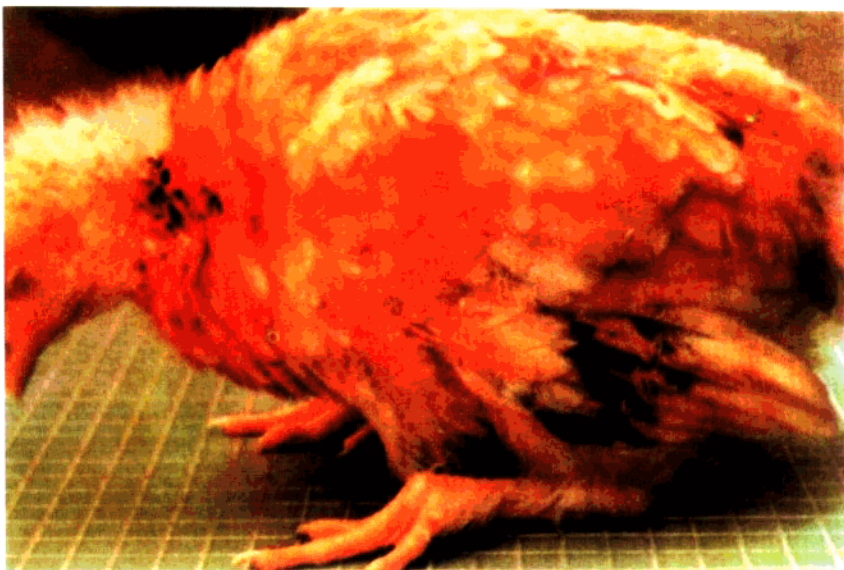

图 8 传染性法氏囊病
胸肌出血
(刘晨、许日龙原图)

图 9 传染性法氏囊病
腿部肌肉出血
(刘晨、许日龙原图)





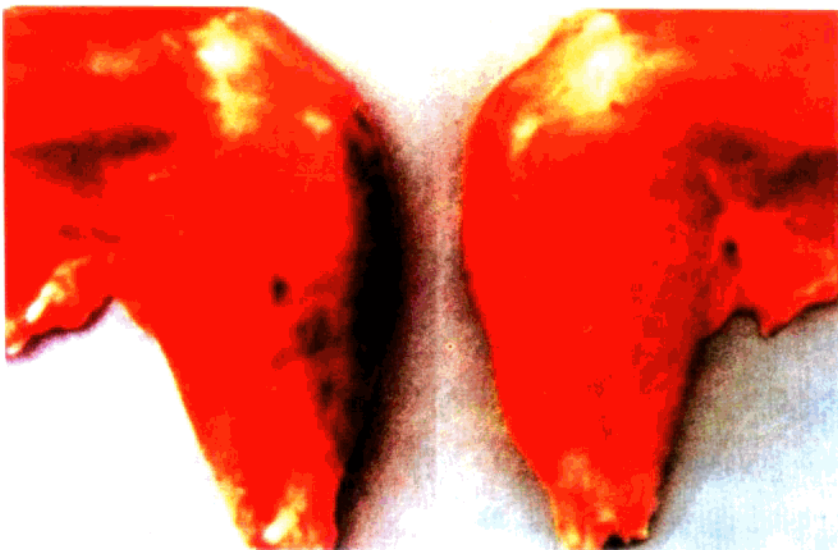

图 10 传染性法氏囊病
肾肿胀,色淡
(刘晨、许日龙原图)

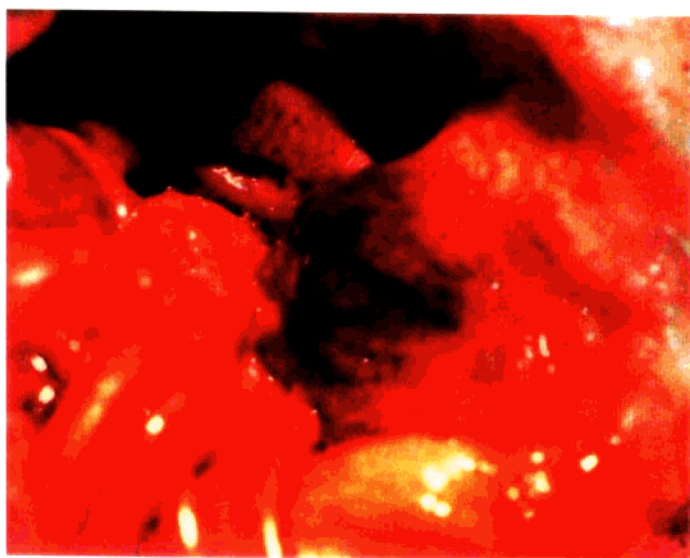

图 11 传染性法氏囊病
法氏囊浆膜面可见明显肿胀出血,整个法氏囊呈暗红色水肿
(刘晨、许日龙原图)

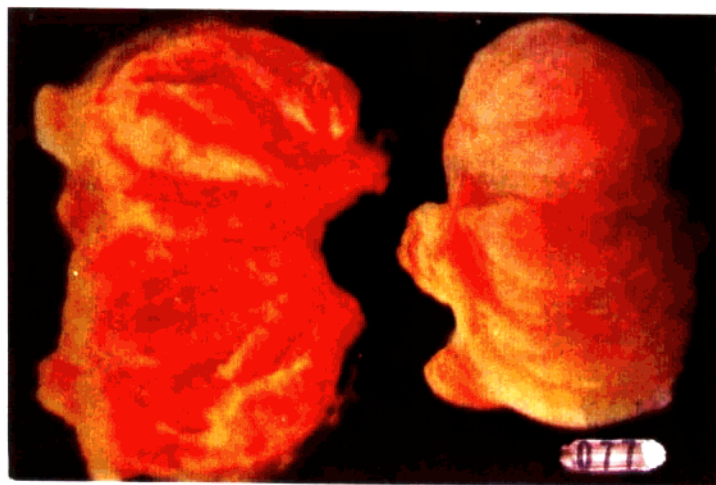

图 12 传染性法氏囊病
法氏囊粘膜面的出血,滤泡坏死呈黄白色,右为正常法氏囊
(堀内贞治原图)

图 15 马立克氏病
病鸡腿一侧麻痹
(范国雄原图)

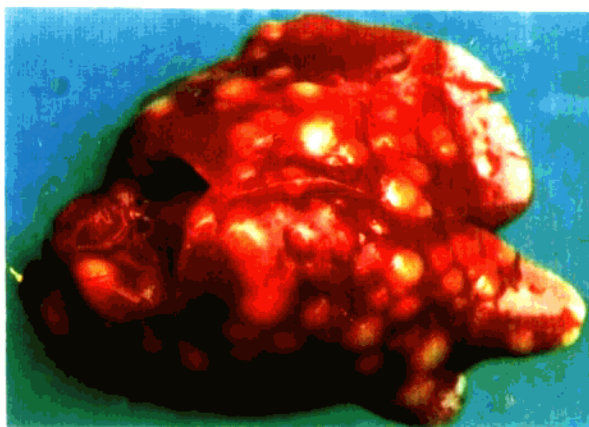

图 13 马立克氏病 肝肿瘤结节 (范国雄原图)



图 14 马立克氏病 卵巢肿大 (范国雄原图)

图 16 马立克氏病
坐骨神经肿胀 (箭
头所示)
(范国雄原图)



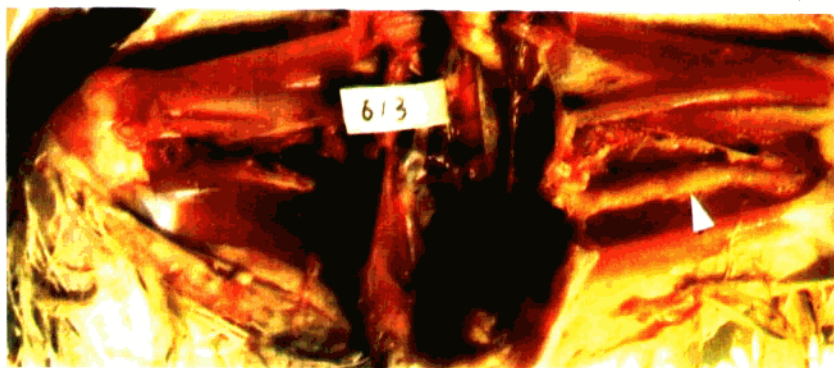

图 17 白血病
肝肿大，散在大小
不等肿瘤结节
(范国雄原图)





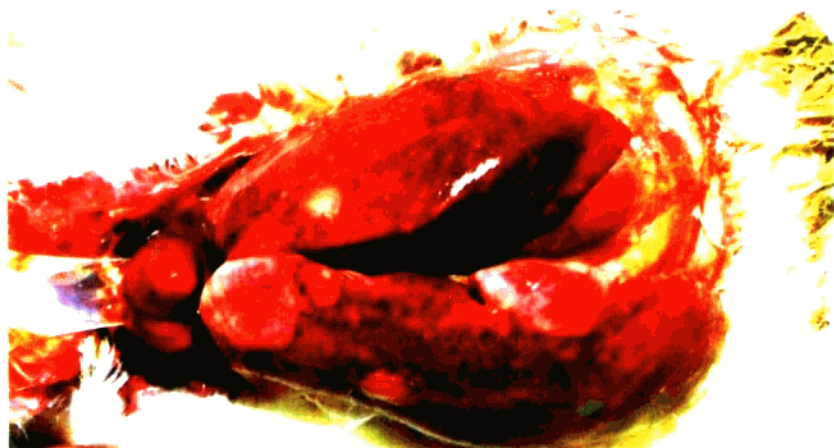

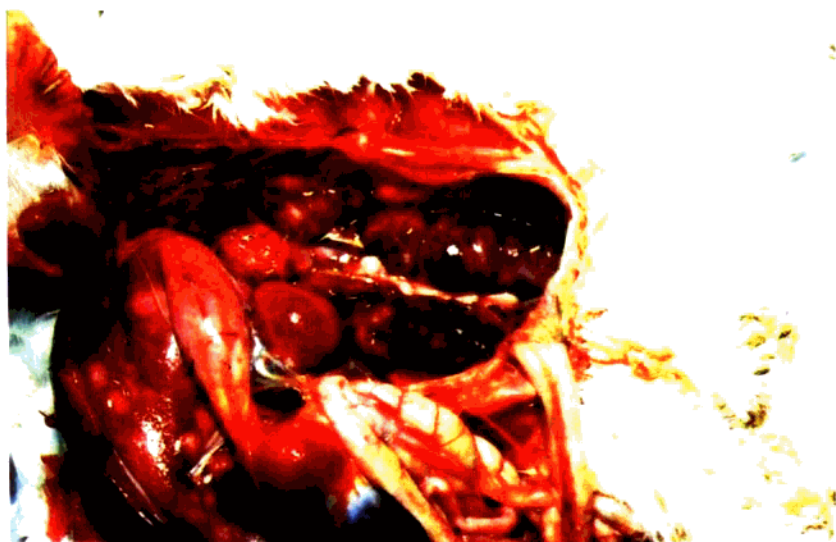

图 18 白血病
肝、脾、肾肿大，
散在大小不等的
肿瘤结节
(范国雄原图)



图 19 白血病
肺肿瘤结节，
法氏囊极肿大
(范国雄原图)



图 20 传染性支气管炎
病鸡产生的各种各样畸
形蛋和软皮蛋（上面三
个为正常蛋）
(堀内贞治原图)

图 21 传染性支气管炎
未开产病鸡的输卵
管囊肿, 卵巢正常, 输
卵管萎缩 (上面为健康
鸡的)
(堀内贞治原图)

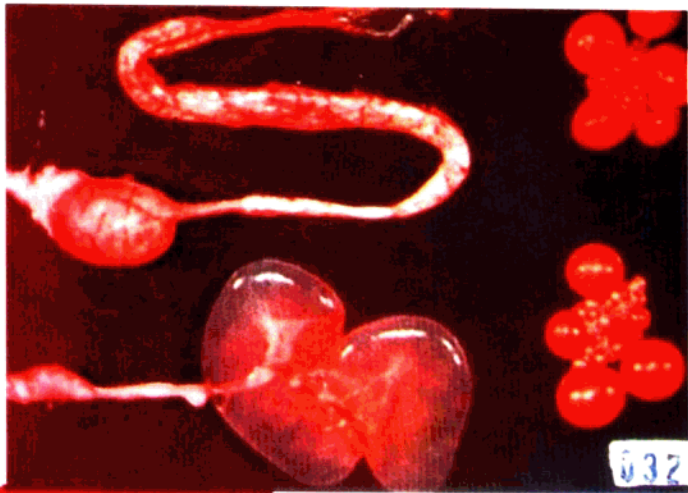

图 22 传染性支气管炎
肾型传染性支气管炎:
肾脏极度肿胀, 肾索状
条纹明显可见, 腔上囊正常
(刘晨、许日龙原图)

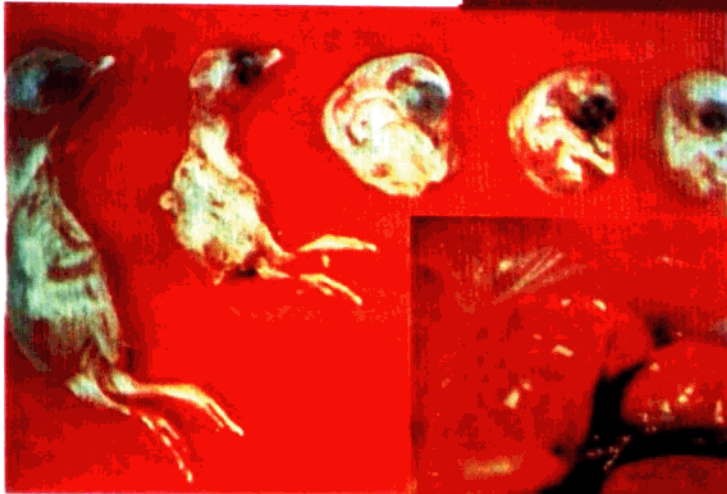

图 23 传染性支气管炎
接种传染性支气管炎
病毒的胚胎变化: 左
侧为正常胚, 其他为
矮小和卷缩胚
(堀内贞治原图)

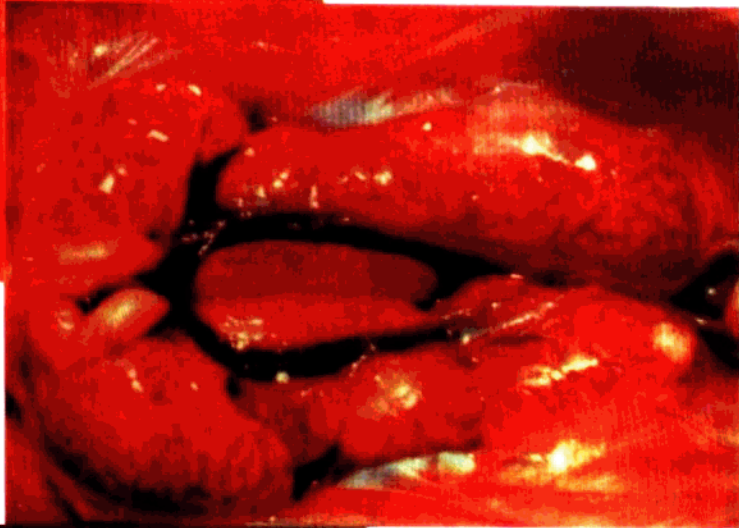

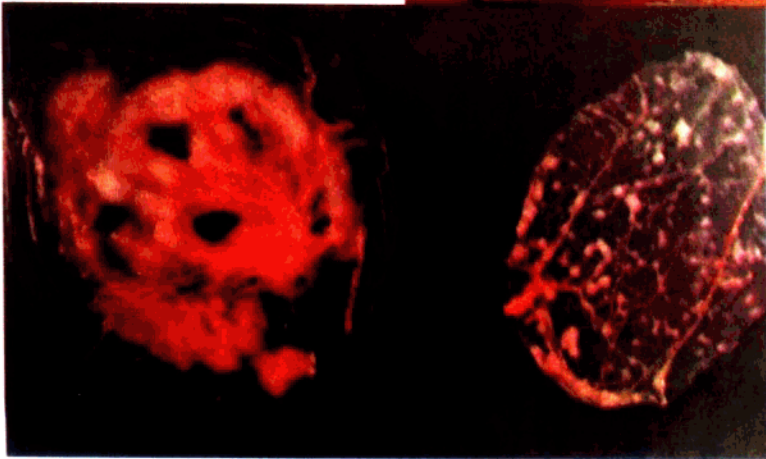

图 24 传染性喉气管炎
传染性喉气管炎病毒
所致鸡胚绒毛尿囊膜
痘斑, 左侧是经绒毛尿
囊膜接种, 右侧是经
尿囊腔接种
(堀内贞治原图)

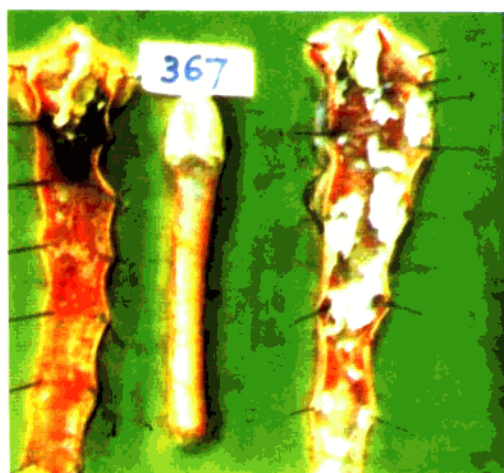

图 25 传染性喉气管炎 喉头气管粘膜增厚充血、出血,内有多量分泌物
(范国雄原图)



图 29 鸭病毒性肝炎 角弓反张
(郭玉璞原图)



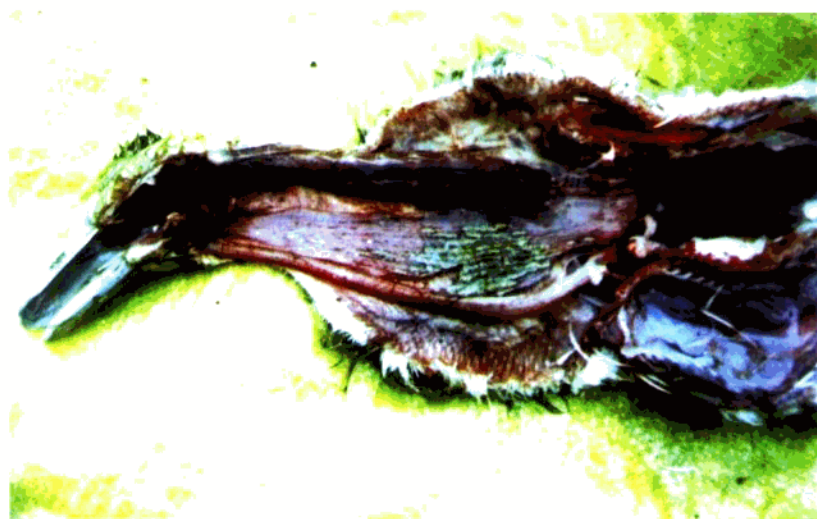

图 26 鸭病毒性肠炎(鸭瘟)
食道粘膜条状坏死
(郭玉璞原图)

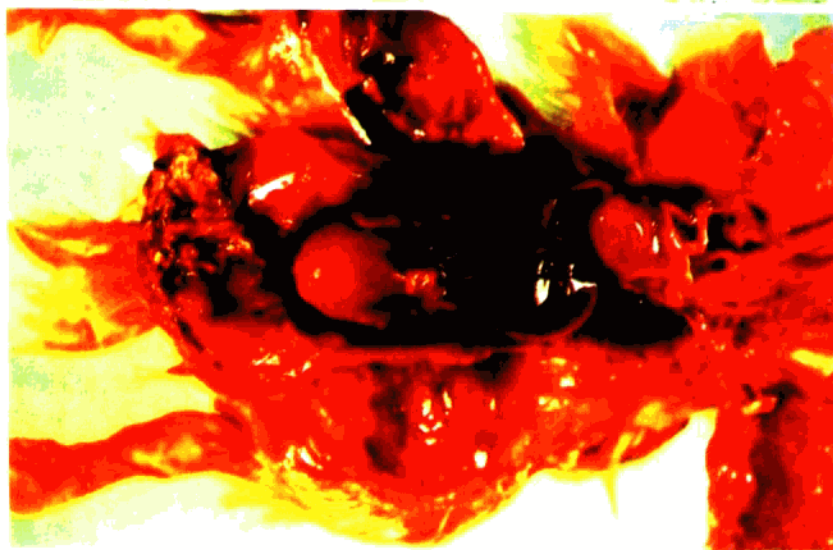

图 27 鸭病毒性肠炎
泄殖腔粘膜坏死(箭头所指)
(郭玉璞原图)

图 28 鸭病毒性肠炎
肝散在出血斑点
(刘晨、许日龙原图)

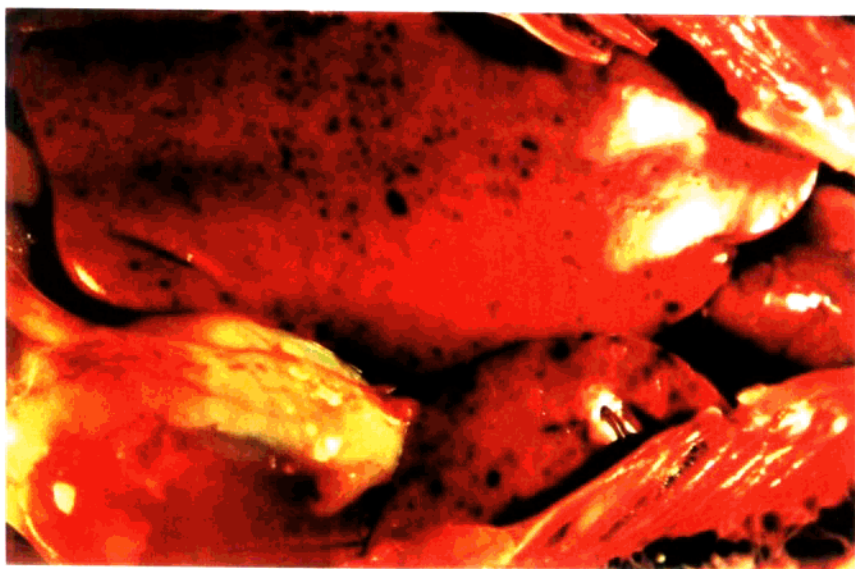

图 30 鸭病毒性肝炎
肝肿胀、出血
(郭玉璞原图)

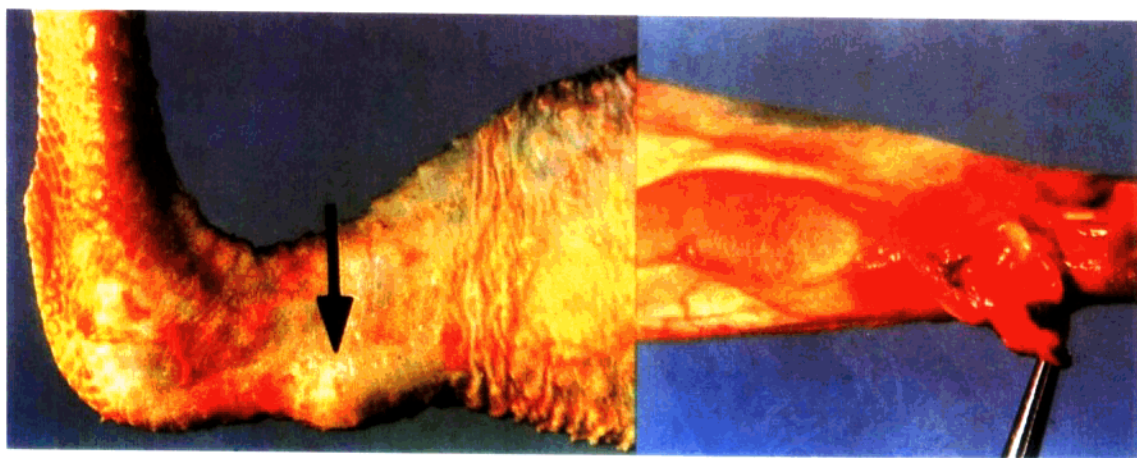

图 31 病毒性关节炎 腓肠肌腱结节性肿胀硬化
(堀内贞治原图)

图 32 病毒性关节炎 腓肠肌腱完全断裂
(堀内贞治原图)



图 33 病毒性关节炎 单侧性腓肠肌腱断裂,腿变形、跛行(堀内贞治原图)



图 34 病毒性关节炎 两侧性腓肠肌腱断裂,不能起立(堀内贞治原图)



图 35 产蛋下降综合征
畸形蛋,上列左是正常蛋,
中为退色蛋,右为破蛋,
下列 3 个为软皮蛋
(堀内贞治原图)

图 36 产蛋下降综合征
输卵管子宫部的病变,
粘膜水肿,腔内有炎性
渗出物,上为正常输卵
管子宫部
(堀内贞治原图)

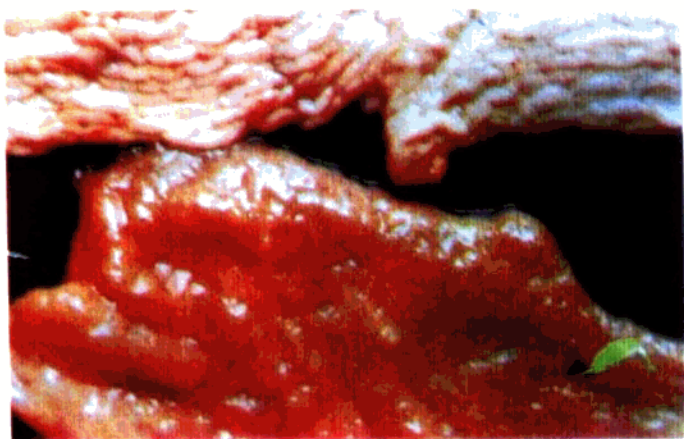

图 38 禽脑脊髓炎
两月龄小鸡神经症状
(刘晨、许日龙原图)



图 37 禽脑脊髓炎
病鸡的神经症状
(刘晨、许日龙原图)

图 39 禽脑脊髓炎
病鸡横卧于地
(堀内贞治原图)



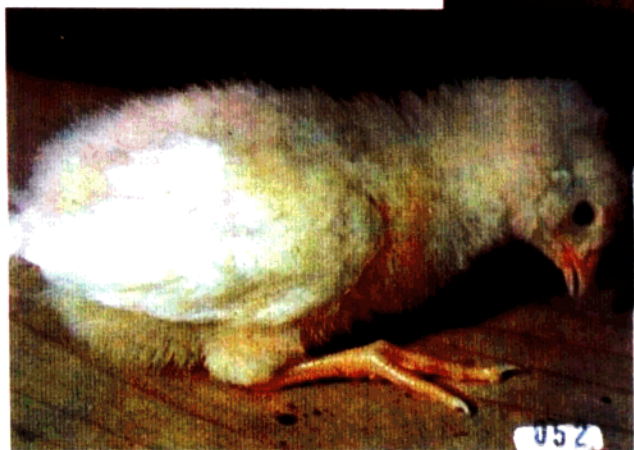

图 40 禽脑脊髓炎
病鸡伏卧,头下垂,
被毛粗乱
(堀内贞治原图)



图 41 禽脑脊髓炎
病鸡呈犬坐姿势, 脚趾
弯曲, 翅下垂, 眼闭合
(堀内贞治原图)

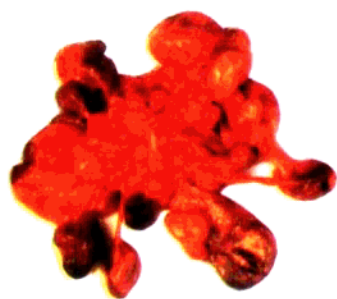

图 45 禽沙门氏菌病 成年鸡卵巢
变性(范国雄原图)

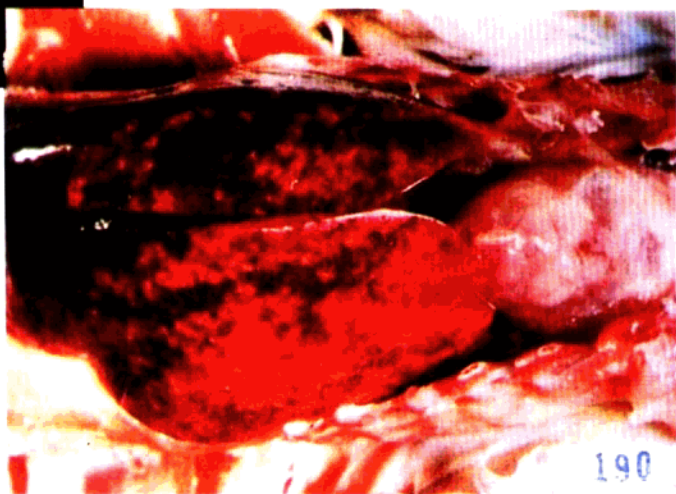

图 43 禽沙门氏菌病 心包炎和肝脏
地图样坏死灶(堀内贞治原图)



图 42 禽沙门氏菌病 患雏下痢, 肛门周围羽毛上附着粪便, 翅下垂
(刘晨、许日龙原图)



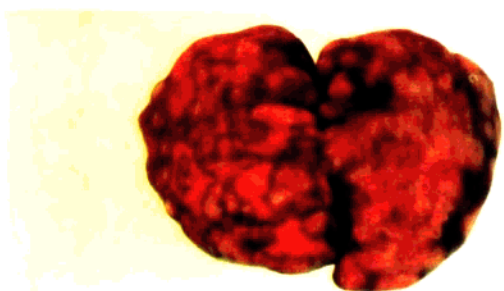

图 46 禽沙门氏菌病 肺坏死
(范国雄原图)

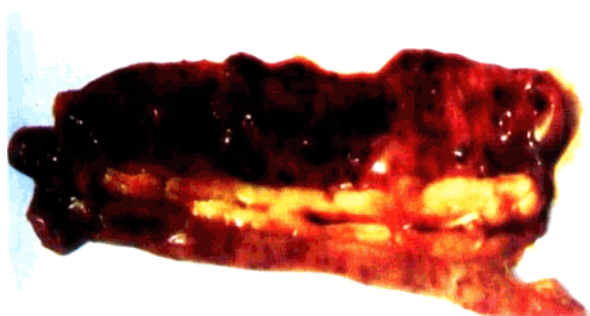

图 47 巴氏杆菌病 (禽霍乱)
十二指肠出血性卡他性肠炎
(范国雄原图)



图 49 鸭疫巴氏杆菌感染
病鸭精神沉郁, 缩颈, 鼻
腔有分泌物
(郭玉璞原图)

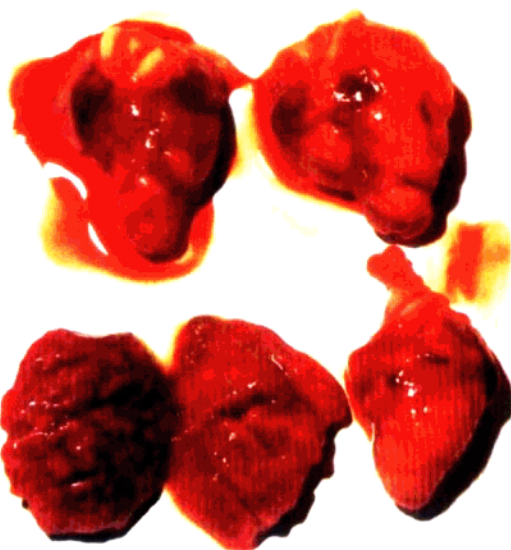

图 44 禽沙门氏菌病 心肌结节和肺坏死灶(左下)
(范国雄原图)

图 48 巴氏杆菌病 (禽霍乱)
肝脏肿胀、变性、密布坏死点
(范国雄原图)



图 50 鸭疫里默氏杆菌感染
脑膜炎引起头颈歪斜
(郭玉璞原图)

图 51 鸭疫里默氏杆菌感染

急性死亡病例,肝周炎、心包炎、气囊炎
(郭玉璞原图)

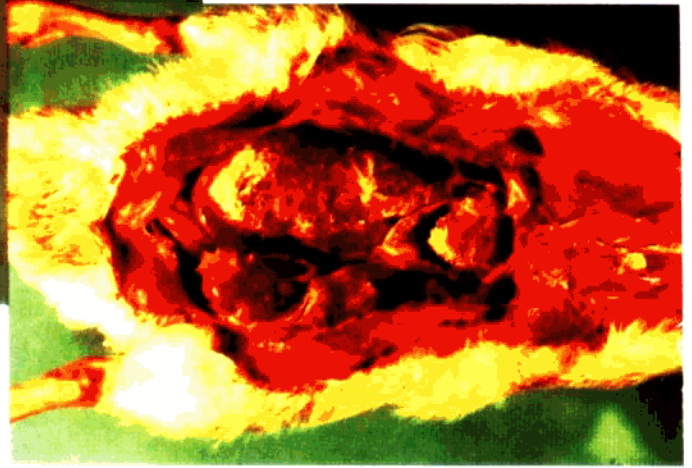

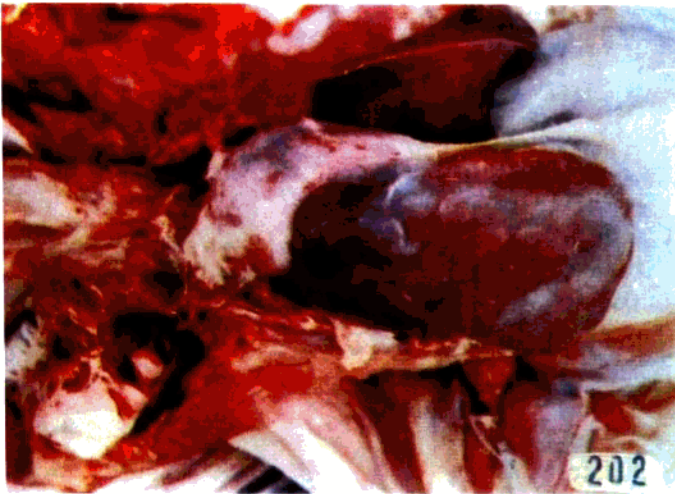

图 52 鸭大肠杆菌病

心包炎、肝周炎、气囊炎
(郭玉璞原图)

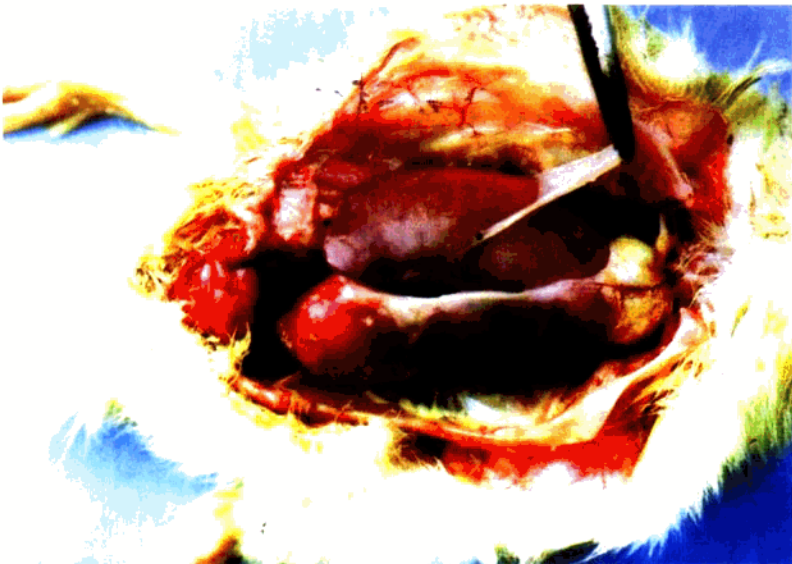

图 53 鸭大肠杆菌病

肝周炎、心包炎、气囊炎
(郭玉璞原图)



图 54 鸡葡萄球菌病
翼内侧皮炎，出血水肿
(堀内贞治原图)

图 55 鸡传染性鼻炎
面部和眶下窦急性肿胀，一时性失明
(堀内贞治原图)



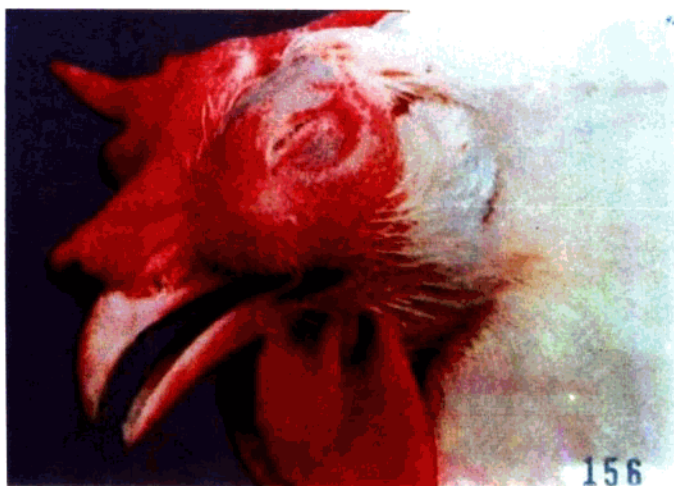

图 56 鸡传染性鼻炎
在鼻孔和眼之间切开上腭，右侧为健康鸡
的鼻腔和眶下窦；左侧病鸡的腔壁肥厚，
腔内有粘稠的渗出液
(堀内贞治原图)

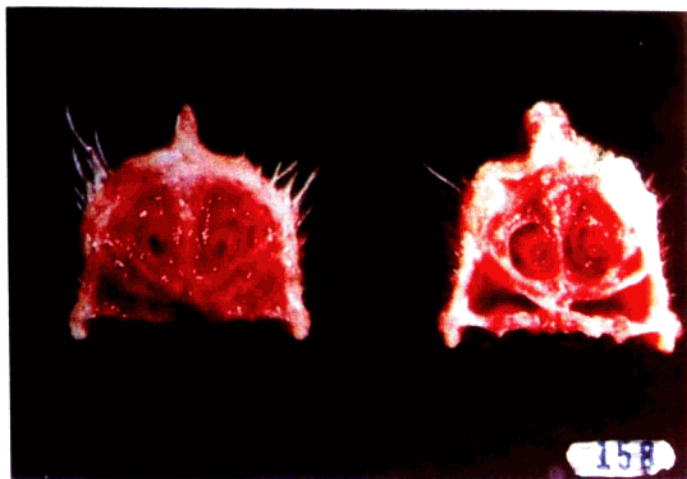

图 57 肉毒中毒
腿麻痹和翅麻痹
(郭玉璞原图)

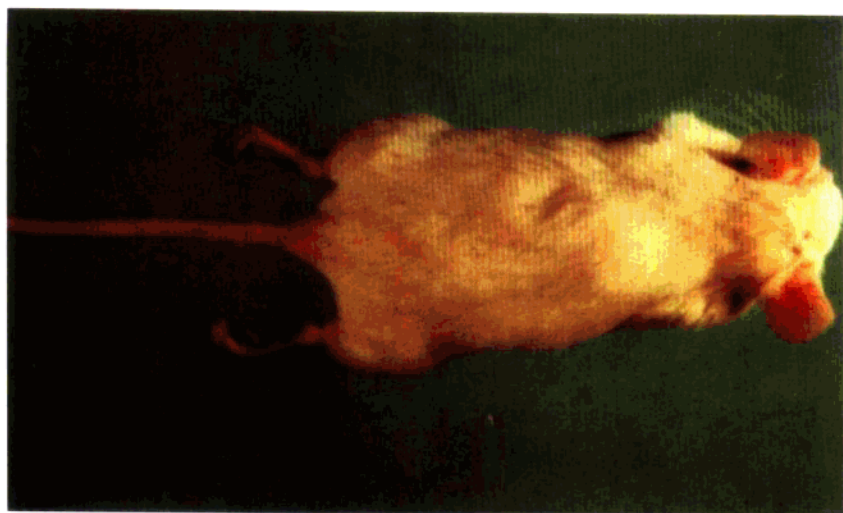

图 58 肉毒中毒
试验小鼠四肢麻痹
(郭玉璞原图)

图 59 鸭曲霉菌病
鸭曲霉菌性肺炎,
肺部曲霉性结节
(郭玉璞原图)