

SHIYONG LINCHUANG KOUQIANG YIXUE CIHUI

实用临床 口腔医学词汇

《》 刘琨翔 王 芬 黄 华 毛丽芬 / 编著

◎ 云南出版集团公司

◎ 云南科技出版社

SHIYONG LINCHUANG KOUQIANG YIXUE CIHUI

实用临床口腔医学词汇

◀▶ 刘琨翔 王 芬 黄 华 毛丽芬 / 编著

云南出版集团公司

云南科技出版社

· 昆 明 ·

图书在版编目(CIP)数据

实用临床口腔医学词汇/刘琨翔,王芬,黄华,毛丽芬编著.
昆明:云南科技出版社,2006.9

ISBN 7-5416-2387-3

I. 实... II. ①刘... ②王... ③黄... ④毛... III. 口腔科学—词汇 IV. R78-61

中国版本图书馆 CIP 数据核字(2006)第 082382 号

云南科技出版社出版发行

(昆明市环城西路 609 号云南新闻出版大楼 邮政编码:650034)

云南省地质矿产勘查开发局印刷厂印刷 全国新华书店经销

开本:787mm×1092mm 1/32 印张:12.875 字数:400千字

2006 年 12 月第 1 版 2006 年 12 月第 1 次印刷

印数:1~2000 定价:59.00 元

前

言

中华人民共和国成立 50 多年来,我国口腔医学在不断发展,尤其是改革开放以来,更是取得了空前的进步,学科门类日益齐全,国际交流日益频繁,我国的口腔医学正在走一条世界所瞩目的具有中国特色的科技之路。

随着人民生活水平的不断提高,全民口腔保健意识也越来越受到重视,到目前为止,我国已有口腔医学院校 50 余所,口腔专科医院 200 多个。今后,我国口腔医学将有着越来越广阔的发展前景。

目前,口腔医学各种专业书籍不少,各具特色,对口腔医学的学习、交流、借鉴和发展起着积极的作用。本书作者在近 40 年的临床口腔医学实践中,积累了丰富的经验,为方便口腔临床医师的工作,查阅了大量资料,编著了《实用临床口腔医学词汇》一书。

该书收集的应用词汇涉及面广,涵盖了口腔医学各专业的日常用语及口腔专业相关的医学用语。用科学实用、简明扼要的文字加以描述,适合广大口腔临床医务工作者查阅。

为方便广大口腔医务工作者参考使用,本书目录按汉字笔画顺序排列,所有词汇全部加用英语注释,书末附首字音序索引。同时还收集了多病种的临床资料图片 77 幅,其中有些图片具有相当的临床参考价值,部分图片曾在口腔相关

医学杂志上刊登。

本书在编著过程中，结合口腔专业的特点，注重临床实践，使每个词汇的广度、深度和叙述的长短、侧重点等有所不同，同时注重科学性、先进性、启发性和实用性，使词汇的解答条理清楚，简明扼要，方便记忆，力求基础理论和临床实际密切结合，是一本既有临床指导价值的科技书，又是一本工具书。

由于口腔医学的快速发展，我们的水平和经验有一定的局限性，在资料取舍方面也难以求全，欠缺之处，诚望读者给予理解，并诚恳欢迎和接受批评指正。

本书在编著过程中，得到吴有芳、邓耘波、赵建勤等同志以及曲靖市第一人民医院党委、曲靖市第一人民医院口腔学科全体同仁的支持和鼓励，谨在此一并致谢。

编 者



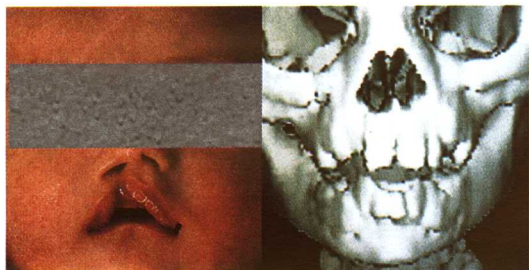

1. 单侧不完全唇裂

2. 隐形唇裂



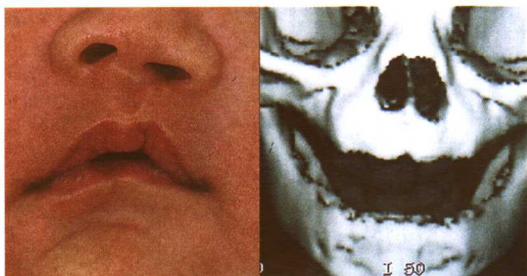

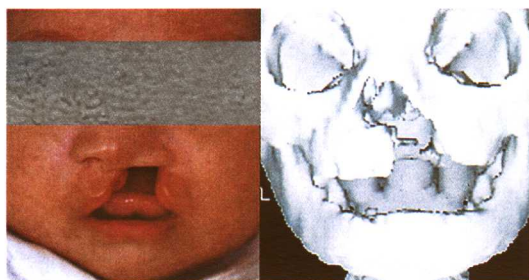

3. 单侧完全唇裂

4. 单侧中央颜面发育不全



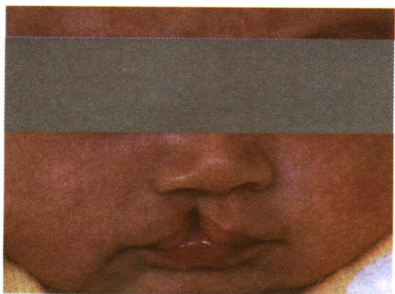

5. 右单侧不完全唇裂术前



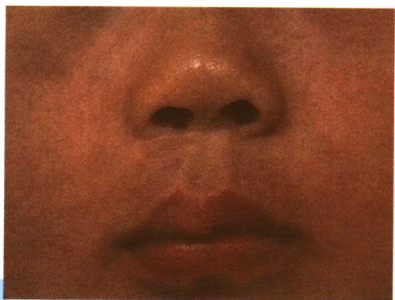

6. 右单侧不完全唇裂术后

图
片



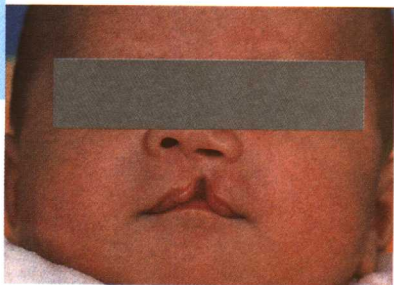

7. 左单侧不完全唇裂术前



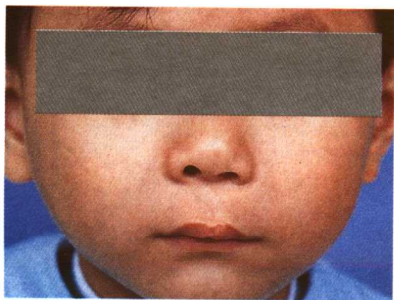

8. 左单侧不完全唇裂术后



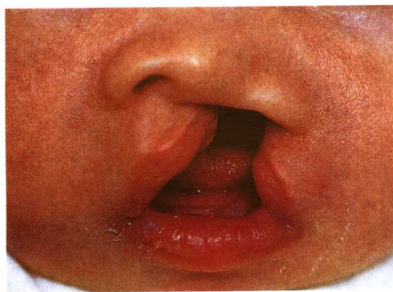

9. 左完全唇裂术前



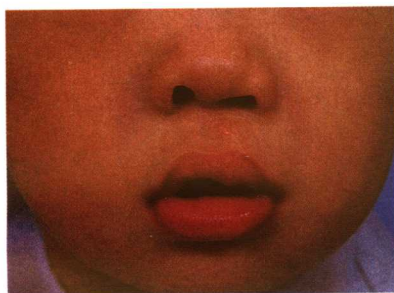

10. 左完全唇裂术后



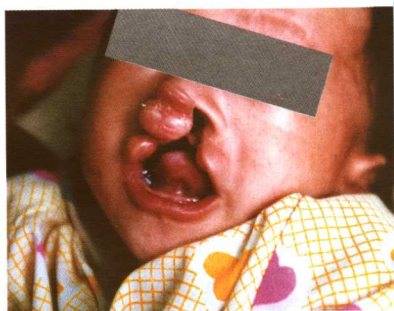

11. 双侧完全性唇裂



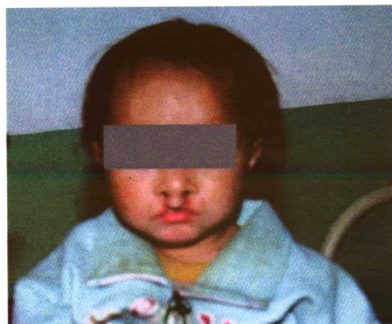

12. 双侧完全性唇裂



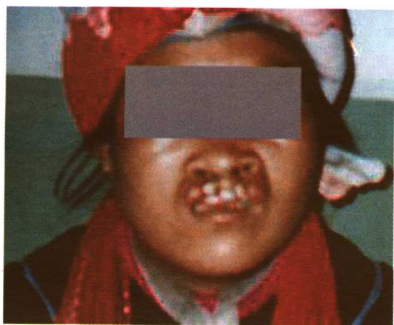

13. 双侧完全性唇裂



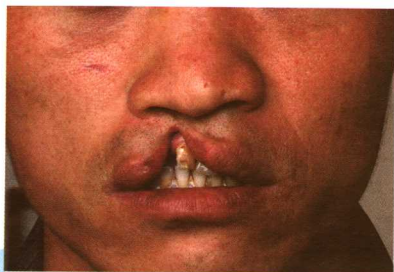

14. 右单侧不完全唇裂

图
片



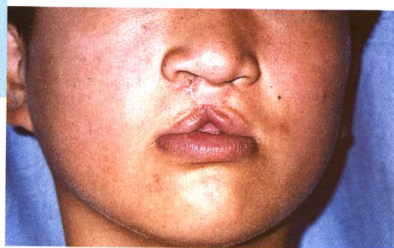

15. 双侧唇裂术后畸形



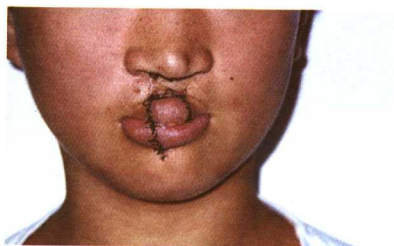

16. 双侧唇裂术后阿贝氏整复



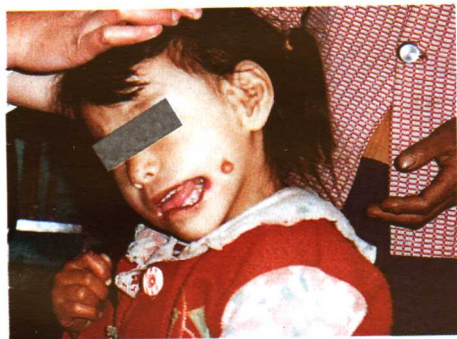

17. 左颜面面横裂



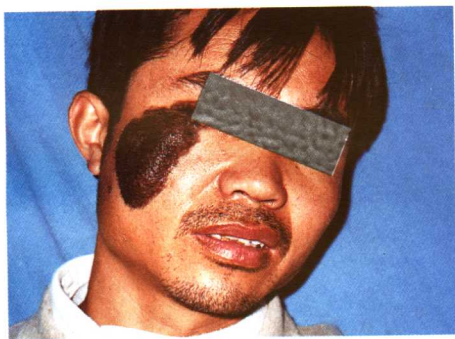

18. 右颜面部黑毛痣



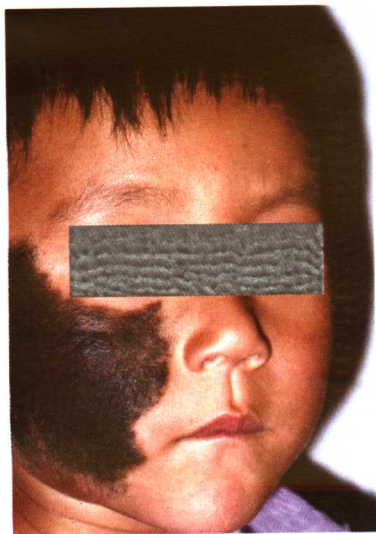

19. 右颜面部黑毛痣



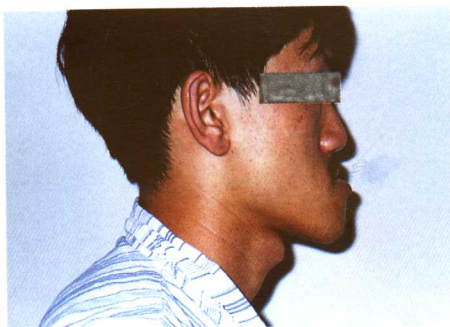

20. 反颌畸形



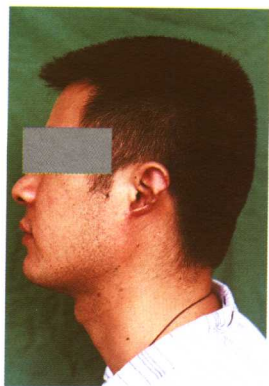

21. 外伤后耳廓缺损



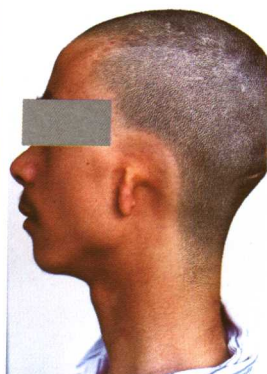

22. 先天性小耳畸形 (左)



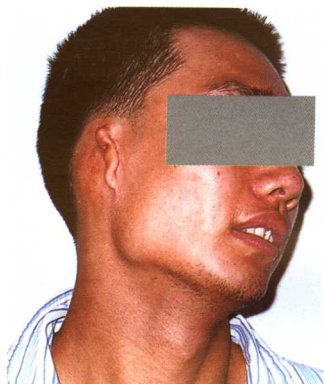

23. 先天性小耳畸形 (右)



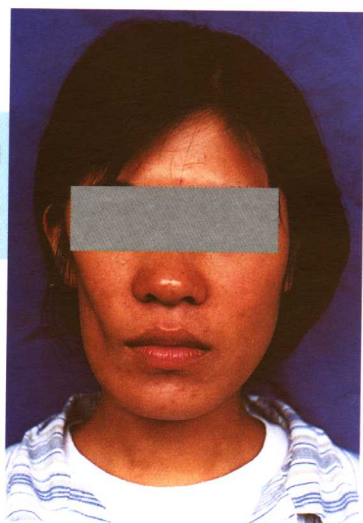

24. 右面部发育不全



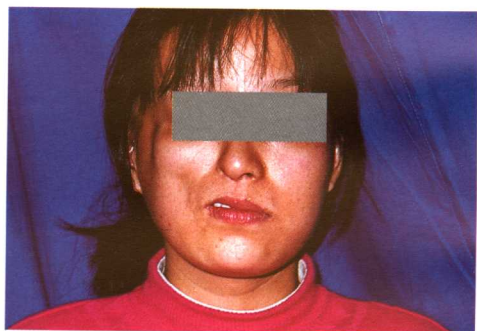

25. 右半颜面萎缩



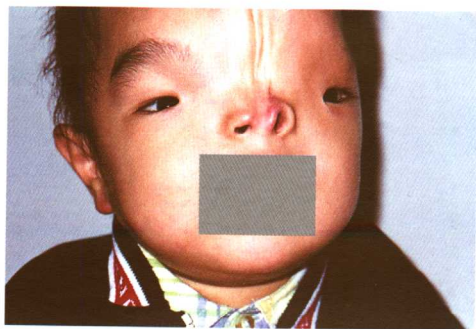

26. 眶距增宽畸形



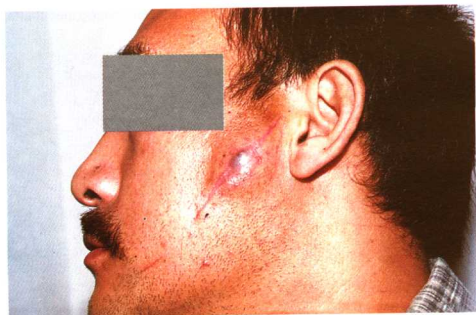

27. 左腮腺外伤性涎痿



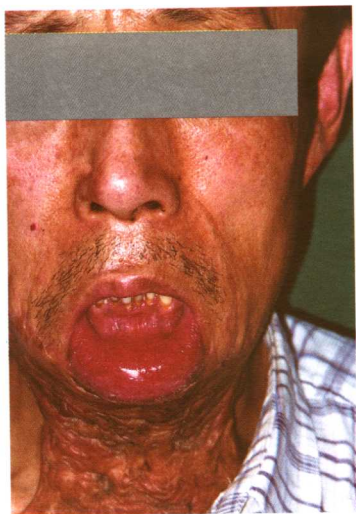

28. 颈疤痕挛缩



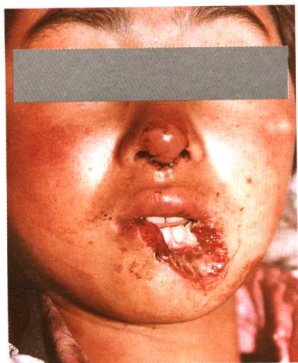

29. 左下唇外伤性缺损



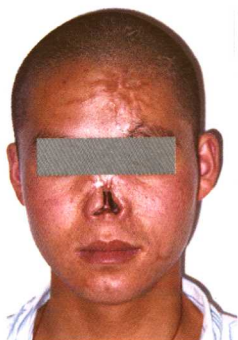

30. 全鼻缺损



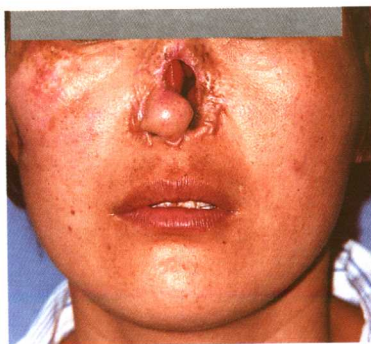

31. 部分鼻缺损



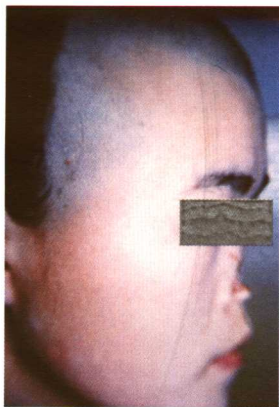

32. 鼻缺损术前



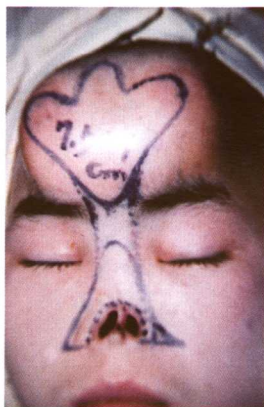

33. 鼻缺损术中设计



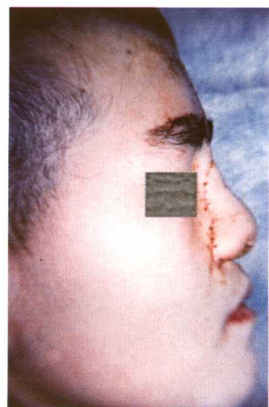

34. 鼻缺损整复术后



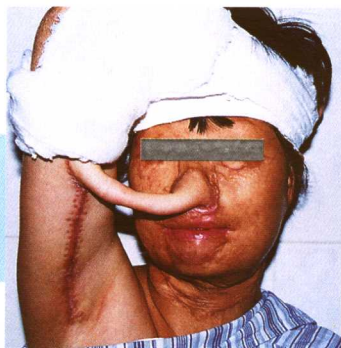

35. 携带皮瓣鼻缺损整复



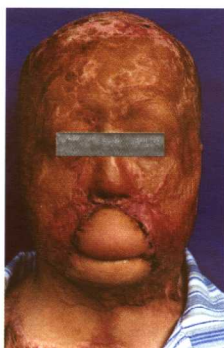

36. 烧伤后小口畸形
前臂皮瓣整复



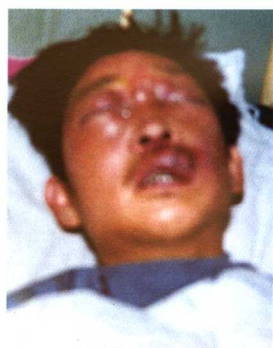

37. 海绵窦血栓性静脉炎



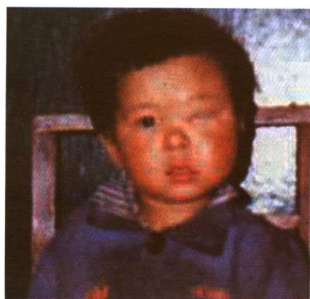

38. 左眶下间隙感染



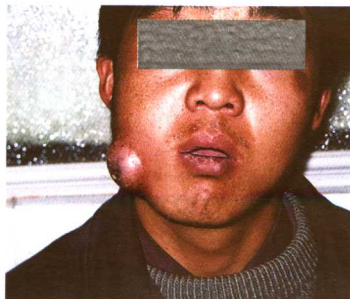

39. 右面部皮脂腺囊肿合并感染



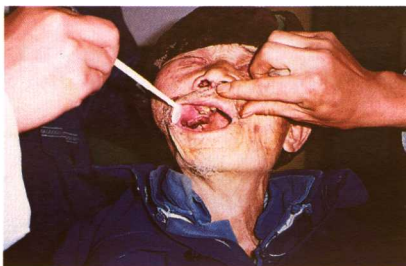

40. 右上颌窦癌口腔内突出



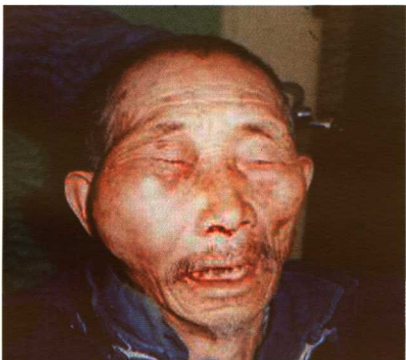

41. 右上颌窦癌颜面突出



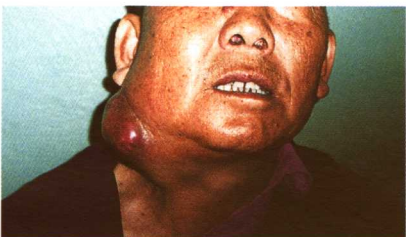

42. 右颌下腺恶性混合瘤



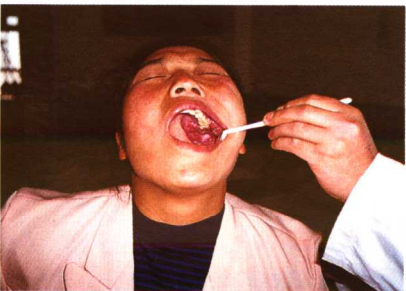

43. 左上颌牙龈癌



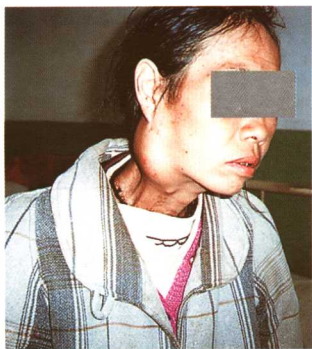

44. 恶性淋巴瘤



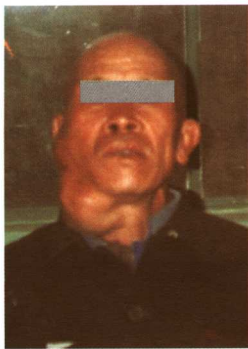

45. 恶性淋巴瘤



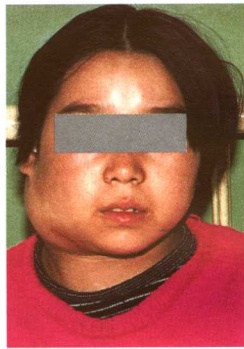

46. 恶性淋巴瘤



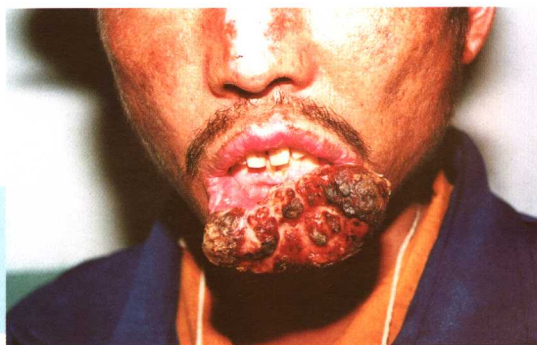

47. 唇 癌



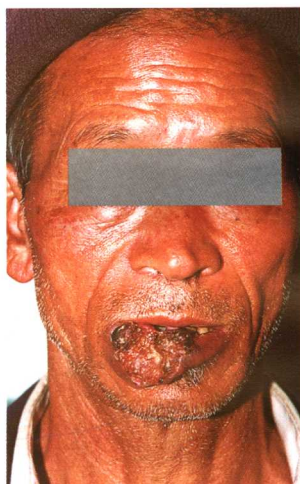

48. 唇 癌



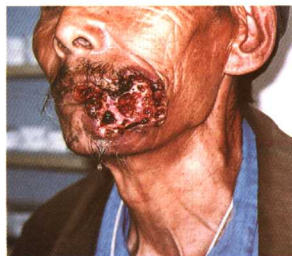

49. 颊 癌



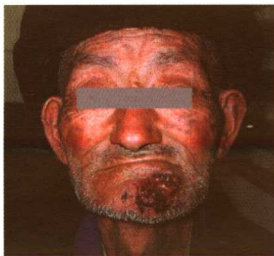

50. 面部鳞癌



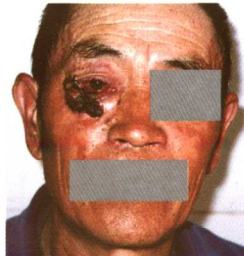

51. 眼眶基底细胞癌



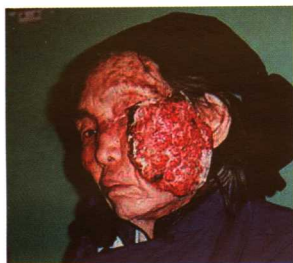

52. 颌面部鳞癌



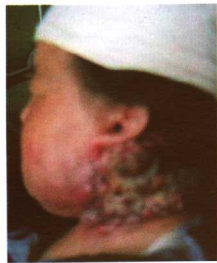

53. 左颈部汗腺癌



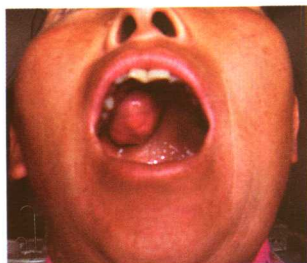

54. 腭部混合瘤



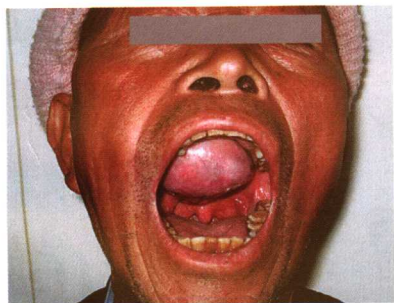

55. 腭部恶性淋巴瘤



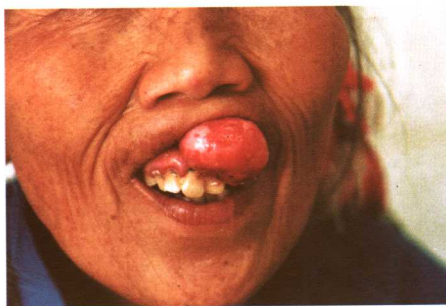

56. 牙龈瘤



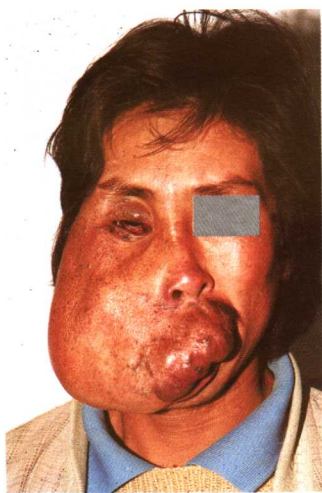

57. 右面部巨大血管瘤



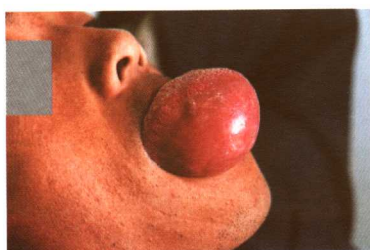

58. 舌畸胎瘤



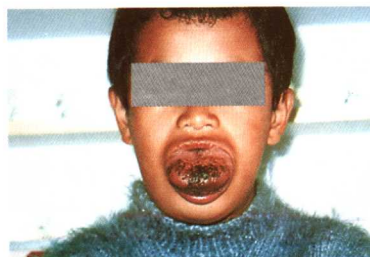

59. 巨舌症



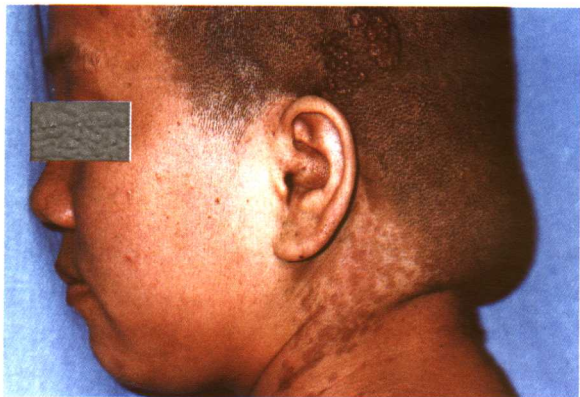

60. 枕后神经纤维瘤病



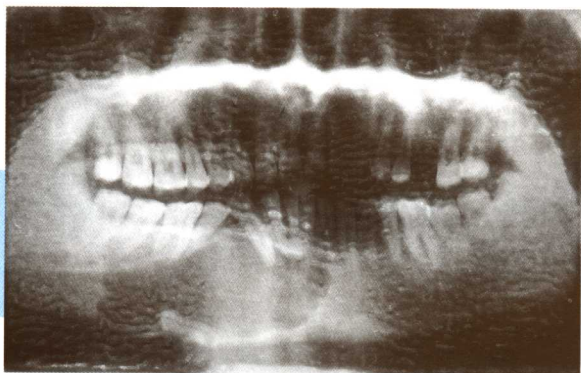

61. 左下颌骨含牙囊肿



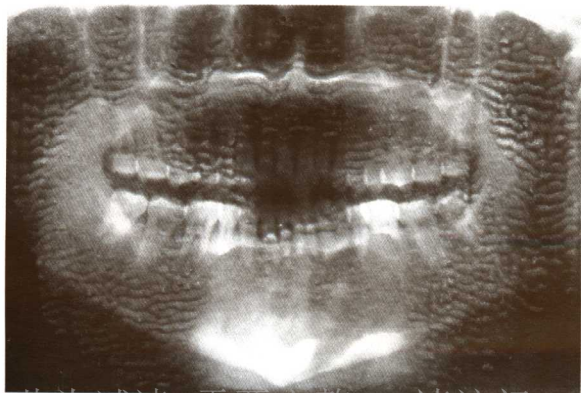

62. 下颌骨正中含牙囊肿