

 掌纹诊病技巧系列

(赠光盘)

男性 掌纹诊病技巧

NANXING
ZHANGWEN ZHENBING JIQIAO
Man

赵理明 编著



辽宁科学技术出版社

LIAONING SCIENCE AND TECHNOLOGY PUBLISHING HOUSE



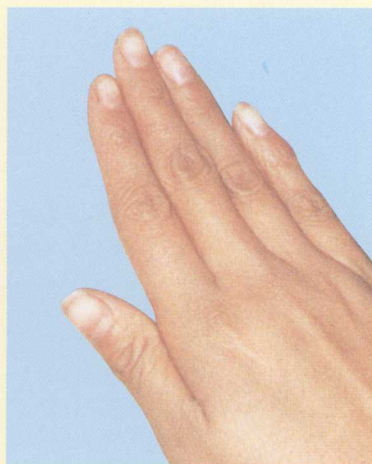

彩图1

十指指甲前端有片状红带，提示胰腺炎信号。



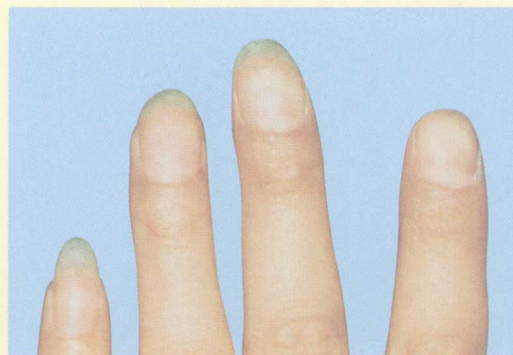

彩图2

十指指甲前端下有一条宽带红色线，提示肠炎急性发作信号。



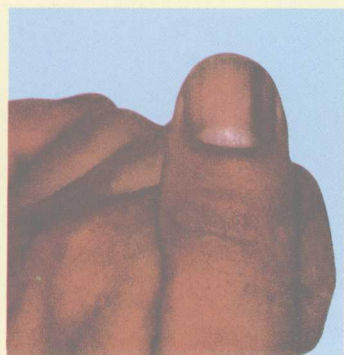

彩图3

大拇指指甲面有一条不凸起的纵黑线纹，提示甘油三酯高、血黏度高、脑动脉硬化信号。



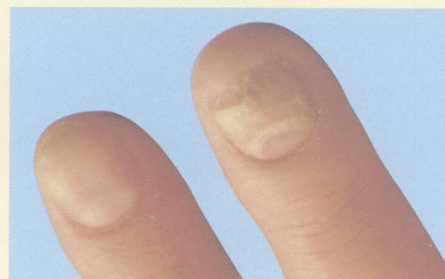

彩图4

灰指甲。



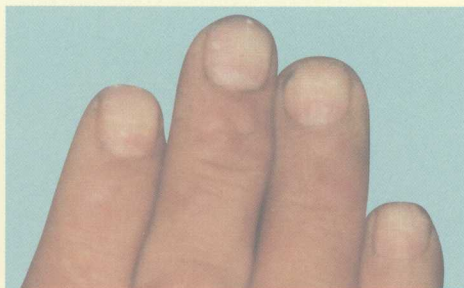

彩图 5

指甲面有白色斑点，提示近期消化功异常信号。



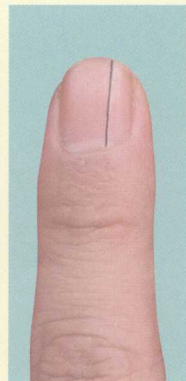

彩图 6

食指甲面有一条不凸起黑色纵线，提示慢性支气管炎信号。



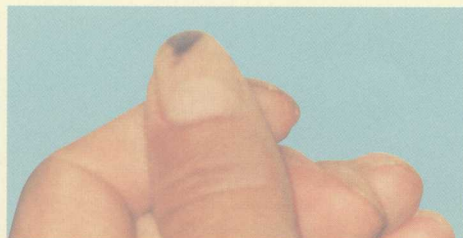

彩图 7

指甲中央有乌云状黑斑块，提示肝恶变病信号。



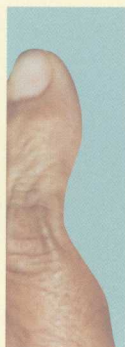

彩图 8

十指指背第二关节处均有血管明显露张，提示慢性肝炎史，警惕肝病恶变。



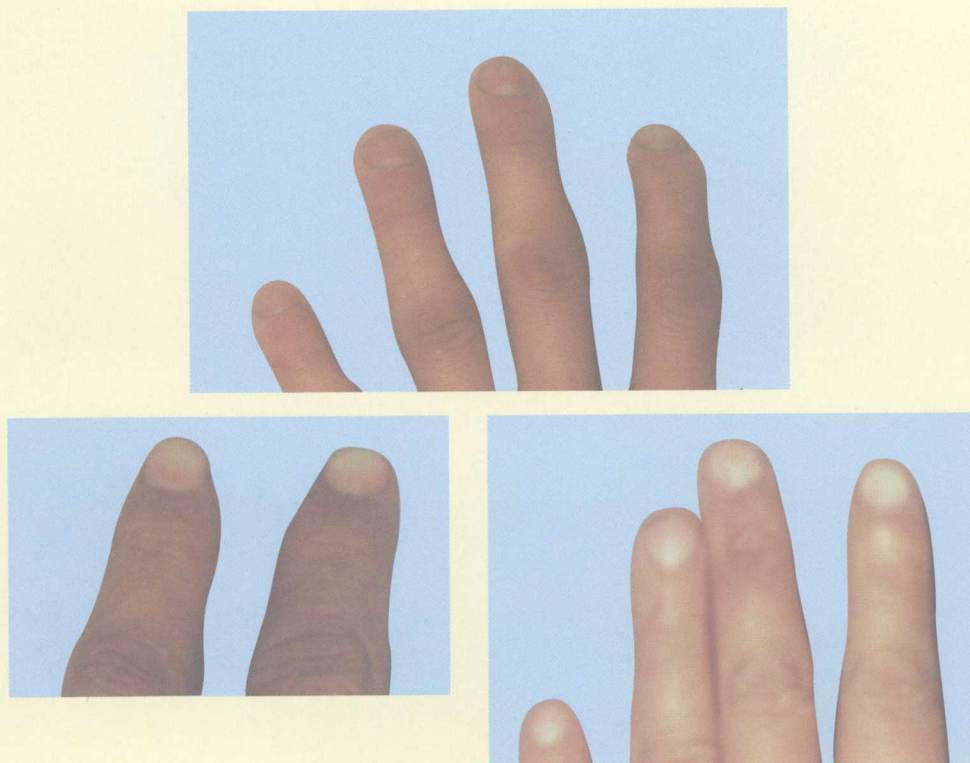

彩图 9

先天性小指甲之人，常常患头痛。



男性

掌纹诊病技巧

4



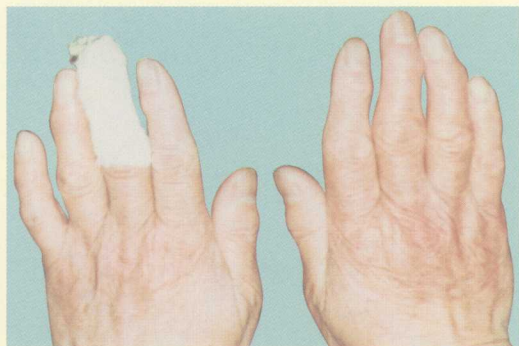

彩图 10

大拇指指甲面有一条凸起的纵黑线纹，提示高血压、心绞痛信号。



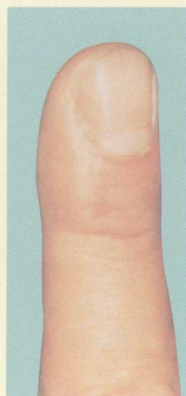

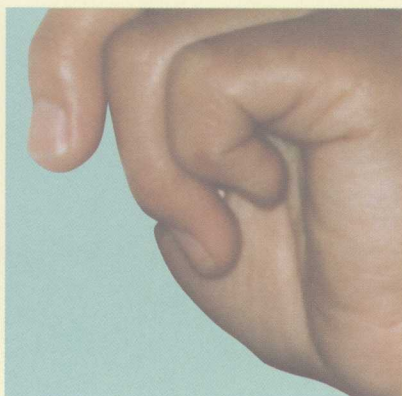

彩图 11

中指指甲两侧呈方形，提示胃窦炎信号。



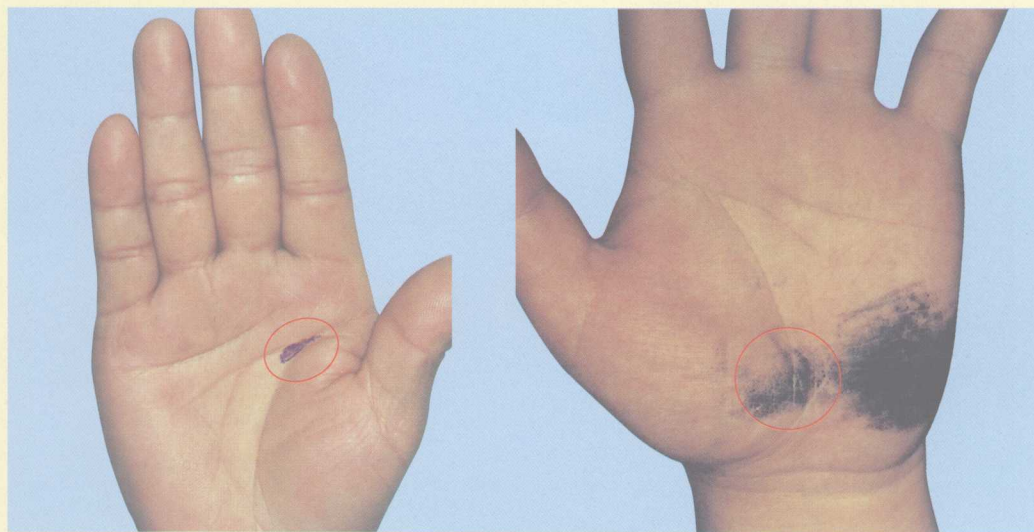

彩图 12

本能线与脑线之夹角掌面鼓起，提示脂肪肝信号。右图本能线末端有形成大岛纹倾向，提示腰痛先兆。



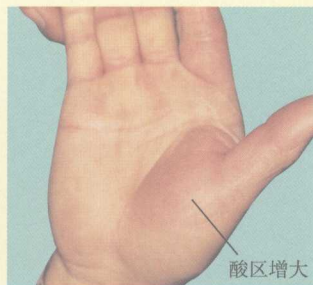

彩图 13

生命线起点较高, 酸区增大, 提示易患肝脏类疾病信号。



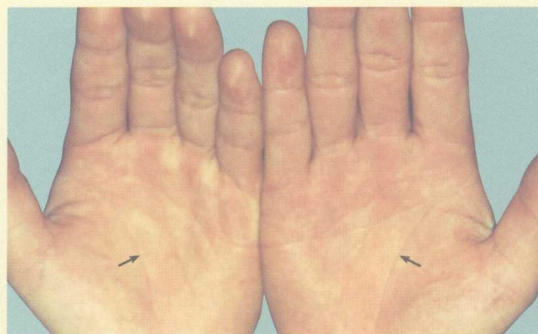

彩图 14

双手生命线中央变细弱, 提示心肌梗死信号。



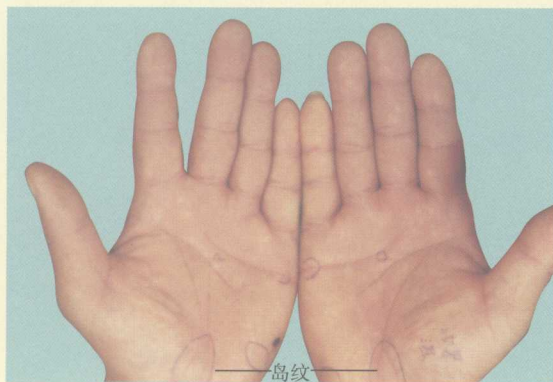

彩图 15

双手本能线末端均有粗线条的大岛纹, 提示大肠、直肠恶变病信号。



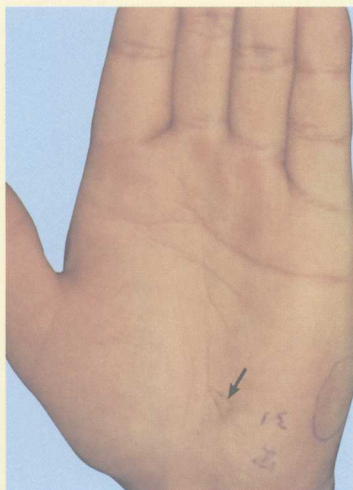

彩图 16

生命线末端坎宫处有明显的三角纹符号，提示有慢性疝气疾病史信号。



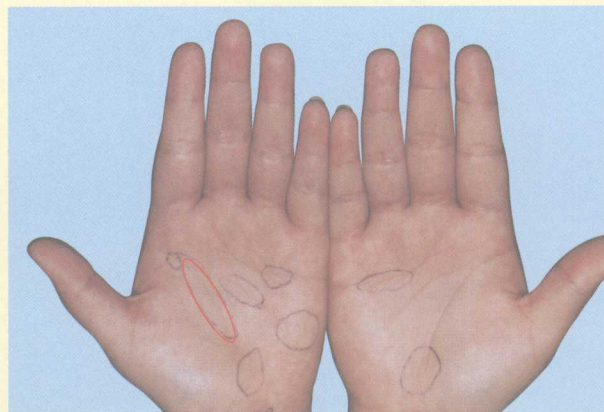

彩图 17

左手本能线呈链状小岛纹，易患呼吸道疾病。



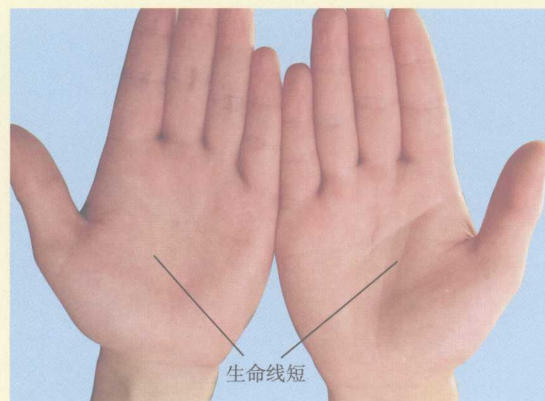

彩图 18

生命线微弱或极短，提示肝病家族史信号。



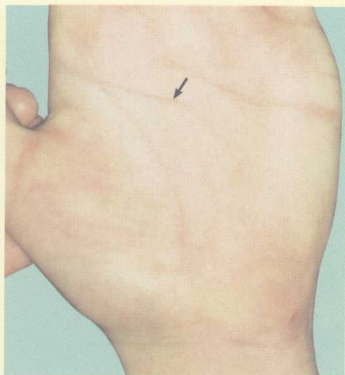

彩图 19

脑线中央有明显小岛纹，提示近视眼信号。

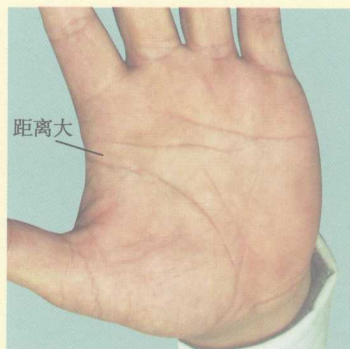

彩图 21

脑线起端与本能线分开距离大，男性提示易患阴囊湿疹信号。

彩图 20

左手脑线末端分叉，提示头痛信号。





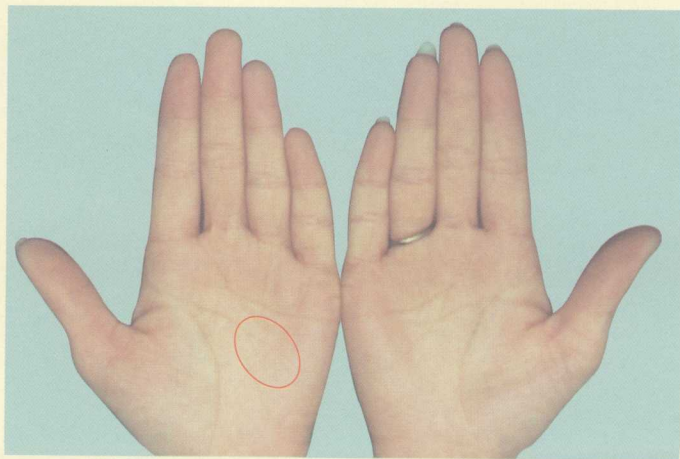

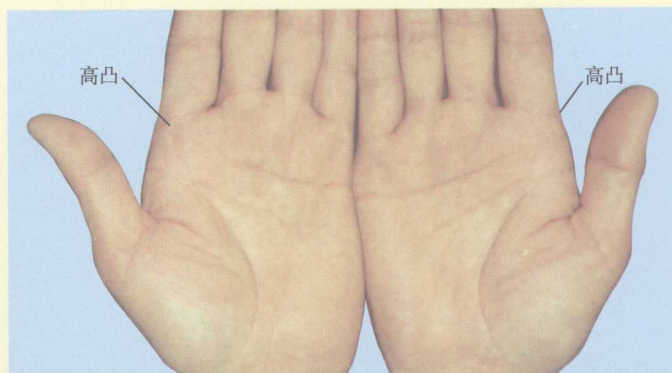

彩图 22

脑线异位(木星丘)高凸
巨大,提示脑出血先兆信号。



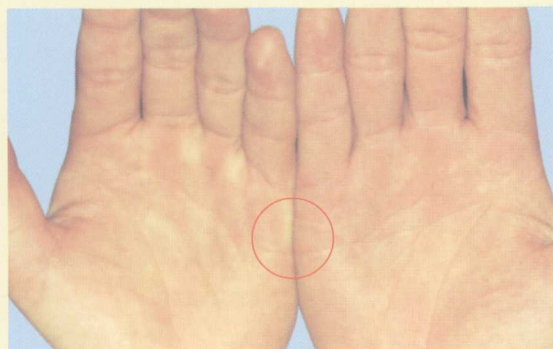

彩图 23

感情线起端分大叉纹,提示幼年患有肺疾、发烧
等危及生命的大病信号。



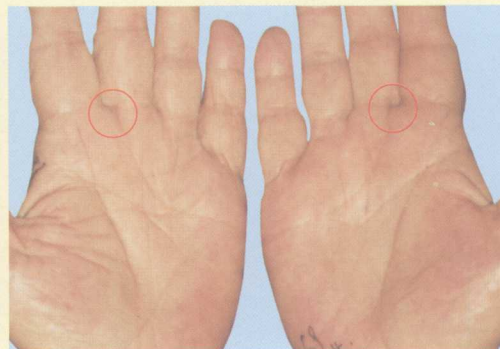

彩图 24

双手感情线均走流到食、中两指缝,提示此
人长期消化功能差。



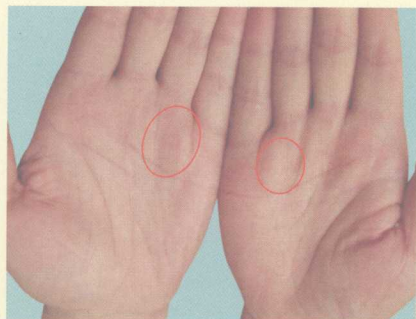

彩图 25

太阳线同干扰线呈“井”字纹,提示
低血压信号。



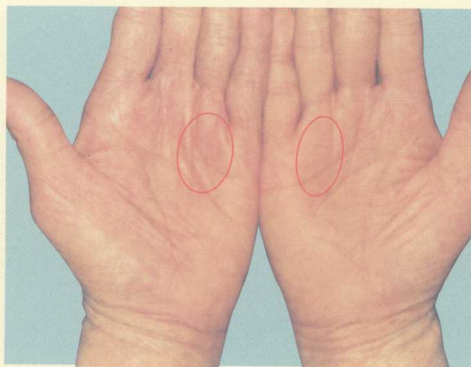

彩图 26

太阳线呈“丰”字纹符号,提示慢性气管
炎信号。

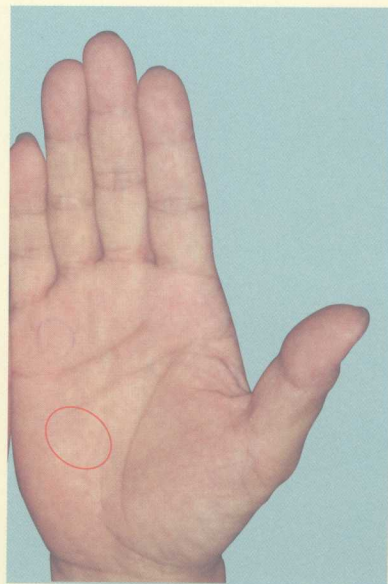

彩图 27

非健康线上有岛纹,提示肝囊肿
信号。

彩图 29

性线向下弯曲，提示腰痛、耳鸣信号。

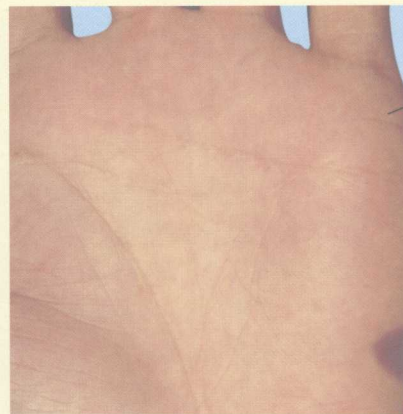

向下
弯曲



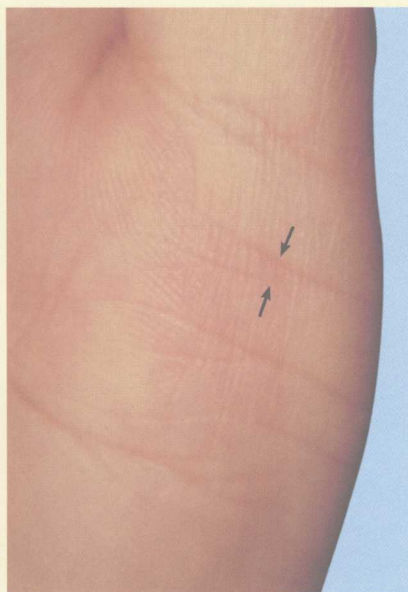

彩图 28

性线前端分叉纹，提示性功能障碍信号。



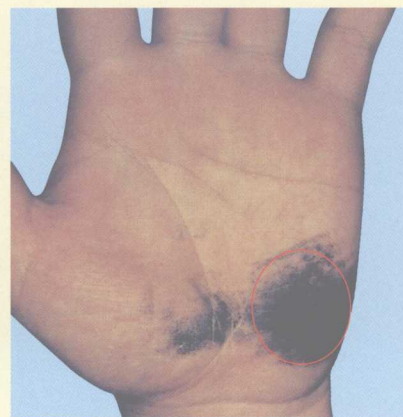

彩图 30

放纵线笔直而长，提示营养过剩信号。



男性

掌纹诊病技巧

12

彩图 31

双手月丘均有明显的两三条放纵线，酸区增大，五指并拢时各指缝下掌面处有凸起的脂肪丘，提示糖尿病、高血压、高血脂信号。



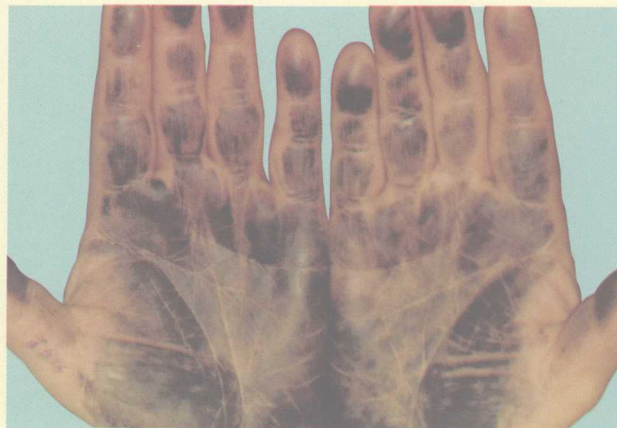

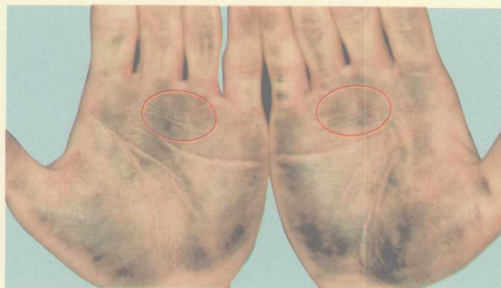

彩图 32

双手掌均有明显的金星环，提示过敏体质。



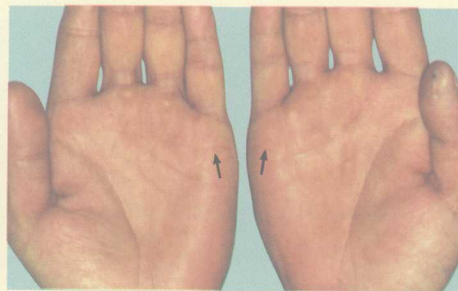

彩图 33

双手肝分线走在中指下同感情线相交，提示关节炎信号。



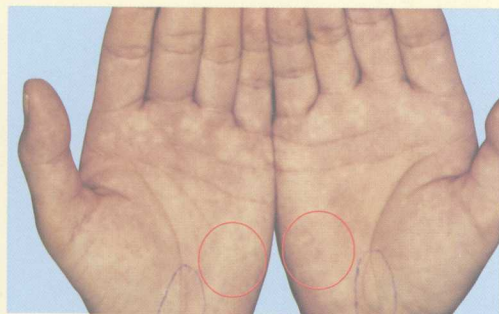

彩图 34

悉尼线末端有岛纹，应注意身体情况，经常去医院检查。



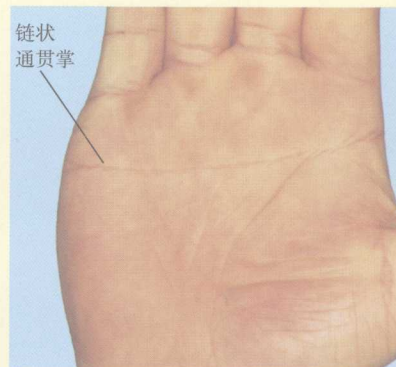

彩图 35

链状通贯掌明显，提示头痛信号。



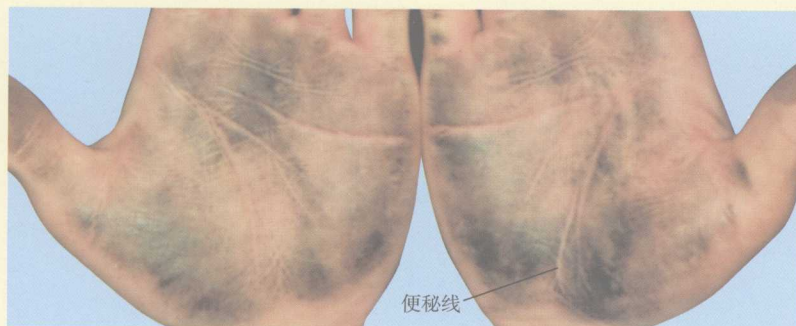

彩图 36

便秘线像主线一样粗，提示癫痫信号。



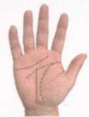

男性

掌纹诊病技巧

14



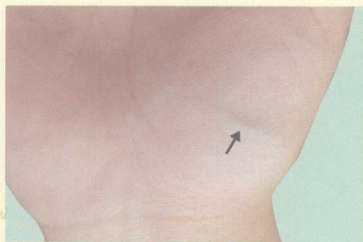

彩图 37

有便秘线,大鱼际处有静脉凸起,提示为大便干燥性便秘。



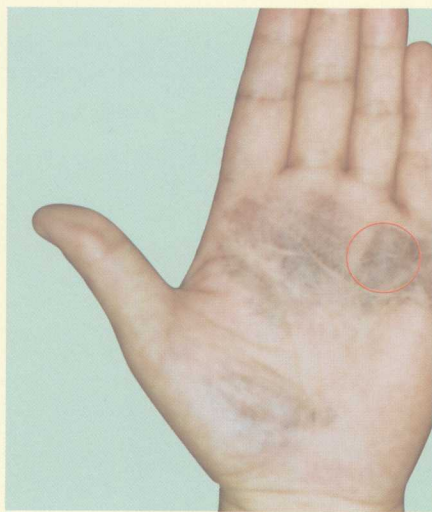

彩图 38

左手坤位塌陷,提示阳痿信号。



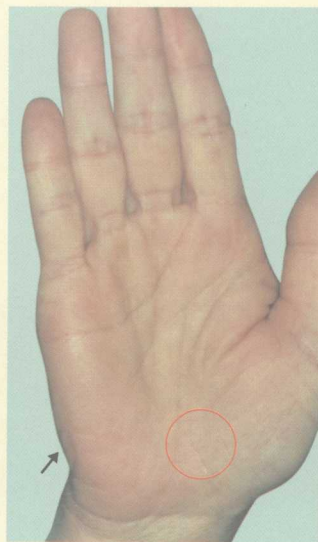

彩图 39

本能线内侧生有细小支线,掌根外缘有凹坑,提示阳痿信号。



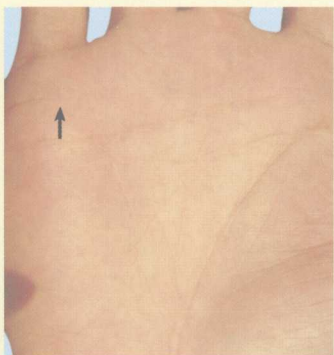

彩图 40

性线向下弯曲，提示肾虚、
耳鸣信号。



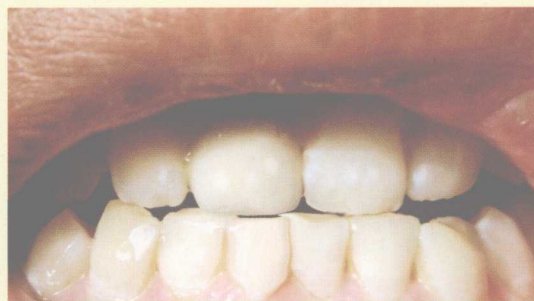

彩图 41

青壮年男性门牙发白引人注目，提示早泄信号。



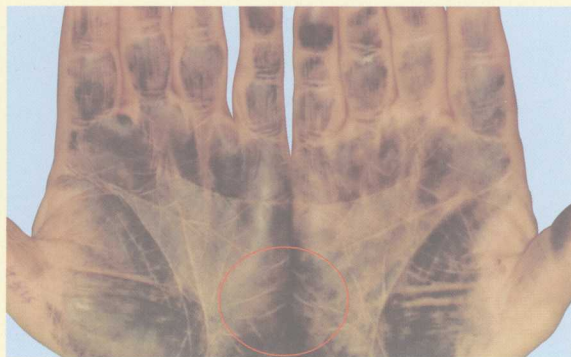

彩图 42

有多条放纵线，提示性生活过度引起的
遗精信号。



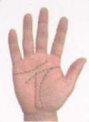

彩图 43

双手本能线末端均有
大岛纹，提示前列腺增生
及腰痛。



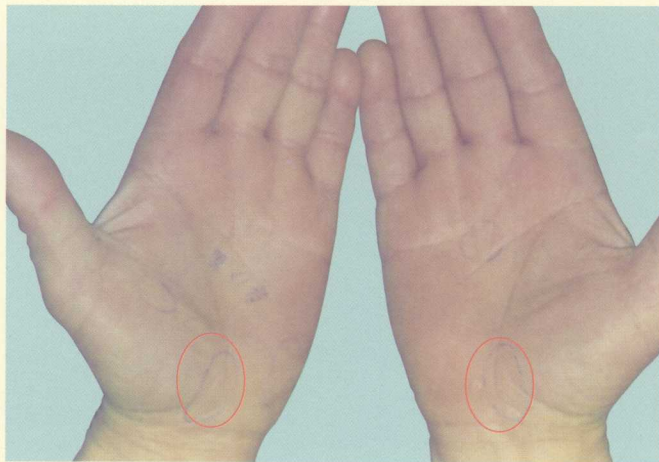

彩图 44

左手性线只有一条，并延长到
无名指、小指指缝下，提示前列腺
增生信号。

