

Atlas of Regional Dermatology — Diagnosis and Treatment

部位 皮肤病学图谱 ——诊断与治疗——

- 原著 (日) 西山重雄 井上勝平 植木宏明
(英) Barry E Monk
- 主译 刘辅仁



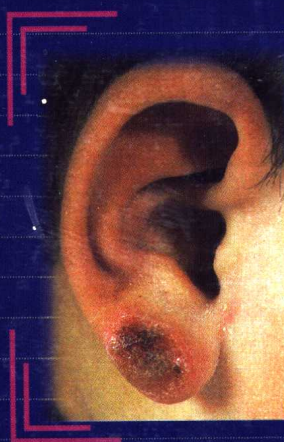

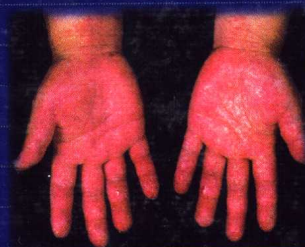

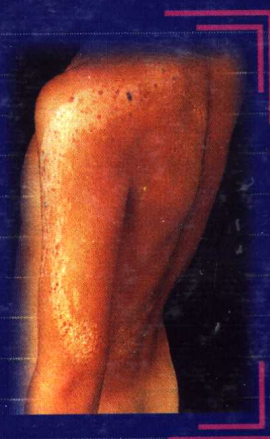

世界图书出版公司

部位皮肤病学图谱

——诊断与治疗

原著 (日) 西山重雄

井上勝平

植木宏明

(英) Barry E Monk

主译

刘辅仁

  世界图书出版公司

西安 北京 广州 上海

Atlas of Regional Dermatology — Diagnosis and Treatment
Shigeo Nishiyama, Shohei Inoue, Hiroaki Ueki, Barry E Monk.

Copyright 1998 by Martin Dunitz

First published in the UK in 1998 by Martin Dunitz Ltd, The Livery House, 7-9 Pratt Street, London NW1 0AE
版权贸易合同登记号 25-2000-063

Martin Dunitz 公司授予世界图书出版西安公司在中华人民共和国境内的中文专有翻译、出版和发行权。未经许可，不得翻印或者引用、改编书中任何文字和图片，违者必究。

图书在版编目 (CIP) 数据

部位皮肤病学图谱——诊断与治疗 / (日) 西山重雄著；刘辅仁译。—西安：世界图书出版西安公司，2001.5

书名原文：Atlas of Regional Dermatology — Diagnosis and Treatment

ISBN 7-5062-4746-1

I. 部… II. ①西…②刘… III. ①皮肤病—诊疗—图谱

IV. R751-64

中国版本图书馆 CIP 数据核字 (2000) 第 87227 号

部位皮肤病学图谱——诊断与治疗

原 著 (日) 西山重雄，井上勝平，植木宏明，(英) Barry E Monk

主 译 刘辅仁

责任编辑 马可为 屈骊君

出版发行 世界图书出版西安公司

地 址 西安市南大街 17 号 (邮编 710001)

电 话 029-7279676 7233647(发行部)
029-7279677(总编室)

传 真 029-7279675

E-mail xian wpc@ public.xa.sn.cn

经 销 各地新华书店

印 刷 陕西省印刷厂

开 本 787 × 1092 1/16

印 张 16.5

字 数 100 千字

版 次 2001 年 5 月第 1 版 2001 年 5 月第 1 次印刷

书 号 ISBN 7-5062-4746-1/R · 481

定 价 160.00 元

☆如有印装错误，请寄回本公司更换☆

翻译人员名单

主 译 刘辅仁

译 者 (按所译章节先后为序)

秦振宇 郑 焱 冯义国

刘恩让 耿松梅 姚聪君

刘 彤 袁景奕 王冬云

俞晓林

前言

皮肤疾患症状多变，命名复杂，非皮肤病专业医生难于诊断和治疗，但许多皮肤病一旦见过后则易于识别。

本书共包括近600张照片，以身体部位为索引，不同部位独立成章，分别介绍相同疾病的不同部位的表现。这一与众不同的编写格式，必将使临床医生熟练地在已知部位鉴别疾病。同时，本书也介绍了相同疾病的不同临床表现。

本书的特点在于详尽地介绍临床表现和治疗，不仅涵盖了所有常见的皮肤病，对部分少见病也进行了介绍。

在这里，我们感谢允许我们使用其照片的各位患者，我们也特别感谢 *Richard Staughton* 博士提供的大量幻灯片，以及我们的许多同事、出版社编辑人员所给予的帮助。

S Nishiyama
BE Monk

译者的话

皮肤病的临床表现复杂多变。在临床上，常有一些皮肤病在不同的身体部位表现可有差异，例如红斑狼疮的皮损在头皮、颜面、手、足、躯干等不同部位，其表现可有不同，其他如皮炎类、湿疹、银屑病等多种皮肤病，亦多有此种类似情况。此外，在同一身体部位上发生的不同的皮肤病亦常有类似的皮损，常在鉴别诊断方面发生一定困惑。本书的编排不同于一般皮肤病图谱，而是以身体不同部位进行编排，同一疾病在不同部位独立成章，使临床医生可以熟悉地了解一些皮肤病的好发部位及其临床所表现的差异，有利于疾病的诊断和鉴别诊断。

本书共有近 600 张 19 个部位的皮肤病彩色照片，包含所有常见、多发的皮肤病，并简要介绍了其临床表现及其治疗要点。选材适当、典型，色彩清晰，对比鲜明。目前我国尚缺乏此种编排的皮肤病学图谱。本书适用于各级临床皮肤科医生、进修医生以及对医学生教学参考之用，也可供其他临床科室的医生参考。

本书由于是多人分别译出，行文难免不尽一致或有不当之处，敬请读者赐于指正。

刘辅仁

2001 年 2 月

于西安交通大学第二医院

致 谢

Akira Arai, MD

Director
Department of Dermatology
Hitachi Totsuka General Hospital
550 Totsuka-cho
Totsuka-Ku
Yokohama
Kanagawa-244
Japan

Hikaru Etoh, MD PhD

Associate Professor in Dermatology
Department of Dermatology
Kitasato University and Dermatology Service
15-1 Kitasato 1-chome
Sagamihara
Kanagawa-228
and Chief in Dermatology
St Luke's International Hospital
9-1 Akashicho
Chuo-ku
Tokyo-104
Japan

Shohei Inoue, MD PhD

Professor
Department of Dermatology
Miyazaki Medical College
Kiyotake
Miyazaki-889-16
Japan

Ichiro Kikuchi, MD

Director
National Leprosarium Miyako Nanseien
Shimajiri 888
Hirara-shi
Okinawa-ken-906-0003
and Clinical Professor of Dermatology
Department of Dermatology
Kumamoto University School of Medicine
1-1 Honjo 1-chome
Kumamoto-860
Japan

Mamoru Kohda, MD

Assistant Professor
Department of Dermatology
Kawasaki Medical School
577 Matsushima
Kurashiki
Okayama-701-01
Japan

Barry E Monk, MA FRCP

Consultant Dermatologist
Dermatology Department
Bedford Hospital
Kempston Road
Bedford
UK

Shigeo Nishiyama, MD PhD

Emeritus Professor
Kitasato University
15-1 Kitasato 1-chome
Sagamihara
Kanagawa-228
Japan

Akihiko Tajiri, MD

Office Dermatologist
Dr Tajiri's Dermatological Office
Kiyotake
Miyazaki-889-16
Japan

Hiroaki Ueki, MD PhD

Professor and Chairman
Department of Dermatology
Kawasaki Medical School
577 Matsushima
Kurashiki
Okayama-701-01
Japan

目 录

第1章 头 部

1.1 脂溢性皮炎	1
1.2 寻常性银屑病	1
1.3 系统性红斑狼疮	2
1.4 盘状红斑狼疮	2
1.5 斑秃	3
1.6 拔毛癖	4
1.7 男性型秃发	4
1.8 先天性皮肤发育不全	5
1.9 皮脂腺痣	5
1.10 恶性血管内皮瘤	6
1.11 多发性汗腺脓肿	6
1.12 头癣	7
1.13 脓癣	7
1.14 梅毒性秃发	8
1.15 头面部刀伤样硬皮病	8
1.16 皮肤转移癌	9
1.17 回状颅皮	9

第2章 面 部

2.1 接触性皮炎	10
2.2 异位性皮炎	11
2.3 脂溢性皮炎	12
2.4 银屑病	12
2.5 Sweet病(急性发热性中性粒细胞增多性皮肤病)	13
2.6 酒渣鼻	13
2.7 寻常性痤疮	14
2.8 颜面播散性粟粒性狼疮	14
2.9 皮肤淋巴细胞瘤	15
2.10 肉瘤样病	15

2.11 口周皮炎	16
2.12 激素依赖性酒渣样皮炎—类固醇酒渣鼻	16
2.13 嗜酸性脓疱性毛囊炎	17
2.14 系统性红斑狼疮	17
2.15 盘状红斑狼疮	18
2.16 皮炎	18
2.17 系统性硬皮病	19
2.18 原发性干燥综合征	19
2.19 黄褐斑(黑斑病)	20
2.20 细胞痣	20
2.21 太田痣	21
2.22 鲜红斑痣	21
2.23 脑-三叉神经血管瘤综合征	22
2.24 草莓状血管瘤	23
2.25 着色性干皮病	24
2.26 结节性硬化病(斑痣性错构瘤病)	25
2.27 Addison病	25
2.28 粘液水肿	26
2.29 Graves病	26
2.30 迟发性皮肤卟啉病	27
2.31 痘疱样水疱病	27
2.32 皮脂腺囊肿	28
2.33 基底细胞癌	28
2.34 日光角化病(老年性角化病)	29
2.35 脂溢性角化病(基底细胞乳头癌)	30
2.36 鳞状细胞癌(鳞状上皮瘤)	30
2.37 丹毒	31
2.38 体癣	32
2.39 孢子丝菌病	33
2.40 扁平疣	33
2.41 带状疱疹	34

2.42 寻常狼疮	34	4.3 异位性湿疹(异位性皮炎)	52
2.43 传染性红斑	35	4.4 颜面播散性粟粒性狼疮	52
2.44 Gianotti - Crosti 综合征	36	4.5 汗管瘤	53
2.45 麻风(Hansen 病)	37	4.6 睑黄瘤	53
2.46 角化棘皮瘤	37	4.7 草莓痣(毛细血管瘤)	54
2.47 恶性雀斑样黑色素瘤(Hutchinson 雀斑样痣)	38	4.8 太田痣(眼、皮肤黑色素细胞增生病)	54
2.48 恶性黑色素瘤	38	4.9 基底细胞癌(侵蚀性溃疡)	55
2.49 Senear-Usher 综合征(红斑性天疱疮)	39	4.10 瘢痕性类天疱疮(良性粘膜类天疱疹)	55
2.50 Werner 综合征	39	4.11 蜘蛛痣	56
2.51 刀伤样硬皮病	40	4.12 睑板腺癌	56
2.52 深在性红斑狼疮	40		
2.53 原发性淀粉样变性	41		
2.54 Kaposi 水痘样疹(疱疹性湿疹)	41		
2.55 血管神经性水肿(血管性水肿)	42		
2.56 接触传染性脓疱疮	43		
2.57 Kimura 病	44		

第3章 耳 部

3.1 接触性皮炎	45
3.2 脂溢性皮炎	45
3.3 异位性湿疹	46
3.4 冻疮	46
3.5 盘状红斑狼疮	47
3.6 复发性多发性软骨炎	47
3.7 耳部假囊肿	48
3.8 带状疱疹(Ramsay Hunt 综合征)	48
3.9 皮脂腺囊肿	49
3.10 鳞状细胞癌	49
3.11 面癍	50
3.12 多中心性网状组织细胞增生症	50

第4章 眼 部

4.1 接触性皮炎	51
4.2 脂溢性皮炎(睑炎)	51

第5章 唇 部

5.1 接触性唇炎	57
5.2 剥脱性唇炎	57
5.3 异位性唇炎	58
5.4 肉芽肿性唇炎	58
5.5 舌舔皮炎	59
5.6 口角炎	59
5.7 扁平苔藓	60
5.8 光化性唇炎	60
5.9 盘状红斑狼疮	61
5.10 单纯疱疹(唇部疱疹)	61
5.11 固定性药疹	62
5.12 Peutz-Jeghers 综合征	62
5.13 鳞状细胞癌	63
5.14 恶性黑色素瘤	63
5.15 静脉湖	64
5.16 遗传性出血性毛细血管扩张(Osler-Rendu-Weber 综合征)	64

第6章 舌 部

6.1 萎缩性舌炎	65
6.2 黑毛舌(黑舌)	65
6.3 地图舌	66
6.4 阴囊舌(褶皱舌)	66
6.5 系统性红斑狼疮	67

6.6 系统性硬皮病(进行性系统性硬皮病)	67	7.16 香料皮炎	86
6.7 扁平苔藓	68	7.17 离心性红斑(Watanabe 综合征)	87
6.8 寻常性天疱疮	69	7.18 蜘蛛痣	87
6.9 固定性药疹	70	7.19 Sweet 病(急性发热性中性粒细胞增多性皮肤病)	88
6.10 Stevens-Johnson 综合征	70		
6.11 Addison 病	71		
6.12 舌纤维瘤	71		
6.13 骨瘤	72		
6.14 粘膜白斑	72		
6.15 鳞状细胞癌	73		
6.16 念珠菌病(鹅口疮)	74		
6.17 单纯疱疹	75		
6.18 阿弗他溃疡	75		
6.19 损伤性溃疡	76		
6.20 梅毒	76		
6.21 口腔乳头瘤病	77		
6.22 恶性黑色素瘤	77		
6.23 血管瘤	78		
6.24 组织细胞增多症 X	78		

第7章 颈部

7.1 接触性皮炎	79
7.2 光敏性湿疹	79
7.3 单纯性苔藓(慢性单纯性苔藓)	80
7.4 污垢颈(慢性异位性皮炎)	80
7.5 成人硬肿病	81
7.6 培拉格病	81
7.7 项部菱形皮肤	82
7.8 项部瘢痕疙瘩性痤疮	82
7.9 弹力纤维性假黄瘤	83
7.10 皮肤乳头状瘤(皮赘)	83
7.11 鲑鱼斑	84
7.12 痛	84
7.13 皮肤擦伤	85
7.14 皮脂腺囊肿	85
7.15 发疹性黄瘤	86

第8章 上臂

8.1 毛周角化	89
8.2 汗孔角化	89
8.3 银屑病	90
8.4 多形红斑	90
8.5 “钞票”肤	91
8.6 皮肤纤维瘤(组织细胞瘤)	91
8.7 传染性红斑(第五病)	92
8.8 孢子丝菌病	92
8.9 线状苔藓	93
8.10 环状红斑	93
8.11 系统性红斑狼疮	94
8.12 亚急性皮肤型红斑狼疮	94
8.13 丘疹性荨麻疹(小儿丘疹性荨麻疹)	95
8.14 扁平苔藓	95
8.15 色素失禁症	96
8.16 无色素痣	96
8.17 黄瘤	97
8.18 淋巴瘤样丘疹病	97
8.19 接触性皮炎	98
8.20 荨麻疹性血管炎	98
8.21 Ehlers-Danlos 综合征	99
8.22 风湿结节	99

第9章 手掌

9.1 接触性皮炎	100
9.2 刺激性皮炎	100
9.3 掌红斑	101
9.4 汗疱疹(湿疹)	101
9.5 手癣	102

9.6 念珠菌病	102	10.22 粘液囊肿	119
9.7 梅毒	103	10.23 慢性放射性皮炎	120
9.8 皮肤角化	103	10.24 Mibelli 血管角皮瘤	120
9.9 掌跖脓疱病(掌跖脓疱性银屑病)	104	10.25 蓝痣	121
9.10 系统性红斑狼疮	104	10.26 日光性角化病(光化性角化病)	121
9.11 手、足、口病	105	10.27 大疱性表皮松懈症	122
9.12 皲角化	105	10.28 Sweet 病(急性发热性中性粒 细胞增多性皮肤病)	122
9.13 多形红斑	106	10.29 持久性隆起红斑	123
9.14 连续性肢端皮炎	106	10.30 鳞状细胞癌	123
9.15 黄瘤	107	10.31 获得性指纤维角化瘤	124
9.16 环状肉芽肿	107	10.32 Gianotti-Crosti 综合征(儿童丘 疹性肢端皮炎)	124
9.17 培拉格病	108	10.33 化脓性肉芽肿	125
9.18 Ehlers-Danlos 综合征	108	10.34 Addison 病	125

第10章 手部

10.1 接触性皮炎	109
10.2 光敏性湿疹	109
10.3 冻疮	110
10.4 关节病型银屑病	110
10.5 系统性红斑狼疮	111
10.6 系统性硬化病	111
10.7 皮炎炎	112
10.8 雷诺现象	112
10.9 环状肉芽肿	113
10.10 指节垫	113
10.11 皮肤迟发性卟啉病	114
10.12 红细胞生成性原卟啉病	114
10.13 白癜风	115
10.14 对称性皮肤异色症	115
10.15 手癣	116
10.16 癣菌疹	116
10.17 鱼池肉芽肿	117
10.18 疣	117
10.19 疥疮	118
10.20 疱疹性瘰疬	118
10.21 多中心性网状组织细胞增生症	119

第11章 腋窝

11.1 接触性皮炎	126
11.2 脂溢性皮炎	126
11.3 黑棘皮病	127
11.4 弹力假黄瘤	127
11.5 念珠菌病	128
11.6 化脓性汗腺炎	128
11.7 增殖性天疱疮	129
11.8 Hailey-Hailey 病(家族性良性天疱疮)	129
11.9 毛囊角化病	130
11.10 银屑病	130
11.11 花斑癣	131

第12章 躯干

12.1 荨麻疹	132
12.2 结节性痒疹	133
12.3 接触性皮炎	134
12.4 异位性湿疹	135
12.5 玫瑰糠疹	136
12.6 多形红斑	136

12.7 脓疱性银屑病	137	12.41 花斑癣(花斑糠疹)	158
12.8 苔藓样糠疹	138	12.42 体癣	159
12.9 硬化萎缩性苔藓	139	12.43 带状疱疹	160
12.10 环状红斑(离心性环状红斑)	139	12.44 水痘	160
12.11 毛发红糠疹	140	12.45 麻疹	161
12.12 正圆形糠疹	140	12.46 传染性软疣	161
12.13 色素性痒疹	141	12.47 恙虫病	162
12.14 角层下脓疱病(Sneddon-Wilkinson 病)	141	12.48 土肥鳞状毛囊角化病	162
12.15 药疹	142	12.49 Darier 病(毛囊角化病)	163
12.16 红皮病	144	12.50 天疱疮	164
12.17 系统性红斑狼疮	144	12.51 大疱性类天疱疮	165
12.18 亚急性皮肤型红斑狼疮	145	12.52 疱疹样皮炎	165
12.19 皮炎炎	145	12.53 组织细胞增多症 X	166
12.20 系统性硬皮病	146	12.54 Bowen 病	166
12.21 硬斑病(局限性硬皮病)	146	12.55 结节病	167
12.22 斑状淀粉样变性	147	12.56 色素性荨麻疹	167
12.23 播散性黄瘤	147	12.57 Still 病	168
12.24 聚合性痤疮	148	12.58 鱼鳞病	169
12.25 白癜风	148	12.59 类固醇性痤疮	170
12.26 瘢痕疙瘩	149	12.60 皮肤松弛(斑状萎缩)	170
12.27 膨胀纹(伸展纹)	149	12.61 多发性皮脂囊肿	171
12.28 Becker 痣	150	12.62 巨大性黑素细胞痣	171
12.29 咖啡斑	150	12.63 光泽苔藓	172
12.30 神经纤维瘤病	151	12.64 表皮痣	172
12.31 蜘蛛痣	151	12.65 疱疹性湿疹(Kaposi 水痘样疹)	173
12.32 弥漫性体部血管角化瘤(Anderson- Fabry 病)	152	12.66 Kaposi 肉瘤	173
12.33 色素失禁症	153	12.67 硬化性粘液水肿(粘液水肿性苔藓)	174
12.34 汗腺瘤	154	12.68 结节性硬化症	174
12.35 Leser-Trélat 征	154	12.69 青少年黄色肉芽肿(痣性黄色内 皮瘤)	175
12.36 基底细胞癌(侵蚀性溃疡)	155	12.70 大疱性表皮松懈症	175
12.37 成人 T 细胞性白血病	155	12.71 挪威人疥疮(结痂性疥疮)	176
12.38 蕈样霉菌病	156		
12.39 脓疱疮	156		
12.40 疖和疖(疖、疖病)	157		

第13章 乳房	
13.1 接触性皮炎	177
13.2 盘状湿疹(钱币状湿疹)	177

13.3 乳房佩吉特病	178
13.4 转移性癌	178
13.5 银屑病	179
13.6 念珠菌病	179
13.7 单纯疱疹	180
13.8 乳头腺瘤	180
13.9 黑棘皮病	181

第14章 生殖器

14.1 接触性皮炎	182
14.2 慢性单纯性苔藓	182
14.3 银屑病	183
14.4 扁平苔藓	183
14.5 光泽苔藓	184
14.6 萎缩硬化性苔藓	184
14.7 锌缺乏综合征	185
14.8 念珠菌病	185
14.9 梅毒	186
14.10 生殖器疣	187
14.11 乳房外佩吉特病	187
14.12 鲍温样丘疹病	188
14.13 固定性药疹	188
14.14 鳞状细胞癌(阴茎癌)	189
14.15 Hailey-Hailey 病	189
14.16 疥疮	190
14.17 白塞病	190
14.18 基底细胞癌	191
14.19 恶性黑色素瘤	191
14.20 化学灼伤	192
14.21 非性病性硬化性阴茎淋巴管炎	192
14.22 单纯疱疹	193
14.23 阴茎结核疹	193
14.24 体癣	194
14.25 斑状淀粉样变	194
14.26 尿道旁囊肿	195
14.27 阴囊皮脂囊肿	195

第15章 臀部

15.1 着色真菌病(着色芽生菌病)	196
15.2 寻常狼疮	196
15.3 疣状皮肤结核(疣状结核)	197
15.4 疖	197
15.5 化脓性汗腺炎	198
15.6 痈	198
15.7 褥疮溃疡(压力性溃疡)	199
15.8 尿布皮炎(氨皮炎)	199

第16章 腹股沟

16.1 股癣	200
16.2 黑棘皮病	200
16.3 Hailey-Hailey 病	201
16.4 念珠菌病	201
16.5 红癣	202
16.6 葡萄球菌烫伤样皮肤综合征 (Lyll 综合征)	202
16.7 接触性皮炎	203
16.8 阴虱	204
16.9 增殖性天疱疮	204

第17章 小腿

17.1 盘状湿疹(钱币状湿疹)	205
17.2 淤积性皮炎(静脉曲张性湿疹, 重力 性湿疹)	206
17.3 皮脂缺乏性湿疹	206
17.4 结节性痒疹	207
17.5 鱼鳞病	207
17.6 油性痤疮	208
17.7 结节性红斑	208
17.8 硬结性红斑(Bazin 硬红斑)	209
17.9 毛细血管炎	209
17.10 白细胞破碎性血管炎(变异性血 管炎、过敏性紫癜)	210

17.11 网状青斑	210	18.16 手、足、口病	228
17.12 皮肤结节性多动脉炎	211	18.17 鸡眼	229
17.13 镰状细胞贫血	211	18.18 胼胝	229
17.14 小腿溃疡	212	18.19 5-氟尿嘧啶所致溃疡	230
17.15 胫前粘液性水肿	212	18.20 砷角化病	230
17.16 糖尿病性大疱病	213	18.21 对称性色素异常症	231
17.17 类脂质渐进性坏死	213	18.22 坏死性筋膜炎	231
17.18 苔藓样淀粉样变性	214	18.23 Werner 综合征	232
17.19 鲍温病	214	18.24 痛风	232
17.20 角化血管瘤	215	18.25 黑踵	233
17.21 坏疽性脓皮病	215	18.26 毛发红糠疹	233
17.22 结节病	216	18.27 银屑病	234
17.23 毛发红糠疹	216	18.28 Peutz-Jehers 综合征	234
17.24 银屑病	217	18.29 系统性硬皮病	235
17.25 异位性皮炎	217		
17.26 斑块型副银屑病	218		
17.27 黄瘤病	218		
17.28 鳞状细胞癌	219		

第18章 足 部

18.1 接触性皮炎	220
18.2 慢性掌跖脓疱病(持久性掌跖脓疱病)	220
18.3 系统性红斑狼疮	221
18.4 冻疮	221
18.5 足部对称性青斑	222
18.6 角皮病	222
18.7 进行性红斑角皮病	223
18.8 Buerger 病(闭塞性血栓性血管炎)	223
18.9 糖尿病性坏疽	224
18.10 足癣	225
18.11 梅毒	226
18.12 病毒性疣	226
18.13 雀斑样痣	227
18.14 恶性黑素瘤	227
18.15 小汗腺汗孔瘤	228

第19章 甲 部

19.1 点状白甲	236
19.2 纵向色素甲	236
19.3 甲下血管瘤	237
19.4 黄甲综合征	237
19.5 甲剥离	238
19.6 反甲(匙状甲)	238
19.7 杵状变甲	239
19.8 内生趾甲(嵌甲)	239
19.9 甲旁疣	240
19.10 化脓性肉芽肿	240
19.11 恶性黑素瘤	241
19.12 急性甲沟炎(疽化脓性指头炎)	241
19.13 念珠菌病	242
19.14 甲癣	243
19.15 银屑病	243
19.16 血管球瘤	244
19.17 甲下外生骨疣	244
19.18 扁平苔藓	245
19.19 甲旁纤维瘤(Koenen 瘤)	245

1.1 脂溢性皮炎(seborrhoeic dermatitis)



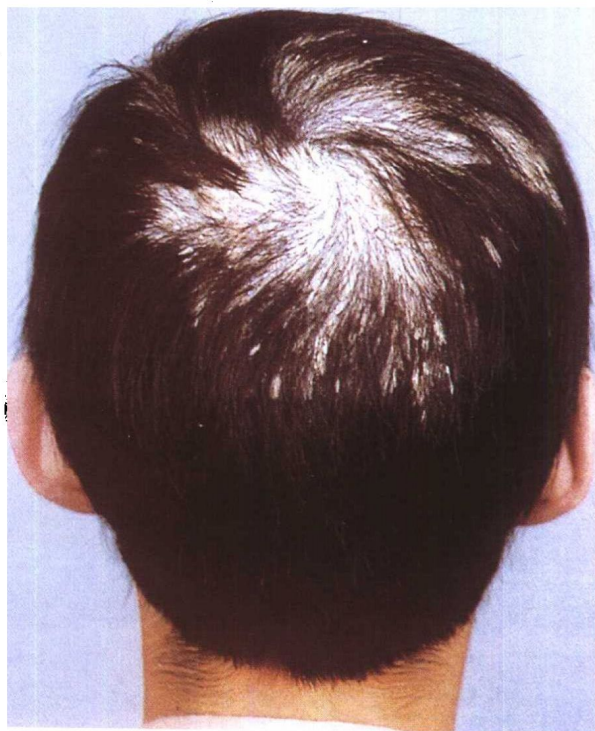

临床特点 脂溢性皮炎是一种慢性、表浅性、炎症性皮肤病。好发于脂溢区，如头皮、眉、眼睑、鼻唇沟、耳、胸前区、腋窝、乳房下、脐部、腹股沟、包皮和耻骨部。表现为红斑，上覆干燥或油腻性鳞屑，有痒感，可自行缓解或加重，组织学改变类似湿疹。病因不明。可能与遗传有关，病人常有“脂溢素质”。头皮部皮损经常可发现有嗜脂性的、多形性酵母——卵圆形马拉色菌，但本菌可能为腐物寄生菌。

治 疗 头皮部的脂溢性皮炎可应用焦油制剂或抗真菌的洗液，也可用皮质类固醇激素或水杨酸洗剂。

其他部位 颜面、耳、眼、腋窝。

1.2 寻常性银屑病(psoriasis vulgaris)



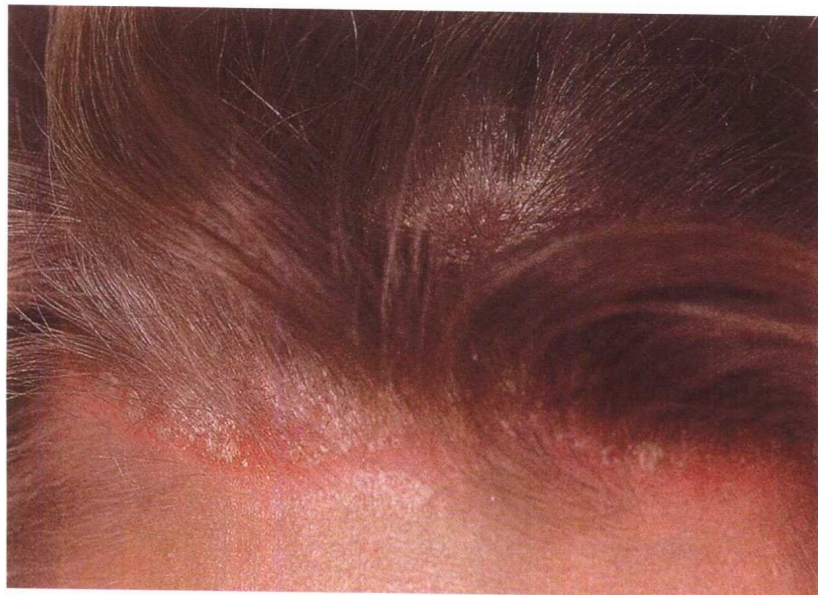

临床特点 银屑病是一常见的、慢性易于复发的皮肤病，患者常有家族史。皮损为境界清楚的红色斑块，上覆银白色粘着鳞屑，伴指甲改变，对称分布，在头皮、肘、膝和腰骶部可见到典型皮损。组织学改变包括 Munro 微脓疱或海绵状脓疱、表皮增生、棘层肥厚、角化不全、颗粒层消失、真皮乳头层毛细血管扩张。受外伤处可见同形反应 (Koebner 现象)。

治 疗 头皮部银屑病通常局部应用焦油、水杨酸或皮质类固醇激素制剂治疗。

其他部位 颜面、臂、腋窝、躯干、乳房、生殖器、腿、足、甲。

1.3 系统性红斑狼疮(systemic lupus erythematosus,SLE)

临床特点 SLE是一种胶原病,其非感染性的炎症性损害会累及皮肤、关节、肾、肺、中枢神经系统、淋巴结、免疫系统和骨髓、肌肉、血管系统等。一般认为本病是一种自身免疫病。不同程度的SLE大多都伴有特征性的、有诊断意义的皮肤损害,包括秃发、光敏性红斑、盘状皮损、青斑、紫癜、水疱或溃疡。

治 疗 系统应用皮质类固醇激素和免疫抑制剂对大多数病例有效。应避免外伤和紫外线照射。

其他部位 颜面、舌、臂、掌、手、躯干、足。



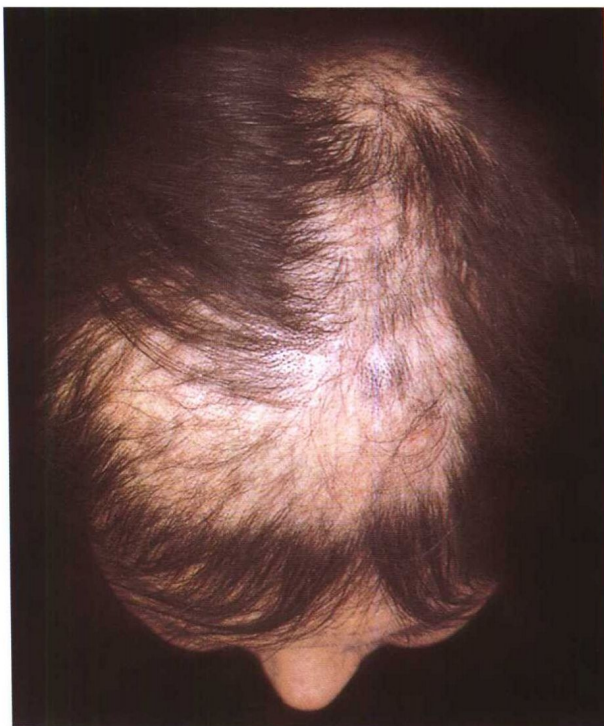

1.4 盘状红斑狼疮(discoid lupus erythematosus,DLE)

临床特点 本病为红斑狼疮的皮肤型。一般没有系统病变和免疫学紊乱。DLE很少转化为系统性红斑狼疮。

本病发生的秃发特点为永久性秃发。皮损为边界很清楚的浸润性红斑,有凹陷性萎缩,有时伴色素脱失及毛囊性瘢痕。组织学改变显示表皮萎缩、基底细胞液化变性、毛囊淋巴细胞浸润和变性、真皮上下层血管周围有淋巴细胞斑状浸润。在活动期病人狼疮带试验IgG、C1q、C3常阳性。

治 疗 局部应用强效皮质类固醇激素,全身治疗应用羟氯喹或氨苯砞或能有效。偶尔系统应用皮质类固醇激素以避免瘢痕形成。

其他部位 颜面、耳、唇。



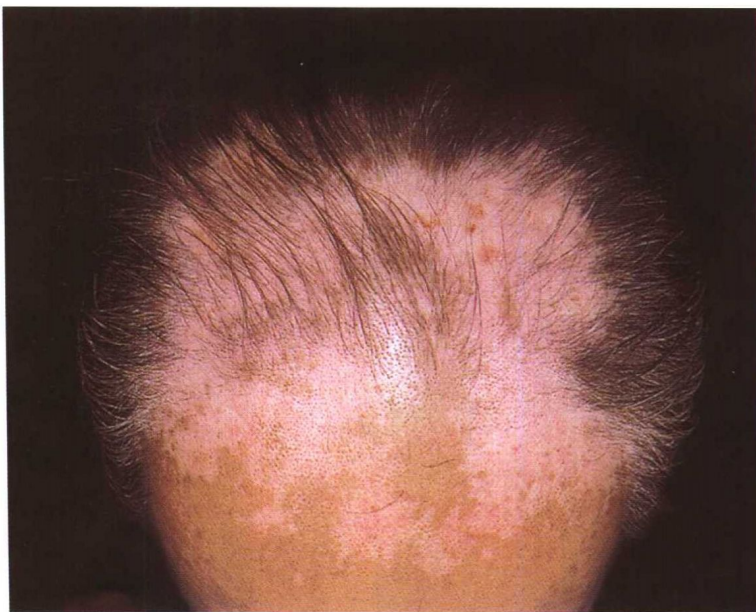

1.5 斑秃(alopecia areata)



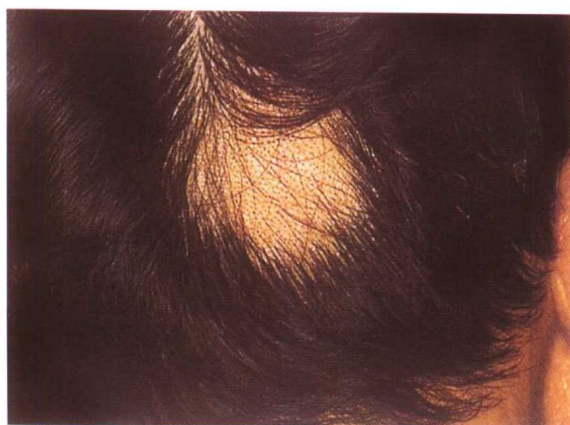

a



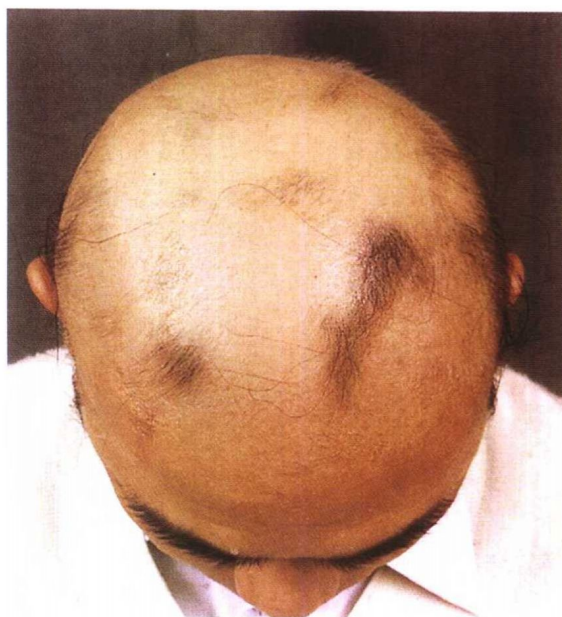

b

临床特点 斑秃表现通常为片状脱发，但有时为弥漫性，一般不伴其他系统症状。可累及枕部头皮(匍行性脱发)，全部头皮(全秃)或全身毛发(普秃或恶性脱发)。斑秃可分为遗传过敏性、自身免疫性、高血压前性和寻常性四种类型。尚未证实紧张是否可诱发秃发。有一些证据表明斑秃可由T细胞介导的自身免疫机制引起。

治 疗 尽管大多数斑秃患者的头发会自行长出，但有10%左右的患者会成为永久性秃发。治疗可试用局部涂抹或皮损内注射皮质类固醇激素；应用PUVA；局部应用二苯环丙烯酮(diphencyprone)或角鲨烯酸二丁基酯(squalic acid dibutylester)和长压定诱发接触性皮炎，以刺激头发生长。全身应用皮质类固醇激素的疗效不持久。