鱼病识别与防治彩色图册

JIANGXIKEXUEJI
SHUCHU BAN SHE

● 江西科学技术出版社



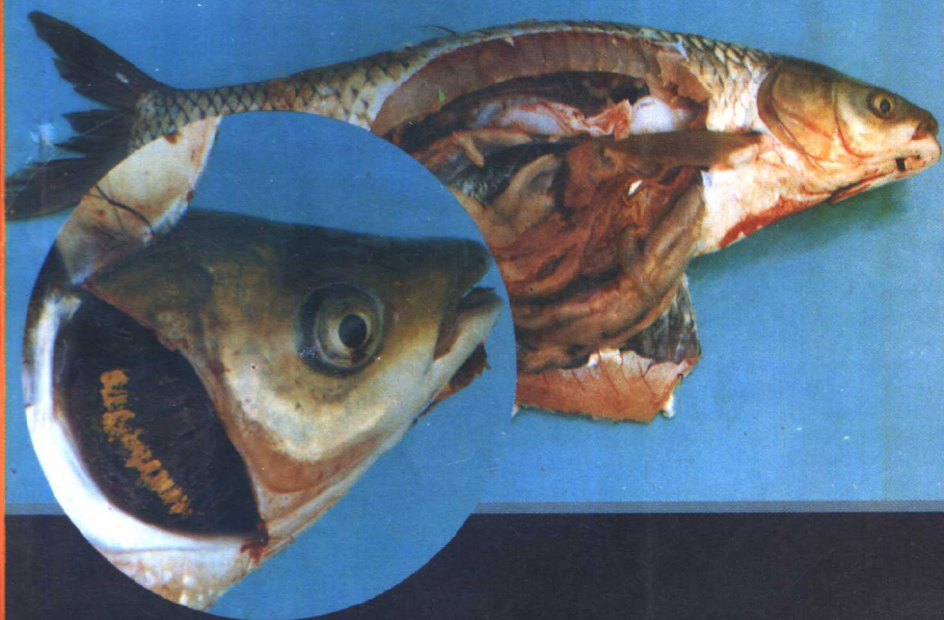

鱼病识别与防治彩色图册

雷 涌 编著

江西科学技术出版社出版

(南昌市新魏路)

江西省新华书店发行 江西印刷公司印刷

开本787×1092 1/32 印张3.75 彩页16 字数9万

1990年10月第1版 1996年1月第6次印刷

印数: 45,001—55,000

ISBN 7-5390-0349-9/S·94 定价: 6.00元

(江西科技图书凡属印刷、装订错误, 请随时向承印厂调换)



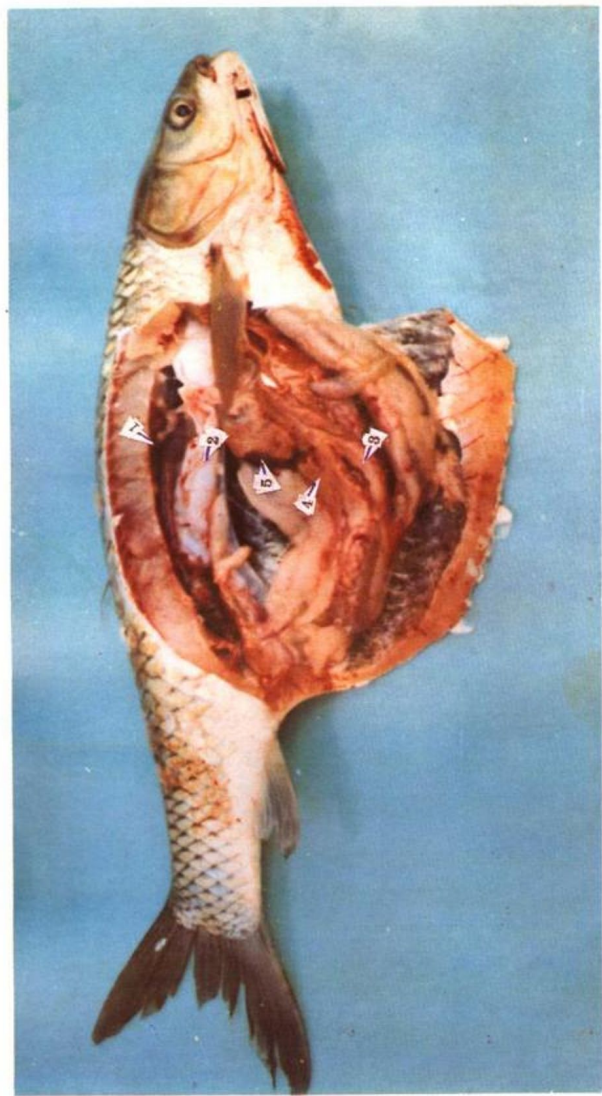

1.肾 2.鳔 3.肠 4.肝胰脏 5.脾脏

图版 1 鱼的解剖 (示检查病原体部位)

1, 患出血病的草鱼(上图示 肌肉出血 ;下图示 鳍条出血)

2, 患疔疮病的病鱼

图版 2 草鱼出血病 ; 疔疮病



1, 患粘细菌病的草鱼

2, 患赤皮病的草鱼

图版 3 烂鳃病；赤皮病



1. 患肠炎病的草鱼（示肠道充血发炎）



2. 鳃乳头状瘤



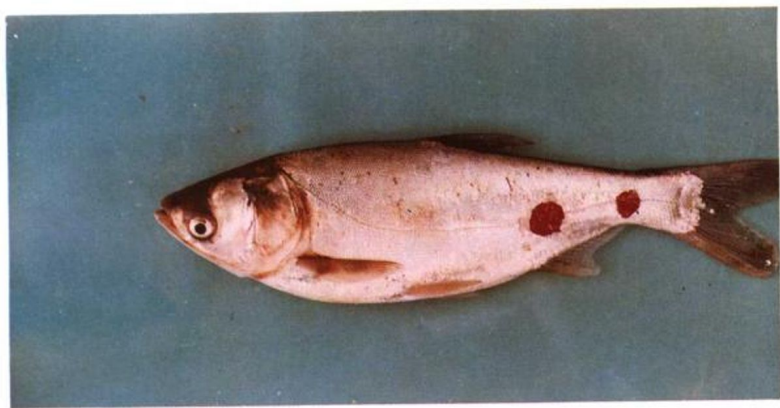

1. 患打印病的鲢鱼



2. 患中华鲈病的鲢鱼



1, 患白皮病的鱮鱼



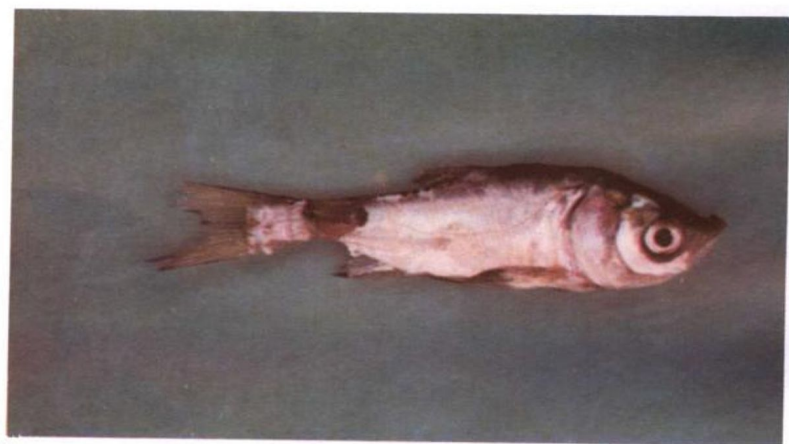

2, 患尾柄病的鱮鱼

图版 6 白皮病 ; 尾柄病



图版 7 患竖鳞病的鲤鱼



1. 患肤霉病的尼罗罗非鱼



2. 患痘疮病的红鲤鱼



3. 患锚头蚤病的鲢鱼

1. 鲤鱼体表胞囊

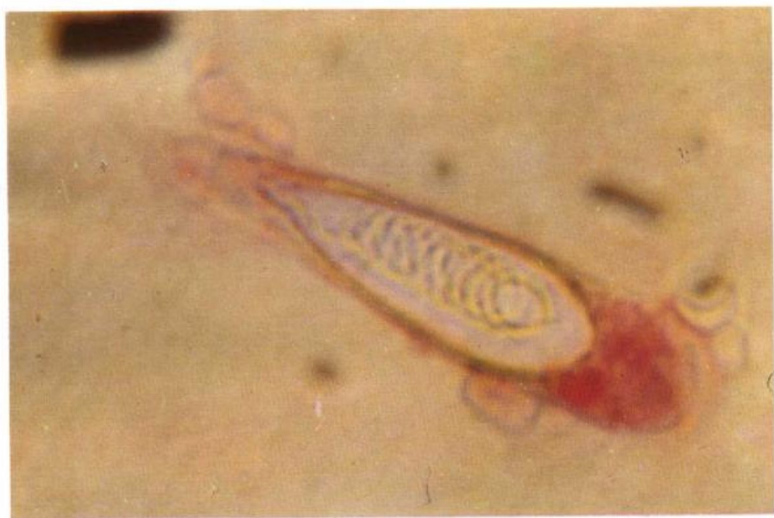

2. 单极虫正面观

图版 9 单极虫病



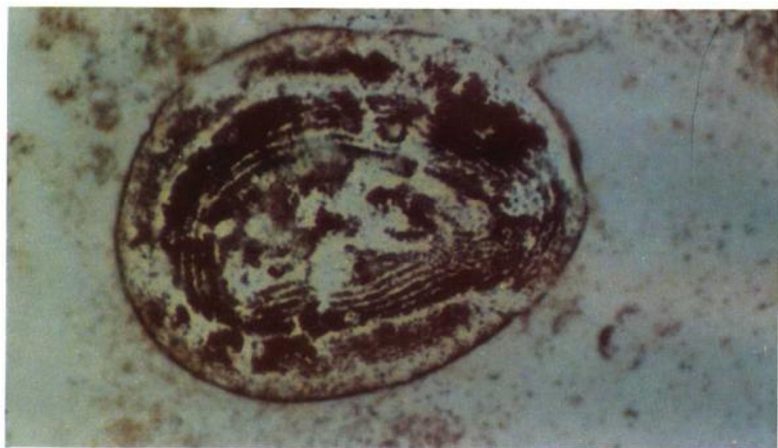

1. 鲤斜管虫 (示纤毛线)



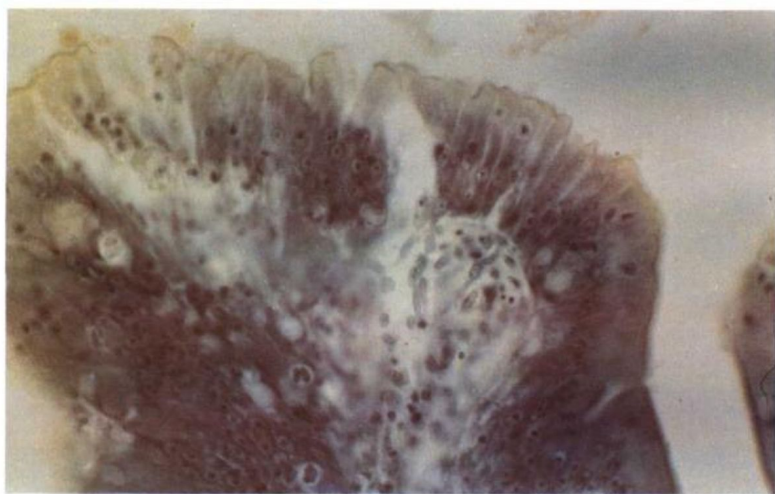

2. 球虫在寄主肠绒毛内



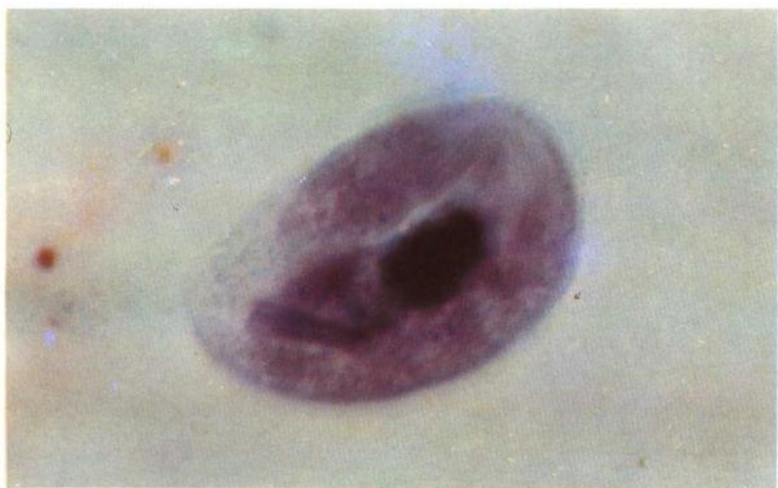

1. 腹面观



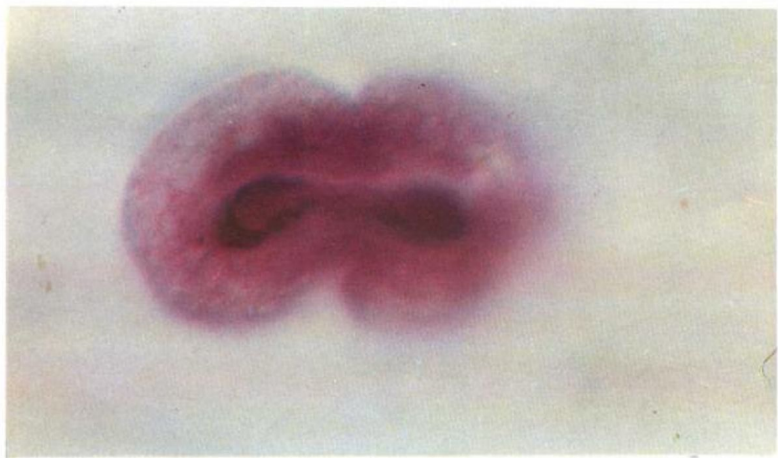

2. 正在分裂的个体



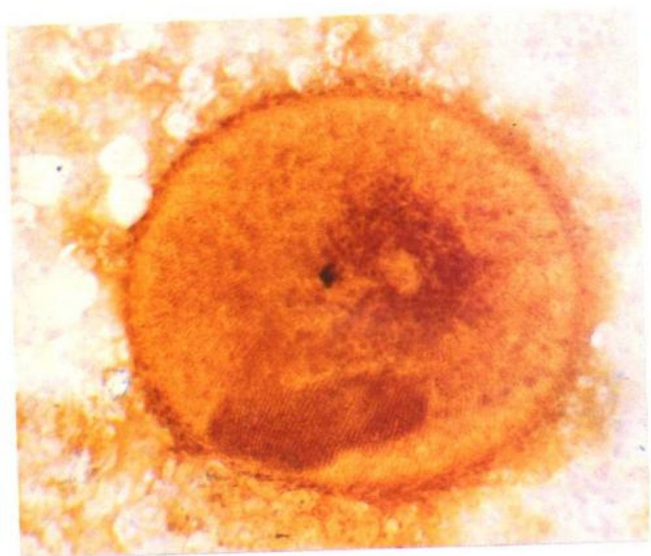

1
多子小瓜虫

2
车轮虫

图版 12 小瓜虫；车轮虫

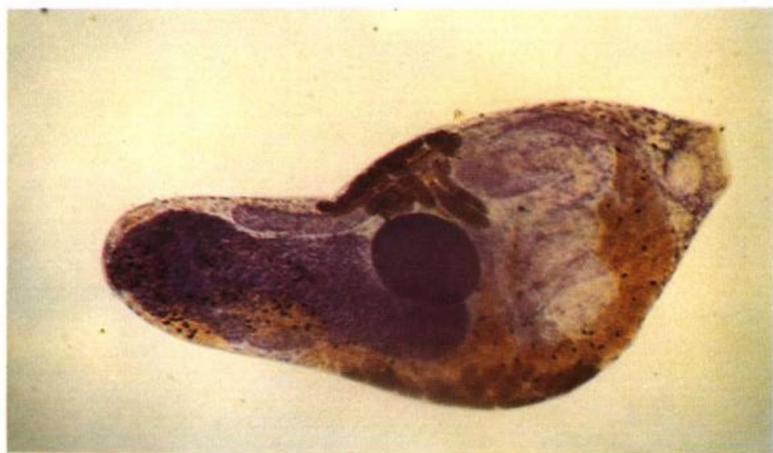

1, 侧殖吸虫



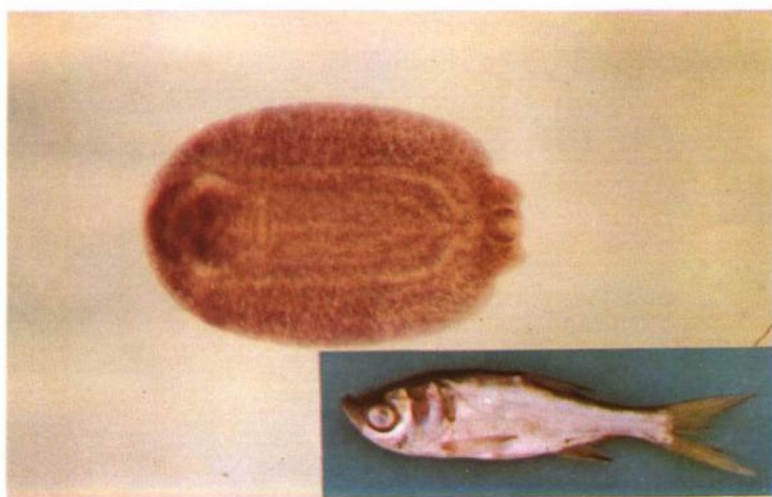

2, 囊蚴及病鱼 (示角膜混浊)

图版 13 侧殖吸虫；复口吸虫囊蚴及患病鱼



1. 患舌状绦虫病的鲫鱼（白色带状虫体）

2. 患嗜子宫线虫病的鲫鱼（尾鳍间膜有红色虫体）

图版 14 舌状绦虫病；嗜子宫线虫病



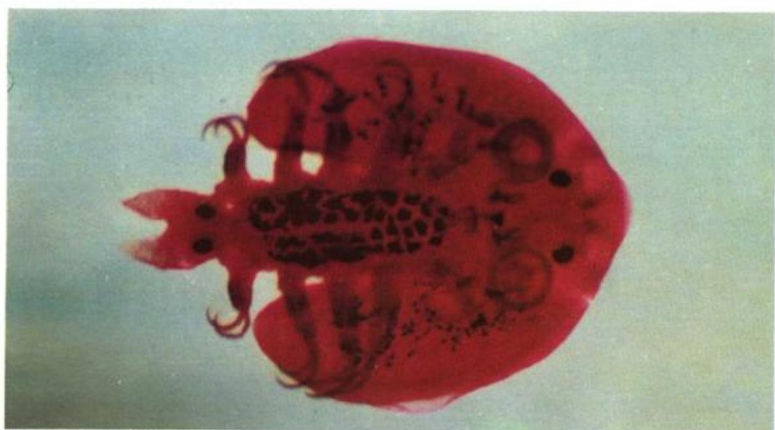

1, 日本鰻腹面观



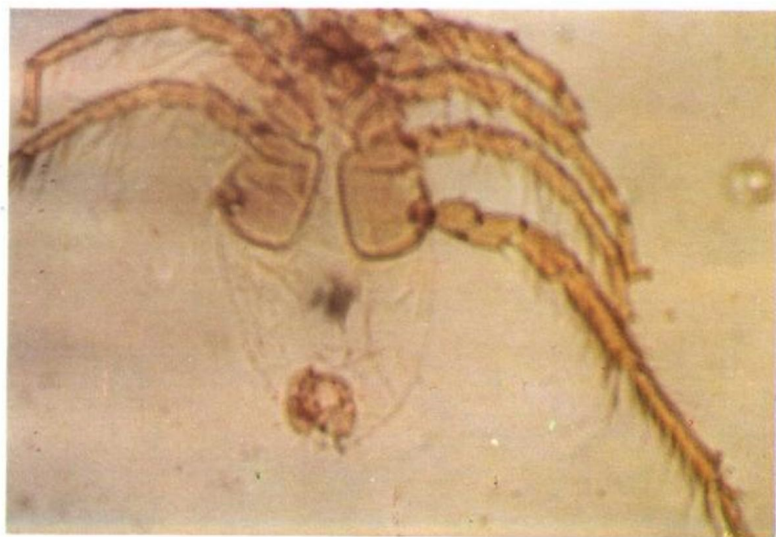

2, 水虿

图版 15 鰻；水虿