URRENT PEDIATRIC GYNECOLOGY

现代 小儿妇科学

主 编 郑 伟 副主编 郭卫红
福建科学技术出版社



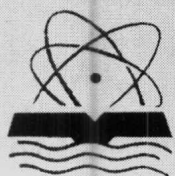

福建省科学技术出版社

CURRENT

PEDIATRIC GYNECOLOGY

现代 小儿妇科学

主 编 郑 伟 副主编 郭卫红
福建科学技术出版社

图书在版编目(CIP)数据

现代小儿妇科学/郑伟主编. —福州:福建科学技术出版社,2002.10
ISBN 7-5335-1945-0

I. 现… II. 郑… III. 儿科学:妇科学
IV. R711

中国版本图书馆 CIP 数据核字(2002)第 026188 号

书 名	现代小儿妇科学
主 编	郑 伟
出版发行	福建科学技术出版社(福州市东水路 76 号,邮编 350001)
经 销	各地新华书店
印 刷	福州晋安文化印刷厂
开 本	787 毫米×1092 毫米 1/16
插 页	4
印 张	15
字 数	335 千字
版 次	2002 年 10 月第 1 版
印 次	2002 年 10 月第 1 次印刷
印 数	1—3 000
书 号	ISBN 7-5335-1945-0/R·420
定 价	43.00 元

书中如有印装质量问题,可直接向本社调换

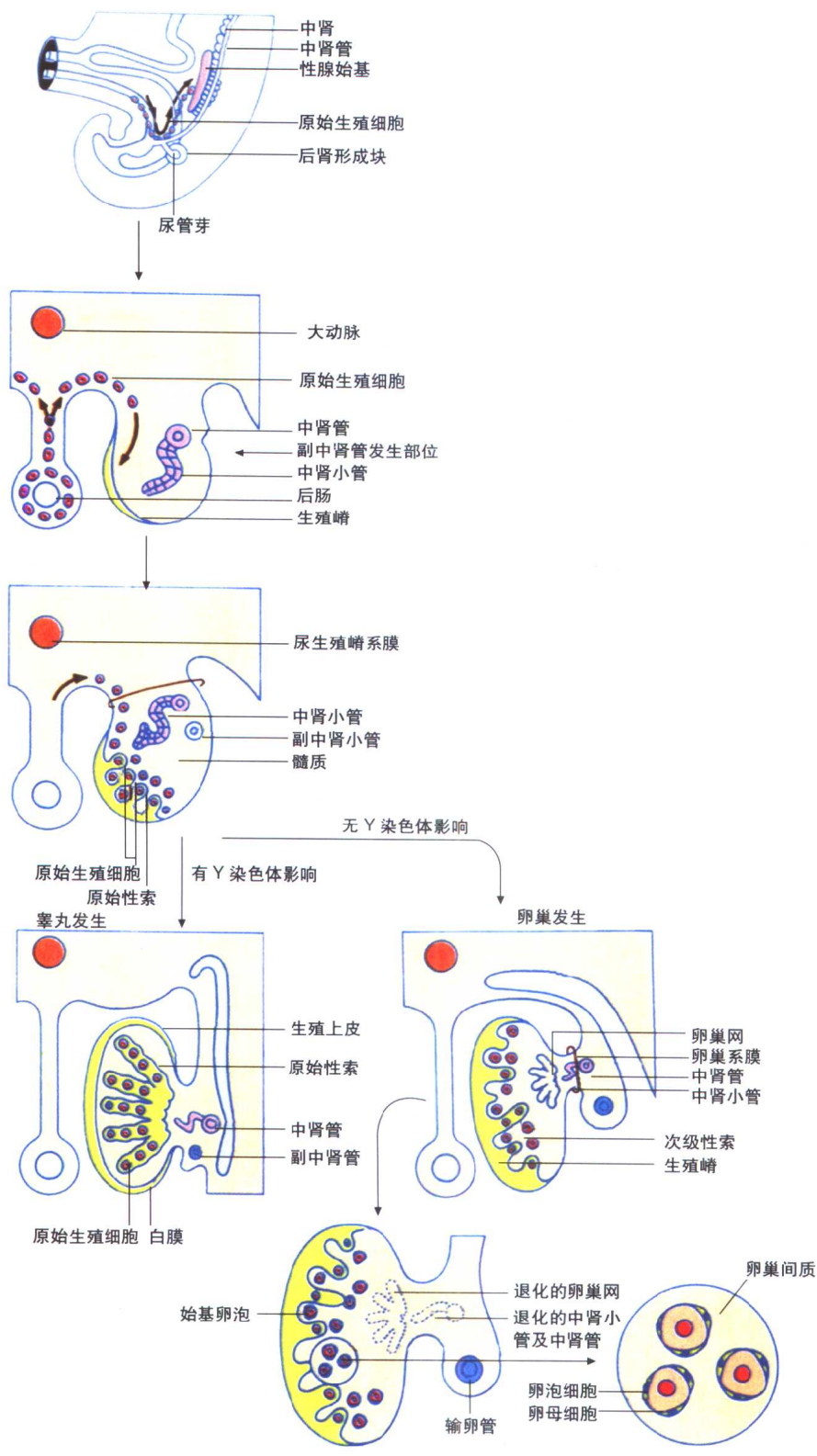

图 2-1 性腺的发育与形成

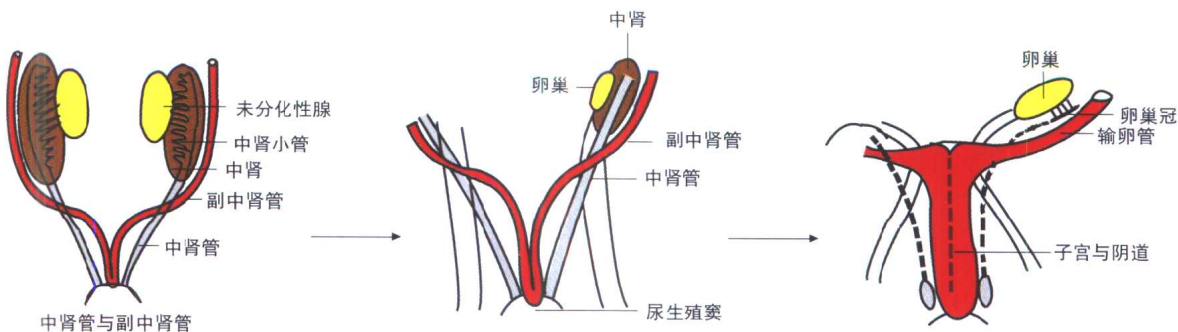

图 2-2 女性内生殖器官的发育与形成

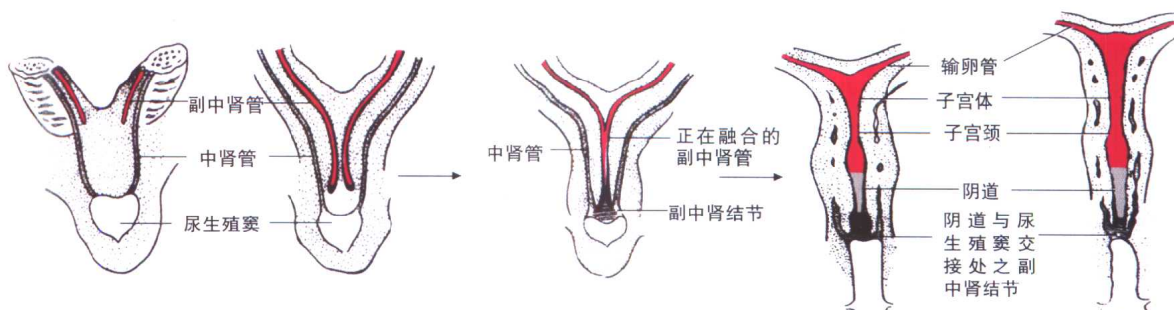

图 2-3 输卵管、子宫、子宫颈及阴道的发生与发育

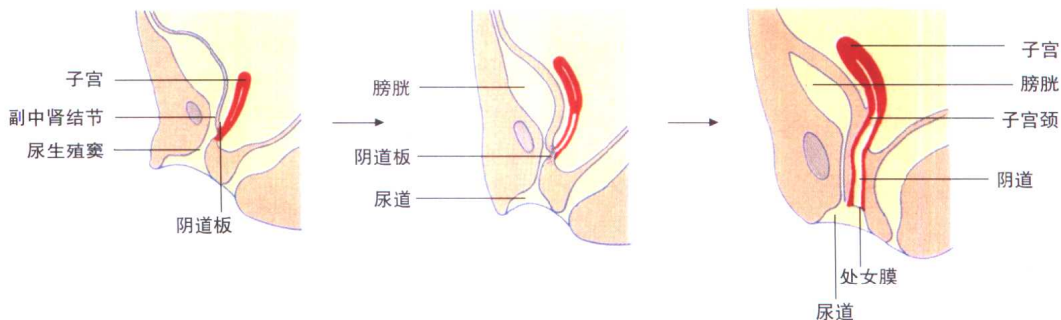

图 2-4 子宫、阴道、尿道的形成

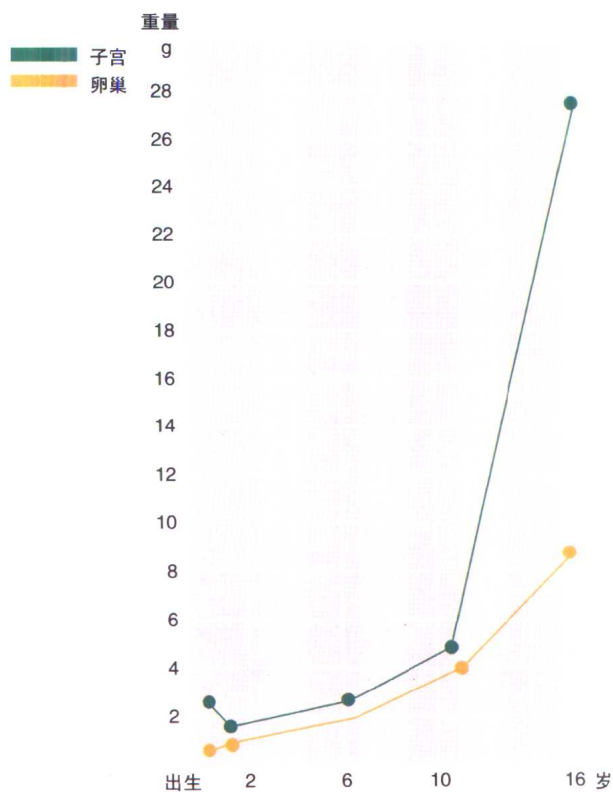

图 2-7 不同年龄卵巢与子宫的重量

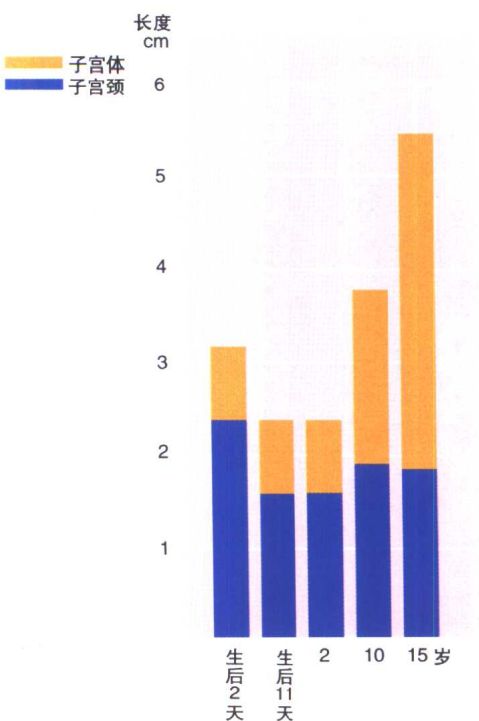

图 2-8 不同年龄子宫长度及子宫颈与子宫体的比例

(1) 生后 2 天:3:1 (2) 生后 11 天:2:1

(3) 2 岁:2:1 (4) 10 岁:1:1 (5) 15 岁:1:2

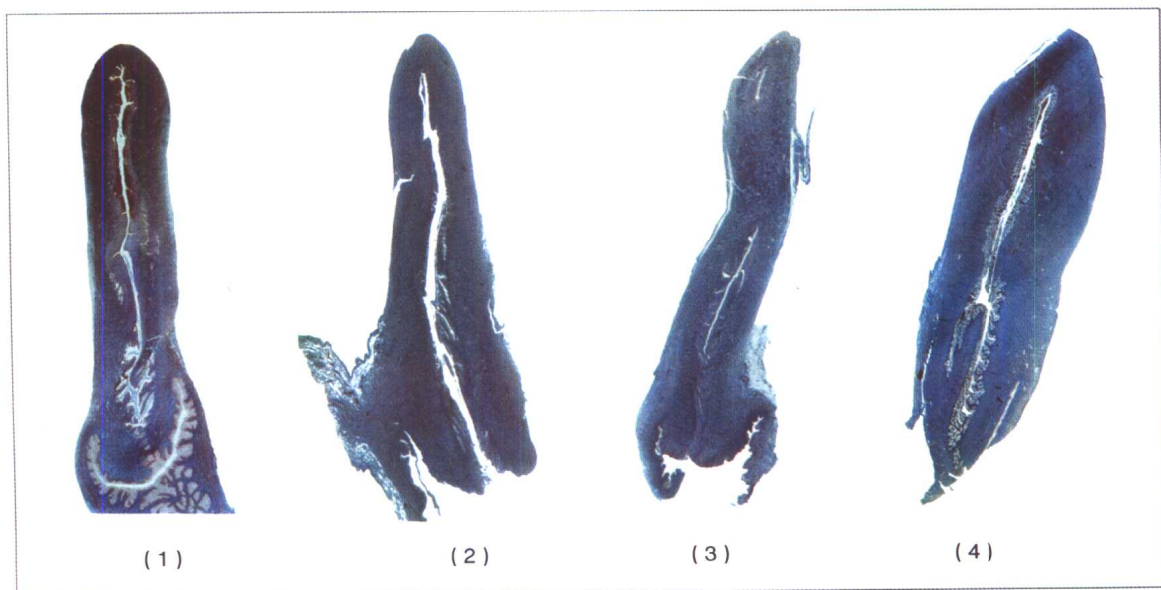

图 2-9 不同年龄小儿子宫纵切面

(1) 生后 2 天 (2) 6 岁 (3) 10 岁 (4) 15 岁



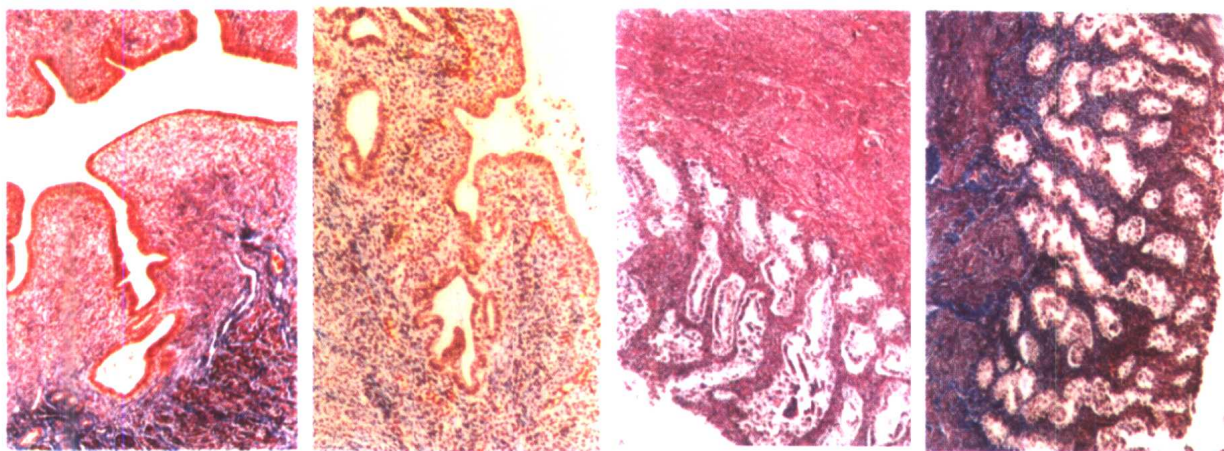

(1)

(2)

(3)

(4)

图 2-10 不同年龄小儿子宫内膜的变化
(1) 生后 2 天 (2) 6 岁 (3) 10 岁 (4) 15 岁



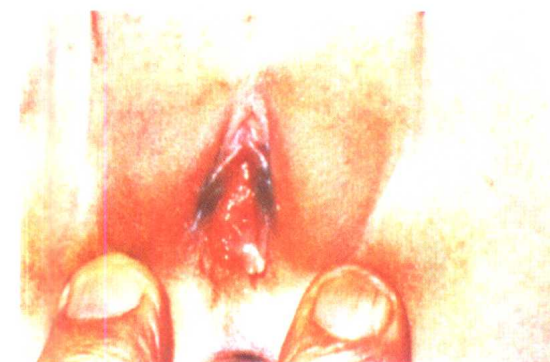

(1)

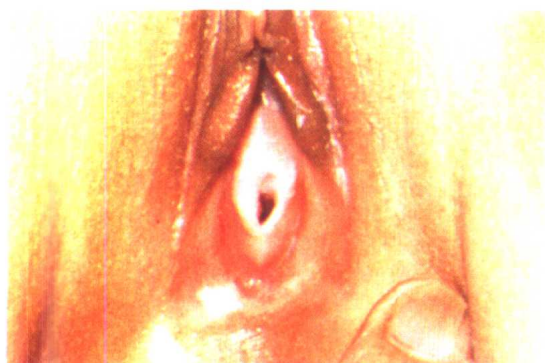

(3)

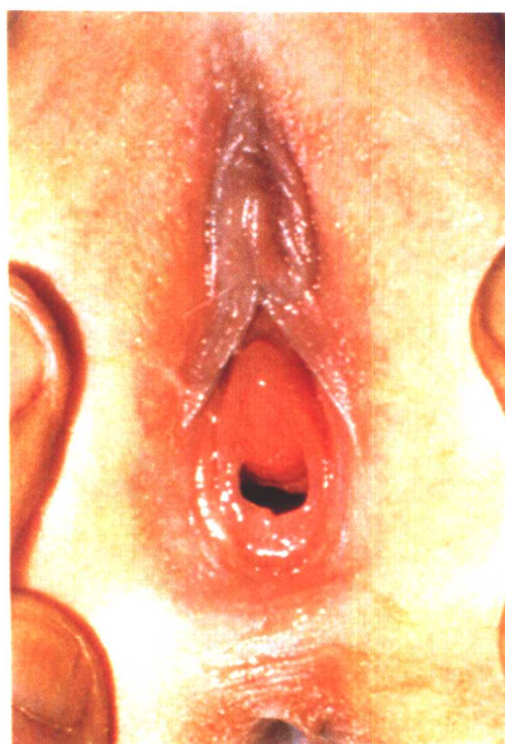

(2)

图 2-11 不同年龄阶段外阴的形态
(1) 生后 1 个月 (2) 4 岁 (3) 10 岁



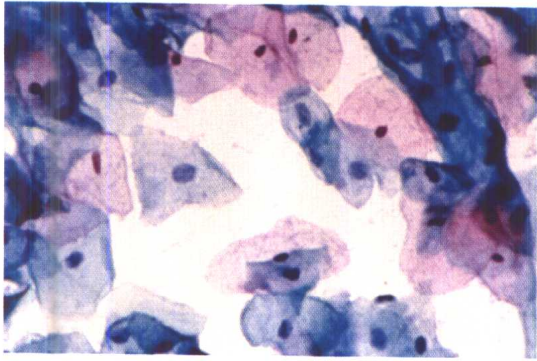

(1)



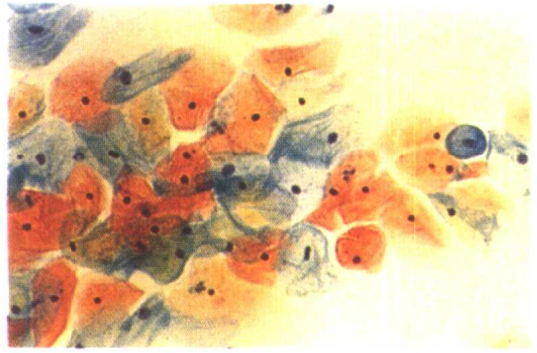

(3)



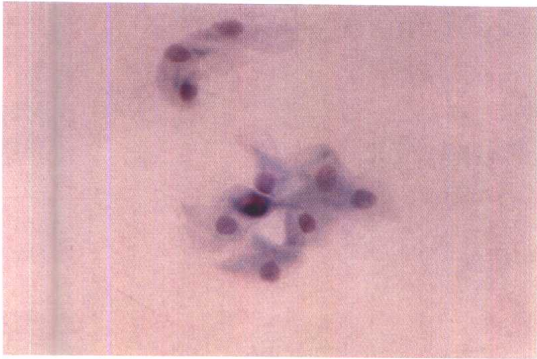

(2)



(4)

图 2-12 不同年龄阶段阴道脱落细胞的变化
(1)生后 2 天 (2)3 岁 (3)10 岁 (4)15 岁

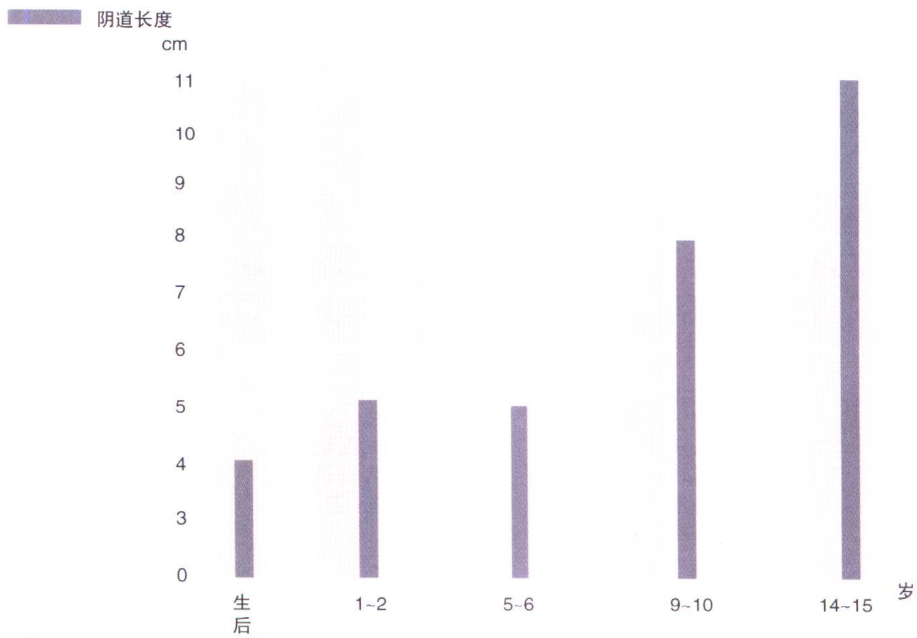

图 2-13 不同年龄阶段阴道的长度

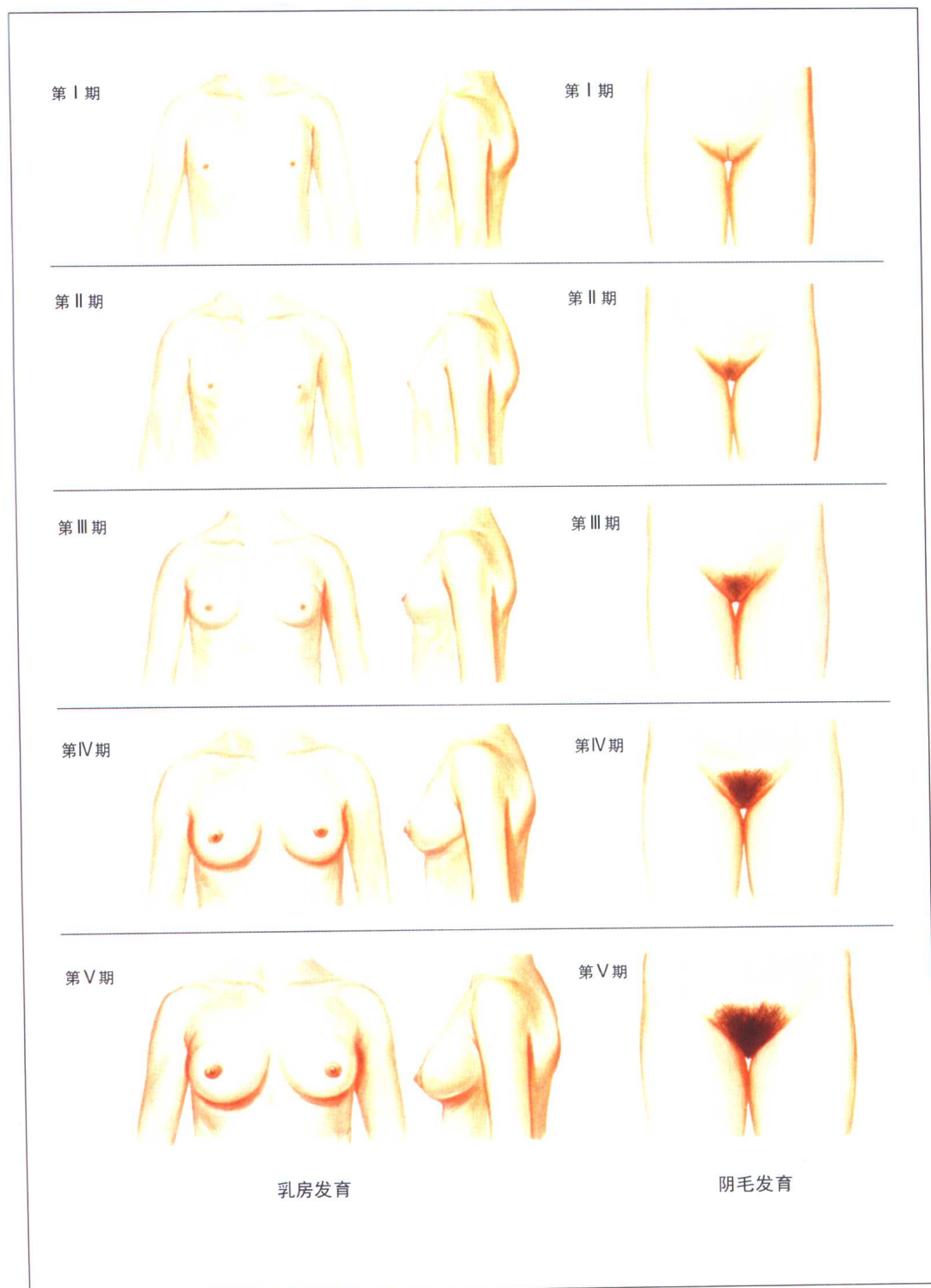

图 2-14 不同年龄阶段乳房及阴毛的发育

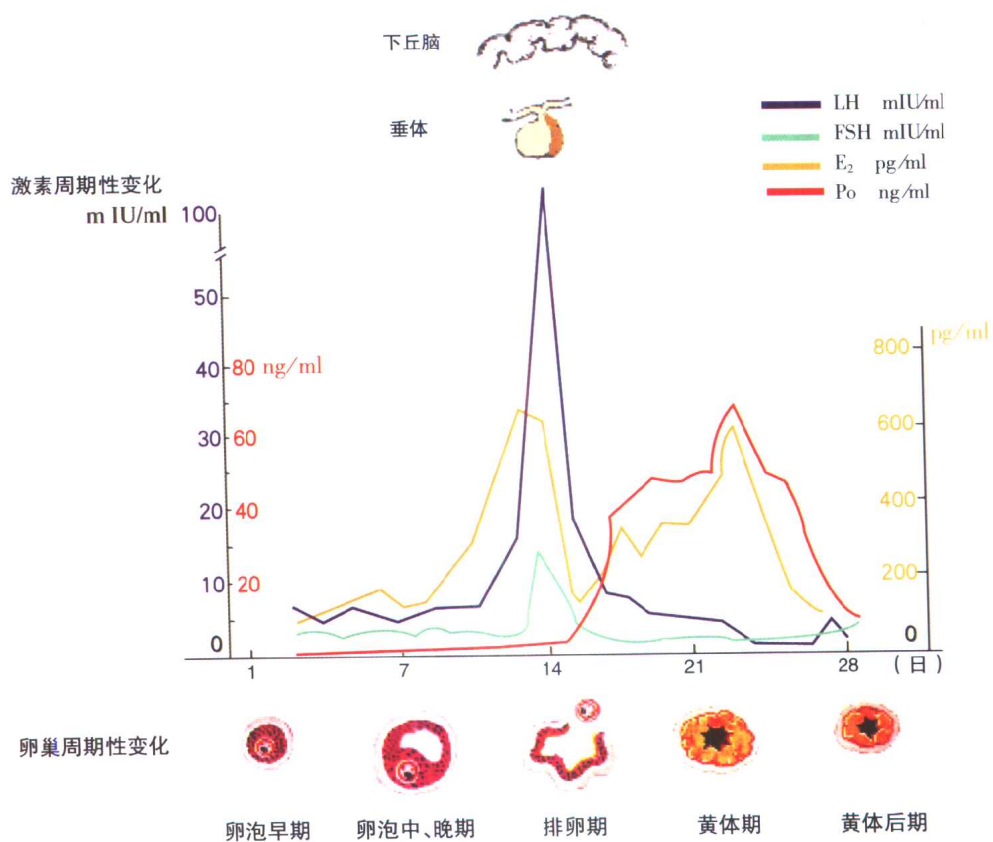

图 2-15 月经周期中激素与卵巢的周期性变化

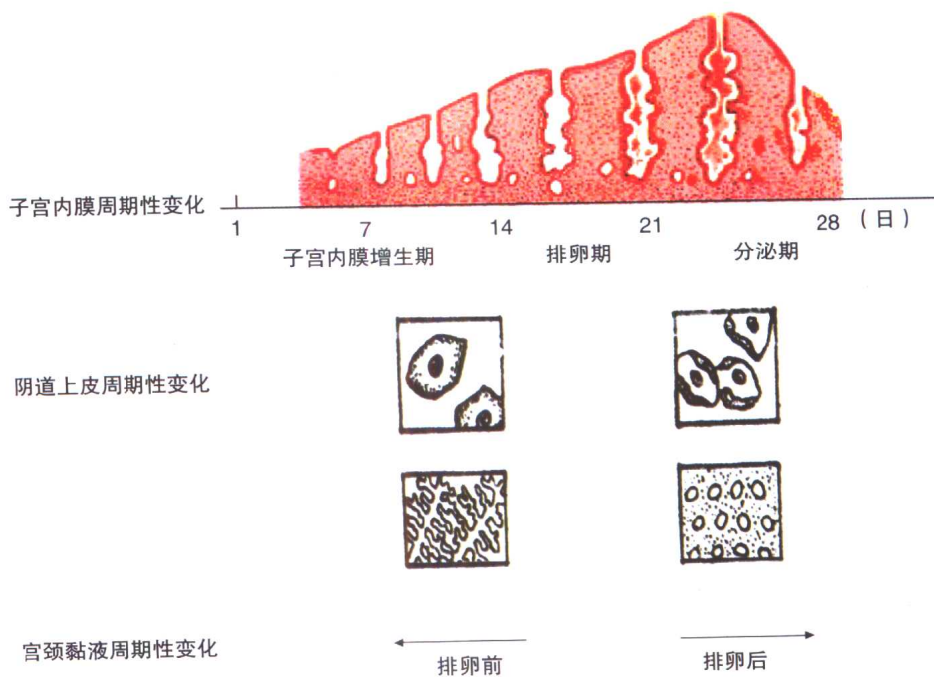

图 2-16 月经周期中子宫内膜、阴道上皮、子宫颈黏液的周期性变化

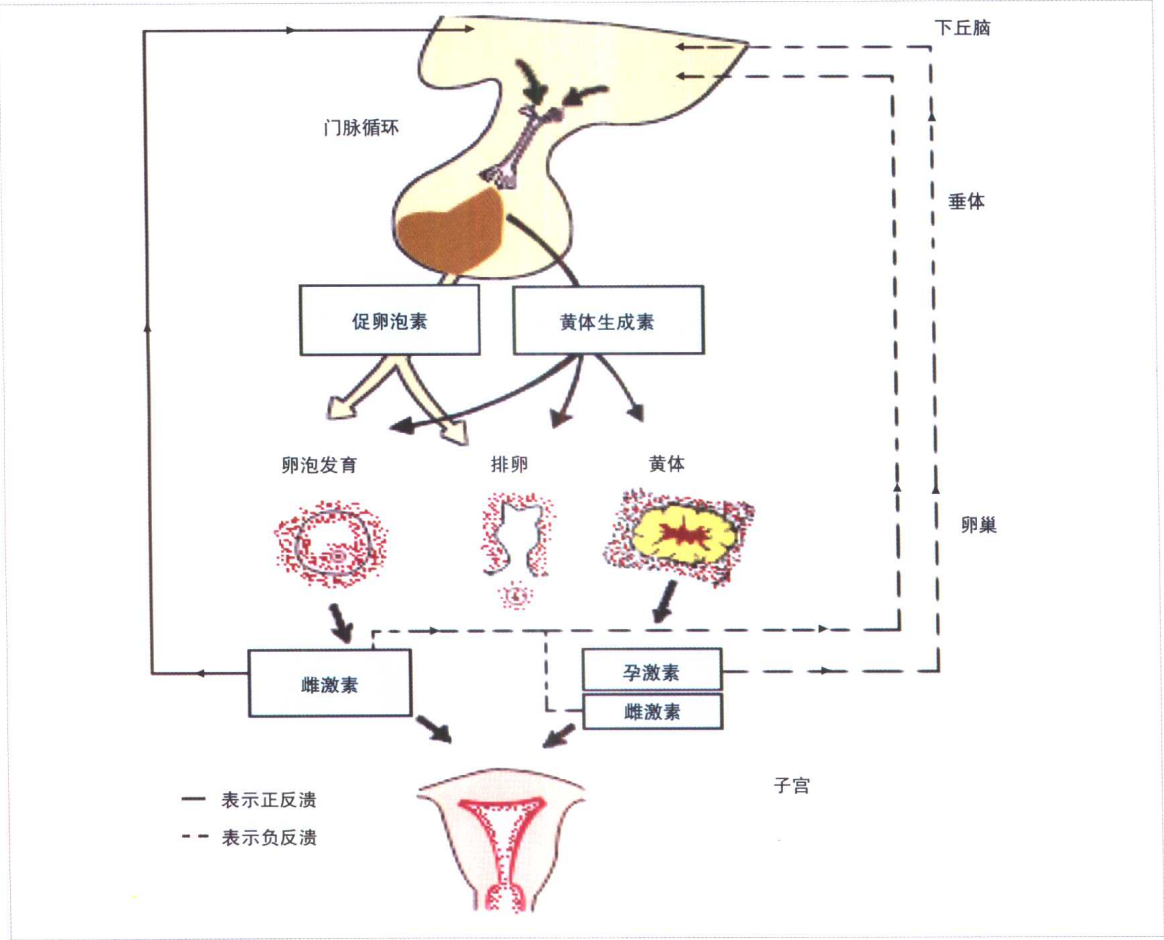

图 3-1 下丘脑-垂体-卵巢轴

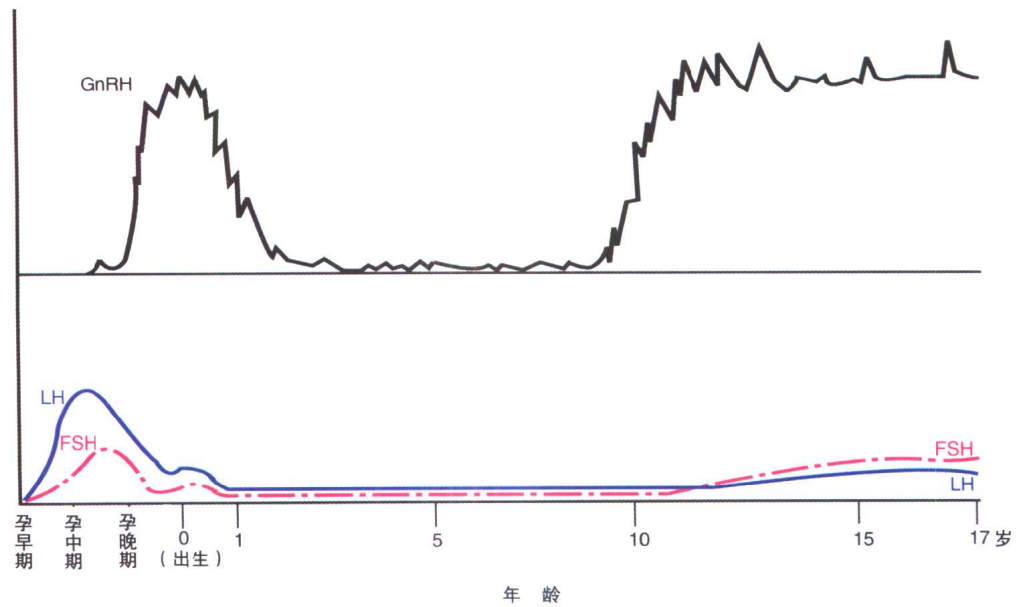

图 3-2 不同年龄阶段 GnRH 及 FSH、LH 分泌示意图



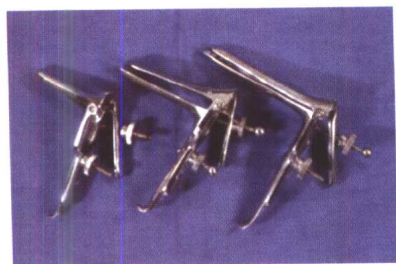

(1)



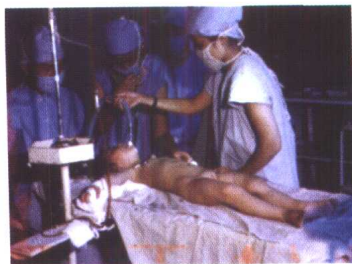

(2)



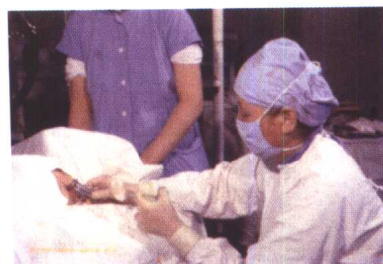

(3)

图 4-1 小儿妇科检查

(1)小窥器 (2)全身麻醉 (3)麻醉下检查

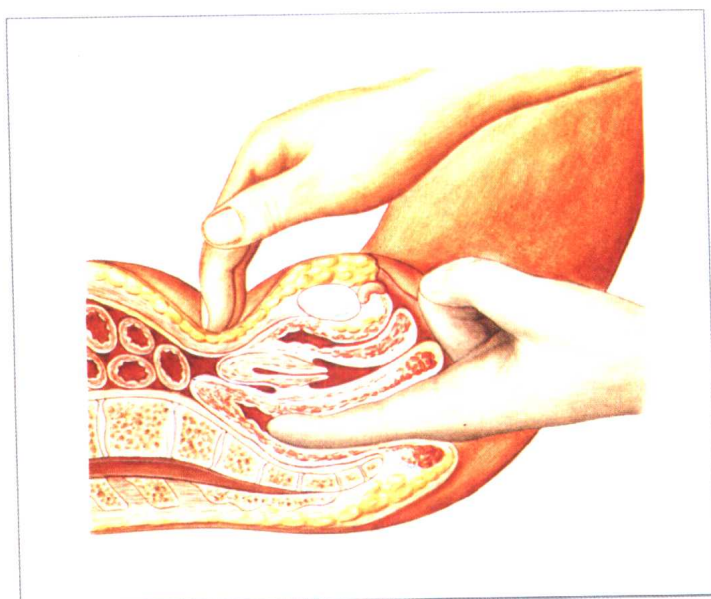

图 4-2 腹部直肠双合诊



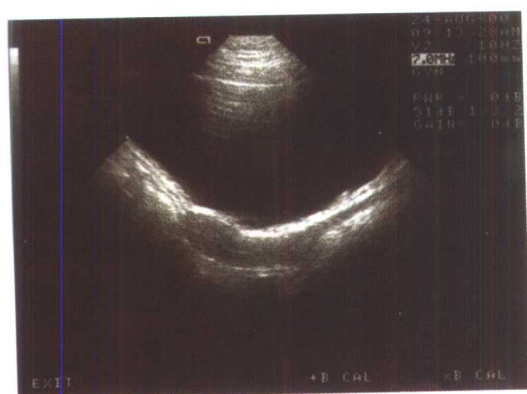

(1)



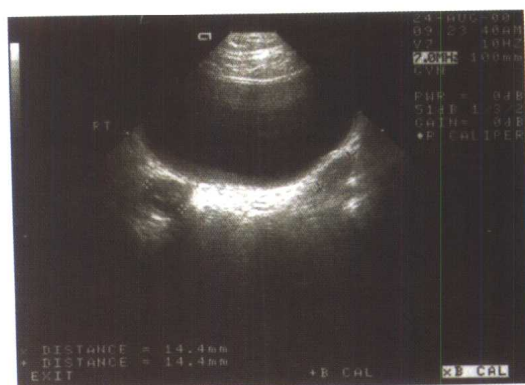

(2)

图 4-3 女性小儿内生殖器官超声影像

(1)子宫(8岁) (2)卵巢(8岁)

骨钙化
(牙齿)

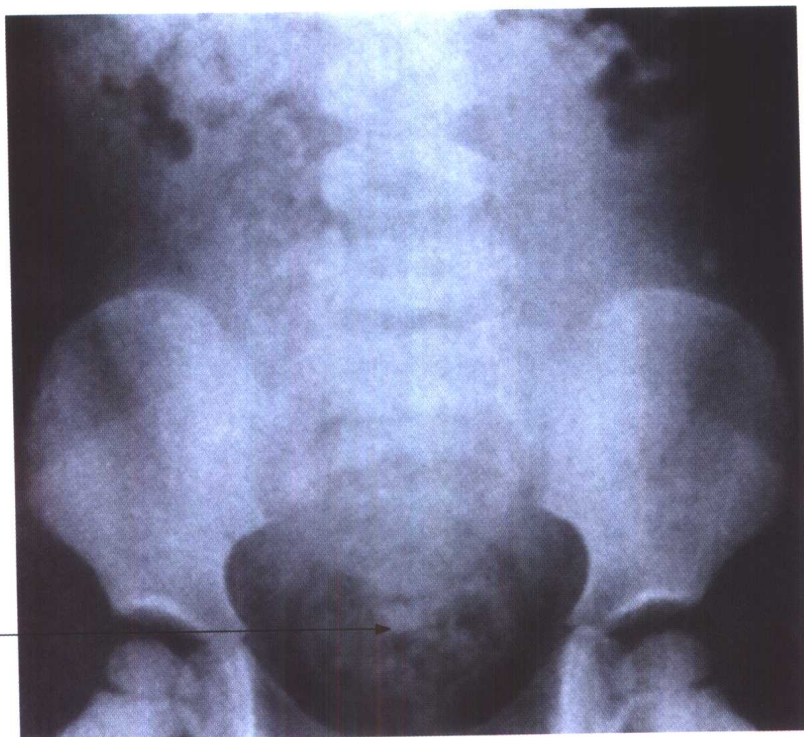

图 4-4 小儿卵巢畸胎瘤 X 线平片

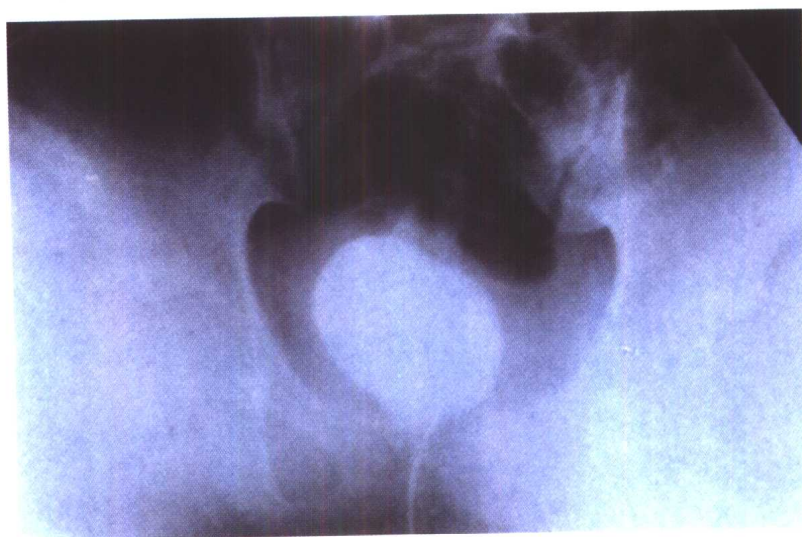

图 4-5 处女膜闭锁、阴道积血 X 线平片 (14 岁)



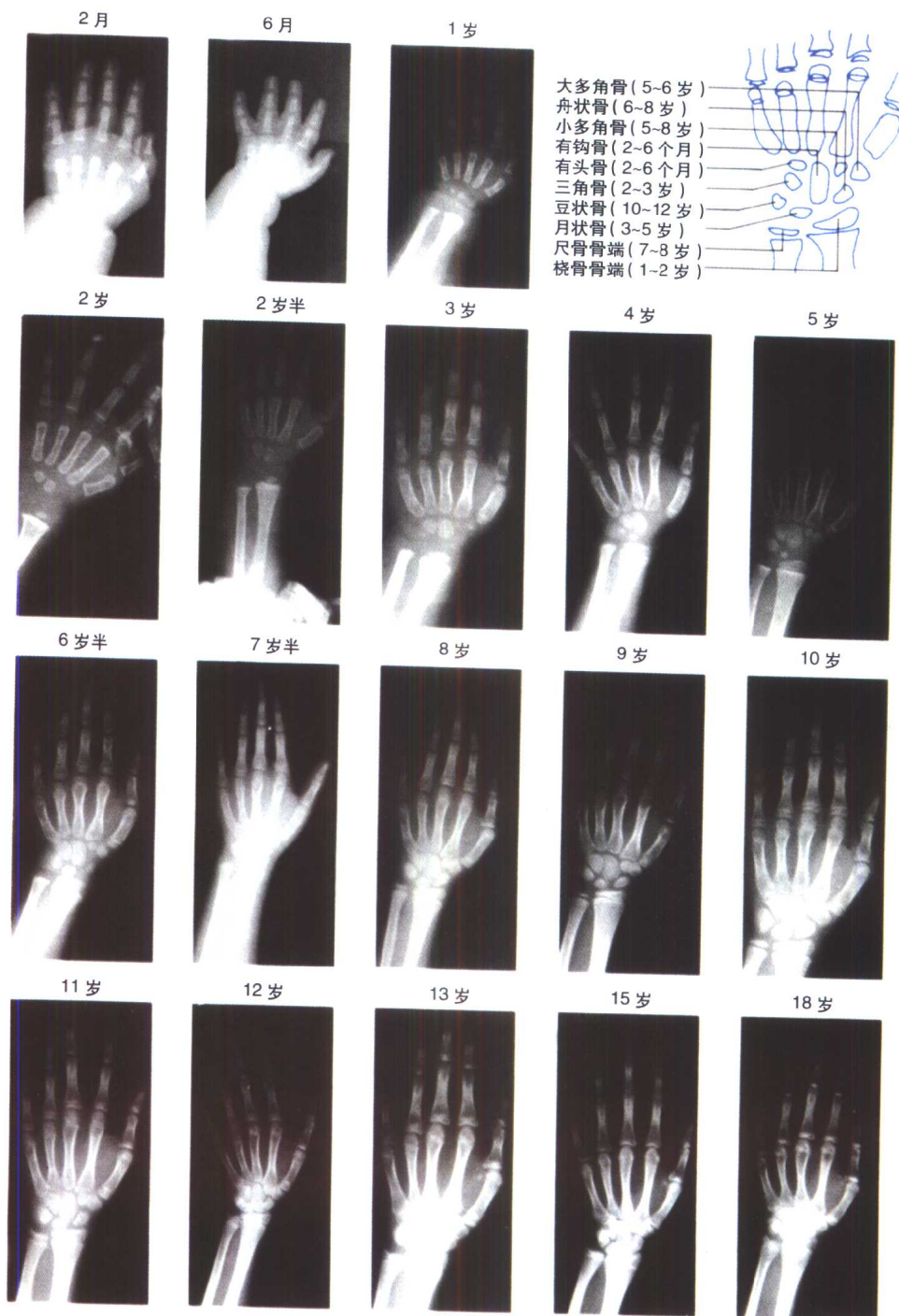

图 4-6 手腕骨骨龄



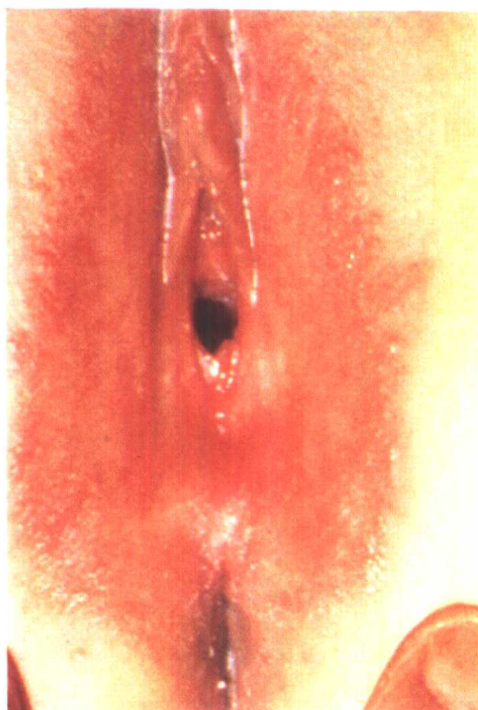

图 6-1 外阴、会阴、肛门周围炎症



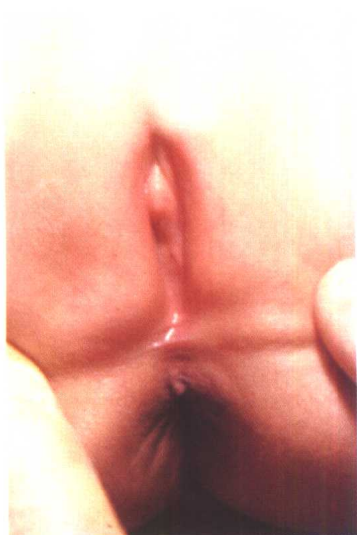

(1)



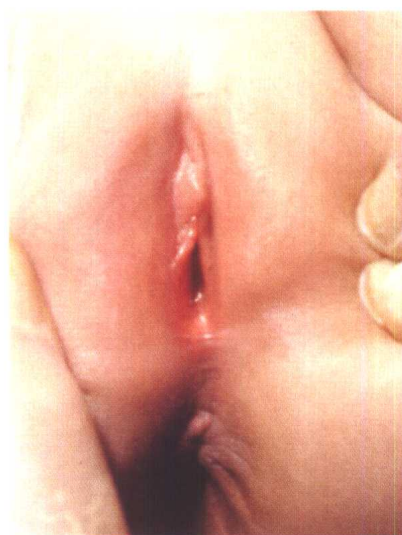

(2)

图 6-2 小阴唇粘连
(1)粘连 (2)粘连分离术后

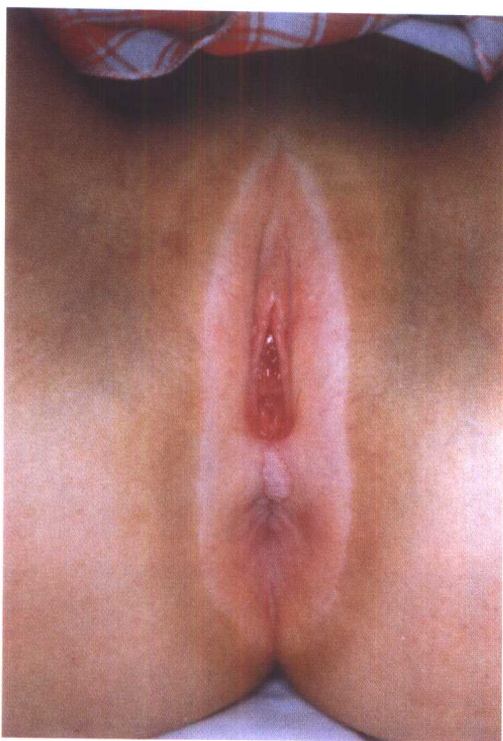

图 7-1 小儿外阴白色病变



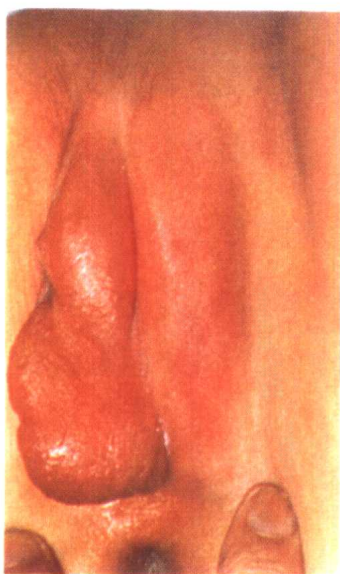

(1)



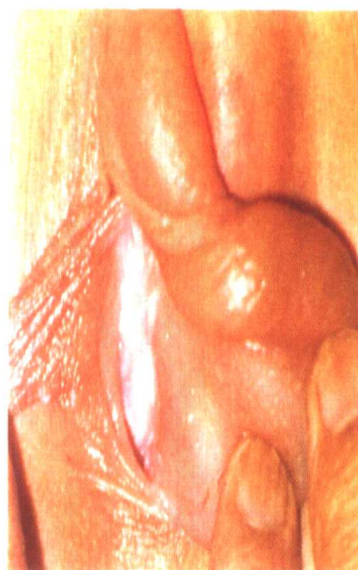

(2)

图 8-1 外伤引起的外阴肿胀

(1) 外伤引起的大、小阴唇肿胀 (2) 将肿胀的小阴唇向左侧翻开即可见到正常阴道口