

1 号书屋



健康养猪新技术

修金生 编著

JIANKANG

YANGZHU

XINJISHU



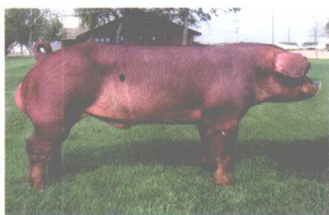

福建科学技术出版社
FUJIAN SCIENCE & TECHNOLOGY PUBLISHING HOUSE

1 号书屋



健康养猪新技术

修金生 编著

JIANKANG
YANGZHU
XINJISHU

福建科学技术出版社

FUJIAN SCIENCE & TECHNOLOGY PUBLISHING HOUSE

图书在版编目 (CIP) 数据

健康养猪新技术/修金生编著. —福州: 福建科学技术出版社, 2009. 3

(1 号书屋)

ISBN 978-7-5335-3348-9

I. 健… II. 修… III. 养猪学 IV. S828

中国版本图书馆 CIP 数据核字 (2009) 第 035977 号

书 名	健康养猪新技术 1 号书屋
编 著	修金生
出版发行	福建科学技术出版社 (福州市东水路 76 号, 邮编 350001)
网 址	www. fjstp. com
经 销	各地新华书店
排 版	福建科学技术出版社排版室
印 刷	人民日报社福州印务中心
开 本	889 毫米×1194 毫米 1/32
印 张	8. 25
插 页	16
字 数	200 千字
版 次	2009 年 3 月第 1 版
印 次	2009 年 3 月第 1 次印刷
书 号	ISBN 978-7-5335-3348-9
定 价	16. 00 元

书中如有印装质量问题, 可直接向本社调换

猪品种

长白公猪



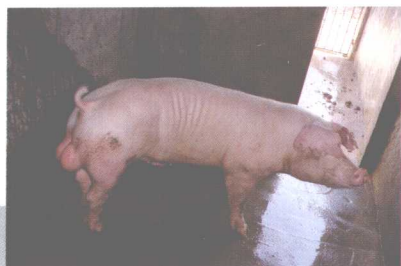

长白公猪



长白母猪



大白公猪



大白公猪



猪品种



杜洛克公猪



杜洛克公猪



杜洛克母猪



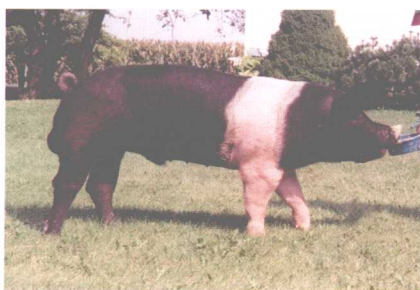

汉普夏公猪



皮特兰公猪

猪品种



皮特兰公猪



皮特兰母猪



太湖母猪

太湖公猪

太湖母猪

猪品种



上海白猪



梅山猪

长白猪与太湖猪杂交的母猪



莆田黑猪



猪品种

湖北白猪



细菌性皮肤感染



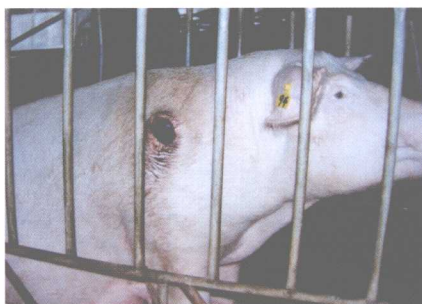

细菌性皮肤感染



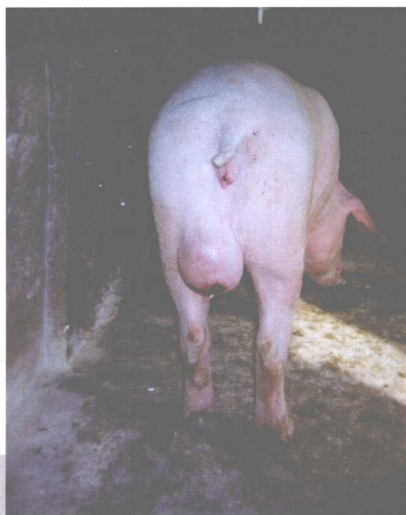

细菌性皮肤感染

猪伪狂犬病



3日龄仔猪口吐白沫，
出现神经症状



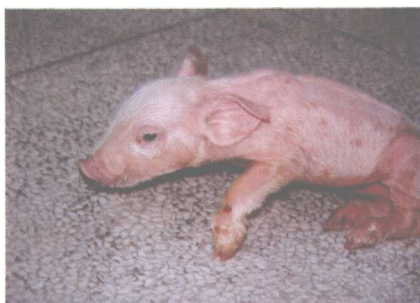

仔猪全身战栗，后肢麻痹



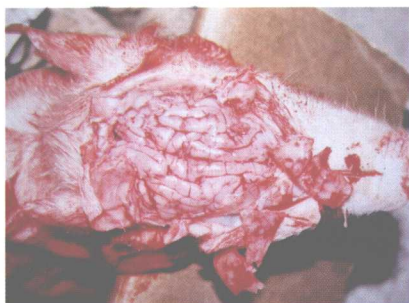

脑部出血，出现神经症状



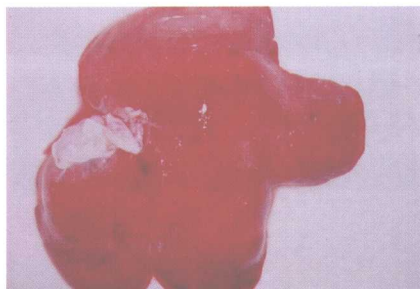

肝脏有许多针尖状白色坏死点



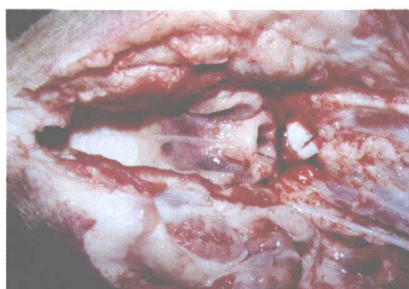

扁桃体出现溃疡、坏死

吻突部和蹄出现水泡和破溃斑



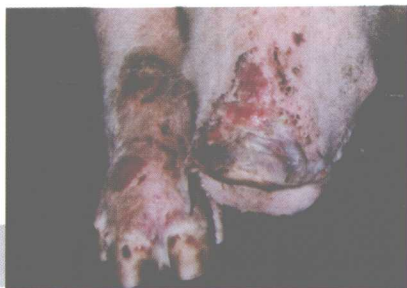

在乳房和四肢均出现大面积水泡和溃斑



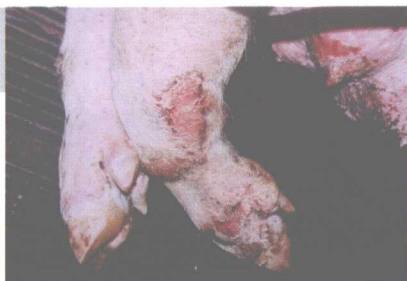

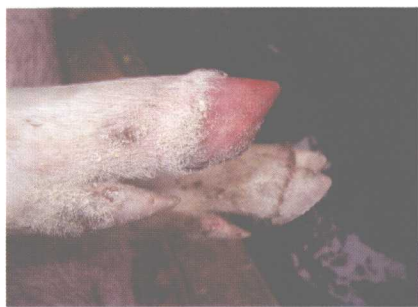

蹄壳脱落

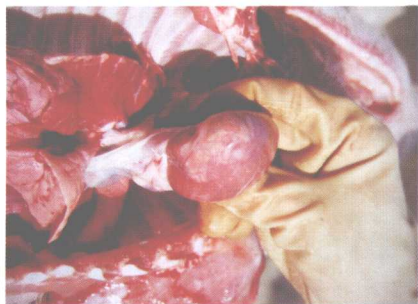

心肌坏死

猪蓝耳病



呼吸功能衰竭, 耳朵发紫



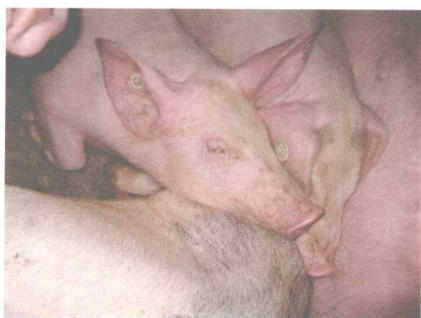

精神沉郁, 眼结膜炎, 皮肤发红



精神沉郁, 体温升高, 皮肤发红



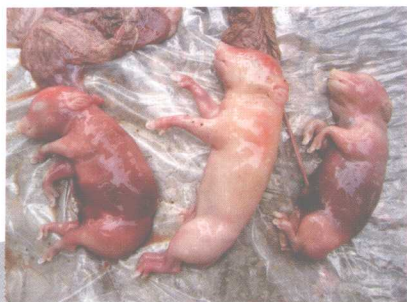

流产的胎儿



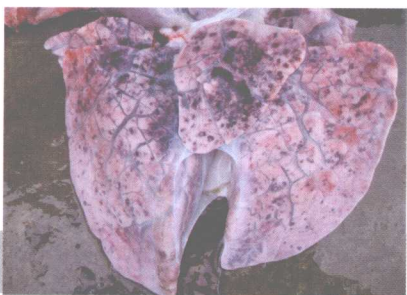

肺脏淤血, 间质增宽



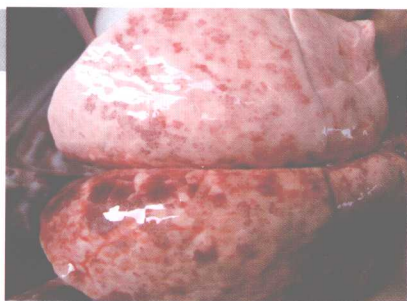

肺脏炎症、出血



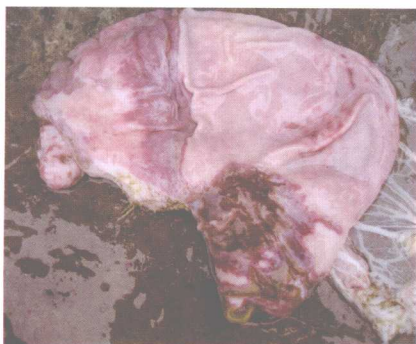

胃部溃疡

猪传染性胃肠炎



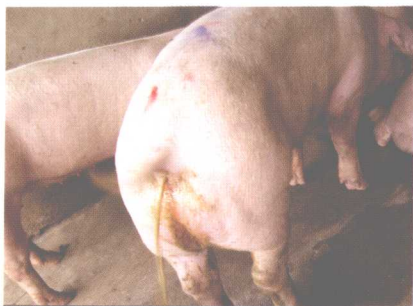

肉猪拉稀



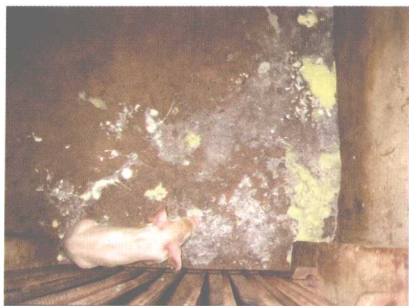

奶猪又吐又拉,死亡率很高



染病猪拉的稀粪灰黄色、灰绿色



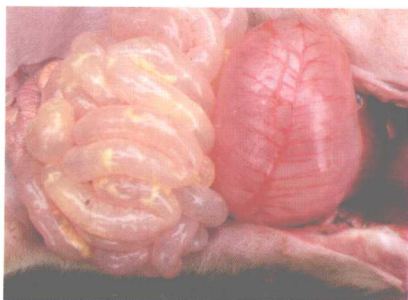

胃肠黏膜脱落,胃肠壁菲薄

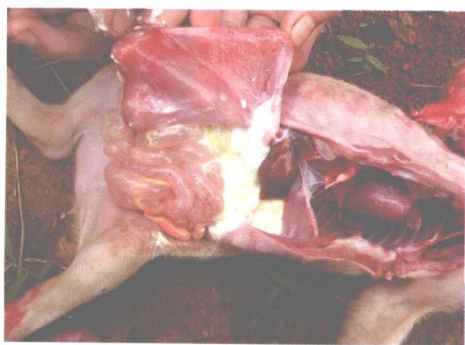

胃壁炎症、出血



流产的胎儿

猪流感



鼻孔流涕

可引起部分猪流产，流出的胎儿一般皮下出血，呈鲜红色



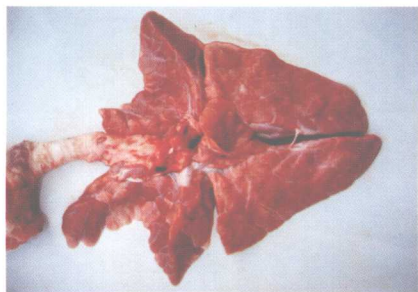

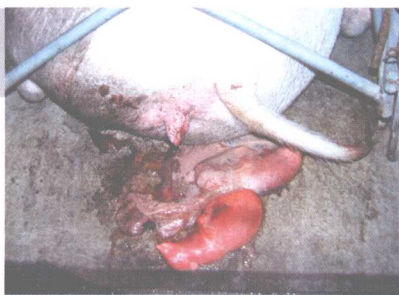

肺脏出血、坚实，呈鲜牛肉状

猪萎缩性鼻炎



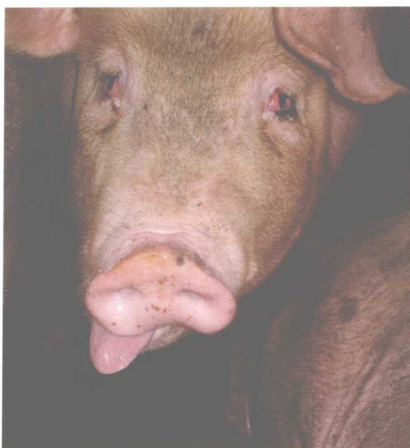

鼻部因感染而歪斜



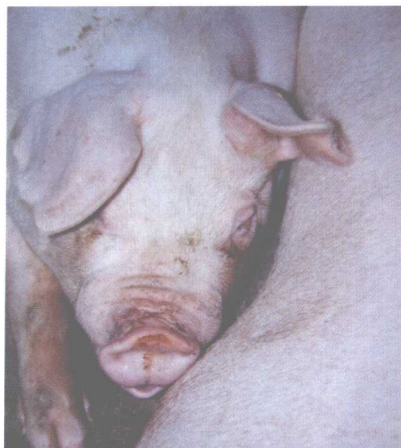

鼻腔萎缩、变短



眼睛泪斑



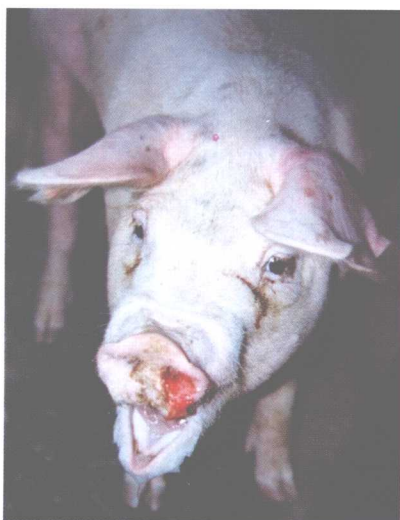

鼻孔出血



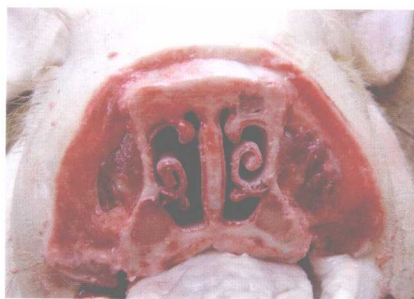

鼻甲骨萎缩

猪皮炎肾病综合症



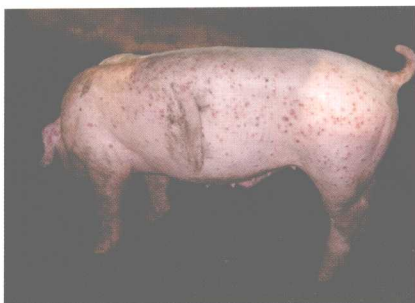

皮肤丘疹



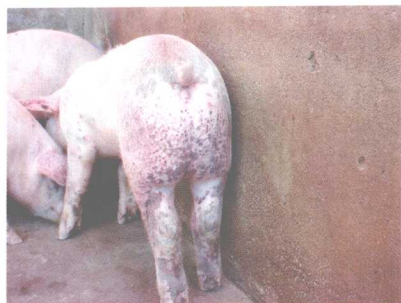

生长不良,抗病力差



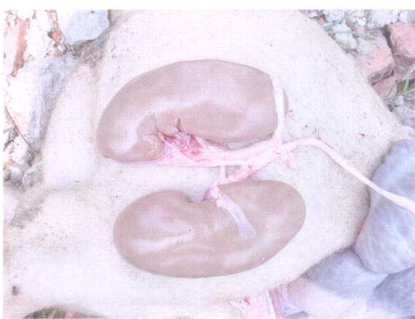

肾脏肿大、变性

猪流行性腹泻



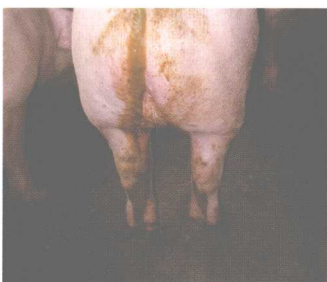

猪群拉稀、水样泻

断奶仔猪多系统衰竭综合征

仔猪消瘦

猪传染性胸膜肺炎



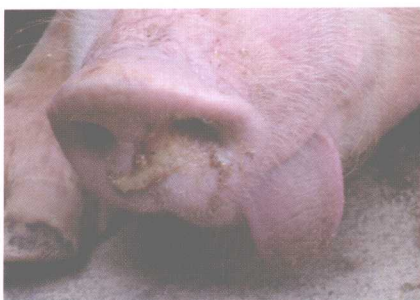

鼻腔流脓性、血性分泌物, 严重呼吸困难



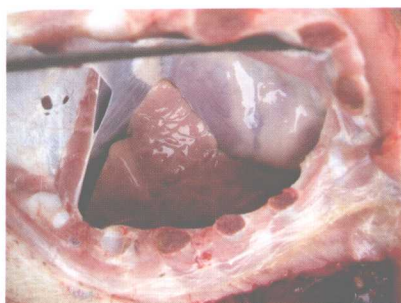

肺脏出现粟粒状坏死点



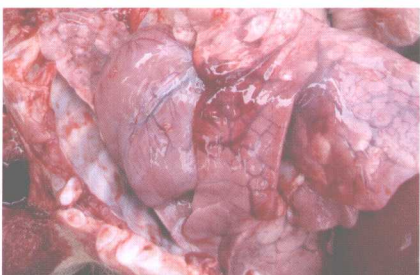

肺脏病变



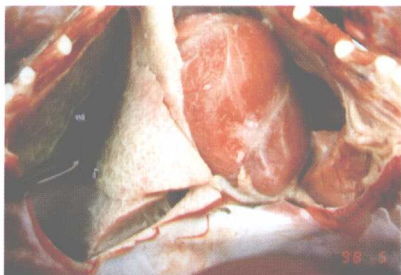

肺脏与胸腔壁广泛粘连

先天畸形及遗传变异性疾病



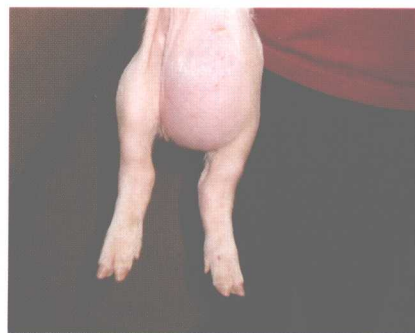

遗传变异性疾病



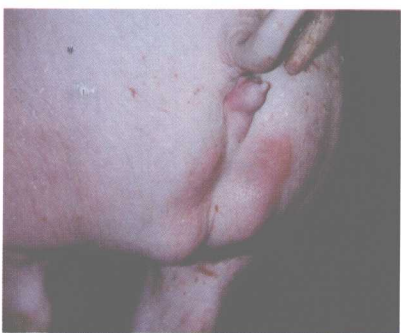

先天畸形: 阴阳猪