



RENTI JIEPOUXUE SHIYAN BAOGAO

供临床医学、护理、助产等医学类相关专业使用

人体解剖学实验报告

主 编 崔玉发 廖世华 米树文



同济大学出版社
TONGJI UNIVERSITY PRESS

供临床医学、护理、助产等医学类相关专业使用

人体解剖学实验报告

主 编	崔玉发	廖世华	米树文
副主编	郑焜文	喻安银	
编 委	米树文	曲 丰	郑焜文
	贺礼红	崔玉发	黄益超
	喻安银	廖世华	蔡亚男



同济大学出版社
TONGJI UNIVERSITY PRESS

内 容 提 要

本书根据人体解剖学实验教学大纲要求编写而成,共设置 26 个实验项目,包括运动、消化、呼吸、泌尿、生殖、神经、脉管系统实验以及腹膜实验和感觉器实验。实验项目的设置深浅适度,适用于高、中职医学类各专业的人体解剖学实验教学。每个实验项目均设有“实验目的”“实验要点”“实验材料”“实验内容及方法”。全书内容系统、全面,力求贴近临床,贴近实际。实验项目结束部分设有“思考与回顾”,提出若干与该实验项目相关的问题,以提示学生温习实验内容。本书另附配套的《人体解剖学实验报告》,系根据《人体解剖学实验》中的实验项目,收集有关的人体解剖图 49 幅,以识图作答和绘制解剖结构图的形式,布置课堂(课后)作业。

本书供高、中职院校临床医学、护理、助产、药学、康复及医学类相关专业使用,也适合其他相关专业教学使用。

图书在版编目(CIP)数据

人体解剖学实验报告/崔玉发,廖世华,米树文主编.

—上海:同济大学出版社,2015.9

ISBN 978-7-5608-5921-7

I. ①人… II. ①崔…②廖…③米… III. ①人体解剖学—实验报告 IV. ①R322-33

中国版本图书馆 CIP 数据核字(2015)第 179062 号

人体解剖学实验报告

主 编 崔玉发 廖世华 米树文

责任编辑 沈志宏 陈红梅 责任校对 徐春莲 封面设计 陈益平

出版发行 同济大学出版社 www.tongjipress.com.cn

(地址:上海市四平路 1239 号 邮编:200092 电话:021-65985622)

经 销 全国各地新华书店

印 刷 大丰科星印刷有限公司

开 本 787mm×1092mm 1/16

印 张 11.75

印 数 1—9100

字 数 293 000

版 次 2015 年 9 月第 1 版 2015 年 9 月第 1 次印刷

书 号 ISBN 978-7-5608-5921-7

定 价 28.00 元

本书若有印装质量问题,请向本社发行部调换 版权所有 侵权必究

目 录

运动系统实验报告	1
一、躯干骨实验	1
二、颅骨实验	2
三、四肢骨实验	3
四、骨连结实验	5
五、肌学实验	7
消化系统实验报告	11
六、消化道实验	11
七、消化腺实验	12
呼吸系统实验报告	13
八、呼吸道实验	13
九、肺实验	14
十、胸膜与纵隔实验	15
泌尿系统实验报告	16
十一、肾实验	16
十二、输尿管、膀胱、尿道实验	17
生殖系统实验报告	18
十三、男性生殖系统实验	18
十四、女性生殖系统实验	19
十五、乳房与会阴实验	20
内脏学实验报告(腹膜)	21
十六、腹膜实验	21

脉管系统实验报告	22
十七、心实验	22
十八、动脉实验	23
十九、静脉实验	24
二十、淋巴系统实验	26
 感觉器实验报告	27
二十一、眼实验	27
二十二、耳实验	28
 神经系统实验报告	29
二十三、周围神经系统实验	29
二十四、中枢神经系统实验	31
二十五、传导通路(感觉)实验	33
传导通路(运动)实验	34
二十六、内分泌系统实验	35

班级：_____

学号：_____

姓名：_____

运动系统实验报告

一、躯干骨实验

椎骨形态结构, 写出序号所指结构的名称:

1. _____
2. _____
3. _____
4. _____
5. _____
6. _____
7. _____
8. _____
9. _____



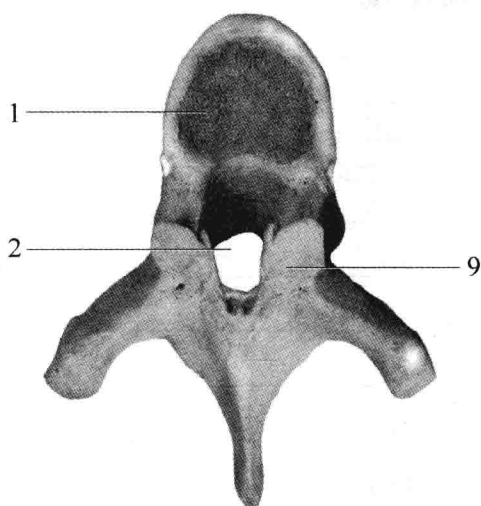

班级：_____ 学号：_____ 姓名：_____

运动系统实验报告

二、颅骨实验

(一) 颅骨形态结构, 写出序号所指结构的名称:

1. _____
2. _____
3. _____
4. _____
5. _____
6. _____
7. _____
8. _____
9. _____



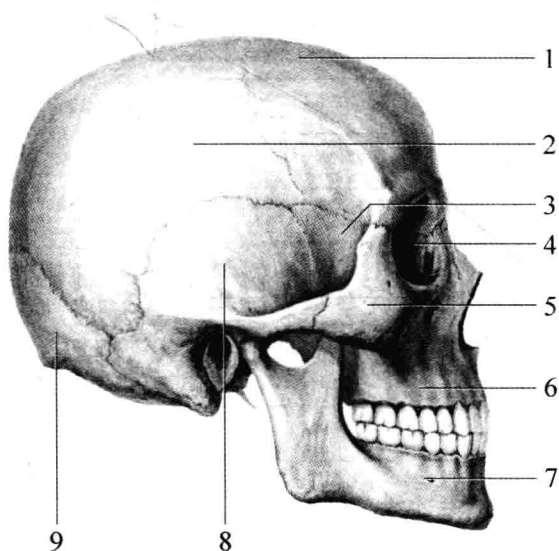

(二) 绘图题: 请绘下颌骨, 并标示以下结构。

1. 下颌颈 2. 下颌切迹 3. 下颌孔 4. 下颌体 5. 咬肌粗隆

班级：_____ 学号：_____ 姓名：_____

运动系统实验报告

三、四肢骨实验

(一) 前臂骨结构, 写出序号所指结构的名称:

1. _____
2. _____
3. _____
4. _____
5. _____
6. _____
7. _____
8. _____
9. _____
10. _____
11. _____
12. _____
13. _____
14. _____
15. _____



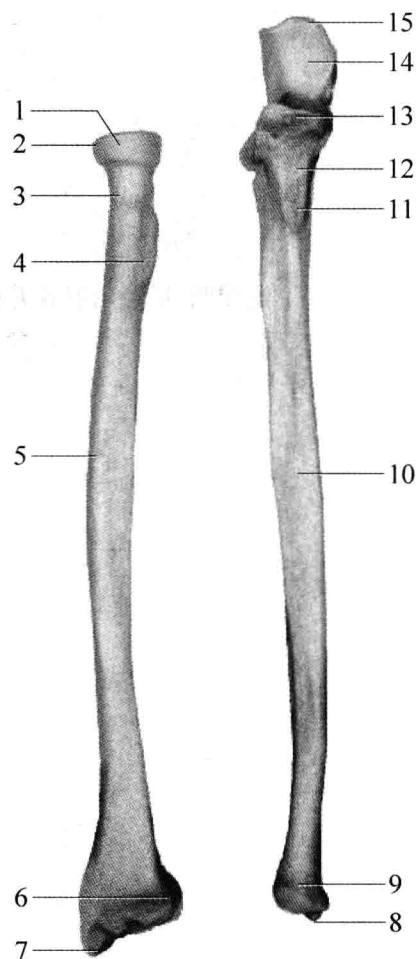

班级：_____ 学号：_____ 姓名：_____

运动系统实验报告

(二) 绘图题：请绘肱骨，并标示以下结构。

1. 大结节 2. 解剖颈 3. 肱骨小头 4. 三角肌粗隆 5. 桡神经沟

(三) 绘图题：请绘出胫骨并标示以下结构。

1. 内侧髁 2. 内踝 3. 髁间隆起 4. 胫骨粗隆 5. 外侧髁

运动系统实验报告

四、骨连结实验

(一) 胸廓结构, 写出序号所指结构的名称:

1. _____
2. _____
3. _____
4. _____
5. _____
6. _____
7. _____



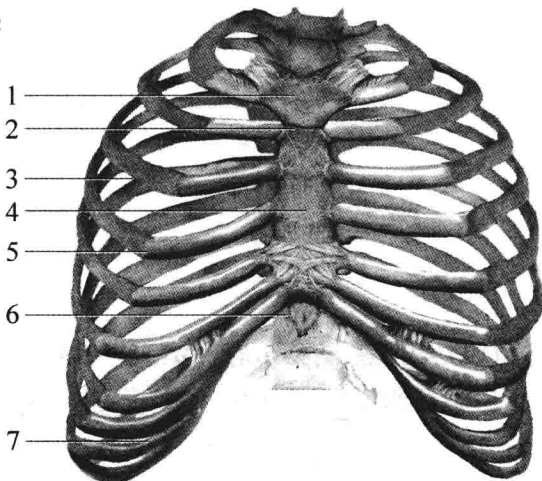

(二) 膝关节结构, 写出序号所指结构的名称:

1. _____
2. _____
3. _____
4. _____
5. _____
6. _____
7. _____
8. _____
9. _____
10. _____
11. _____
12. _____
13. _____



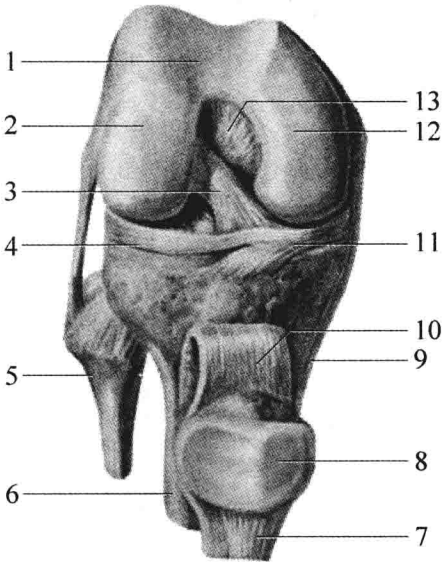

班级：_____ 学号：_____ 姓名：_____

运动系统实验报告

(三) 绘图题:请绘示滑膜关节基本结构。

1. 关节面 2. 纤维膜 3. 滑膜 4. 关节腔 5. 囊外韧带

(四) 绘图题:请绘示肩关节冠状切面。

1. 肱骨头 2. 关节盂 3. 关节囊 4. 关节腔 5. 肱二头肌长头腱

班级：_____

学号：_____

姓名：_____

运动系统实验报告

五、肌学实验

(一) 全身浅表肌肉(腹侧), 写出序号所指肌的名称:

1. _____
2. _____
3. _____
4. _____
5. _____
6. _____
7. _____
8. _____
9. _____
10. _____

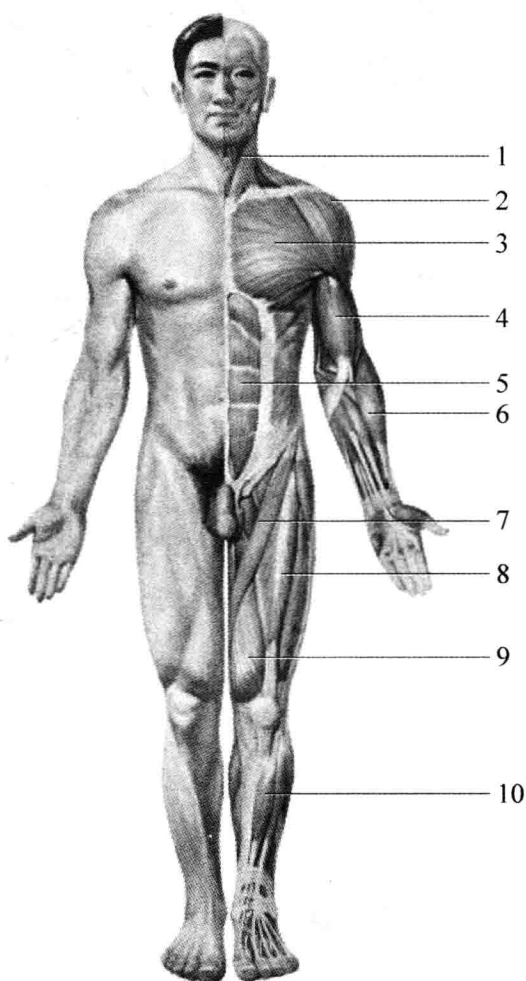

班级：_____ 学号：_____ 姓名：_____

运动系统实验报告

(二) 全身浅表肌肉(背侧), 写出序号所指肌的名称:

1. _____
2. _____
3. _____
4. _____
5. _____
6. _____
7. _____
8. _____
9. _____



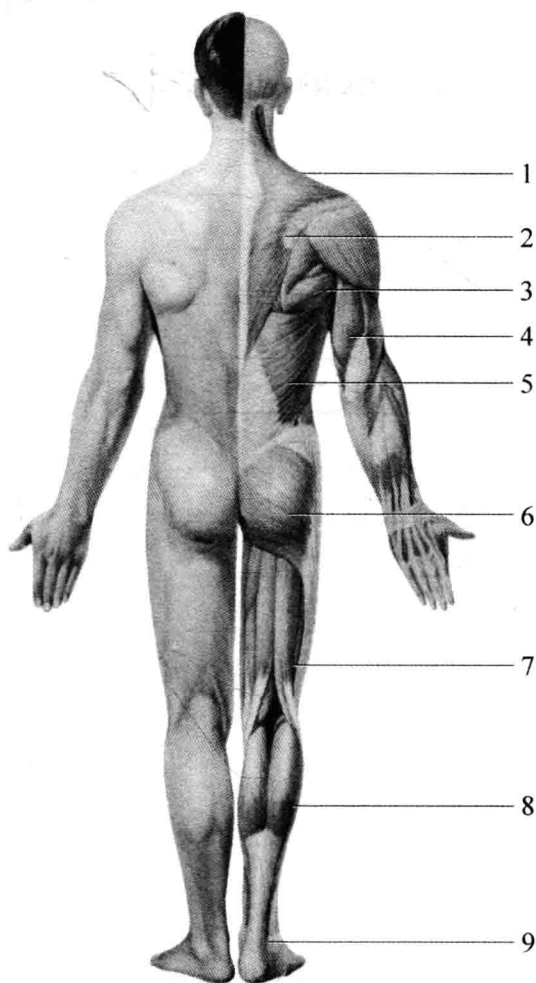

班级：_____

学号：_____

姓名：_____

运动系统实验报告

(三) 腹前外侧的肌, 写出序号所指结构的名称:

1. _____
2. _____
3. _____
4. _____
5. _____
6. _____
7. _____
8. _____
9. _____
10. _____



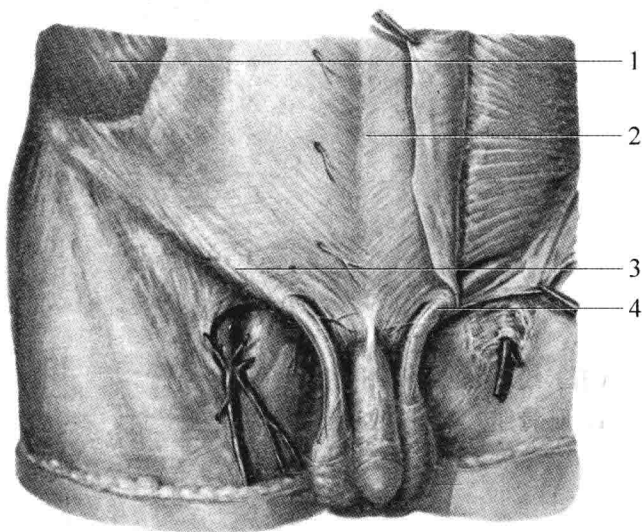

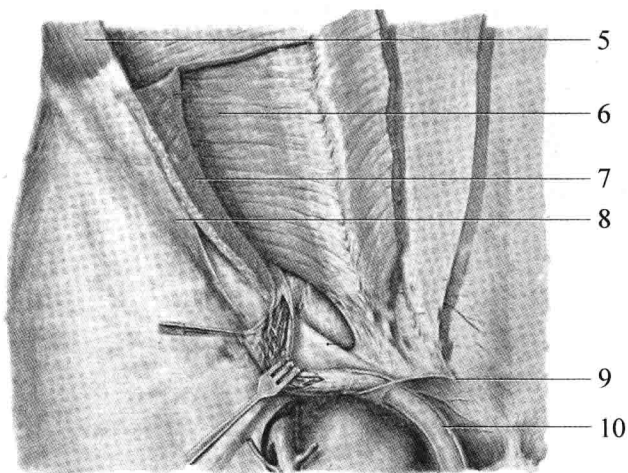

班级：_____

学号：_____

姓名：_____

运动系统实验报告

(四) 绘图题：用简图绘示出肱二头肌起止点。

(五) 绘图题：用简图绘示大腿内收肌。

1. 耻骨肌 2. 长收肌 3. 大收肌

班级：_____

学号：_____

姓名：_____

消化系统实验报告

六、消化道实验

(一) 消化系统形态结构, 写出序号所指结构的名称:

1. _____
2. _____
3. _____
4. _____
5. _____
6. _____
7. _____
8. _____
9. _____
10. _____
11. _____
12. _____
13. _____
14. _____
15. _____
16. _____
17. _____
18. _____
19. _____



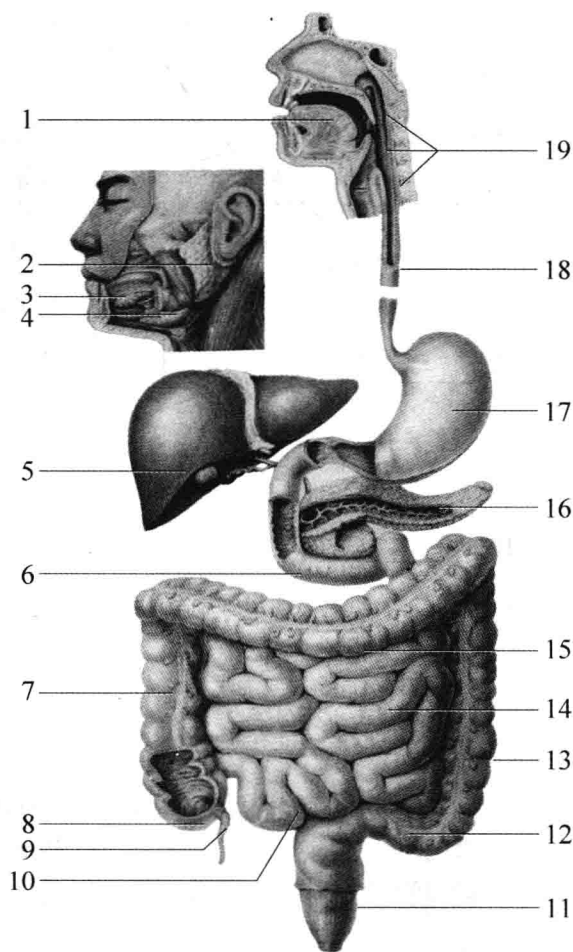

班级：_____ 学号：_____ 姓名：_____

消化系统实验报告

七、消化腺实验

(一) 肝脏结构, 写出序号所指结构的名称:

1. _____
2. _____
3. _____
4. _____
5. _____
6. _____
7. _____
8. _____
9. _____
10. _____
11. _____
12. _____
13. _____



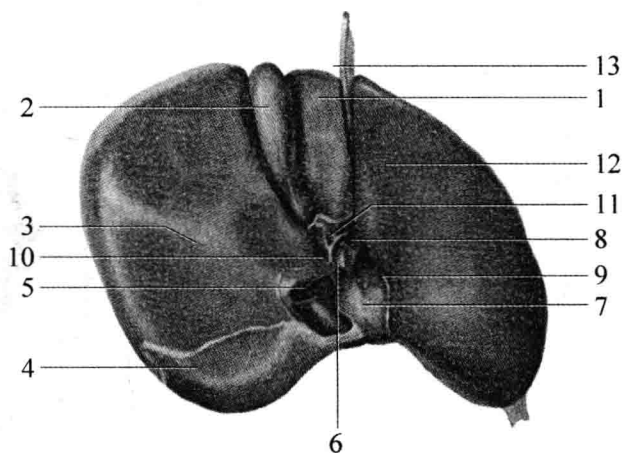

(二) 绘图题: 请绘出胃的形态和分部并标出下列结构:

- | | | | |
|--------|--------|--------|--------|
| 1. 贲门 | 2. 幽门 | 3. 胃底 | 4. 胃体 |
| 5. 幽门管 | 6. 幽门窦 | 7. 胃大弯 | 8. 胃小弯 |