实用 人体 解剖学 图谱



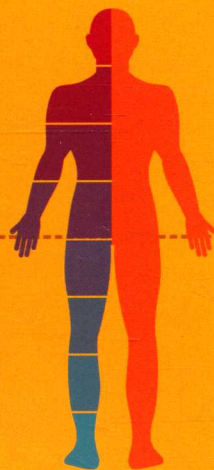

SHIYONG
RENTI
JIEPOUXUE
TUPU

主编 游言文 徐玉英



郑州大学出版社



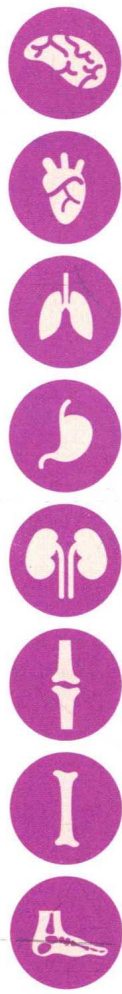

实用 人体



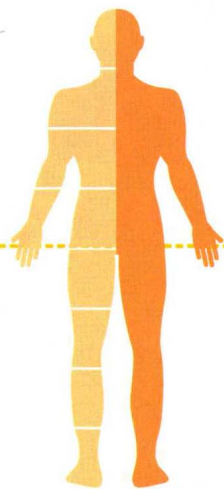

解剖学 图谱

SHIYONG
RENTI
JIEPOUXUE
TUPU

主编 游言文 徐玉英



郑州大学出版社

郑州

图书在版编目(CIP)数据

实用人体解剖学图谱/游言文,徐玉英主编. —郑州:郑州大学出版社,
2015.9

ISBN 978-7-5645-2449-4

I. ①实… II. ①游…②徐… III. ①人体解剖学-图谱
IV. ①R322-64

中国版本图书馆 CIP 数据核字 (2015) 第 183983 号

郑州大学出版社出版发行

郑州市大学路 40 号

出版人:张功员

全国新华书店经销

河南安泰彩印有限公司印制

开本:787 mm×1 092 mm 1/16

印张:10.5

字数:245 千字

版次:2015 年 9 月第 1 版

邮政编码:450052

发行部电话:0371-66966070

印次:2015 年 9 月第 1 次印刷

书号:ISBN 978-7-5645-2449-4

定价:49.00 元

本书如有印装质量问题,由本社负责调换

作者名单

主 编 游言文 徐玉英
副主编 田新红 郝 莉 韩云志
程秀娟 申 琪 陈雪梅
编 委 （以姓氏笔画为序）
于世奇 王 琦 申 琪
田新红 张 娜 陈雪梅
郝 莉 徐 里 徐玉英
韩云志 程秀娟 程明亮
游言文

前言

人体解剖学属于生物学中形态学的范畴，是一门重要的医学基础课程，名词多、描述多，在学习过程中只有理论联系实际，通过实验课的标本观察和结构辨认，才能在初学者脑海中留下深刻的直观印象，所以实验是解剖学教学中的一个重要环节。为了更好地上好解剖学实验课，帮助医学生掌握解剖学基础知识和技能，养成良好的医学学习思维模式，加深理论课的理解和记忆，突破理论知识的枯燥性，增加学生学习解剖学的兴趣，提高学习效率，我们根据多年的教学经验，编写了这本《实用人体解剖学图谱》。本图谱既可以作为医学生的辅助教材，也可以作为解剖学教师、临床医师的工具书。

本书按正常人体解剖学理论课章节顺序编写，包括运动系统、消化系统、呼吸系统、泌尿系统、生殖系统、循环系统、内分泌系统、感觉器官、神经系统和局部解剖共十章。本书采用真彩照片近400幅，每幅照片均以实物标本为蓝本拍摄而成。重要结构以标线引出，同时加注中文标识。为确保标本制作精细、结构显示清晰，标本由河南中博生物科技有限公司制作，能真实展示人体复杂的结构和层次毗邻关系。本书本着求真、有所创新的原则，在心脏、血管和神经解剖等方面进行了大胆的探索和尝试，标注了心的传导系统，增加了血管铸型，对血管、神经进行了细致准确的染色，使重要结构更加清晰直观。

标本取自不同个体，结构有所差异，色彩不尽一致，同时作者水平所限，书中不妥之处敬请解剖学同仁和广大读者批评指正。

编者

2015年1月

目录

第一章 运动系统	1
第二章 消化系统	57
第三章 呼吸系统	73
第四章 泌尿系统	79
第五章 生殖系统	83
第六章 循环系统	87
第七章 内分泌系统	103
第八章 感觉器官	105
第九章 神经系统	109
第十章 局部解剖	127

第一章 运动系统



图1-1 掷铁饼

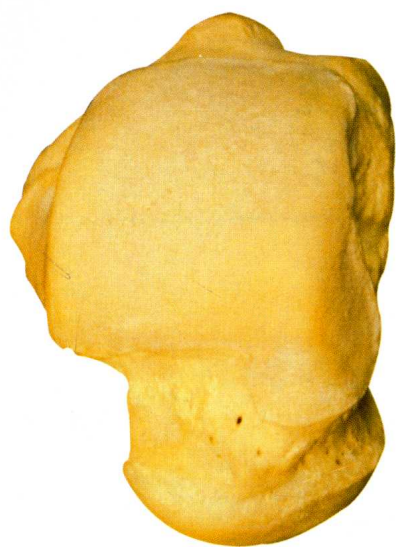

图1-2 短骨

图1-3 扁骨切开



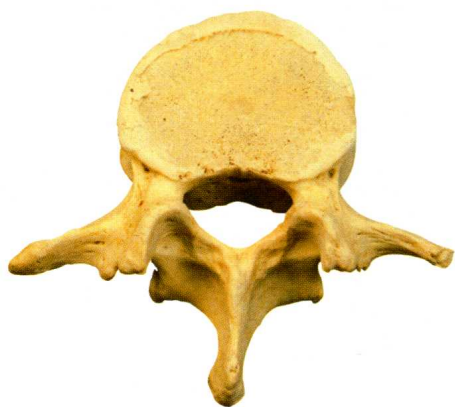

图1-4 不规则骨



图1-5 长骨

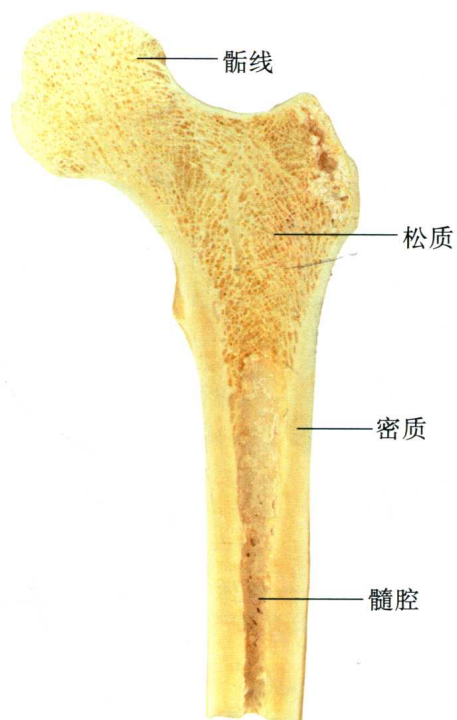

图1-6 长骨纵切

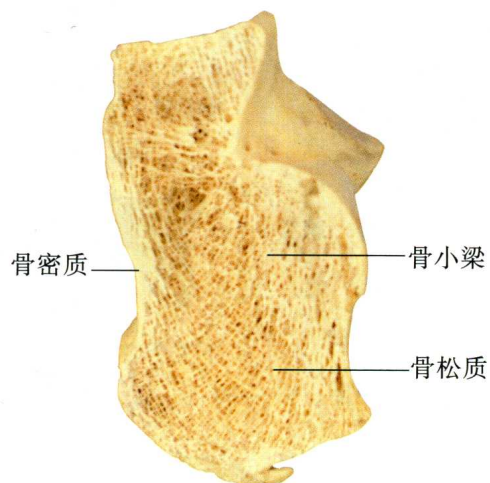

图1-7 短骨纵切

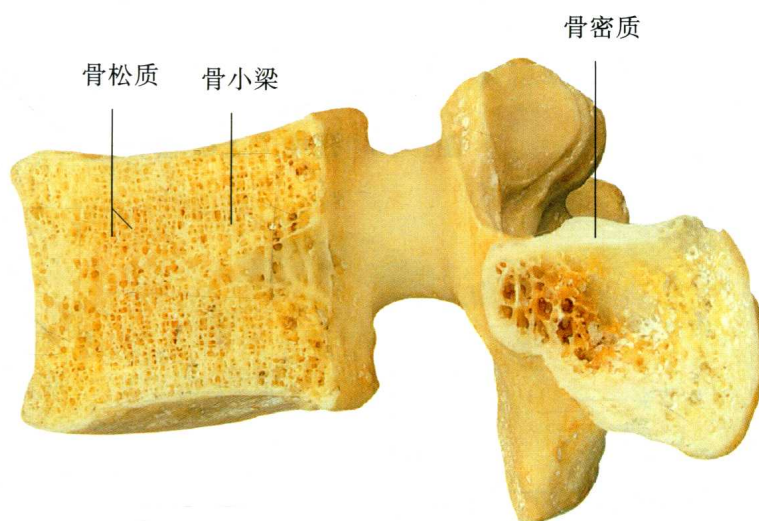

图1-8 椎骨切开

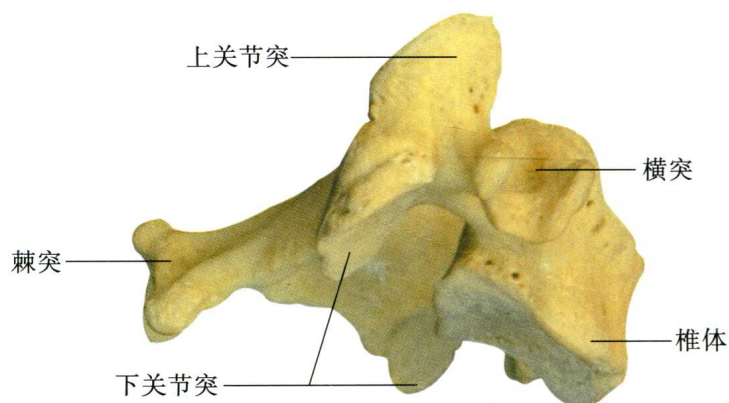

图1-9 颈椎（侧面观）

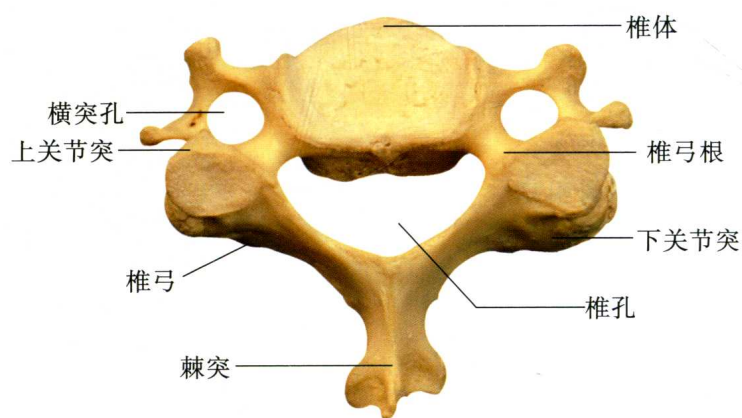

图1-10 颈椎（上面观）

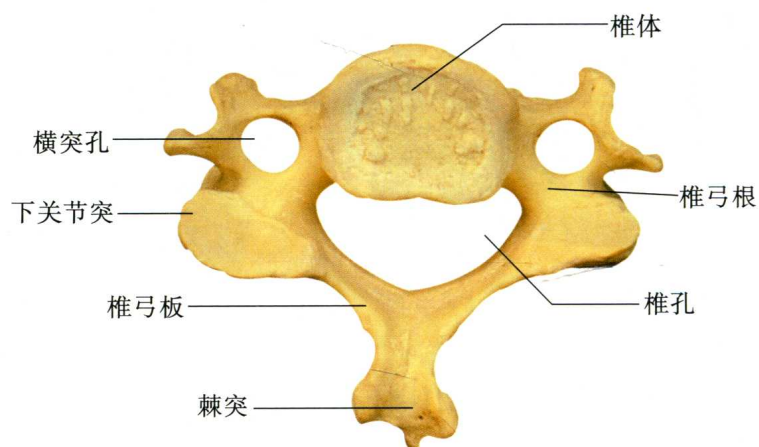

图1-11 颈椎（下面观）

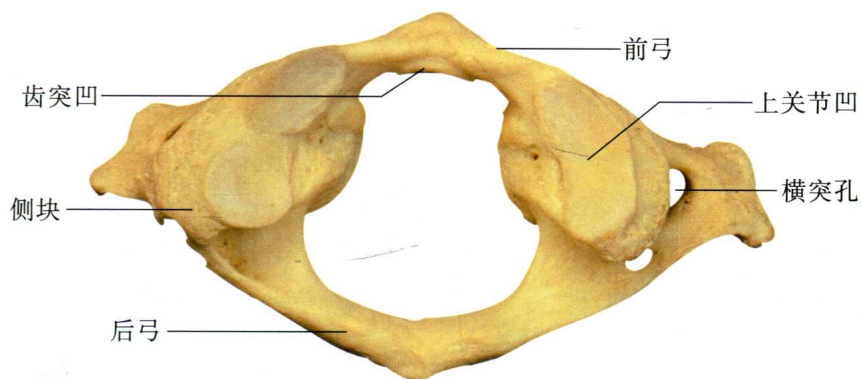

图1-12 寰椎（上面观）

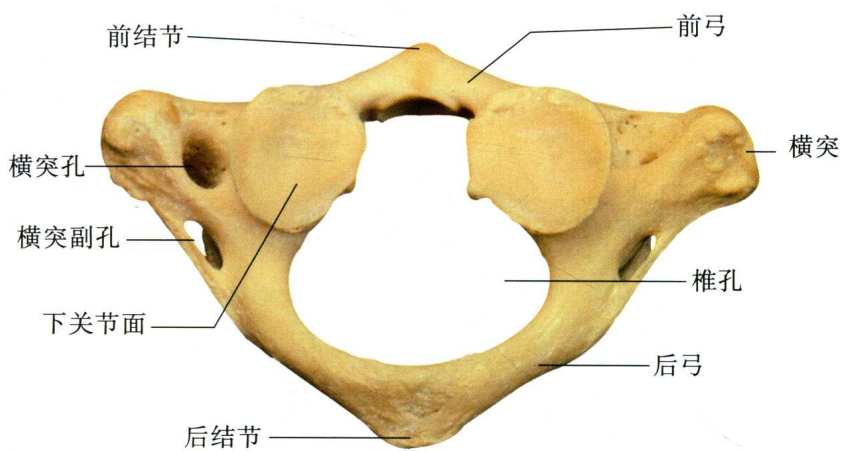

图1-13 寰椎（下面观）

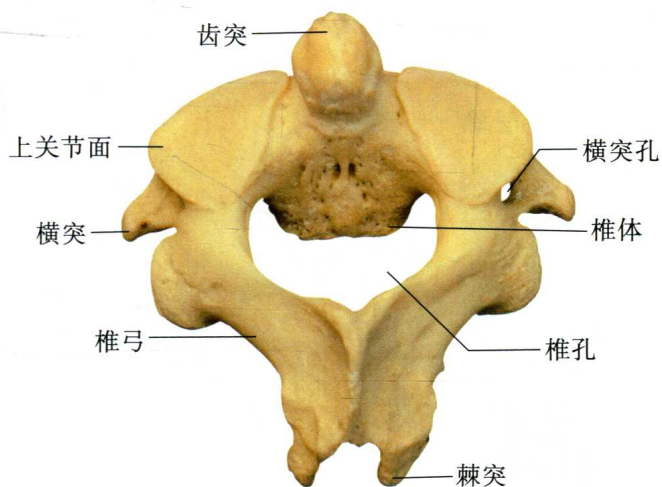

图1-14 枢椎（上面观）

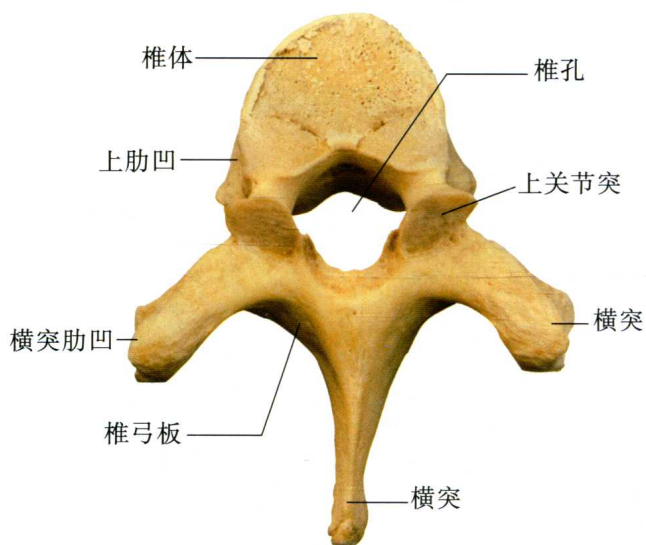

图1-15 胸椎（上面观）

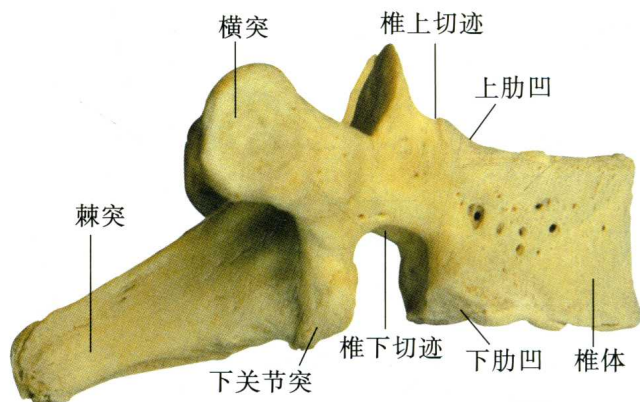

图1-16 胸椎（侧面观）

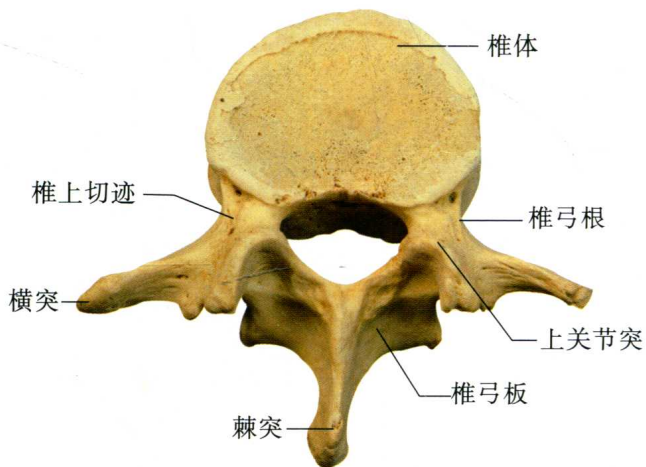

图1-17 胸椎（下面观）

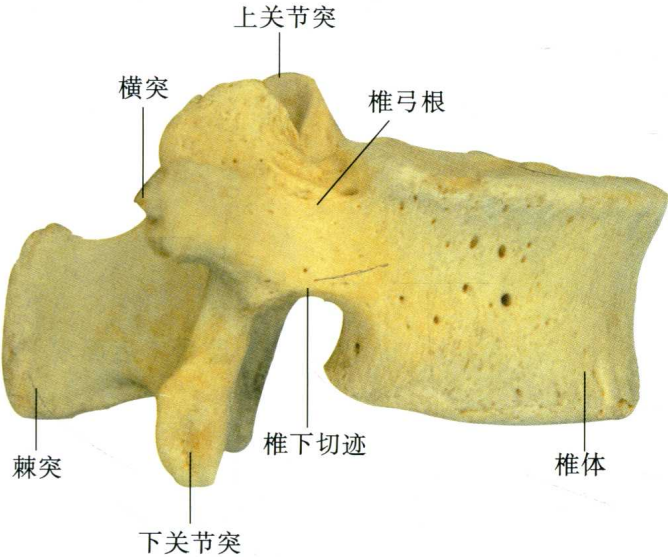

图1-18 腰椎（侧面观）

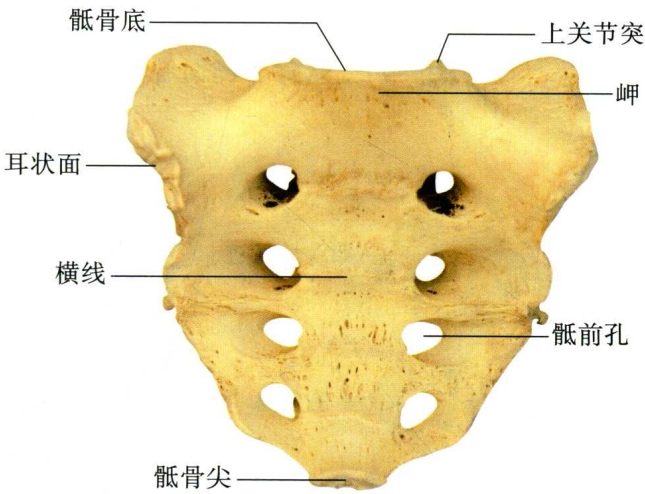

图1-19 骶骨（前面观）

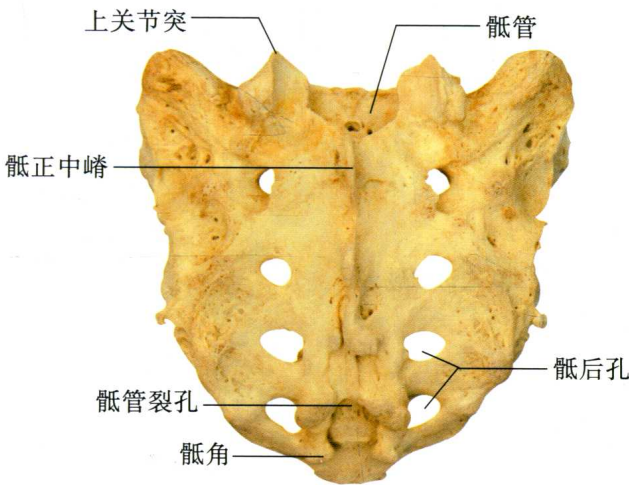

图1-20 骶骨（后面观）

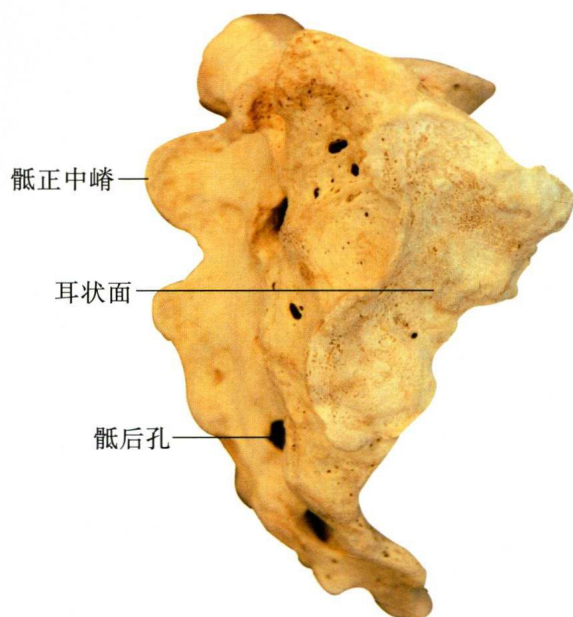

图1-21 骶骨 (侧面观)



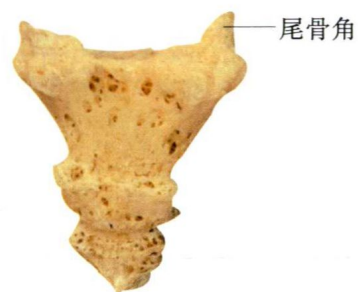

图1-22 尾骨 (后面观)



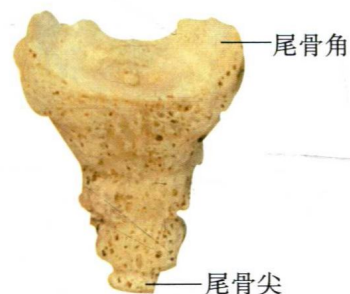

图1-23 尾骨 (前面观)



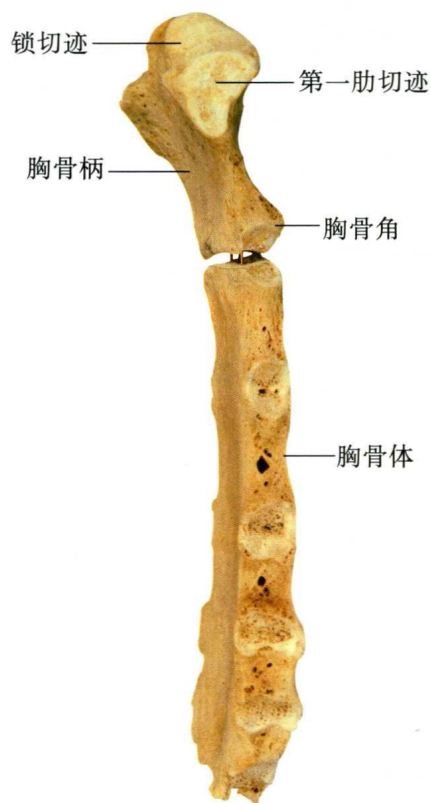

图1-24 胸骨 (侧面观)

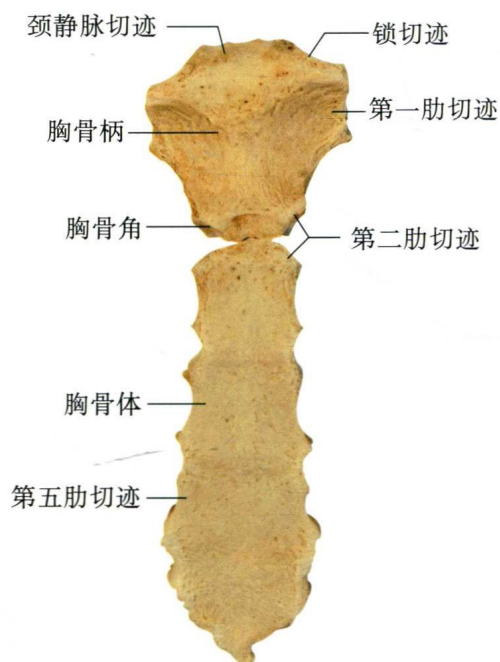

图1-25 胸骨 (前面观)



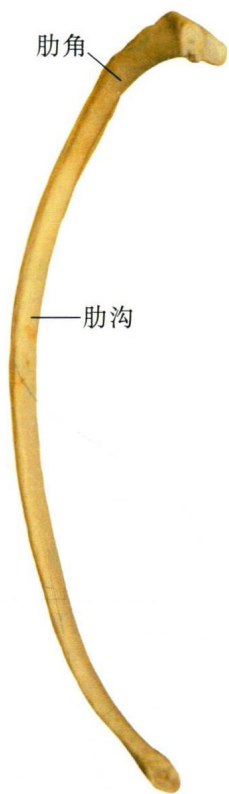

图1-26 第6肋骨



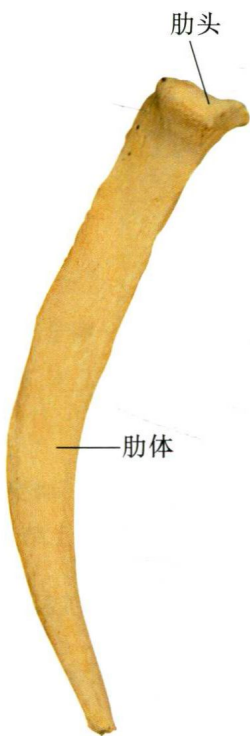

图1-27 第12肋骨



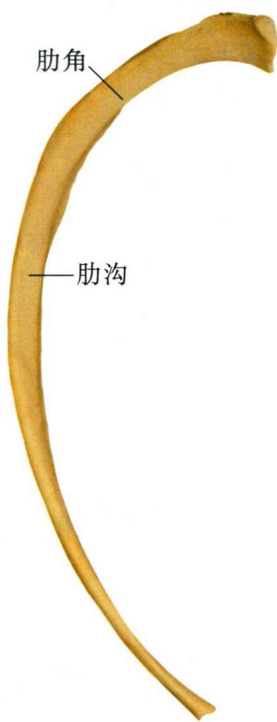

图1-28 第10肋骨



图1-29 第1肋骨



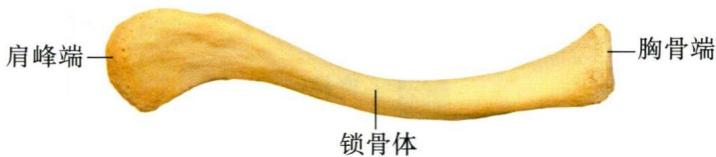

图1-30 锁骨（上面观）



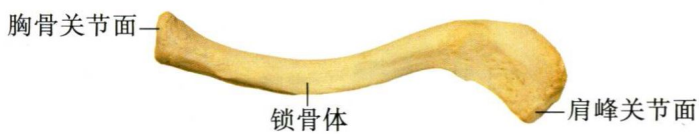

图1-31 锁骨（下面观）

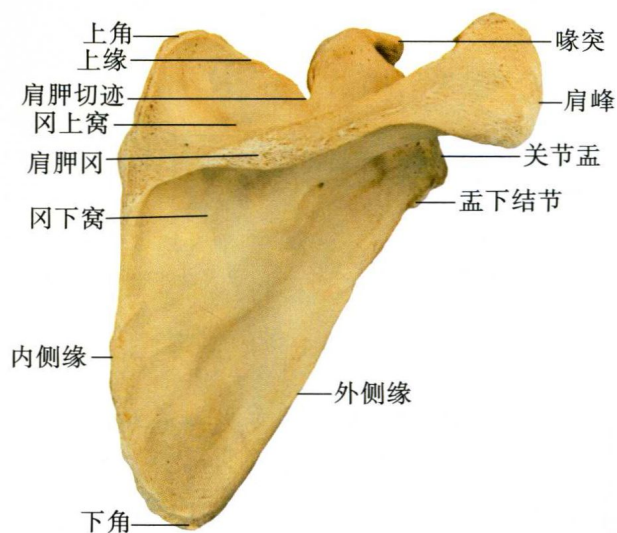

图1-32 肩胛骨 (后面观)

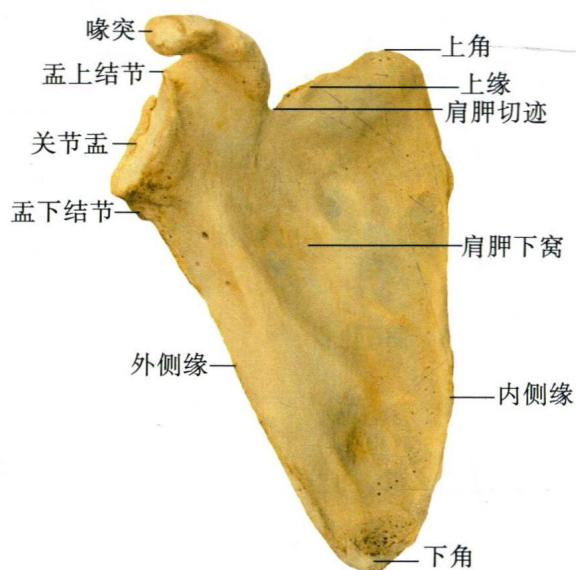

图1-33 肩胛骨 (前面观)

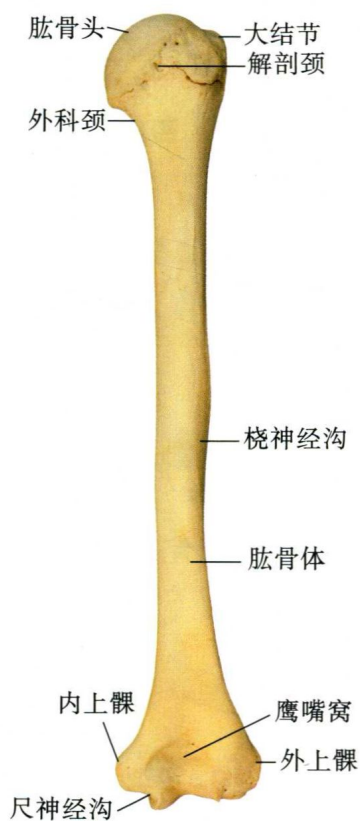

图1-34 肱骨 (后面观)



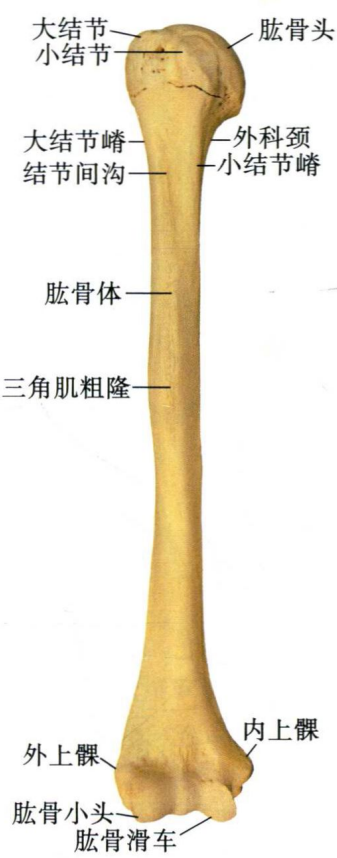

图1-35 肱骨 (前面观)



图1-36 前臂骨尺骨 (后面观)

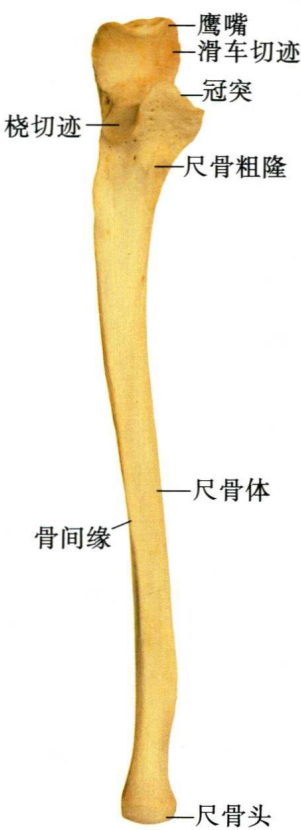

图1-37 前臂骨尺骨 (前面观)



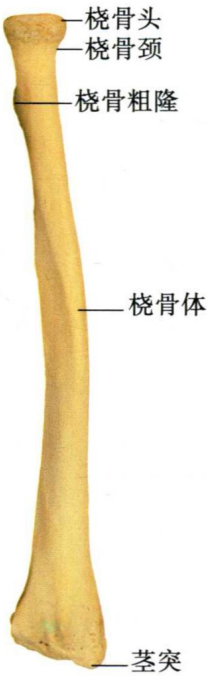

图1-38 前臂骨桡骨 (后面观)

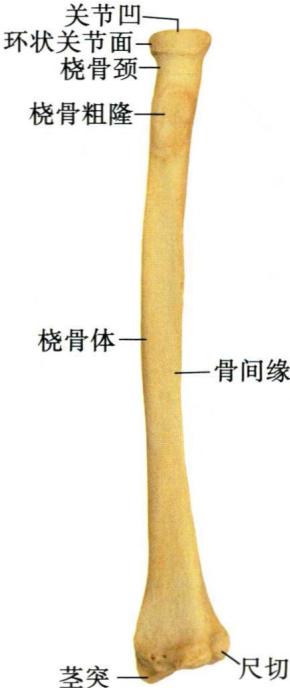

图1-39 前臂骨桡骨 (前面观)