

皮肤性病学图谱

皮肤性病学图谱

南京第一医学院皮肤性病学教研组编著

江苏人民出版社

一九五九年·南京

內 容 提 要

本书共載有 160 幅較典型的皮肤性病照片，其中常見的有 128 幅、稀見的有 32 幅，每幅都附有病名、拉丁文名和簡要的病情說明。这些照片是南京第一医学院皮肤性病學教研組，从多年臨床病例照片和自制的蜡模型中精選出来的。全书按照卫生部審訂高等医学院校皮肤性病學教学大綱編列，以适合医学院校师生教学参考需要，并可供皮肤科医师及人民公社医院医师臨床参考。

•

皮肤性病學图谱

南京第一医学院 編著
皮肤性病學教研組

*

江苏省书刊出版業許可證出 001 号

江 苏 人 民 出 版 社 出 版

南京湖南路十一号

江苏省新华书店发行 上海市印刷四厂印刷

*

开本 787×1092 毫米 1/18 印張 9 1/3 字數 112,000

一九五九年十月第一版

一九五九年十月南京第一次印刷

印數 1—2,000

其中精 1—500

統一書号：14100·84

定 价：三元八角

前 言

在医学院校的課堂教学和指導臨床實習中，運用病例照片和標本模型等，可以有助於教學，鞏固學生學習成果。

南京第一醫學院的前身是江蘇醫學院，在解放前十年建校時就設有皮膚性病科，但由於反動政府對於教育的摧殘，十年中毫無進展。當時課堂教學用的皮膚性病學圖譜也都是國外出版的。

解放十年來，在黨的正確領導下，祖國的文教衛生事業突飛猛進，日新月異；醫學院校增設甚多，教學質量也顯著提高。南京第一醫學院十年來也有了很大的變化，學校各科成立教研組，增添人員，擴建設備，開展科學研究活動，因而我們得以積累千余件由自己經驗的病例中攝制的照片及自制的臘模型。這些照片模型在教學上起了一定的作用。

現在，偉大祖國建國十周年來到了，舉國歡慶這一光輝的不朽的日子。在社會主義建設的各個戰線上，人們紛紛向祖國彙報成績。我們在工作中取得的成績是微小的，但我們也以興奮的心情，從自己臨床拍攝的照片和自制的臘模型中，選出典型而清晰的百余幅，按照衛生部審訂高等醫藥院校皮膚性病學教學大綱排列，並附有少數稀見的皮膚性病照片，編成這本圖譜，向國慶獻禮，向黨彙報，並供醫學院校學生及皮膚性病科臨床醫生參考。

這本圖譜的出版，使我們多年來的願望得以實現，這是由於黨的教育培養和各級領導的關懷支持而來的。今後我們將更加鼓足干劲，力爭上游，為祖國貢獻出一切力量。

本圖譜由教研組主任郭錫麟主編。組內全體教師——郭錫麟、戴驥盈、吳鶴聲、趙辨、管汾、沈大為等集體編寫。

本圖譜若有不妥之處，希望讀者指正。

南京第一醫學院皮膚性病學教研組

國慶十周年前夕

凡 例

(1) 本图谱共载皮肤性病图片 160 張，全部系南京第一医学院皮肤性病教学教研组自解放以来，从自己經驗的皮肤病例中攝制的照片及自制臘模型千余件中所选出者。

(2) 图片排列按卫生部最近頒布的皮肤性病教学大纲的順序，又添加少数比較常見而教学大纲上未記載的皮肤病图片，以“*”为記。最末又附稀見的皮肤病图片若干張，以中文笔划順序排列，供临床医生参考。

(3) 疾病名称系按教学大纲上所規定者。如教学大纲上未記載者，則按人民卫生出版社出版的“医学名詞彙編”的名称。如再沒有則按習慣上常用的名称。

(4) 因翻譯名詞尚未能完全統一，为免除誤会起見，在每一疾病名称下均附拉丁文，或常用的英文名詞。

(5) 每一图片下均附簡短說明，指出发疹的部位、种类及形态等，以便于初学者理解及記憶。

(6) 書前有目录，書末附有拉丁文索引，以便檢閱。

(7) 按教学大纲上的疾病，图谱中的图片約計百余張。为減輕讀者負担，我們只挑选了典型的图片刊載，其他的图片如有机会再添补。

目 录

(按教学大纲章节及疾病顺序排列。少数比较常见而教学大纲未记载的皮肤病附于适当章节之后,而以“*”为记,稀见皮肤病另成一章,附于最末。)

化脓性皮肤病

白葡萄球菌性脓疱病	1—2图
链球菌性脓疱病	3—5图
毛囊炎	6图
疖	7图

寄生虫所致的皮肤病

疥	8—9图
---	------

皮肤真菌病

髮癣	10图
黄癣	11—12图
体癣	13—15图
股癣	16图
手癣	17—18图
足癣	19—20图
甲癣	21图
花斑癣	22图
*叠瓦癣	*23图

皮肤结核病

寻常狼疮	24—28图
疣状皮肤结核病	29图
瘰疬性皮肤结核病	30图
硬红斑	31图

麻风

瘤型麻风	32—33图
結核样型麻风	34—37图
爪形手(麻风)	38图
麻风性潰瘍	39图
穿孔性潰瘍(麻风)	40图

病毒所致的皮肤病

單純疱疹	41图
帶狀疱疹	42—46图
寻常疣	47图
青年扁平疣	48—49图
*触染性軟疣	*50图

原因不明的皮肤病

銀屑病(牛皮癬)	51—60图
玫瑰糠疹	61图
多形性紅斑	62图
結节性紅斑	63图
圓盤状紅斑性狼疮	64—66图
*鱗癬	*67图

皮炎

接触性皮炎	68—70图
葯物性皮炎	71—77图
凍疮	78图

湿疹

急性湿疹	79图
慢性湿疹	80—81图
嬰兒湿疹	82—83图

蕁麻疹

人工蕁麻疹(皮肤划痕症)	84图
*嬰兒苔癬	*85—86图

*痒疹	*87图
职业性皮肤病	
职业性体征	88图
职业性皮炎	89—95图
神经性皮炎	
局限性神经性皮炎	96—97图
弥漫性神经性皮炎	98—101图
皮肤附属器疾病	
皮脂溢性皮炎	102—103图
痤疮	104—105图
酒皰鼻(鼻瘤)	106图
斑秃	107—108图
*刺墨	*109图
*白癜风	*110图
维生素缺乏病	
核黄素缺乏病	111—112图
菸酸缺乏病(陪拉格)	113图
雅司	114—117图
梅毒	
硬下疳	118图
硬下疳 丘疹性梅毒	119图
梅毒性脱髮	120图
蛇行结节性梅毒	121—123图
梅毒瘤	124图
胎傳梅毒	125—128图
稀見皮肤病	
毛细管扩张性疣	129图
毛髮紅糠疹	130—131图
皮肤炎	132图
皮角	133图

对側性脂腺瘤 (普林格氏病)·····	134图
头部乳头狀皮炎·····	135图
先天性鱗癬·····	136图
多发性毛囊囊腫·····	137图
先天性掌蹠角質瘤·····	138—139图
色素失調症·····	140图
进行性对側性紅斑性皮肤角化病·····	141图
急性女阴潰瘍·····	142图
种痘样水疱病·····	143图
神經纖維瘤症 (雷克林豪森氏病)·····	144图
紅斑性天疱瘡 (威·武氏綜合病征)·····	145—146图
基細胞癌·····	147图
郝貝拉氏紅糠疹·····	148图
汎发性硬皮病·····	149图
帶状硬皮病·····	150图
黄色瘤·····	151图
黑棘皮病·····	152图
落叶性天疱瘡·····	153图
稽留性肢端皮炎·····	154图
癰痕疥瘡·····	155图
遺傳性对称性色素异常症·····	156图
蕈样霉菌病·····	157图
膿性髮癬·····	158图
膿瘡·····	159图
藜皮炎·····	160图

第 1 图

白葡萄球菌性膿疱病

Impetigo albstaphylogenes



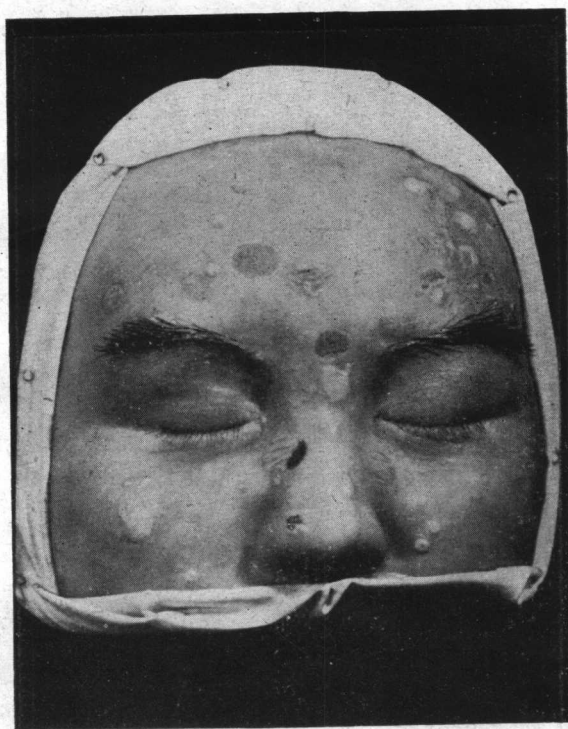

面部有多数水疱和膿疱，小者呈圓形，半球狀隆起，疱膜緊張，四周无紅暈。大者略呈橢圓形，疱膜較弛緩，其中膿球下沉呈半月狀。前額和眉間有疱膜破裂者，露出潮紅濕潤面。鼻背上結有灰褐色薄痂。

第 2 图

白葡萄球菌性膿疱病

Impetigo allostaphylogenes



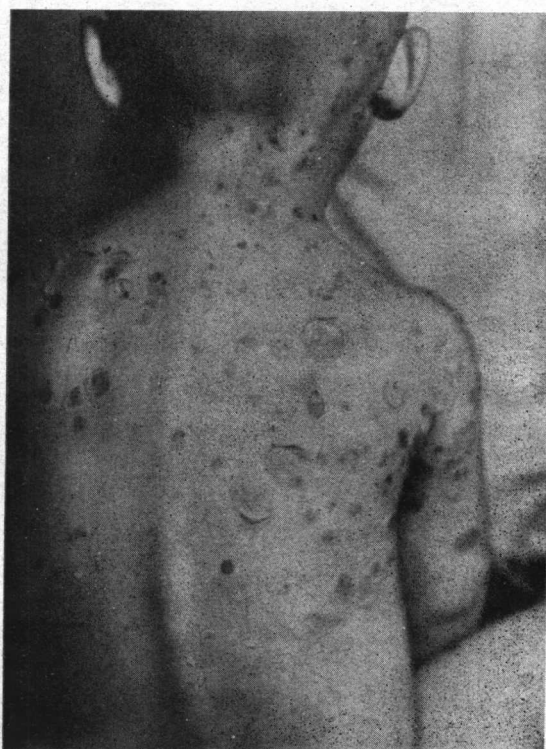

背部、臂部、耳后及項部有散在性豆大至指头大的膿疱，疱膜弛緩，膿球下沉呈半月狀，疱膜很薄，容易破裂，留有糜爛面或結薄痂。

第 3 图

鏈球菌性膿疱病

Impetigo streptogenes

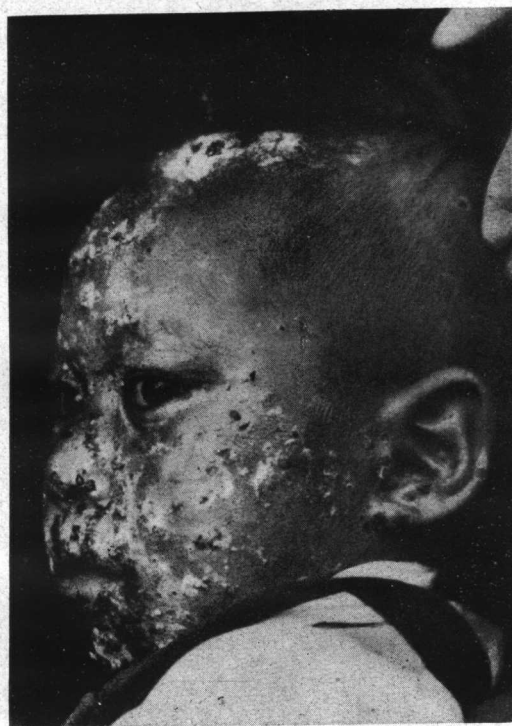

顱頂和面部有豆大至貨币大蜜黃色厚痂，周圍无紅暈。鼻根、左頰和左耳前面有少数半米粒至豆大膿疱，紅暈著明。

第 4 图

鏈球菌性膿疱病

Impetigo streptogenes



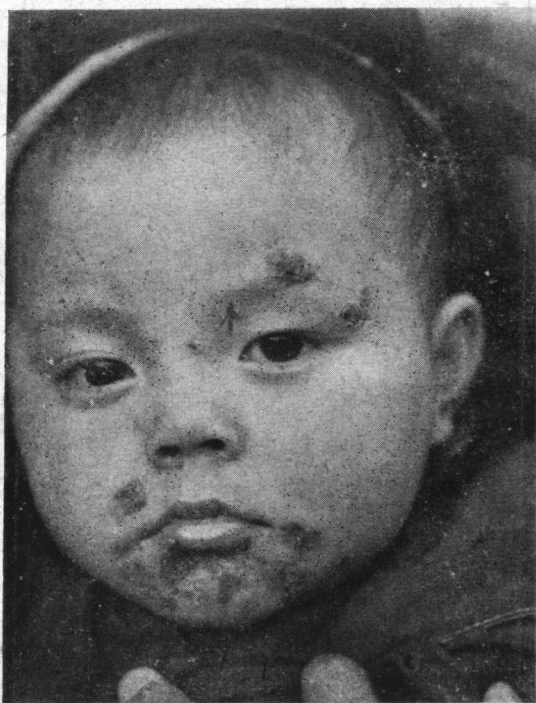

頤部、上唇的右上方以及左眉部有数个鮮黄色豆大厚痂，周圍无紅暈。此等发疹以頤部較多，有的互相融合。在頤部及鼻背附近尚可見針头大至半米粒大鮮紅色丘疹，頂端有一膿疱，周圍繞以紅暈。

第 5 图

鏈球菌性膿疱病

Impetigo streptogenes

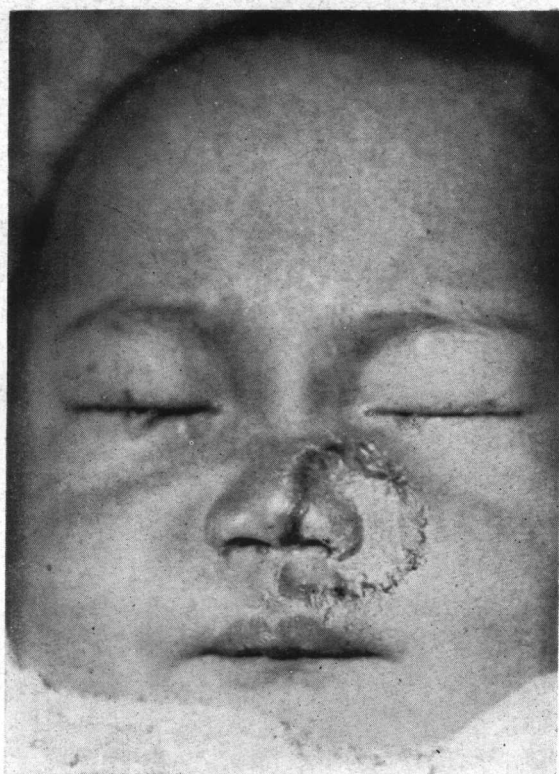

鼻左側及鼻唇溝部有一貨市大環狀發疹，邊緣結有鮮黃色及污褐色的厚痂，中央炎症吸收呈淡紅色，上附少許灰白色糠狀鱗屑。在環狀發疹內下緣可見去痂後的輕度糜爛。

第 6 图

毛 囊 炎

Folliculitis



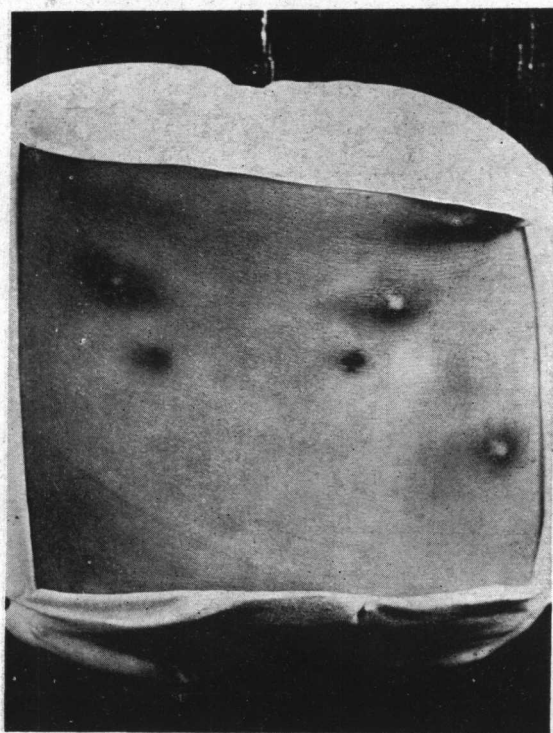

左大腿后上部、臀部下与毛囊一致豆大、半球形或圆锥状隆起的红色丘疹，顶端形成脓疱，周围有鲜红色境界不明的红晕。有两个脓疱已破裂结成污褐色痂，周围红晕尚著明。

第 7 图

癰

Furunculus

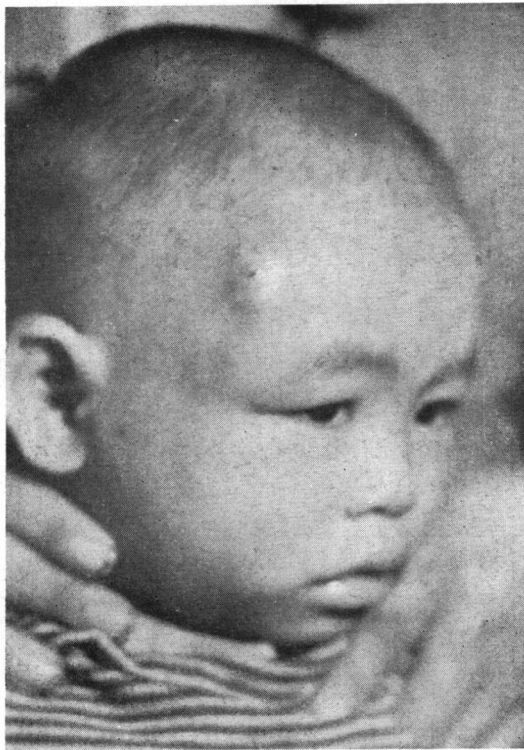

右額部有指头大的鮮紅色硬結，略呈圓椎狀，浸潤著明，中心部有膿点透露，触之疼痛。周圍有鮮紅色暈，境界不明，并略有浮腫。

第 8 图

疥

Scabies



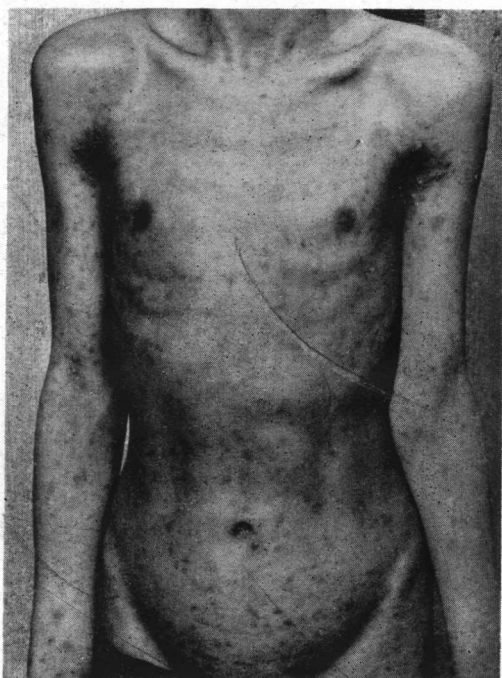

两上肢屈侧，特别在肘关节屈侧、腋凹前面和下腹部均有粟粒大至半米粒大淡紅色圓椎形丘疹，孤立散在。在两肘关节屈侧及腋前有少数小膿疱存在，四周有紅暈。指間有虫道，証明疥虫。