SHIYONG

PIFUBING XINGBING

CAISE TUJI



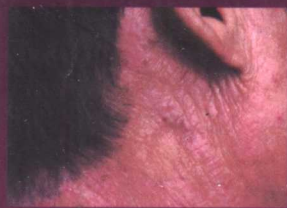

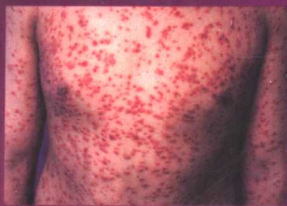

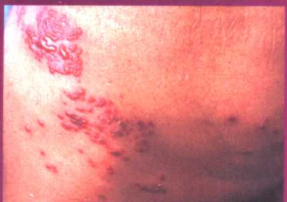

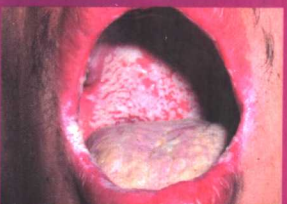

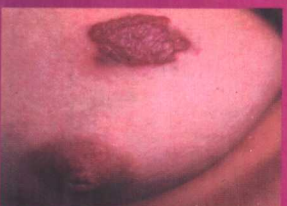

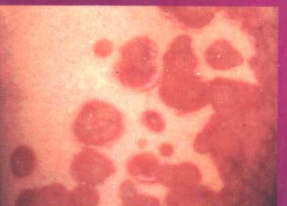

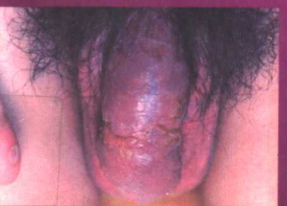

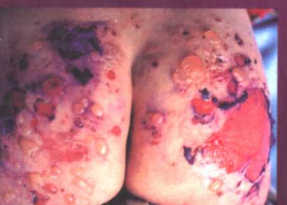

实用皮肤病性病彩色图集

李家文 王椿森 刘志香 主编

实用皮肤病性病彩色图集实用皮肤病性病彩色图集
实用皮肤病性病彩色图集实用皮肤病性病彩色图集实用皮肤病性病彩色图集

湖北科学技术出版社

S H I Y O N G P I F U B I N G X I N G B I N G C A I S E T U J I

实用皮肤病性病彩色图集

实用皮肤病性病彩色图集实

用皮肤病性病彩色

图集实用皮肤病性病彩色图集实

用皮肤病性病彩色图集

李家文 王椿森 刘志香 主编

湖北科学技术出版社

实用皮肤病性病彩色图集实

用皮肤病性病彩色

图集实用皮肤病性病彩色图集实

用皮肤病性病彩色图集

图书在版编目(CIP)数据

实用皮肤病性病彩色图集/李家文等主编. —武汉: 湖北科学技术出版社, 2004.1

ISBN 7-5352-2798-8

I. 实… II. 李… III. ①皮肤病—图集 ②性病—图集 IV. R75-64

中国版本图书馆CIP数据核字(2003)第019698号

主 编: 李家文 王椿森 刘志香

策 划: 武又文

责任编辑: 武又文

封面设计: 戴 旻

督 印: 苏江洪

实用皮肤病性病彩色图集

湖北科学技术出版社出版、发行

武汉市雄楚大街268号

邮政编码: 430070

湖北新华印务有限公司印刷

889mm × 1194mm 1/16

26.5印张

2004年1月第1版

2004年1月第1次印刷

印数 0 001-3 000

ISBN 7-5352-2798-8/R · 625

定价: 300.00元



著作权所有, 请勿擅自用本书制作各类出版物, 违者必究。

前 言

皮肤性病学在医学领域中与其他学科不同，它的独具特点是有皮肤损害。每种皮肤病、性病的皮肤损害各不相同。但有些皮肤病、性病彼此之间又有许多相似之处，若仅用文字描述往往难以准确、逼真地展现出皮肤损害的特征面貌，给诊断及鉴别带来一些困难。采用典型图片再配上文字说明就可克服这种不足，百闻不如一见，使读者对皮肤病、性病有深刻的感性认识。鉴于此点，我们将多年积累的图片资料加上部分兄弟院校的支援，撰写了《实用皮肤病性病彩色图集》。本书按病因分类，共有28章，400余个病种，近1240余张图片。除了常见病、疑难病外，还有罕见病及近年来新发现的病种。有的虽然是医学其他学科的疾病，因有皮肤损害我们也收集在内。每个病种都有病因、皮疹特点、好发部位以及治疗原则的简要说明，使读者对疾病有比较全面的认识 and 了解。

撰写本书自始至终都得到全科同仁及兄弟院校的帮助和支持，借此书出版之际一并表示我们最诚挚的谢意。由于时间仓促和水平所限，难免有漏误之处，恳请读者和同仁不吝指谬，以便再版时增补改正。

编 者

华中科技大学同济医学院附属协和医院

2003年8月

主 编 李家文 王椿森 刘志香

编 委 (按姓氏笔画为序)

王支琼 王椿森 刘 凌 刘文斌

刘志香 刘厚君 刘道凡 叶 青

陈思远 陈善娟 李 雯 李东升

李家文 吴 艳 林能兴 周泽凤

曾山鹰 黄长征 路 涛

目 录



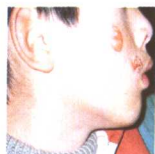

第一章 病毒性皮肤病

单纯疱疹	(2)
水痘	(3)
带状疱疹	(3)
水痘样疹	(5)
传染性软疣	(5)
扁平疣	(7)
疣状表皮发育不良	(8)
寻常疣	(10)
跖疣	(12)
麻疹	(13)



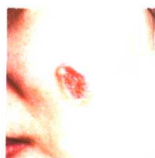

第二章 细菌性皮肤病

脓疱疮	(15)
深脓疱疮	(16)
博克哈特脓疱疮	(17)
毛囊炎	(17)
秃发性毛囊炎	(17)
头部毛囊周围炎	(18)
疖	(19)
痈	(20)
化脓性汗腺炎	(20)
慢性乳头状溃疡性脓皮病	(21)
下疳样脓皮病	(21)
丹毒	(22)
水疱性远端指炎	(23)
婴儿坏疽性皮炎	(23)
增殖性脓皮病	(23)
炭疽	(25)
类丹毒	(25)
红癣	(26)
腋毛癣	(26)
窝状角质松解症	(26)



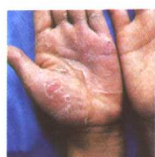

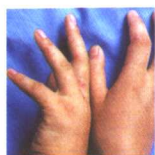

寻常狼疮	(27)
疣状皮肤结核	(28)
面部播散性粟粒性狼疮	(29)
麻风	(29)
结核样型麻风	(30)
中间界线类麻风	(31)
瘤型麻风	(33)

第三章 真菌性皮肤病

黄癣	(38)
白癣	(38)
黑点癣	(39)
脓癣	(39)
体癣	(40)
须癣	(42)
股癣	(42)
手足癣	(43)
甲真菌病	(45)
花斑癣	(47)
念珠菌性唇炎	(48)
念珠菌性擦烂	(48)
念珠菌性女阴阴道炎	(48)
糠秕孢子菌毛囊炎	(49)
孢子丝菌病	(50)
着色真菌病	(51)

第四章 寄生虫、昆虫及动物性皮肤病

隐翅虫皮炎	(53)
螨虫皮炎	(53)
蠓虫叮咬	(54)
疥疮	(54)
毛囊虫病	(56)
皮肤利什曼病	(56)



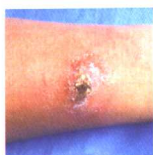

丝虫病(57)

第五章 皮炎和湿疹

原发刺激性皮炎	(60)
铬皮炎及铬疮	(60)
变应性接触性皮炎	(61)
化妆品皮炎	(63)
染发皮炎	(63)
颜面部复发性皮炎	(64)
舌舔皮炎	(64)
湿疹	(64)
钱币状湿疹	(67)
胼胝性湿疹	(67)
乳房湿疹	(68)
婴儿湿疹	(68)
异位性皮炎	(70)
淤积性皮炎	(71)
浸渍糜烂型皮炎	(72)
干性跖部皮炎	(73)
干燥性湿疹	(73)



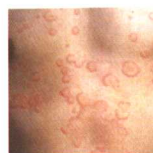

第六章 荨麻疹和药疹

荨麻疹	(75)
胆碱能性荨麻疹	(76)
皮肤划痕症	(76)
丘疹性荨麻疹	(77)
固定型药疹	(77)
荨麻疹型药疹	(78)
红斑型药疹	(79)
多形红斑型药疹	(80)
重症多腔糜烂多形红斑型药疹	(81)
剥脱性皮炎型药疹	(81)
脓疱型药疹	(82)



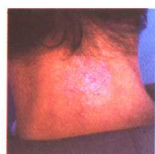

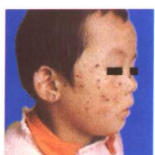

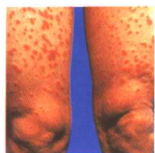

第七章 神经精神障碍性皮肤病

神经性皮炎	(84)
单纯性痒疹	(85)
结节性痒疹	(86)
瘙痒症	(86)
精神性紫癜	(87)
皮肤垢着病	(87)

第八章 物理性皮肤病

多形性日光疹	(89)
植物日光性皮炎	(89)
痘疮样水疱病	(90)
红色粟粒疹	(91)
脓疱性粟粒疹	(92)
摩擦红斑	(92)
冻疮	(93)
冷超敏性皮肤病	(94)
皲裂	(95)
鸡眼	(95)
胼胝	(96)
项部菱形皮肤	(97)
成簇性眼眶周粉刺	(97)
慢性光化性皮炎	(98)
光化性肉芽肿	(99)
烧伤	(99)

第九章 红斑性及红斑丘疹鳞屑性皮肤病

多形红斑	(101)
离心性环形红斑	(103)
匍行性回状红斑	(104)
银屑病	(104)
寻常型银屑病	(105)

急性点滴状银屑病	(107)
关节病型银屑病	(108)
脓疱型银屑病	(109)
急性痘疮样苔藓样糠疹	(110)
滴状副银屑病	(112)
玫瑰糠疹	(112)
连圈状糠秕疹	(113)
白色糠疹	(114)
石棉样糠疹	(115)
扁平苔藓	(115)
疣状扁平苔藓	(116)
环状扁平苔藓	(117)
线状扁平苔藓	(118)
糜烂溃疡性扁平苔藓	(118)
色素性扁平苔藓	(119)
毛囊性扁平苔藓	(120)
硬化萎缩性苔藓	(121)
线状苔藓	(122)
光泽苔藓	(122)



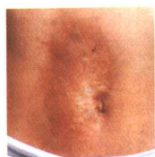

第十章 结缔组织疾病

红斑性狼疮	(125)
盘状红斑狼疮	(125)
肥厚性红斑狼疮	(126)
深在性红斑狼疮	(127)
亚急性皮肤型红斑狼疮	(128)
系统性红斑狼疮	(129)
硬斑病	(131)
带状硬皮病	(132)
系统性硬皮病	(133)
皮炎炎	(135)
类风湿性关节炎	(136)



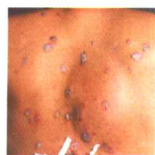

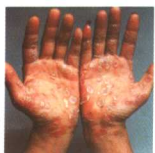

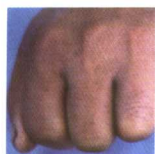

第十一章 疱疹性皮肤病

天疱疮	(138)
红斑型天疱疮	(138)
寻常型天疱疮	(139)
增殖型天疱疮	(141)
疱疹样天疱疮	(141)
家族性良性慢性天疱疮	(142)
大疱性类天疱疮	(143)
局限型疱疹样皮炎	(144)
线状IgA大疱性皮肤病	(145)
疱疹样脓疱病	(147)
掌跖脓疱病	(149)
连续性肢端皮炎	(150)

第十二章 性传播疾病

梅毒	(152)
硬下疳	(152)
二期梅毒	(153)
扁平湿疣	(157)
早期先天梅毒	(159)
淋病	(161)
非淋菌性尿道炎	(161)
尖锐湿疣	(162)
生殖器疱疹	(167)
阴虱病	(167)
艾滋病	(168)

第十三章 色素性皮肤病及恶性黑色素瘤

雀斑	(172)
黄褐斑	(172)
瑞尔黑变病	(173)
焦油黑变病	(173)

炎症后色素沉着	(174)
西互特皮肤异色病	(175)
先天性皮肤异色病	(175)
面颈毛囊红斑黑变病	(177)
血管萎缩性皮肤异色症	(178)
色素性玫瑰疹	(179)
泛发性色素异常症	(179)
黑化病	(180)
遗传性对称性色素异常症	(181)
蒙古斑	(182)
咖啡斑	(183)
意外性粉粒沉着症	(183)
文身	(183)
白癜风	(184)
晕痣	(185)
老年性白斑	(186)
特发性点状色素减退症	(186)
无色素痣	(187)
白化病	(187)
单纯性雀斑样痣	(188)
泛发性雀斑样痣	(188)
面正中雀斑样痣	(189)
色素沉着-息肉综合征	(190)
甲母痣	(191)
斑痣	(191)
色素痣	(192)
斑点状簇集性色素痣	(192)
单侧色素痣	(193)
先天性巨形色素痣	(194)
蓝痣	(196)
太田痣	(196)
色素性毛表皮痣	(197)
恶性黑色素瘤	(199)
原位恶性黑色素瘤	(199)
浅表性扩散性恶性黑色素瘤	(199)



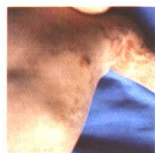

结节性恶性黑素瘤(200)

第十四章 遗传性及角化性皮肤病

色素失禁症	(202)
着色性干皮病	(203)
神经纤维瘤病	(204)
丛状神经瘤	(206)
结节性硬化症	(207)
皮肤松弛症	(208)
回状头皮	(209)
先天性角化不良综合征	(209)
局限性掌跖角皮病	(210)
钱币形掌跖角皮病	(211)
进行性掌跖角皮病	(212)
毁损性皮肤角化病	(213)
进行性对称性红斑角皮症	(213)
手足胶原斑	(214)
寻常型鱼鳞病	(214)
隐性遗传先天性鱼鳞病样红皮病	(215)
迂回线状鱼鳞病	(217)
可变性红斑角化病	(218)
先天性单侧性鱼鳞病样红皮病	(218)
单纯型大疱性表皮松解症	(219)
先天性皮肤缺损	(220)
米贝里汗孔角化症	(221)
播散性表浅性光化性汗孔角化症	(222)
副耳	(224)
乳头乳晕角化病	(224)
黑棘皮病	(225)
毛周角化病	(228)
小棘苔藓	(228)
毛发红糠疹	(229)
毛囊角化病	(230)
慢性苔藓样角化病	(233)



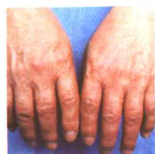

进行性指掌角皮症	(234)
剥脱性角质松解症	(234)

第十五章 脉管组织疾病

过敏性紫癜	(236)
创伤性紫癜	(236)
急性发热性嗜中性皮病	(236)
变应性皮肤血管炎	(237)
变应性皮肤结节性血管炎	(239)
硬红斑	(239)
红斑性肢痛症	(240)
肢端发绀症	(240)
白塞病	(241)
泛发性特发性毛细血管扩张症	(243)
先天性毛细血管扩张性大理石样皮肤	(243)
色素性紫癜性皮肤病	(244)
匍行性血管瘤	(246)
血管扩张性肥大	(247)
静脉曲张	(247)
静脉曲张综合征	(248)
网状青斑	(249)
白色萎缩	(249)
雷诺氏病	(250)
掌红斑	(251)
先天性淋巴水肿	(251)
阴茎硬化性淋巴管炎	(252)
马歇尔-怀特综合征	(252)



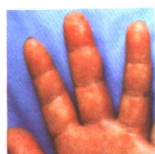

第十六章 营养及代谢性皮肤病

烟酸缺乏症	(254)
肠病性肢端皮炎	(255)
黄瘤病	(256)
睑黄瘤	(257)

掌纹黄瘤	(257)
结节性黄瘤	(258)
幼年黄色肉芽肿	(259)
胫前粘液性水肿	(259)
毛囊性粘蛋白病	(260)
糖尿病性大疱病	(261)
类脂质渐进性坏死	(261)
原发性皮肤淀粉样变	(262)
迟发性皮肤卟啉病	(263)
肝红细胞生成性血卟啉症	(264)
硬肿症	(265)
痛风	(265)
柯兴综合征	(266)



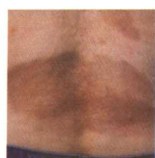

第十七章 萎缩性皮肤病

萎缩纹	(268)
斑状萎缩	(268)
进行性特发性皮肤萎缩	(269)
面部偏侧萎缩	(270)
幼儿腹部离心性脂肪营养不良	(270)
局注引起的皮下脂肪萎缩	(271)
硬化萎缩综合征	(271)
箍趾(指)病和假性箍趾(指)病	(272)
老年萎缩	(273)



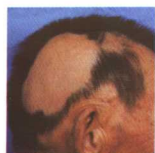

第十八章 皮脂腺、汗腺及毛发疾病

痤疮	(275)
寻常痤疮	(275)
聚合性痤疮	(277)
囊性痤疮	(277)
瘢痕疙瘩性痤疮	(278)
萎缩性痤疮	(279)
油性痤疮	(279)

酒渣鼻	(281)
脂溢性皮炎	(281)
婴儿脂溢性皮炎	(282)
头皮糠疹	(282)
多汗症	(283)
大汗腺痒疹	(283)
斑秃	(284)
普秃	(284)
生长期脱发	(285)
牵拉性秃发	(286)
瘢痕性脱发	(287)
局限性白发	(287)
雄激素源性脱发	(288)
医源性毛增多症	(288)
痣样毛增多症	(288)
毛增多症	(289)
蓬发综合征	(289)
羊毛状发	(290)

第十九章 甲病

先天性厚甲症	(292)
老年性厚甲症	(292)
甲剥离	(292)
甲横沟	(293)
甲纵沟	(293)
甲纵嵴	(294)
扁平苔藓甲损害	(294)
甲营养不良	(295)
20甲营养不良	(295)
甲下出血	(296)
褐甲	(297)
嵌甲	(297)





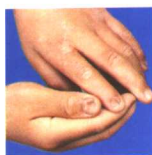

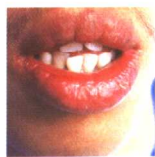

第二十章 粘膜病

光化性唇炎	(299)
剥脱性唇炎	(299)
腺性唇炎	(299)
唇部扁平苔藓	(300)
地图舌	(300)
光面舌	(300)
裂纹舌	(301)
黑毛舌	(301)
皮脂腺异位病	(301)
菜花样乳头瘤病	(302)
口腔粘膜白斑	(302)
女阴干枯症	(303)
外阴白色病变	(303)
闭塞性干燥性龟头炎	(304)
假性湿疣	(305)
阴茎珍珠样丘疹	(305)
包皮龟头炎	(306)
糜烂性包皮龟头炎	(306)
坏疽性龟头炎	(307)



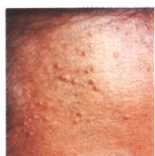

第二十一章 皮肤囊肿

表皮囊肿	(309)
粟丘疹	(309)
毛鞘囊肿	(310)
指(趾)粘液样囊肿	(311)
阴茎中缝囊肿	(311)



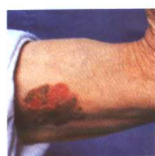

第二十二章 表皮肿瘤

表皮痣	(313)
单侧痣	(313)
炎症性疣状表皮痣	(313)