

☆☆☆ 高效养殖新技术丛书

鸡病高效防治指导

农家百科

黄玉林 编
孟祥选



鸡病高效防治指导

黄玉林 孟祥选 编

中国三峡出版社

图书在版编目(CIP)数据

鸡病高效防治指导/黄玉林等编. -北京:中国三峡出版社,1998.8

(农家百科)

ISBN 7-80099-278-0

I. 鸡… II. 黄… III. 鸡病-防治 IV. S858.31

中国版本图书馆 CIP 数据核字(98)第 22024 号

丛书策划: 祝为平

责任编辑: 马海燕

审 校: 郭书普

中国三峡出版社出版发行

(北京市海淀区蔡公庄一号)

三河永和印刷有限公司印刷 新华书店经销

1998年8月第1版 1998年8月第1次印刷

开本: 787×1092 毫米 1/32 印张: 7 插页: 4

字数: 149 千字 印数: 1—3000 册

定价: 18.00 元



新城疫病鸡的神经症状，扭颈



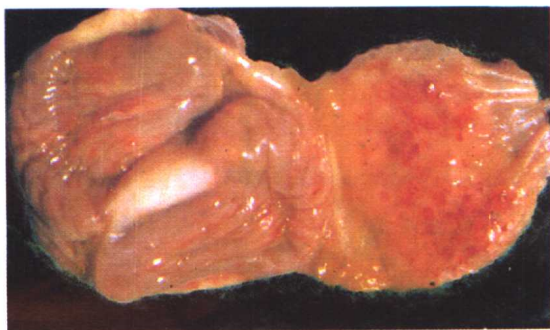

腺胃粘膜之腺体开口处充血和出血

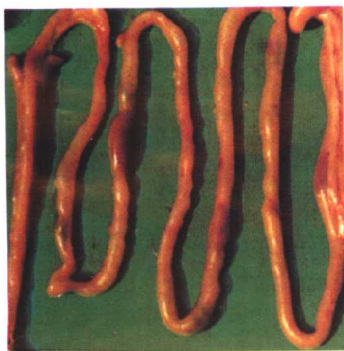

新城疫肠病变部位



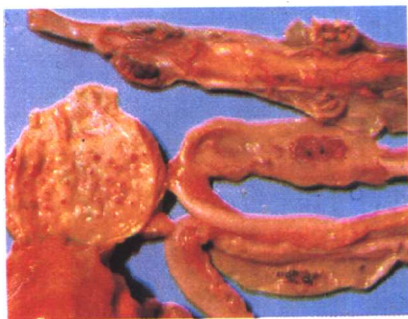

肠枣核形出血溃疡

胸肌、腿肌严重出血



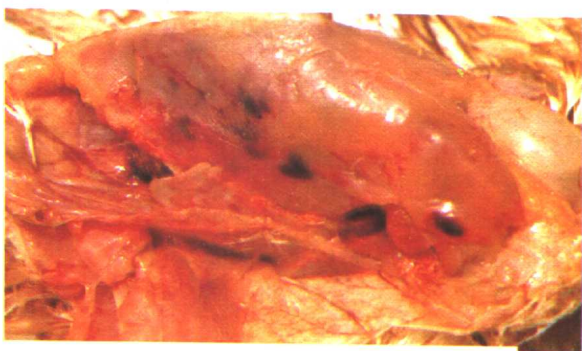

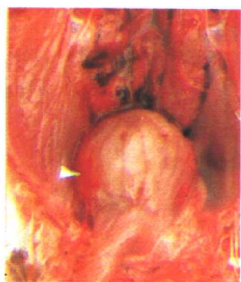

腔上囊肿大，水肿



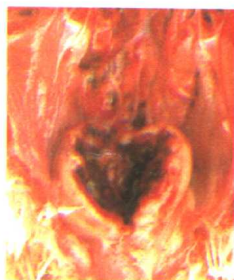

腔上囊粘膜出血

图 4-2



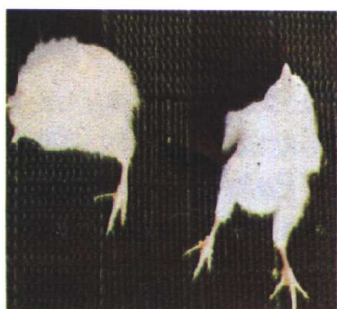

雏鸡的神经症状，有仰卧、脚张开等

眼白内障失明、下为正常眼



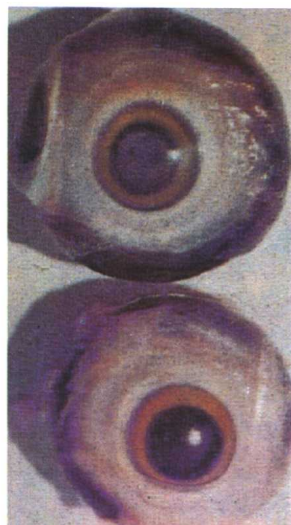

图 4-3



病鸡坐地张口喘息



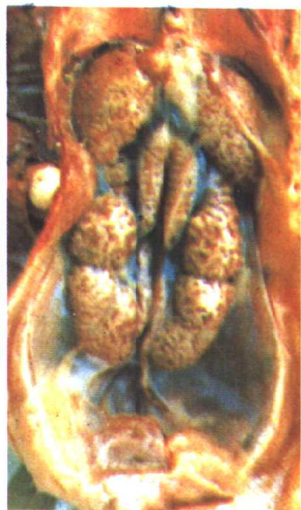

肾肿大、苍白，呈槟榔花纹状



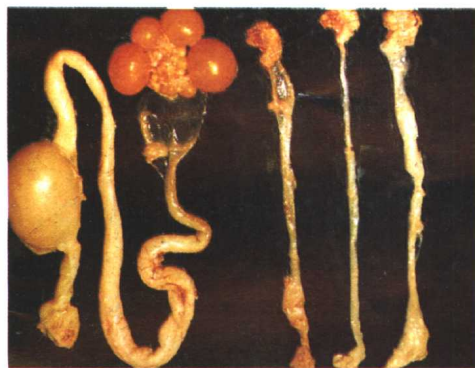

输卵管变短变细，左为正常

图 4-4

喉头、气管粘膜充血、出血、
积干酪性渗出物



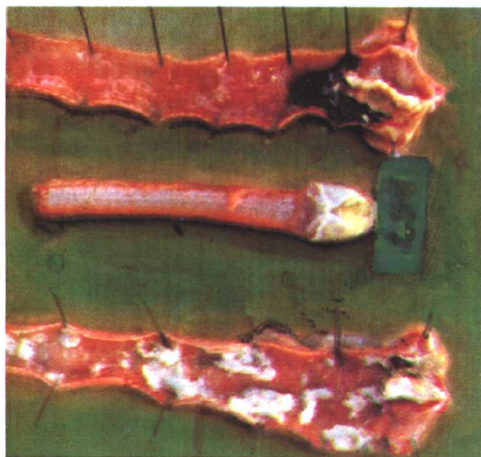

图 4-5



“劈叉”。症状



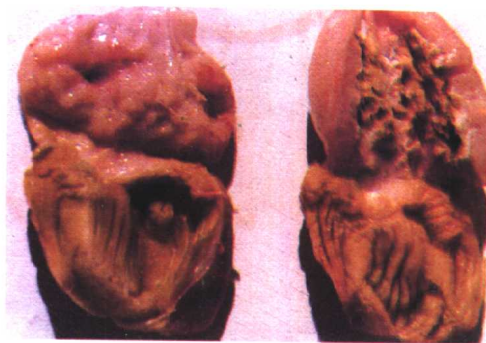

腺胃肿厚，乳头消失，粘膜坏死



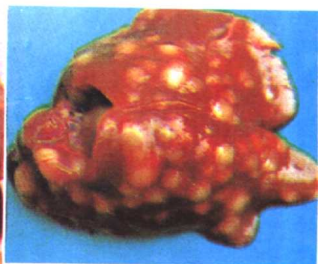

肝肿瘤



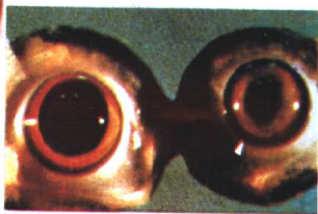

眼瞳孔缩小、虹膜褪色



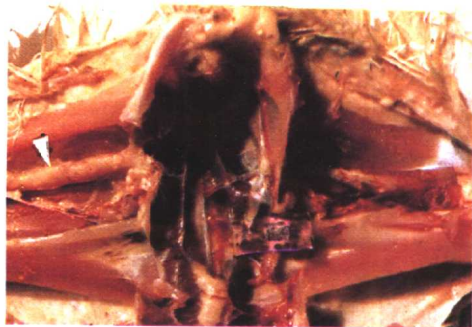

一侧坐骨神经肿粗
卵巢肿瘤如肉团



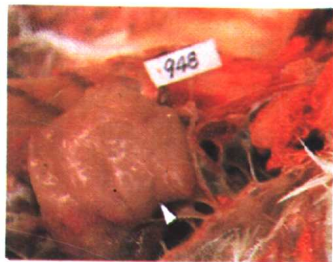

图 4-6



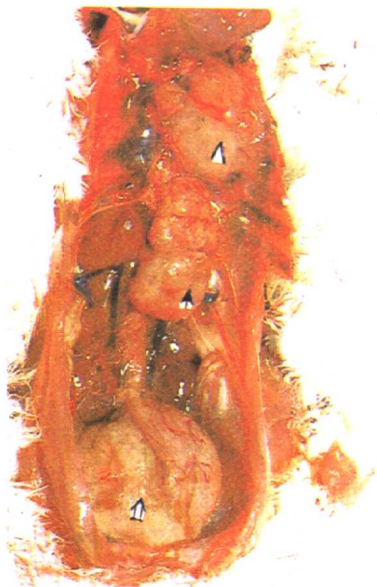

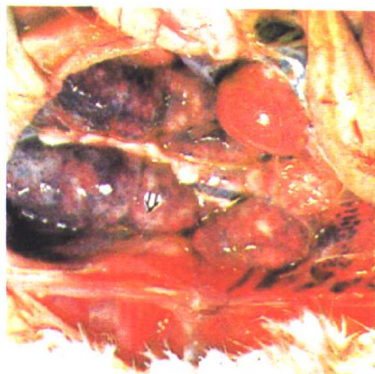

↑肾肿大，散布肿瘤结节

△肺肿瘤

↑法氏囊极度肿大

↑卵巢肿瘤

图 4-7



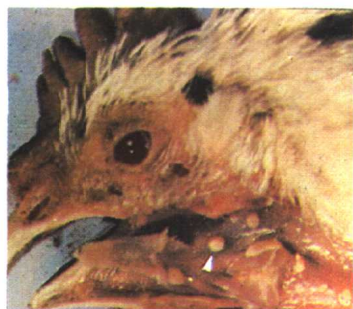

口腔粘膜局灶坏死



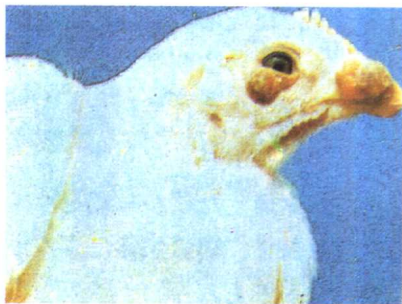

皮肤型鸡痘，眼下和咀上有很大的发痘病变



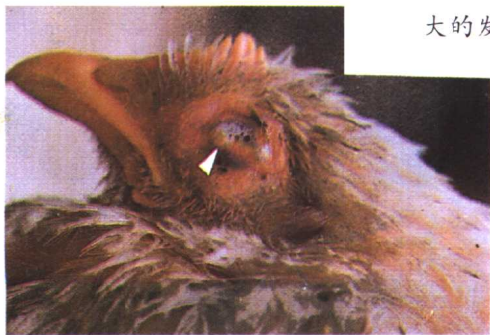

眼型鸡痘，并发细菌感染，眼肿并有多量分泌物

图 4-8

图 4-9



一侧腓长肌腱断裂引起腿变形



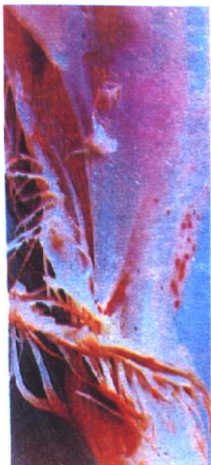

腿部在褪色的肌肉
表面有大小的出血
斑点



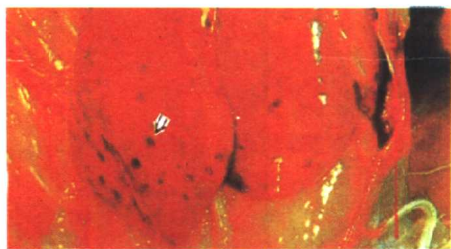

肝肿大，有大小不等出血斑

图 4-10



面部和冠色变淡，亚急性
和慢性可见肉垂肿胀



肝
散在黄白色坏死点



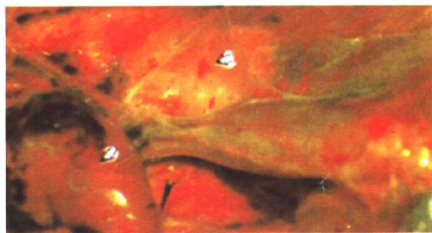

心、肺出血

图 4-11



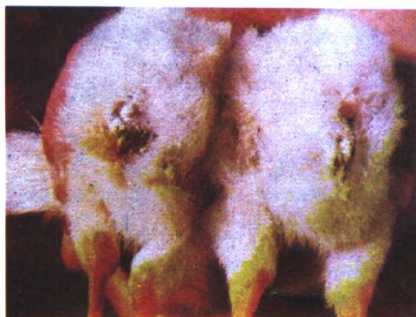

白痢病鸡肛门周围粘着灰白色粪便



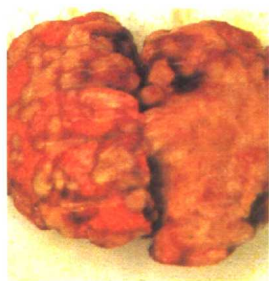

肺局灶坏死



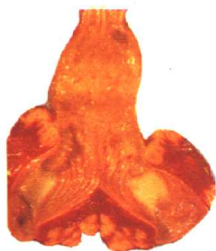

肌胃坏死



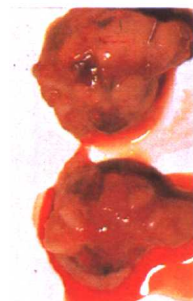

心脏坏死结节



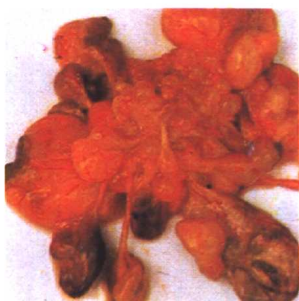

卵巢变形变色

图 4-12



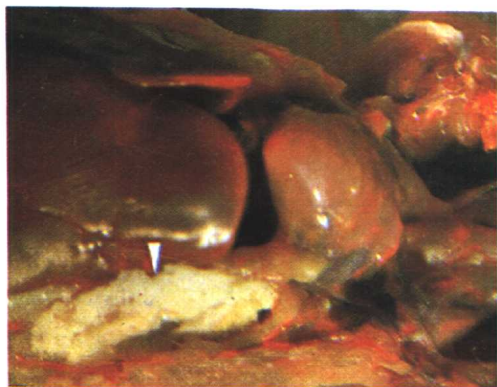

气囊炎胸腹气囊中积黄白色干酪样渗出物



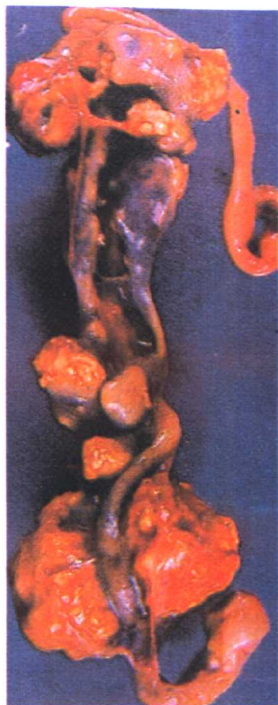

大肠杆菌肉芽肿，肠粘连，肠表面有黄色脓肿或肉芽肿



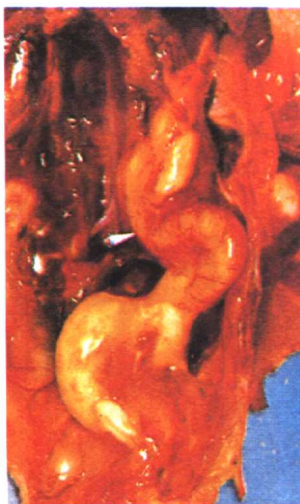

输卵管炎，输卵管肿粗，内积黄白色干酪性渗出物



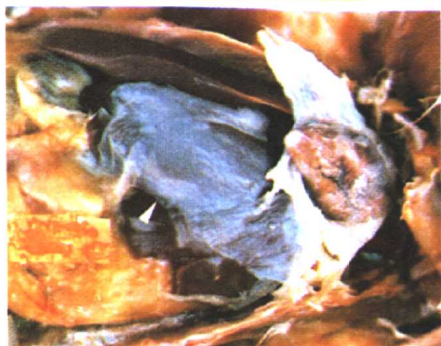

肝周炎、心包炎



面部浮肿性肿胀和鼻汁流出



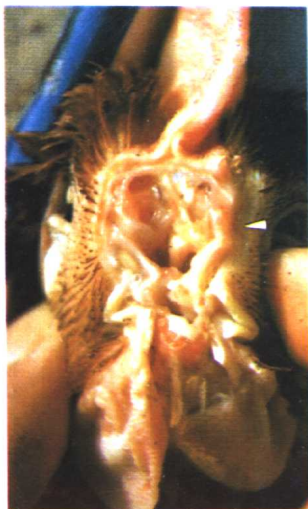

颜面、肉垂皮下和
鼻腔粘膜水肿

图 4-14



肠浆膜结核结节、干酪样坏死



肝散在黄白色结节

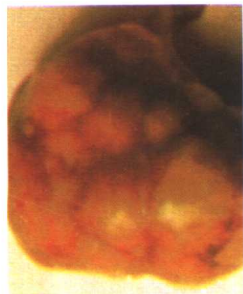

脾肿大，散在结核结节



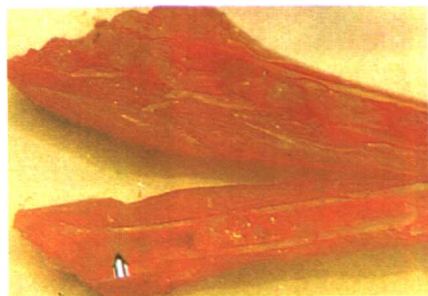

胫骨骨髓结核结节

图 4-15



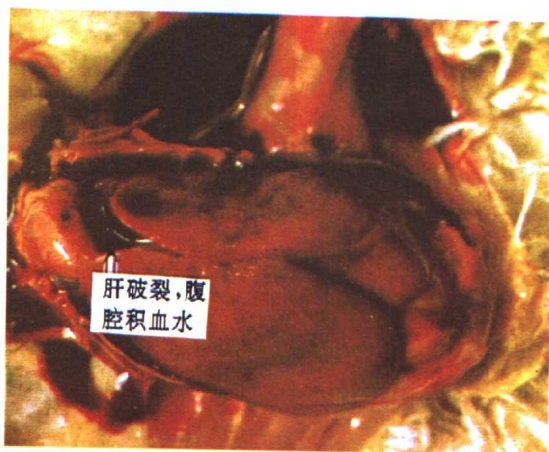

肝破裂, 腹腔积血水 图 4-16



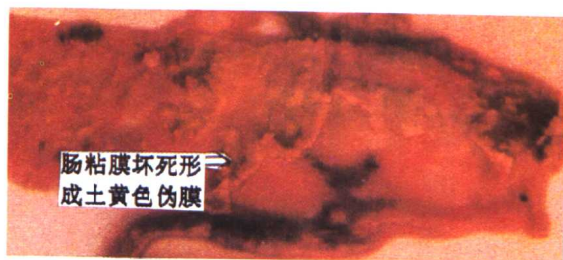

肠粘膜坏死形成土黄色伪膜 图 4-17



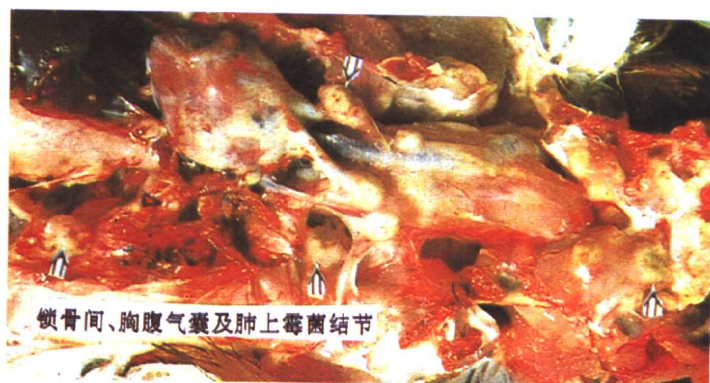

锁骨间、胸腹气囊及肺上霉菌结节 图 4-19



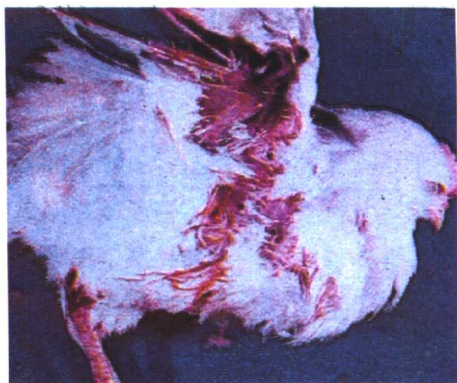

翅腹部水肿性皮炎，皮下见出血和溃疡



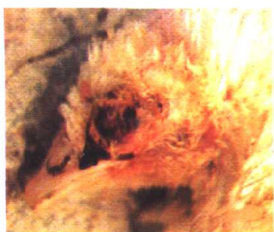

眼睑肿，有多量脓性分泌物



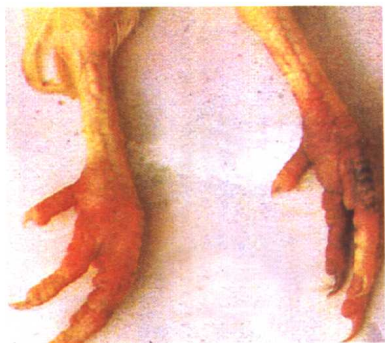

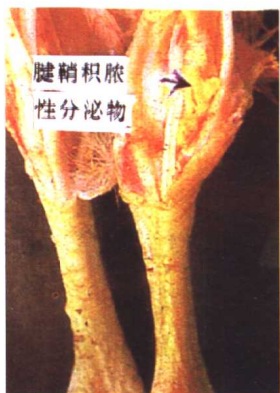

关节化脓性腱鞘炎



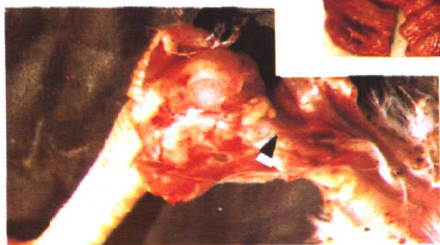

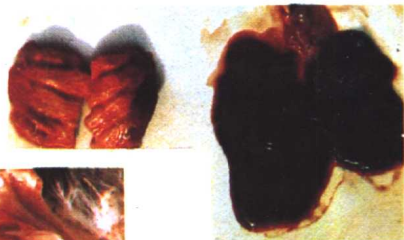

肺出血、溶血、液化



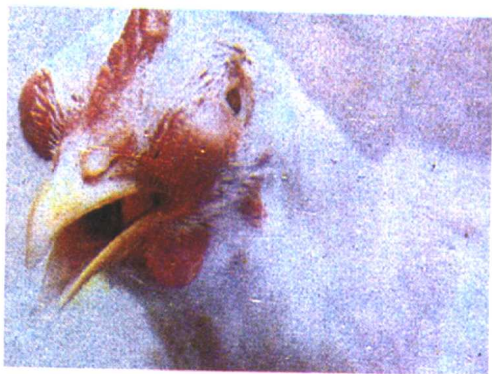

枝原体病鸡眼窝下洞肿胀呈瘤状



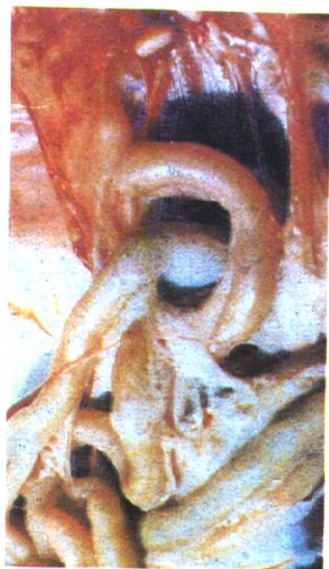

鸡腹腔内有泡沫样液体

图 4-20



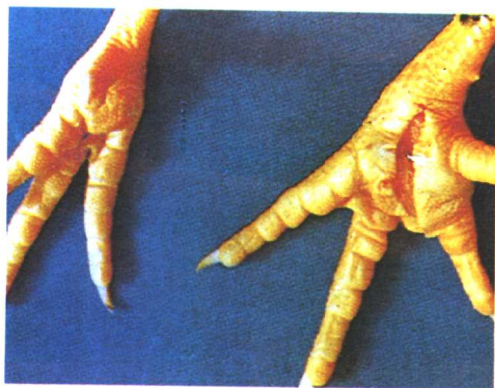

趾底关节滑膜炎，积
胶冻状液

图 4-21



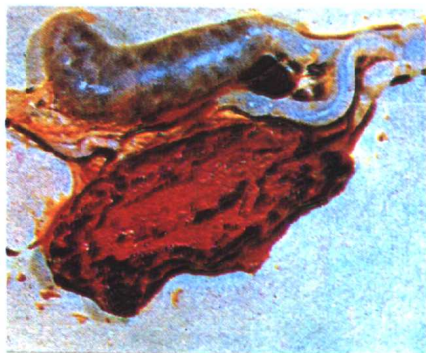

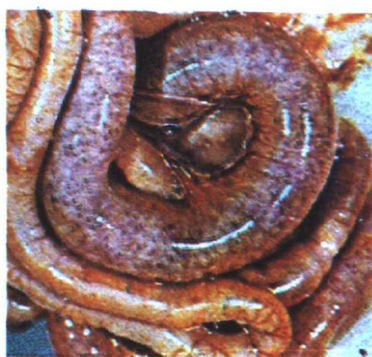

盲肠有血块，肿胀

图 5-1

肠道肿胀，不切开也可见出血



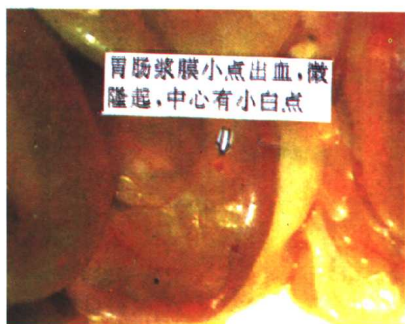

胃肠黏膜小点出血，微隆起，中心有小白点



胸肌散在出血点



心外膜小结节

图 5-2



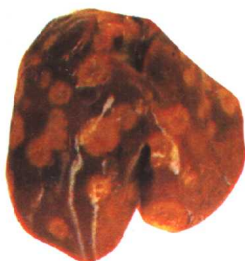

肝坏死

图 5-3



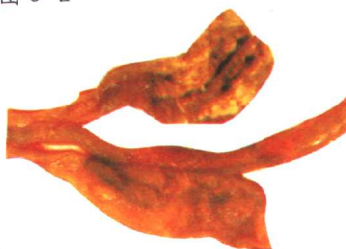

盲肠增粗，粘膜坏死，肠腔中为干酪性凝栓



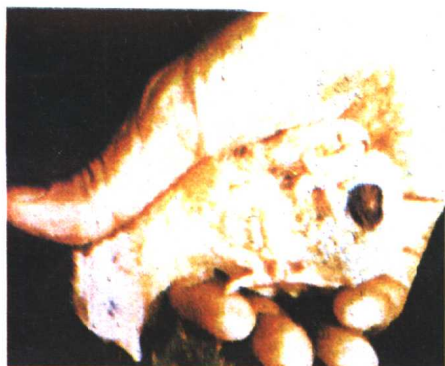

初生雏、脐部不良、有红褐色圆球



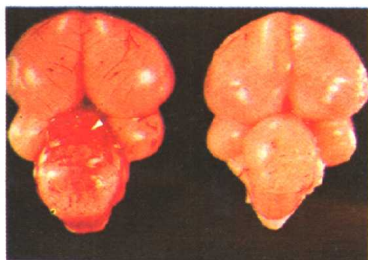

小脑出血、液化



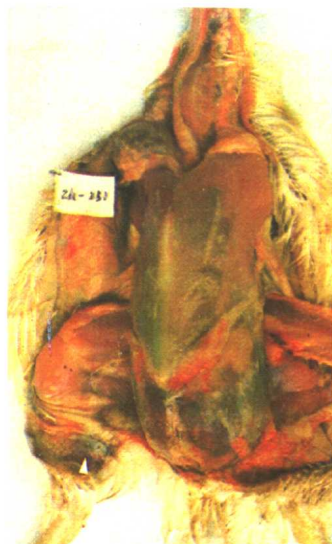

肉鸡皮下积绿色水肿液

图 6-1



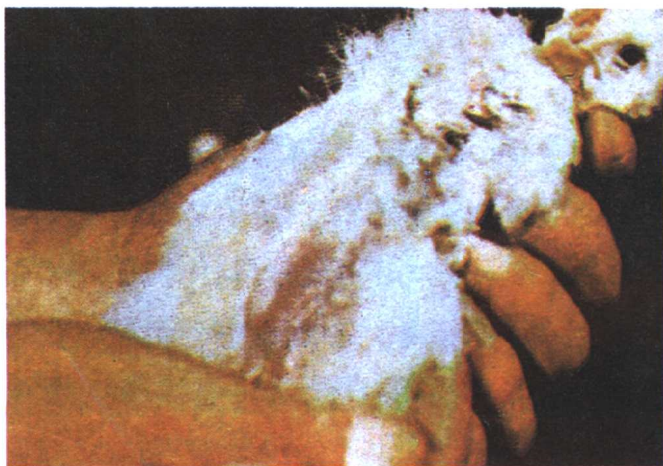

图 6-2 皮下出血、胸骨部有紫红色出血带