



刑侦技术丛书

谢仁福 主编

# 法 医 学



四川科学技术出版社

● 刑侦技术丛书

---

---

# 法 医 学

---

---

谢 仁 福

主 编

四川科学技术出版社

1988年·成都

责任编辑 杜 宁  
封面设计 朱德祥  
技术设计 席 伟  
责任校对 王初阳

· 刑侦技术丛书 ·

## 法 医 学

fǎ yī xué

谢仁福

主编

\*

四川科学技术出版社出版

(成都盐道街三号)

新华书店重庆发行所发行

自贡新华印刷厂印刷

开本787×1092毫米 1/32 印张15.125 字数350千

1988年11月第一版 1988年11月第一次印刷

印数: 1—5,000册

书号: ISBN7-5364-0822-6/R·129 定价: 5.35元

(内部发行)

## 编写说明

---

这本《法医学》是我院“七·五”规划中确定的刑事侦查学系列教科书之一。

本书的绪论、第一章至第四章由谢仁福同志撰稿，第五章至第十一章由叶元熙同志撰稿。谢仁福同志负责全书的修改审稿。

在编写过程中业务部门为我们提供了资料和部分图片，我系法医学教研室全体教师给予了大力协助。在此，谨向那些给予我们帮助的单位 and 同志表示真诚的感谢。

编 者

1987年12月



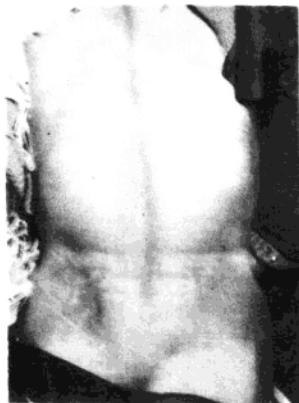

附图1 尸班



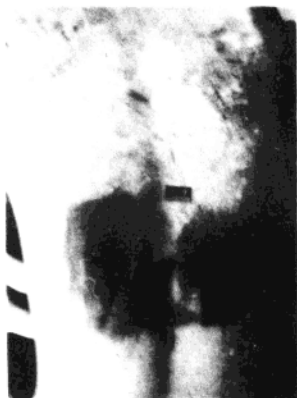

附图3 皮革样班



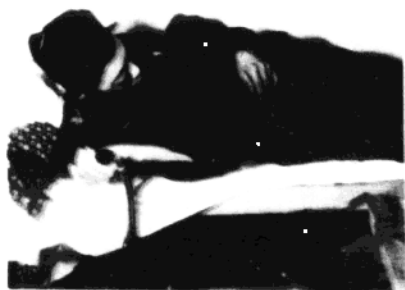

附图2 尸体痉挛



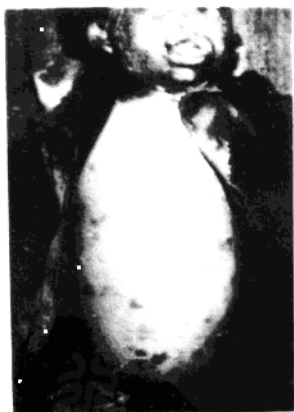

附图4 腐败水泡



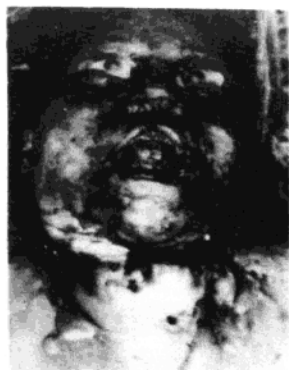

附图5 腐败巨人观



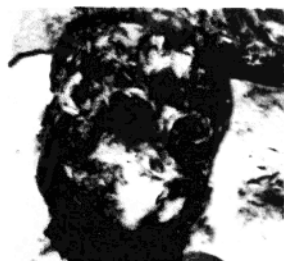

附图6 蛆虫对尸体的毁坏



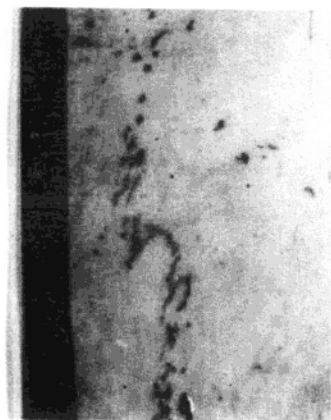

附图7 尸体皮肤上的蚂蚁咬伤



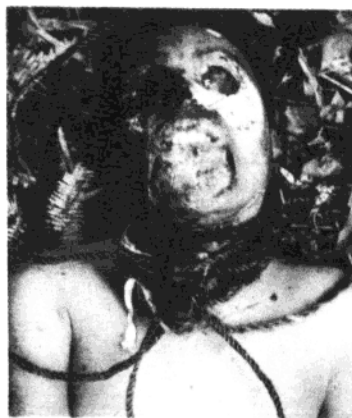

附图8 尸体颜面的鼠咬伤



附图9 机械性窒息死者眼结合膜出血点



附图10 窗栏意外缢死



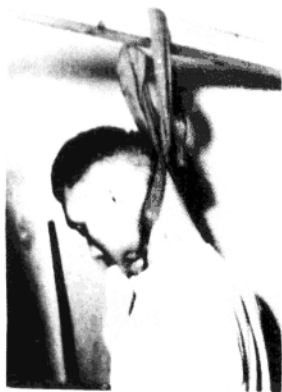

附图11 后位缢死



附图12 左侧位缢死



附图13 右侧位缢死



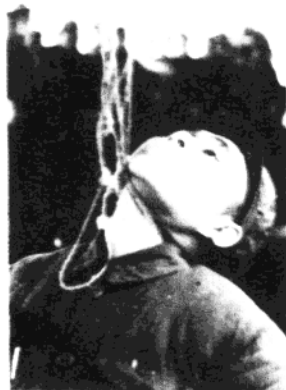

附图14 前位缢死



附图15 树枝上悬吊正位缢死



附图16 站式正位缢死



附图17 蹲式右侧位缢死



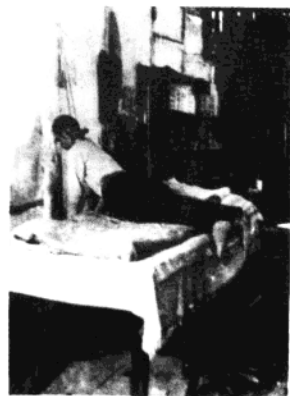

附图18 半俯卧式后位缢死



附图19 俯卧式后位缢死



附图20 跪位缢死



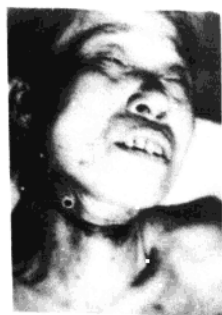

附图21 缢死索沟正面观



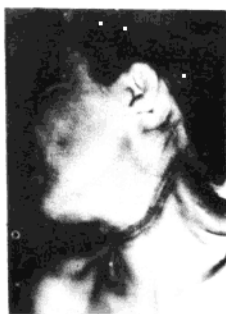

附图22 缢死索沟侧面观

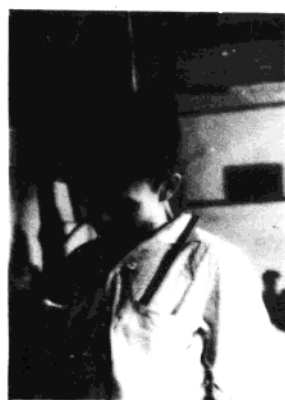

附图23 缢死者鼻涕下垂情况



附图24 郭某倒吊姿势

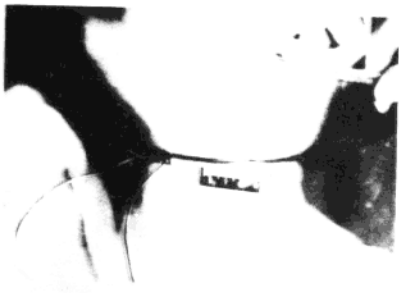

附图25 铁丝前位勒死



附图26 棉质鸡肠带左侧位勒死



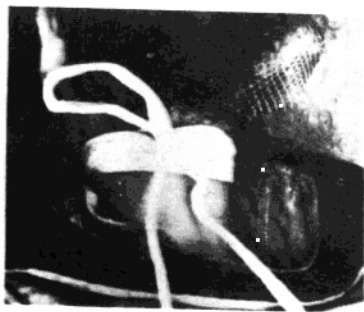

附图27 棉质鸡肠带后位勒死



附图28 用木棒绞紧绳索勒死



附图29 绳端系上重物勒死



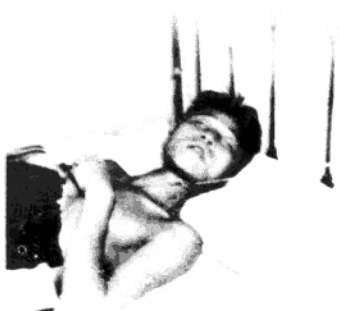

附图30 勒绳两端系于床栏，身体移位拖紧绳套勒死



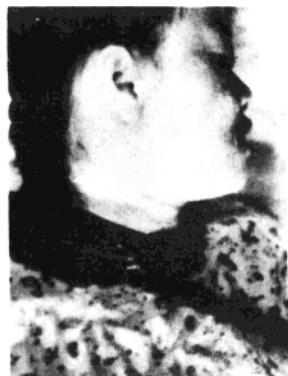

附图31 利用被害人的发辫勒颈致死



附图32 勒死者颈部硬索沟



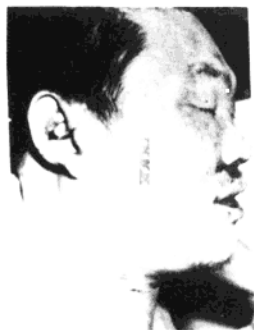

附图33 勒死者颈部软索沟和颜面散在性溢血点



附图34 勒死者颈肌边缘对称性筋膜下出血



附图35 保持临死姿势和表情的自勒者



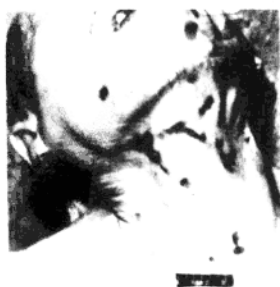

附图36 扼颈伤痕



附图37 扼死者颈部皮下及肌肉组织广泛出血



附图39 水缸内溺死



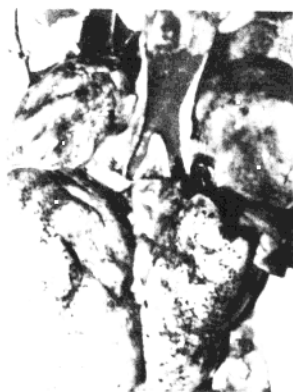

附图41 溺死者气管、支气管内有大量泥沙



附图38 左舌骨大角骨折



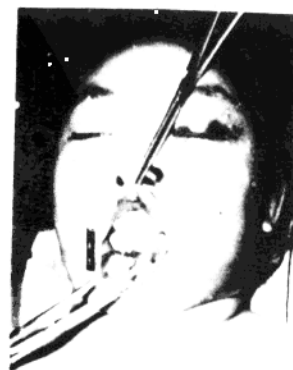

附图42 捂死者嘴唇及牙龈粘膜出血



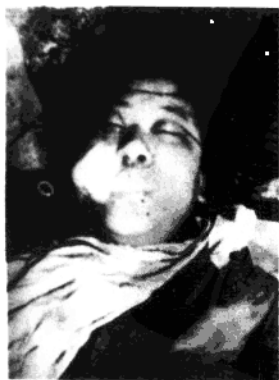

附图40 溺死者口鼻罩状泡沫

附图43 表皮剥脱



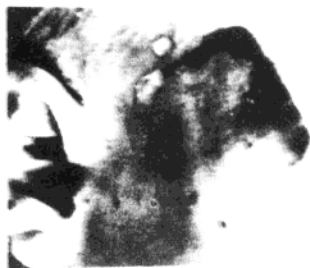

附图44 带直角形的皮下出血



附图45 右手持刀切颈



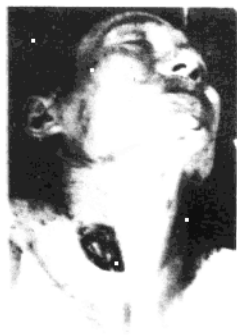

附图46 左手持刀切颈



附图47 颈部切创及试探刀伤



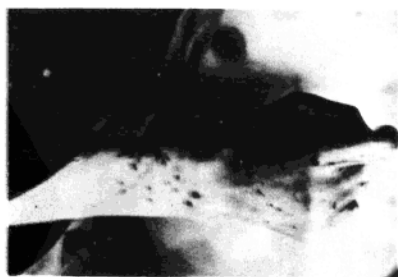

附图48 自杀刎颈者手、腕背侧的喷溅血迹



附图49 菜刀砍伤



附图50 斧头砍伤



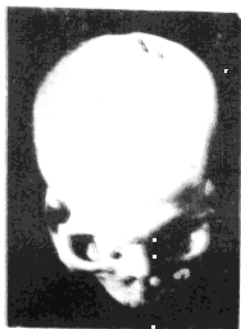

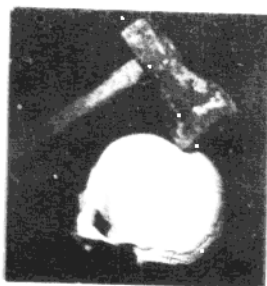

附图51 斧刃一端砍入形成的三角形颅骨孔状骨折及敲击方向



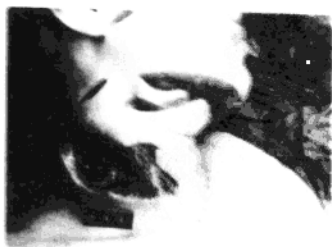

附图52 菜刀砍伤



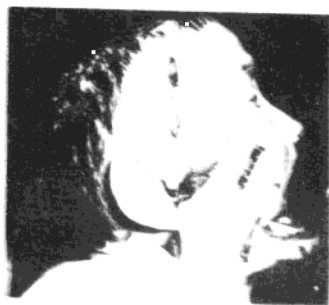

附图53 柴刀(弯刀)砍伤



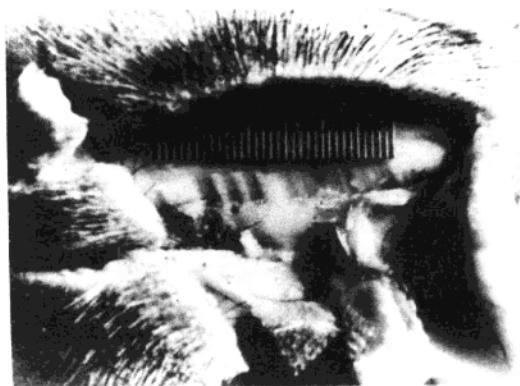

附图54 柴刀缺刃形成的颅骨砍痕



附图55 双刃刺器刺伤（贯通刺伤）



附图56 单刃刺器刺伤



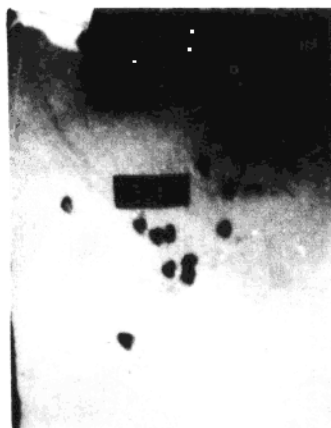

附图57 三棱刮刀刺伤



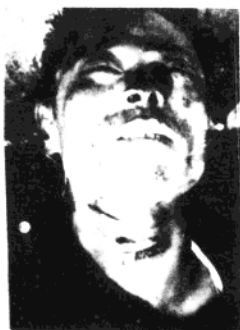

附图58  
剪刀伤



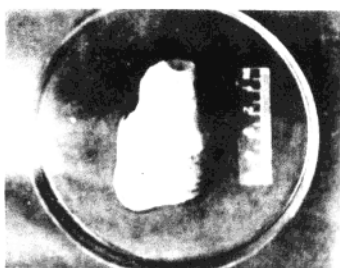

附图59 阴茎剪断伤



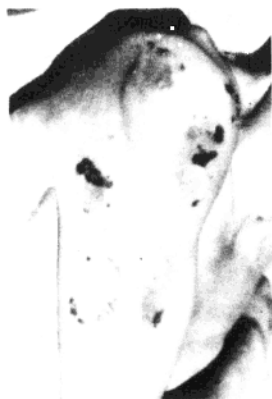

附图60  
臂部咬伤



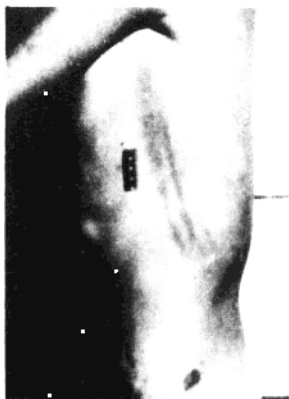

附图61  
棍棒打击所致条形中空性皮下出血



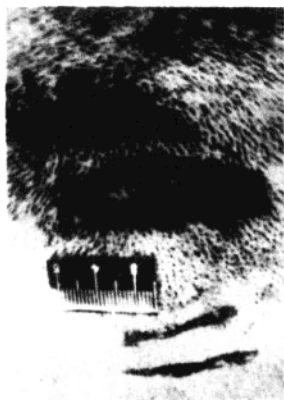

附图62  
棍棒打击形成的条形挫裂创  
及边缘状皮下出血



附图63 颅骨舟状凹陷骨折



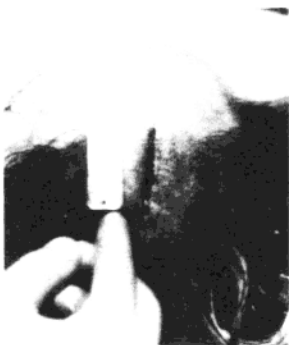

附图64 扁担棱边打击形成的条形  
挫裂创



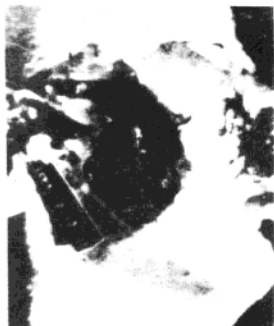

附图65 斧背打击形成的类方形  
皮下出血



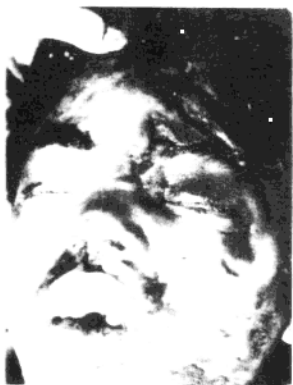

附图66 斧背形成的带直角的  
血和弧形挫裂创



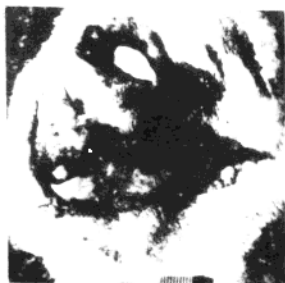

附图67 圆头锤侧面打击形  
成的挫裂创



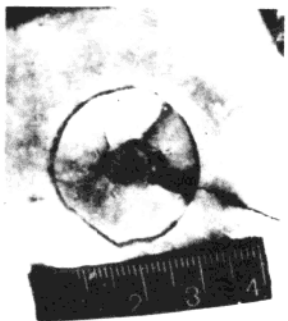

附图68 锅底样颅骨骨折



附图69 八角锤所致颅骨碎片边缘三边夹  
两角的特征

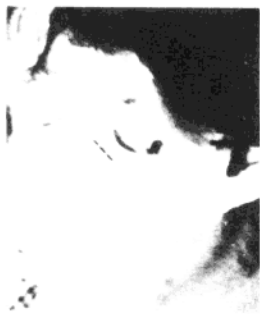

附图70 八角锤所致颈部  
中空性皮下出血



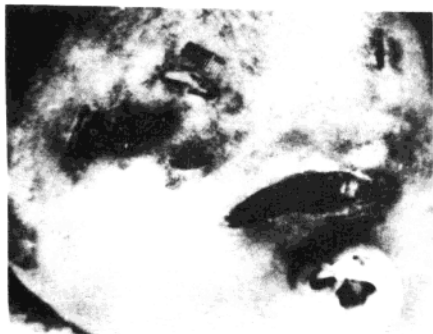

附图71 八角锤锤体棱边所致颈部挫裂创



附图72 砖头打击形成的梳状擦痕



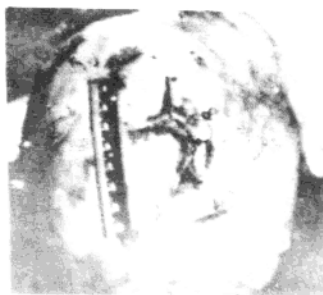

附图73 乱石打击形成的不规则  
形头部挫裂创



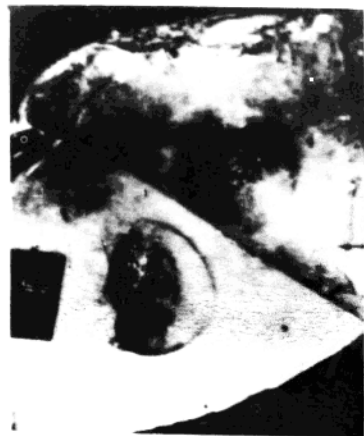

附图  
74

锄背打击所致颅骨斜坡状塌陷骨折



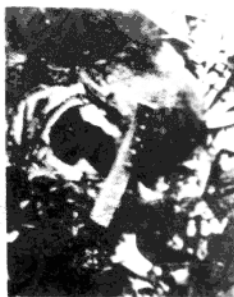

骨鼓锤形孔状骨折  
附图75 锄头背打击形成的颅