

●主 编 李 娟 陈卫国 林 彬 陈晓光

临床常见风湿病 诊治图谱

LINCHUANG
CHANGJIAN FENGSHIBING
ZHENZHI TUPU



人民军医出版社

PEOPLE'S MILITARY MEDICAL PRESS

临床常见风湿病诊治图谱

LINCHUANG CHANGJIAN FENGSHIBING ZHEN-ZHI TUPU

主 编	李 娟	陈卫国	林 彬	陈晓光
编 委	贾 铭	段 刚	肖 飞	黄婵桃
	赵 毅	余克强		
编 著 者	廖 昕	吴贺勇	涂 茜	闫慧敏
	栗 丁	曾建华	方挺松	谢 炜
	杨少峰	唐井钢	陈永雄	张 勤
	许毅文	周迎春	战胜才	陈伟伦
图片处理	贾 铭	黄婵桃	廖 昕	陈卫国
	李 娟			



人民军医出版社

People's Military Medical Press

北 京

图书在版编目(CIP)数据

临床常见风湿病诊治图谱/李娟等主编. —北京:人民军医出版社,2005.1
ISBN 7-80194-496-8

I. 临… II. 李… III. 风湿病—诊疗—图谱 IV. R593.21—64

中国版本图书馆 CIP 数据核字(2004)第 099731 号

策划编辑:郭伟疆

加工编辑:高爱英

责任审读:余满松

版式设计:张丽霞

封面设计:吴朝洪

责任监印:陈琪福

出 版 人:齐学进

出版发行:人民军医出版社

经销:新华书店

通信地址:北京市复兴路 22 号甲 3 号 邮编:100842

电话:(010)66882586(发行部)、51927290(总编室)

传真:(010)68222916(发行部)、66882583(办公室)

网址:www.pmmpp.com.cn

印刷:三河市春园印刷有限公司 装订:春园装订厂

开本:787mm×1092mm 1/16

印张:10.5 彩页 15 面 字数:251 千字

版次:2005 年 1 月第 1 版 印次:2005 年 1 月第 1 次印刷

印数:0001~4000

定价:38.00 元

版权所有 侵权必究

购买本社图书,凡有缺、倒、脱页者,本社负责调换

电话:(010)66882585、51927252

内 容 提 要

本书由临床专家和影像学专家联合编写,共 11 章。对弥漫性结缔组织病、类风湿关节炎、骨关节炎、感染所致风湿性综合征、伴有风湿性疾病的代谢或内分泌疾病、肿瘤风湿状态、神经血管疾病、骨及软骨疾病、关节外疾病、风湿热等 50 余种临床常见的风湿性疾病进行了详细阐述,对每一种疾病的病因、病理、发病机制、影像表现及临床治疗做了系统性讲解,并配有 300 多幅珍贵的影像资料,图文并茂。书中的内容不仅可以帮助临床医师轻松掌握临床常见的各种风湿性疾病的诊治,还可以帮助影像医师将读片与临床诊治相结合。对于内科尤其是从事风湿病诊疗工作的临床医师,是一本难得的诊治图谱;对于影像科医师,也是一本重要的参考书。

责任编辑 郭伟疆 高爱英

前 言

风湿性疾病是临床常见的一大类疾病,作为一门边缘学科,近年来发展迅速,能否及时正确地诊断和治疗风湿病,直接关系到患者的诊治效果。

多种风湿性疾病都伴有骨关节、皮肤、肌肉、黏膜和内脏器官的损害,在诊断标准中也大多结合了患者的体征。影像学检查在风湿性疾病诊断中居举足轻重的地位。本书从临床实际出发,参考国内外最新资料,较为系统地介绍和描述了临床常见风湿性疾病的特点,通过图谱的形式给读者以直观的印象。

本书的特点是融精练的病因、病理、发病机制、影像表现和治疗于一体,辅以丰富的临床和影像图片资料,旨在简明实用,图文并茂。便于从事风湿病工作的临床医师“按图索骥”,比较轻松地认识和掌握临床常见风湿性疾病的诊断及治疗。

在本书编著过程中,得到南方医院病理科丁彦青教授、血液科刘晓力教授、肾内科王国保教授、皮肤科兰海梅教授的指导和帮助,在此一并表示谢忱。

由于编者水平有限,书中有疏漏之处,热忱期望读者和同行批评指正。

李 娟 陈卫国 林 彬 陈晓光

2004 年 7 月



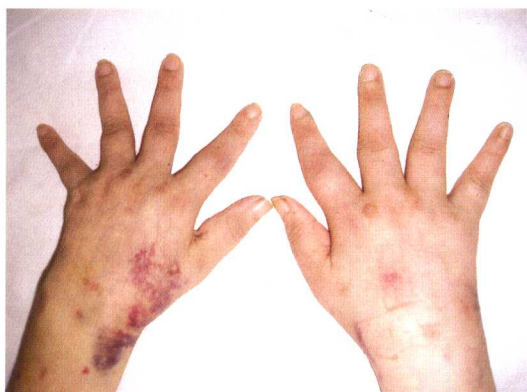

彩图1 类风湿关节炎（一）
关节周围软组织肿胀，血管炎、皮下瘀斑



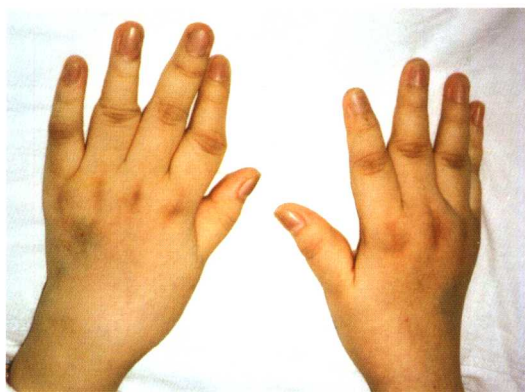

彩图2 类风湿关节炎（二）
指间关节梭形肿胀，腕关节、掌指关节软组织肿胀



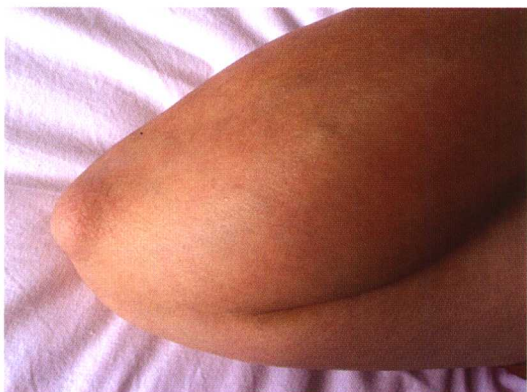

彩图3 类风湿关节炎（三）
鹰嘴突风湿结节



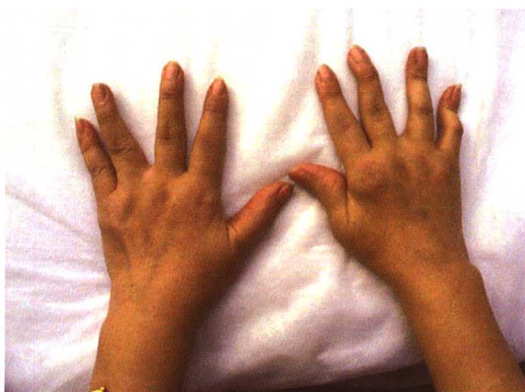

彩图4 类风湿关节炎晚期（一）
双手手指天鹅颈、纽扣样畸形



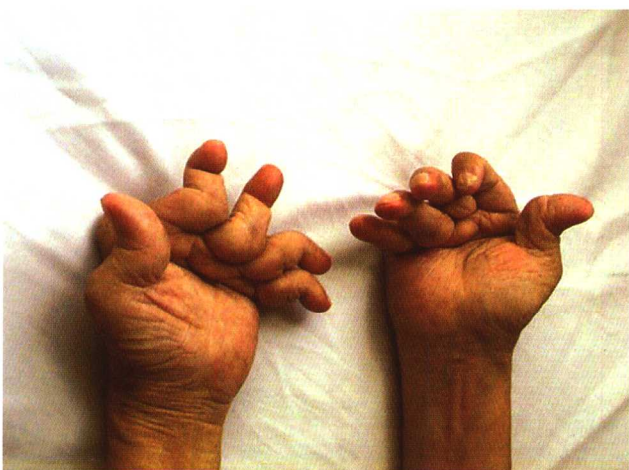

彩图5 类风湿关节炎晚期（二）
双手近指小关节过伸，远指小关节过屈，呈“天鹅颈”状畸形，掌指关节脱位



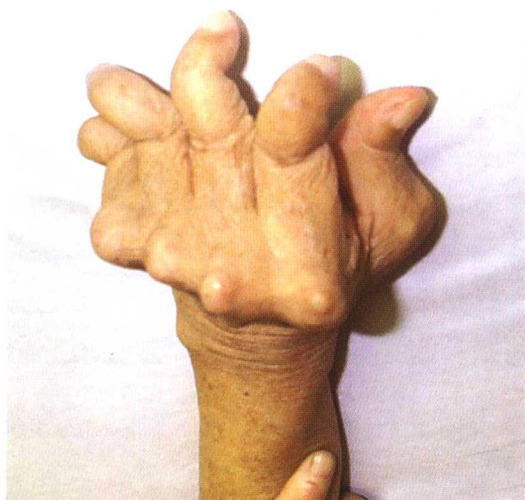

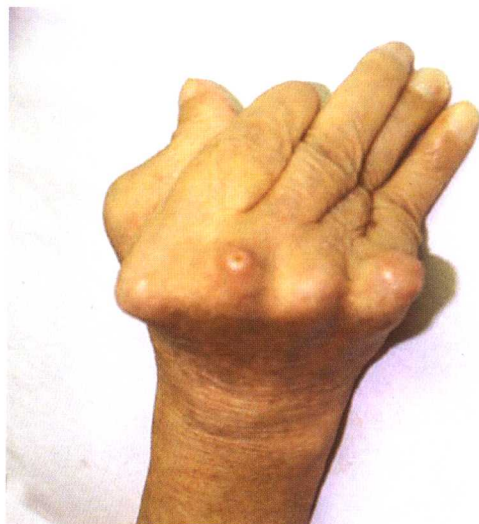

彩图6 类风湿关节炎晚期(三)
双手指间关节多发脱位，掌指关节脱位



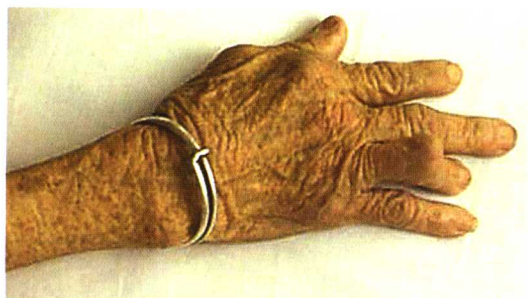

彩图7 类风湿关节炎
关节强直，肌肉萎缩，环指近端指间关节半脱位，呈“纽扣状”畸形



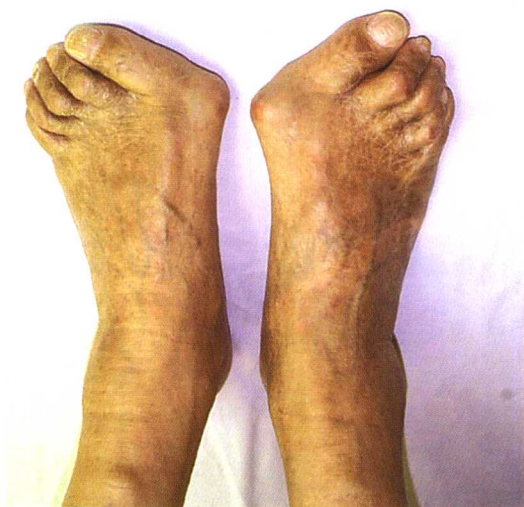

彩图8 类风湿关节炎足部表现



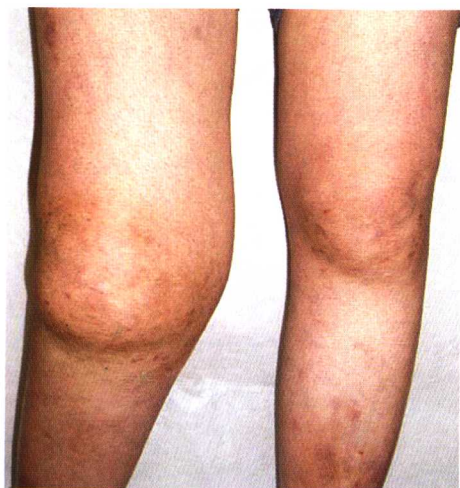

彩图9 类风湿关节炎
右膝关节肿大、内翻畸形



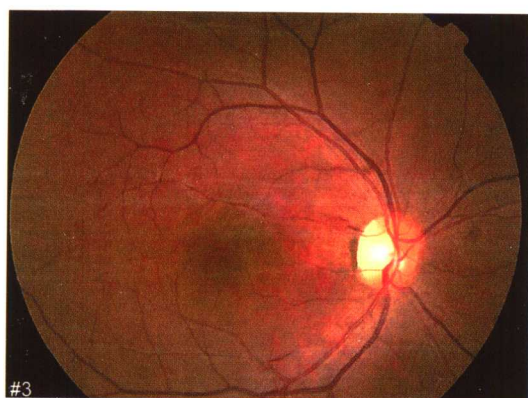

A



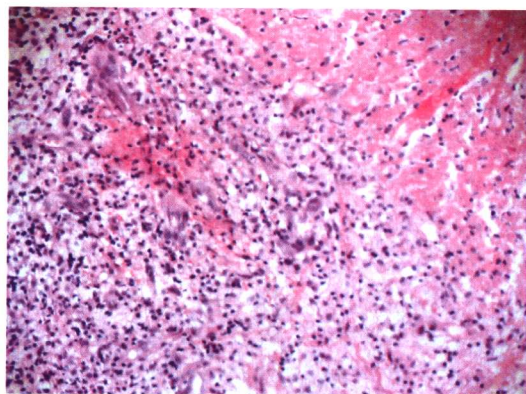

A



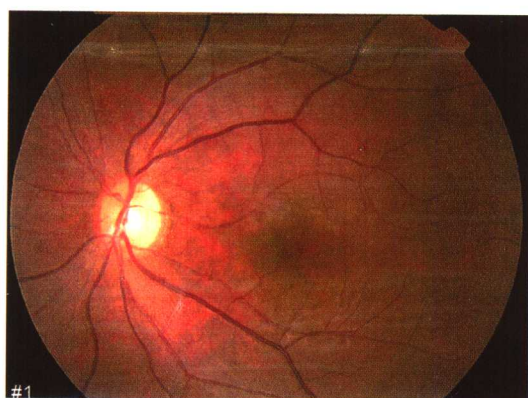

B



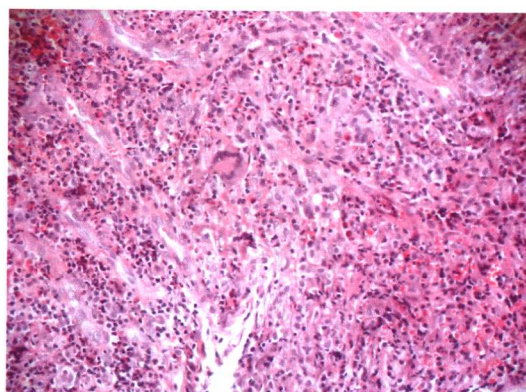

B

彩图 37 (A、B) 结节性多动脉炎眼底

双侧眼底视网膜动脉变细，反光增强，动脉有节段狭窄，动静脉交叉处有压迹。视网膜有轻度水肿，右眼后极部颞下静脉血管旁有梭形出血



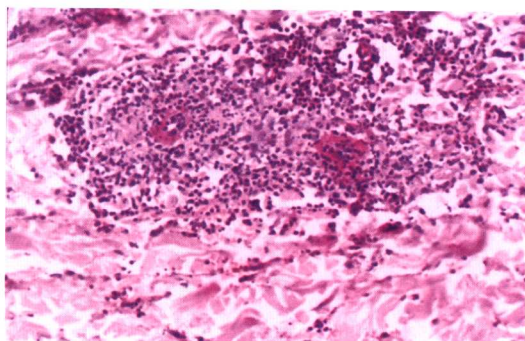

C

彩图 38 (A、B、C) 韦格纳肉芽肿，鼻黏膜活检 (HE × 100)

大量炎性细胞浸润，血管炎改变，内皮细胞肿胀，管壁及周围炎性细胞浸润，局部肉芽肿改变



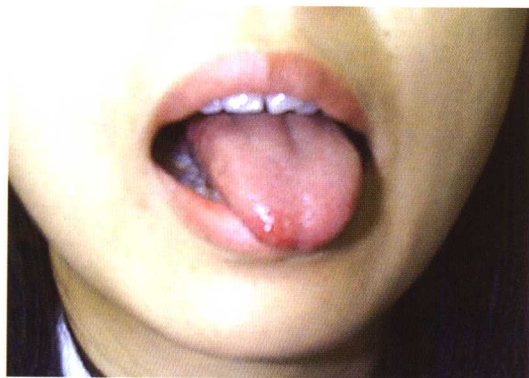

彩图 39 贝赫切特病舌体溃疡



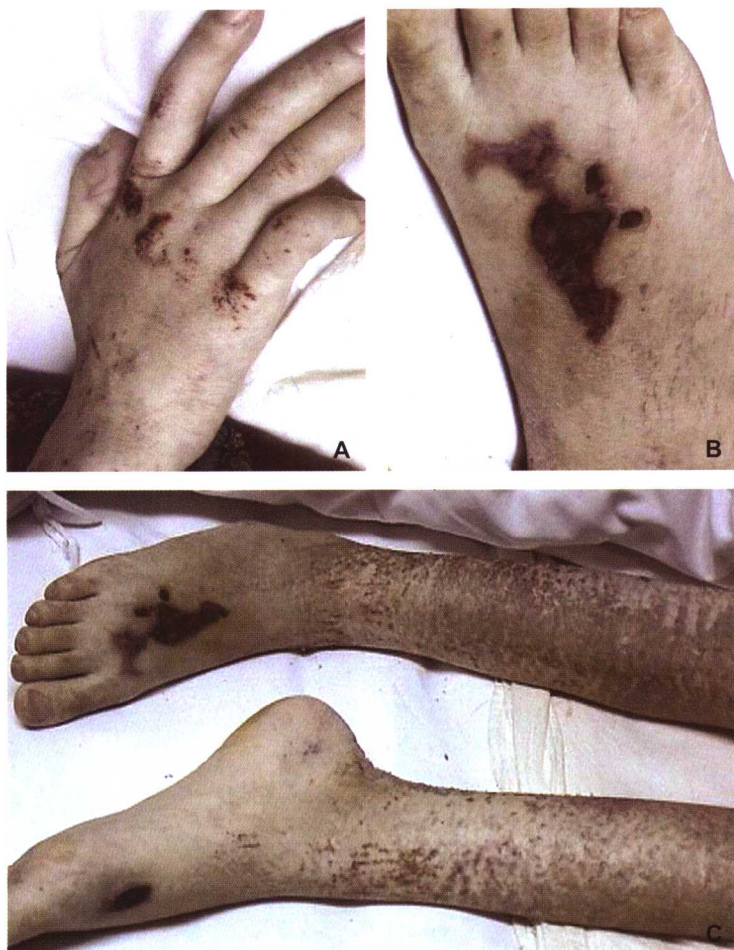

彩图 35 (A、B、C) 结节性多动脉炎
多种皮肤损害，皮肤梗死



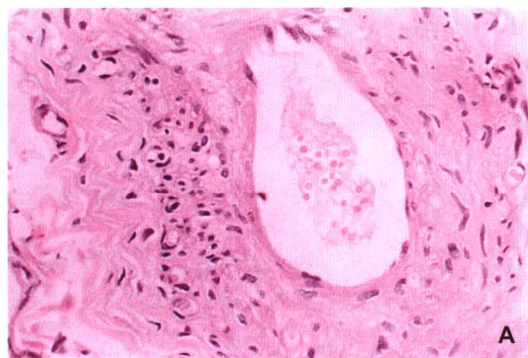

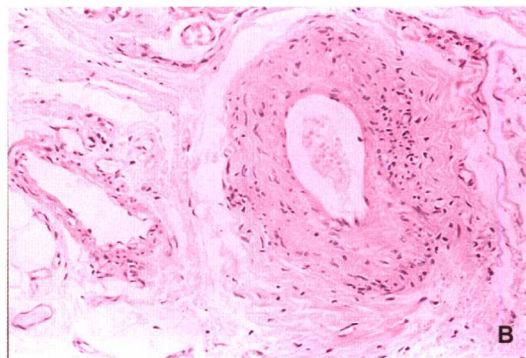

彩图 36 (A、B) 结节性多动脉炎 (HE $\times 200$)
小动脉管壁炎性细胞浸润



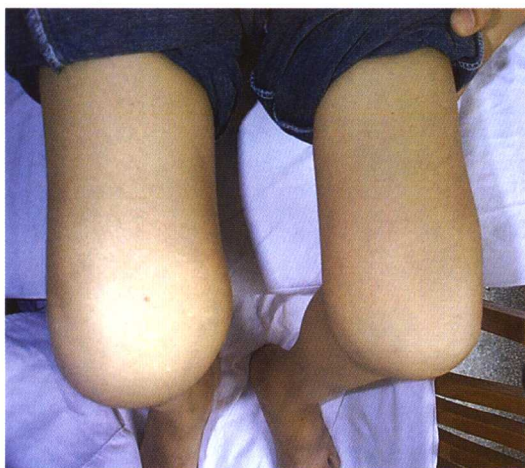

彩图 10 幼年类风湿关节炎
双膝关节肿胀，股四头肌萎缩，左侧明显



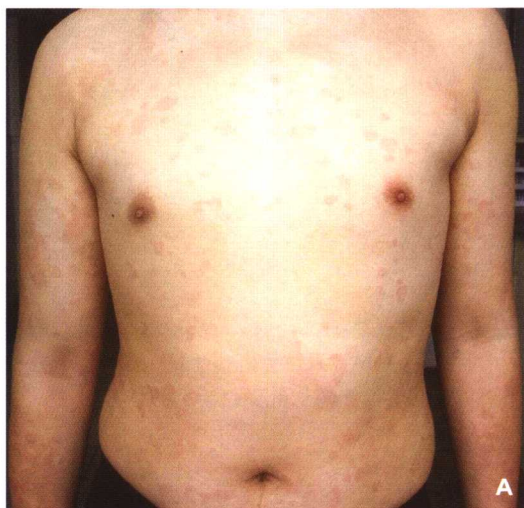

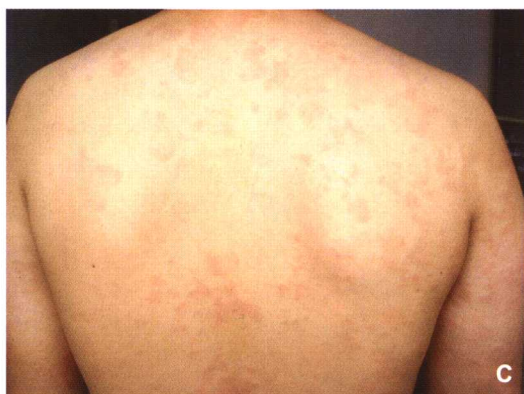

彩图 11 (A、B、C) 成人 Still 病
全身多发斑丘疹



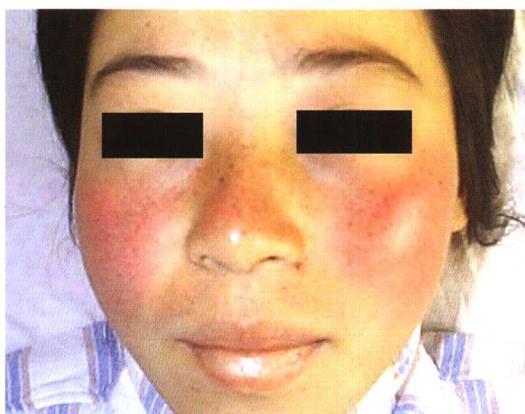

彩图 12 系统性红斑狼疮 (一)
两颊蝶形红斑



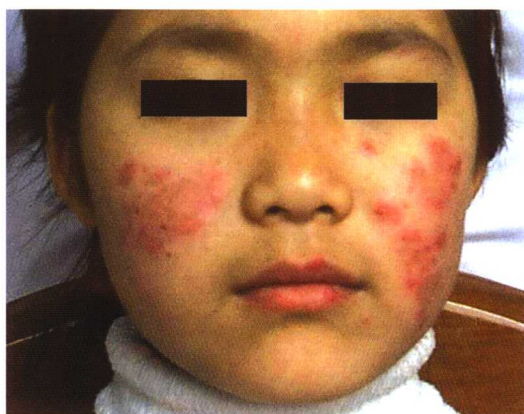

彩图 13 系统性红斑狼疮 (二)
面部蝶翼状红斑



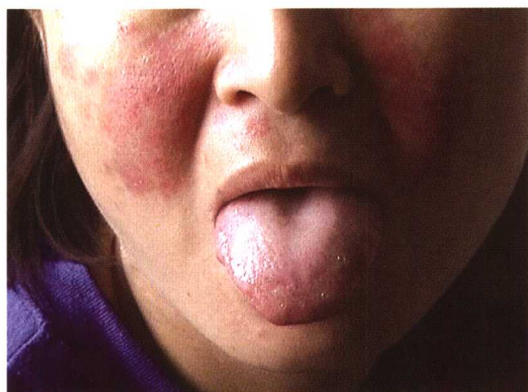

彩图 14 系统性红斑狼疮 (三)
面面对称性蝶形红斑, 舌体点状糜烂



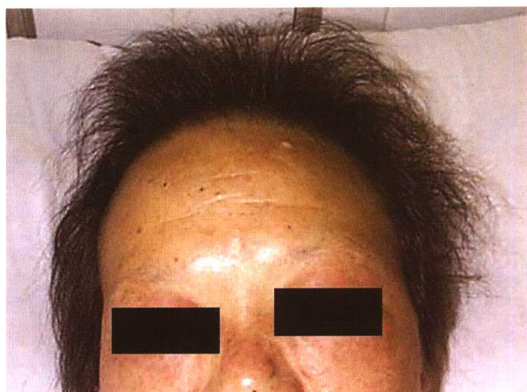

彩图 15 系统性红斑狼疮 (四)
狼疮发



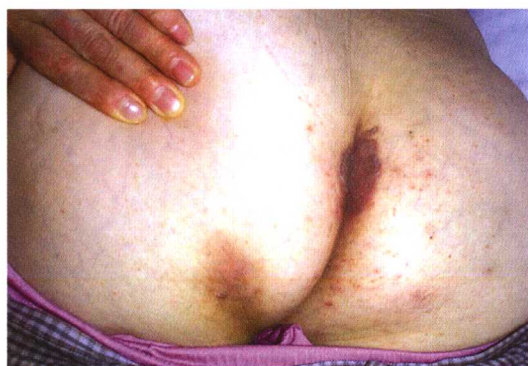

彩图 16 系统性红斑狼疮 (五)
臀部皮肤红斑



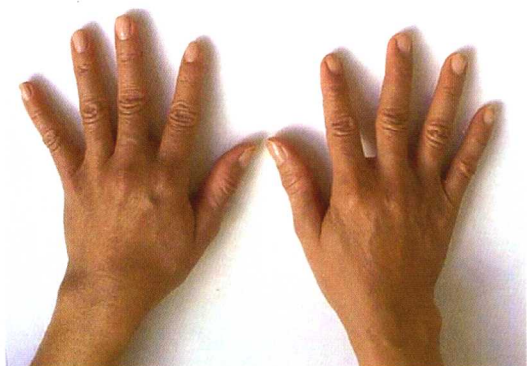

彩图 17 系统性红斑狼疮 (六)
双手皮肤潮红疹, 非侵袭性关节炎



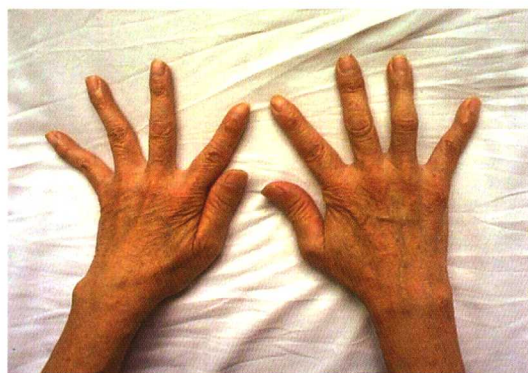

彩图 18 系统性红斑狼疮 (七)
双手皮肤改变、非侵蚀性关节炎



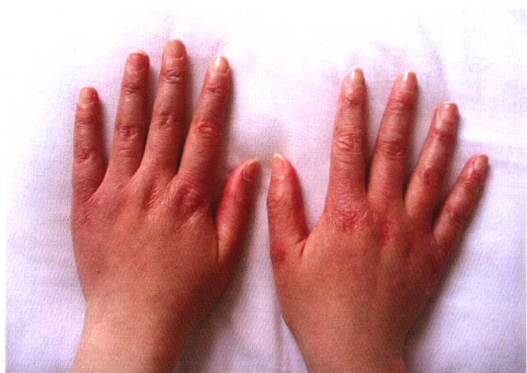

彩图 19 系统性红斑狼疮 (八)
双手皮肤改变、溃疡、冻疮样皮疹



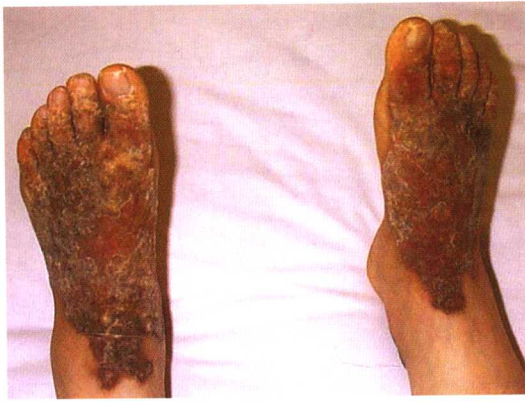

彩图 20 系统性红斑狼疮 (九)
足部溃疡性皮疹



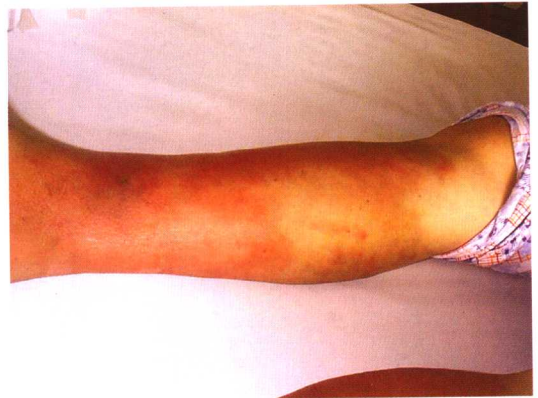

彩图 21 系统性红斑狼疮 (十)
下肢血管炎



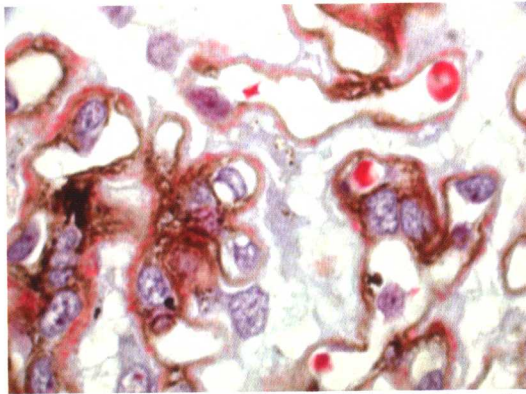

A



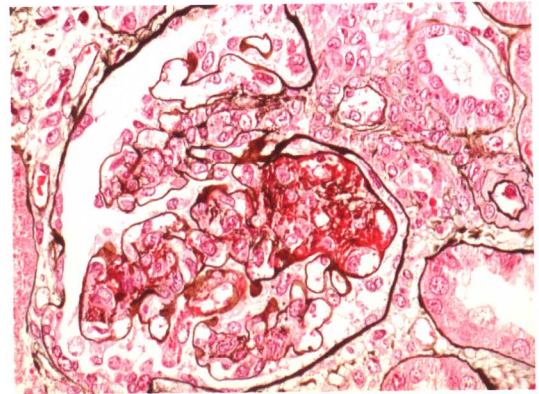

B



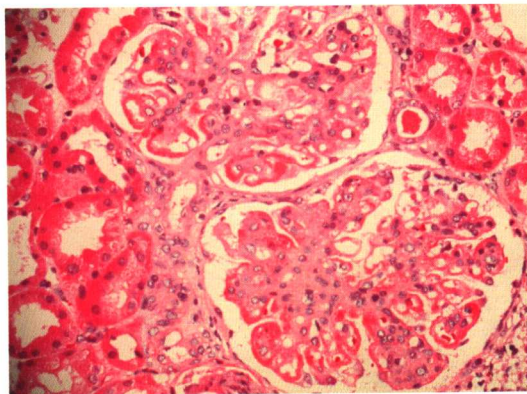

C

彩图 22 (A、B、C) 狼疮性肾炎

A. 狼疮性肾炎 [V型], PASM 染色, 可见肾小球系膜细胞轻度增生, 系膜区及 GBM 上皮侧有大量嗜复红物质沉积; B. 狼疮性肾炎 [IV型], PASM 染色, 可见肾小球内细胞增生明显, 增生细胞以系膜细胞及内皮细胞为主, 系膜区及部分 GBM 内皮侧有大量嗜复红物质沉积, GBM 厚度大致正常; C. 狼疮性肾炎 [IV型], HE 染色, 可见肾小球内细胞增生明显, 其一呈分叶状外观, 毛细血管袢增厚, 毛细血管腔内少量炎性细胞滞留, 部分腔隙变窄甚至闭塞



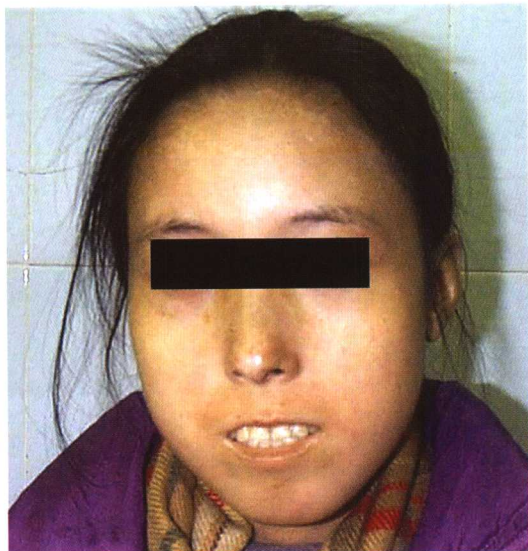

彩图 23 系统性硬皮病 (一)
面部皮肤紧绷、露齿、鼻头变尖



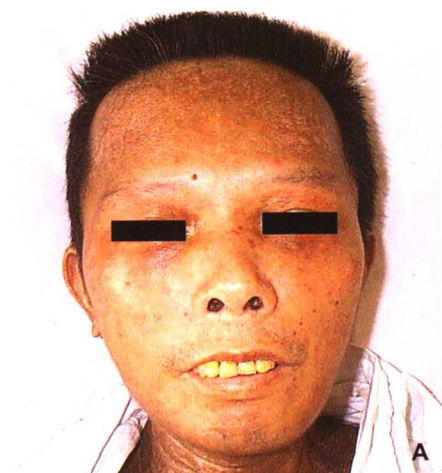

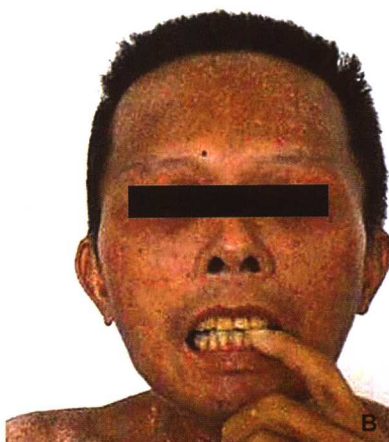

彩图 24 系统性硬皮病
(二)

A. 示面部皮肤黑硬变, 口周放射纹, 表情固定、呆板, 外耳轮变薄; B. 示张口受限; C. 示胸部皮肤白化样变; D. 示背部皮肤黑色素沉着, 间夹点片状白化样变

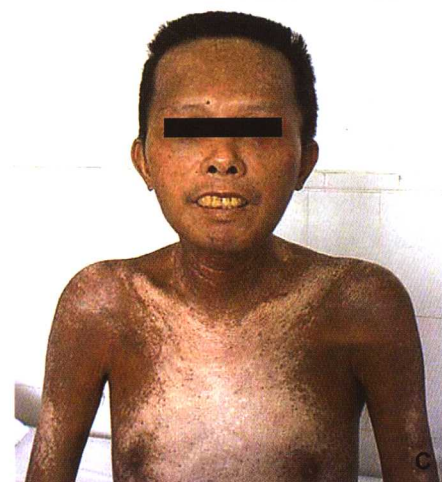

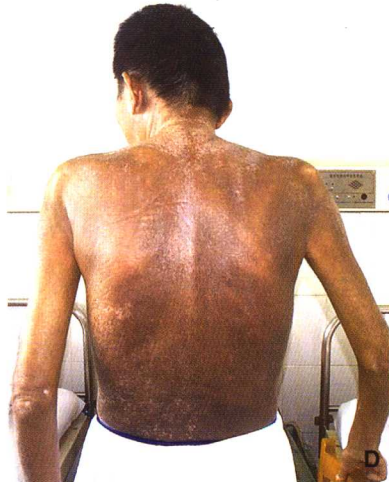

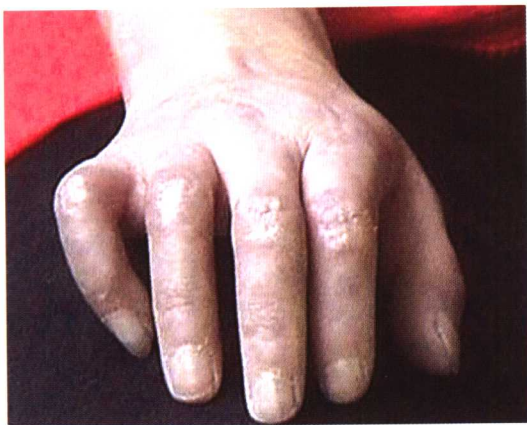

彩图 25 系统性硬皮病 (三)
晚期, 手水肿、溃疡、瘢痕挛缩



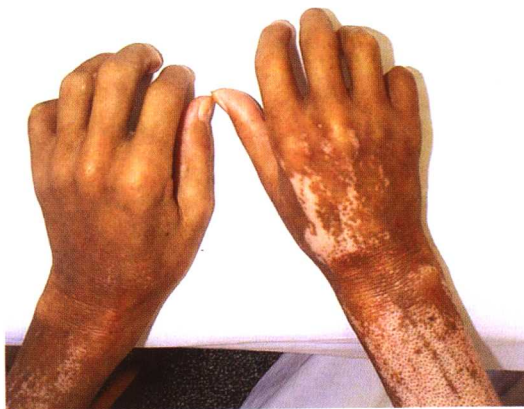

彩图 26 系统性硬皮病 (四)
瘢痕挛缩、爪状手, 皮肤色素沉着、白化样变
间夹, 肤薄贴骨



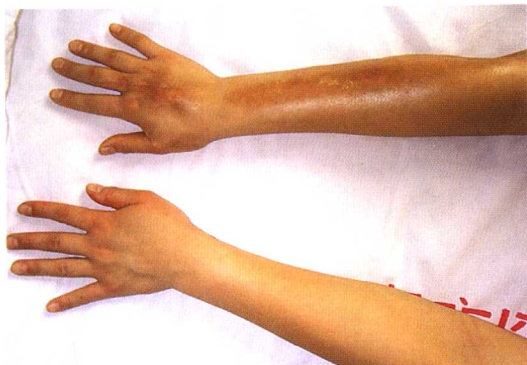

彩图 27 局限性硬皮病 (五)
右上肢皮肤局限性黑变, 皮肤变硬、变薄、紧绷



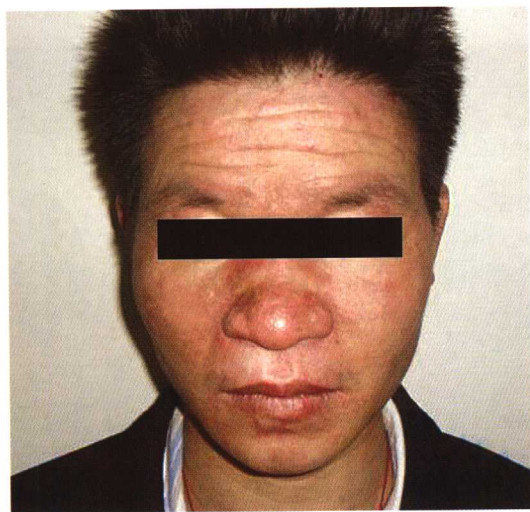

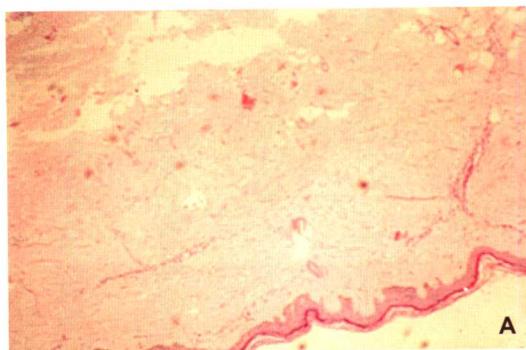

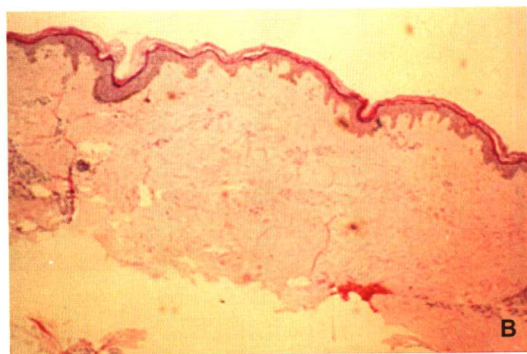

彩图 28 (A、B) 系统性硬皮病 (六)
皮肤活检病理示表皮明显萎缩, 真皮纤维明显
增生、致密, 血管及汗腺有受挤压表现

彩图 29 皮炎 (一)
紫红色面部皮疹



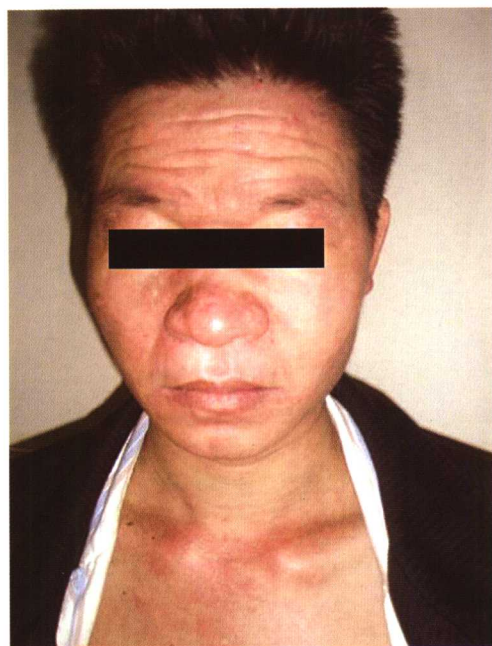

彩图 30 皮肌炎 (二)
面部皮疹、胸前 V 形疹



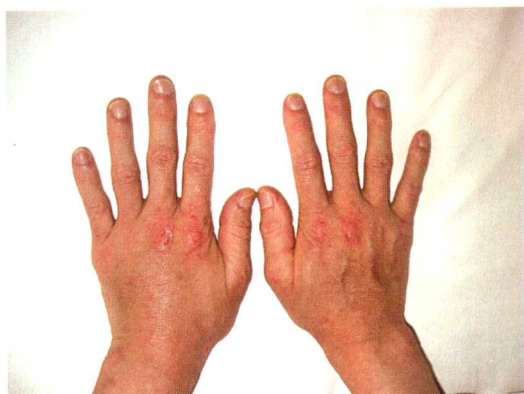

彩图 31 皮肌炎 (三)
双手皮肤改变



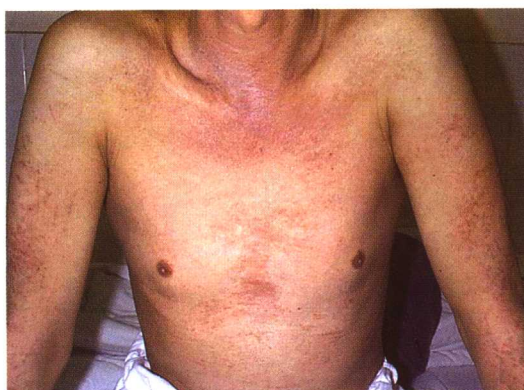

彩图 32 皮肌炎 (四)
颈胸上臂皮疹



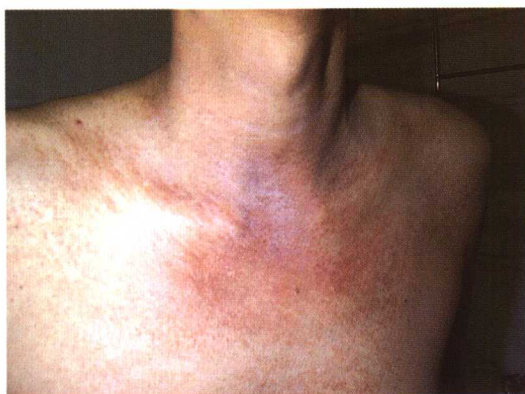

彩图 33 皮肌炎 (五)
胸前向阳性皮疹



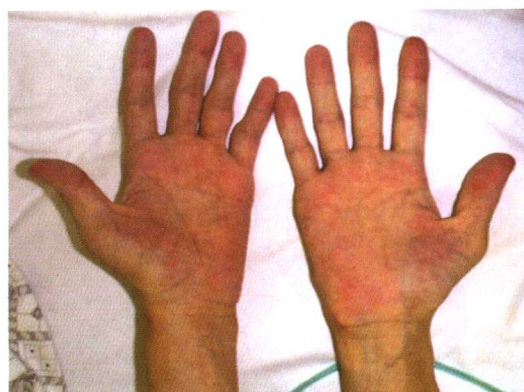

彩图 34 皮肌炎 (六)
双手皮肤改变、肌肉萎缩



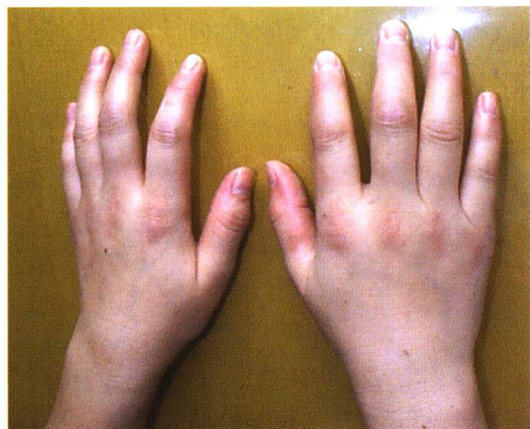

彩图 40 混合结缔组织病
表现为腊肠手，皮肤绷紧



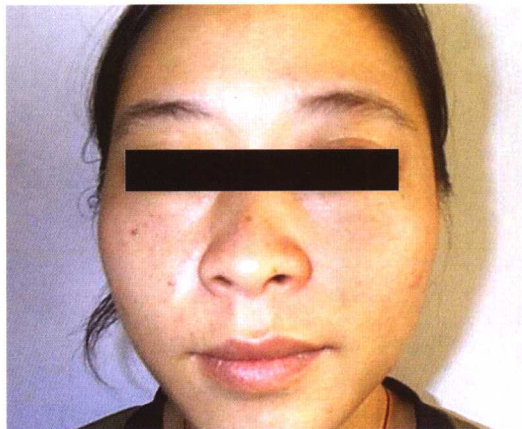

彩图 41 混合性结缔组织病



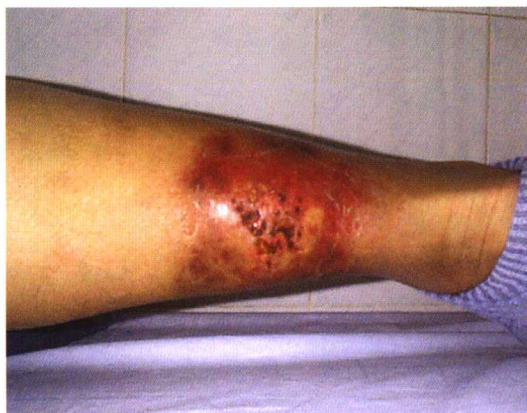

彩图 42 结节性非化脓性脂膜炎



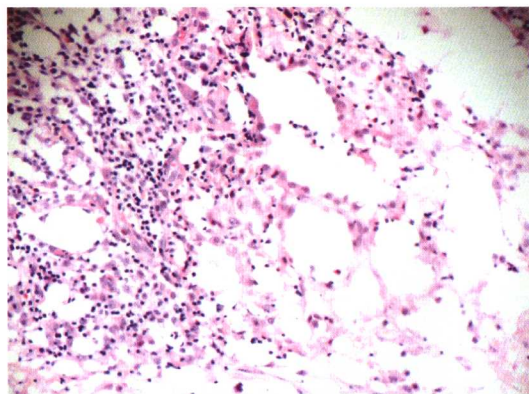

A



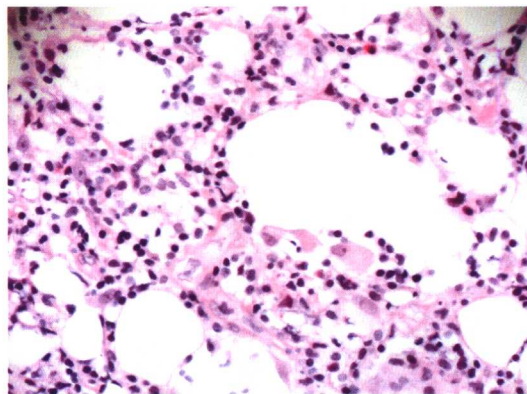

B

彩图 43 (A、B) 结节性非化脓性脂膜炎 (HE × 100)

皮下脂肪组织内可见大量单核细胞、淋巴细胞及少量中性粒细胞浸润，部分单核细胞呈泡沫状改变，脂肪组织灶性坏死



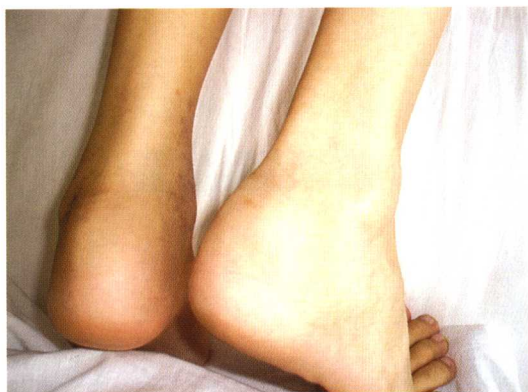

彩图 44 强直性脊柱炎
双侧跟腱炎



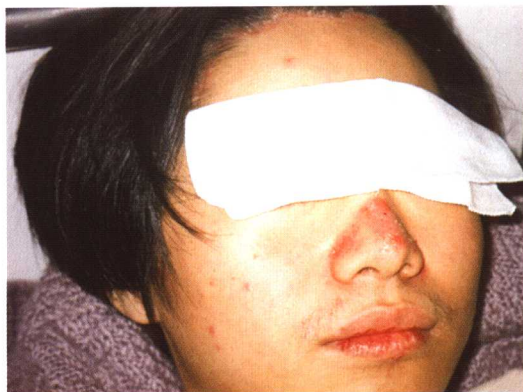

彩图 45 银屑病性关节炎
面部发际处皮损改变



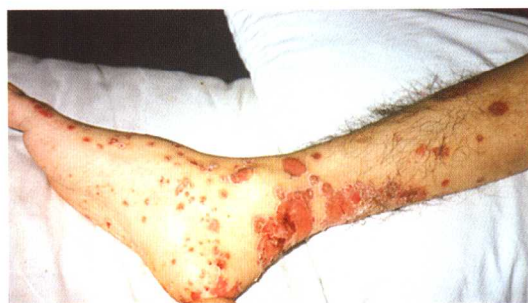

彩图 46 银屑病性关节炎
小腿和足部皮损改变



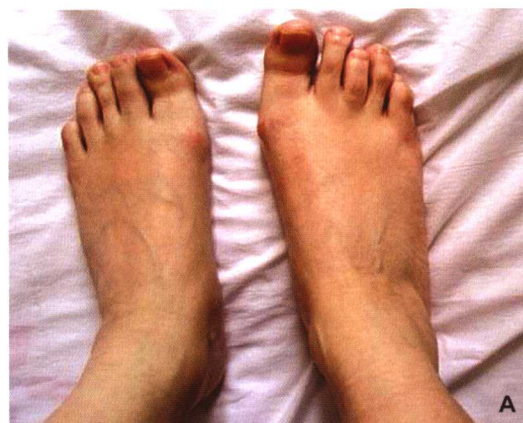

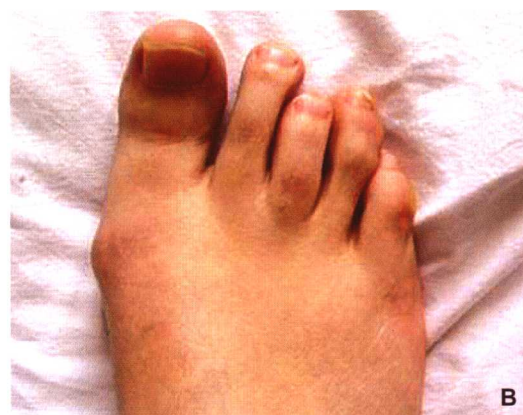

彩图 47 (A、B) 炎性肠病关节炎
足趾不对称炎症改变 (右侧)



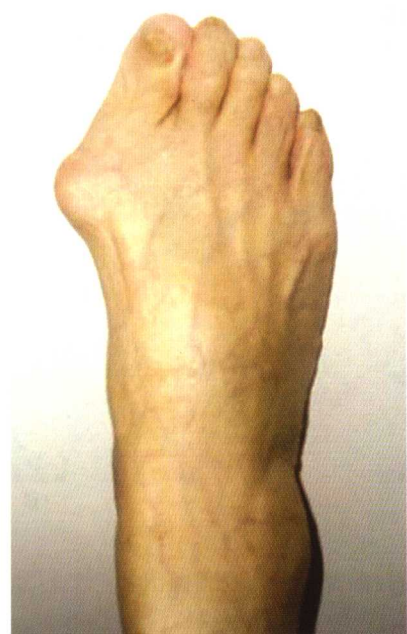

彩图 48 足骨关节炎
跟趾外翻畸形