

J I Y A E B I N G F A N G Z H I

鸡鸭鹅病防治

(第四次修订版)

朱维正等 编著



金盾出版社

鸡 鸭 鹅 病 防 治

(第四次修订版)

编著者

朱维正 张泽黎

郭健颐 范国雄 张让钧

金 盾 出 版 社

内 容 提 要

本书内容包括:鸡鸭鹅病的预防、病毒性疾病、衣原体病、支原体病、细菌性疾病、其他微生物性疾病、寄生虫病、营养性疾病、中毒病的防治。内容全面丰富,语言通俗简练。可供畜牧兽医工作者、养禽户、养禽场的工作人员和农业院校有关师生阅读参考。

图书在版编目(CIP)数据

鸡鸭鹅病防治/朱维正等编著. —第四次修订版. —北京:金盾出版社, 2004. 9

ISBN 7-5082-3191-0

I. 鸡… II. 朱… III. ①鸡病-防治②鸭病-防治③鹅-动物疾病-防治 IV. S858.3

中国版本图书馆 CIP 数据核字(2004)第 082117 号

金盾出版社出版、总发行

北京太平路 5 号(地铁万寿路站往南)

邮政编码:100036 电话:68214039 66882412

传真:68276683 电挂:0234

彩色印刷:北京精彩雅恒印刷有限公司

黑白印刷:北京金盾印刷厂

各地新华书店经销

开本:787×1092 1/32 印张:9.125 彩页:28 字数:182 千字

2004 年 9 月第 4 次修订版第 24 次印刷

印数:1212001—1225000 册 定价:12.00 元

(凡购买金盾出版社的图书,如有缺页、

倒页、脱页者,本社发行部负责调换)

第四次修订版前言

《鸡鸭鹅病防治》自 1984 年出版以来,已经 4 次修订,先后印刷 23 次,共计 121 万多册,深受广大读者的欢迎和好评,对养禽生产起到了一定的指导和推动作用。

根据近几年鸡鸭鹅病发生的新特点、防治研究的新成果,本次修订较大篇幅地增加了防治方法方面的内容。同时,根据农业部第 193 号公告《食品动物禁用的兽药及其他化合物清单》,删去了一些禁用药物,如氯霉素、呋喃唑酮等。此外,还增加了鹅腺病毒性肝炎、鸡肺炎克雷伯氏菌病、背孔吸虫病、鹅矛形剑带绦虫病、高尿酸血症、镁缺乏症、鸡脂肪肝肾综合征等疾病。

此次修订,虽然编著者尽了最大努力,但难免有诸多疏漏之处,恳请广大读者与同仁赐教,以使本书的质量不断提高,更好地为广大读者服务。

编著者

2004 年 6 月

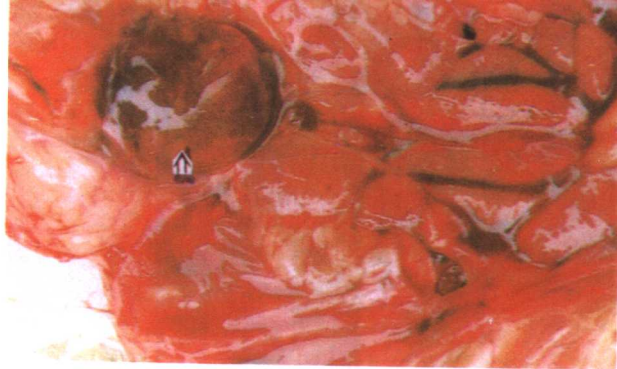

传染性法氏囊病
 ↑ 腔上囊肿大、出血、水肿



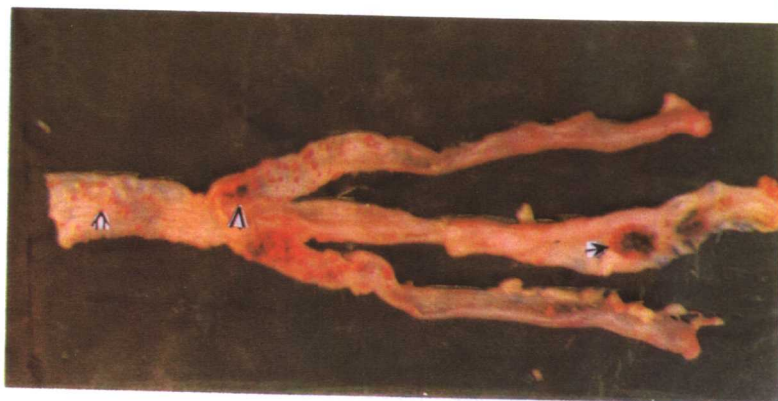

新城疫
 ↑ 直肠出血点
 △ 盲肠扁桃体出血
 ↑ 回肠起始部出血、溃疡

传染性法氏囊病
 ↑ 腔上囊显著肿大



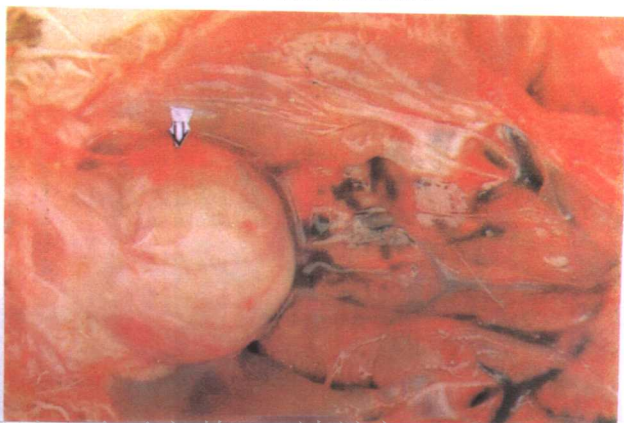

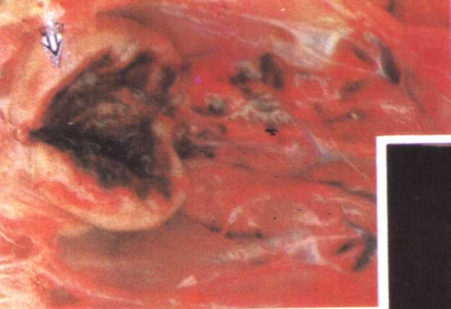

传染性法氏囊病
↑ 腔上囊粘膜出血

传染性脑脊髓炎
眼晶状体混浊

小鸭病毒性肝炎
观星、背脖



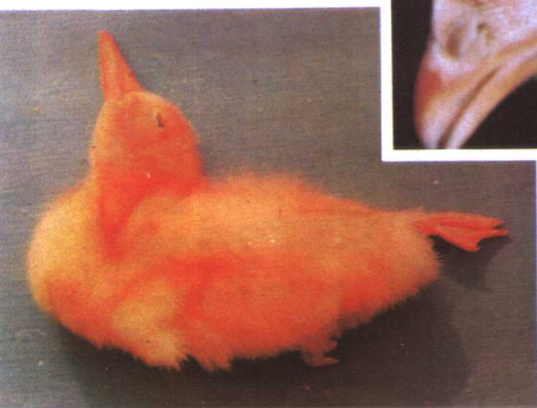

传染性法氏囊病
△ 肾肿大、苍白
↑ 法氏囊肿大、出血





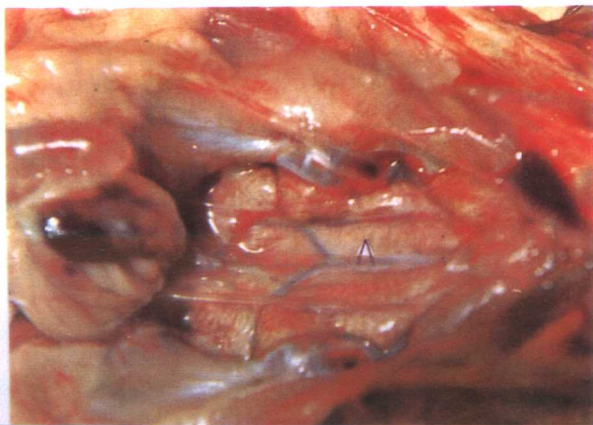

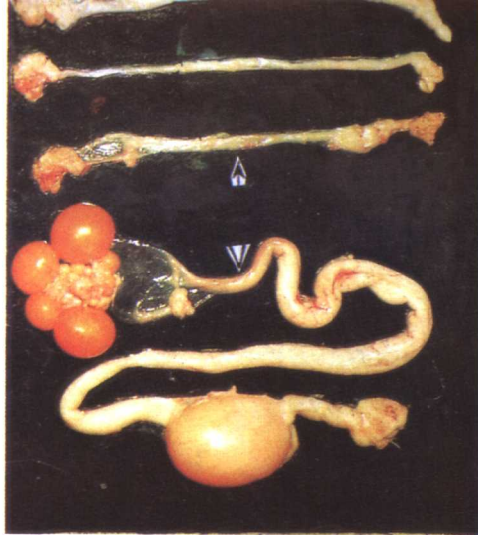

传染性支气管炎

↑ 病变输卵管萎缩, 变短变细

△ 正常输卵管

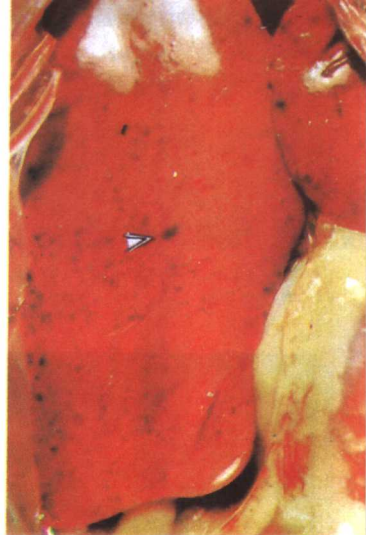

鸭病毒性肝炎

△ 肝散在出血斑点

传染性支气管炎

↑ 输卵管囊肿



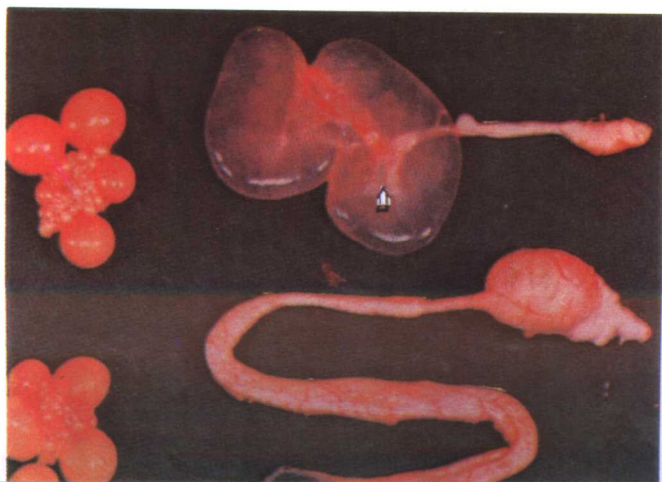

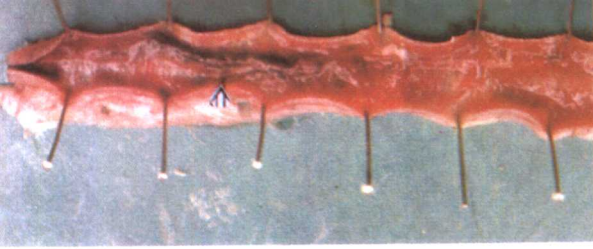

传染性喉气管炎 ↑ 气管中血凝块

传染性喉气管炎
↑ 喉、气管中干酪样渗出物栓塞

传染性支气管炎 ↑ 花斑肾

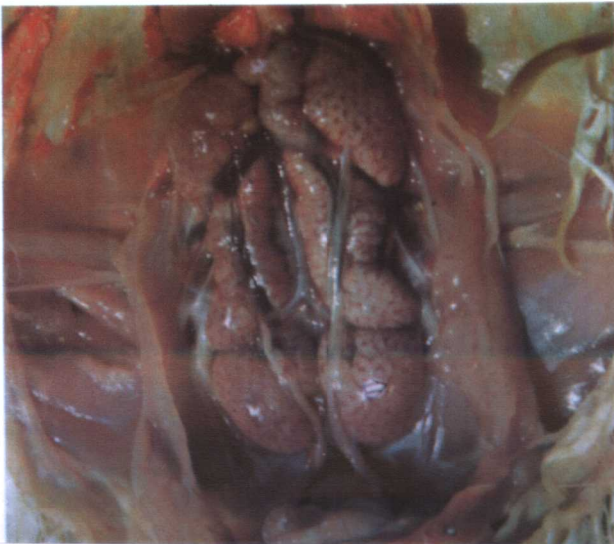

鸭瘟
 △ 食道粘膜充血、出血
 ↑ 食道粘膜坏死

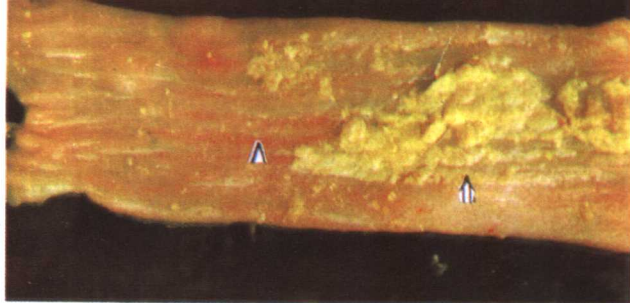

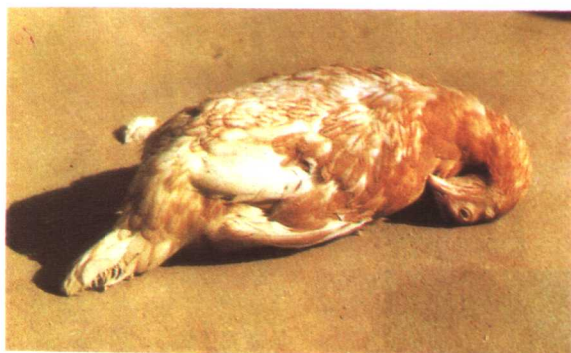

鸭瘟
 病鸭头肿大,眼睑肿胀

马立克氏病
 扭颈症状



鸭瘟
 △ 食道粘膜条形坏死

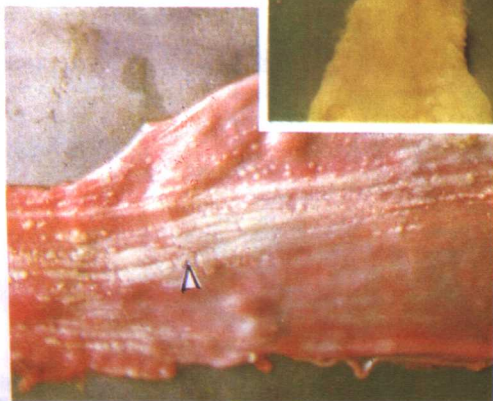

马立克氏病
两腿呈劈叉姿势



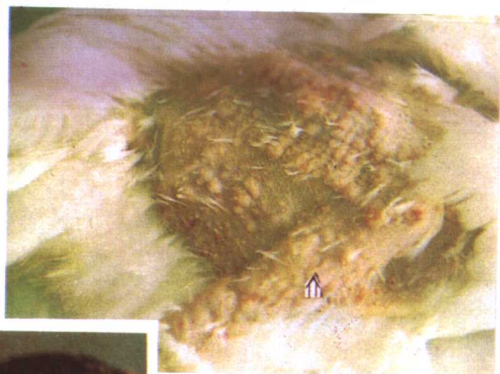

马立克氏病
↑ 瞳孔缩小、
边缘不整，
虹膜变色



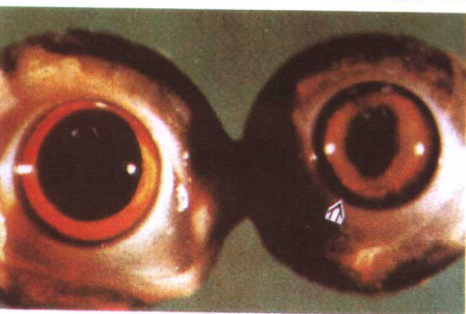

马立克氏病
↑ 皮肤毛囊肿
大呈结节状

马立克氏病
↑ 坐骨神经肿胀



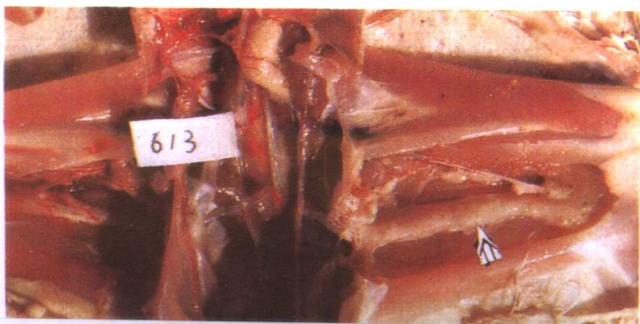

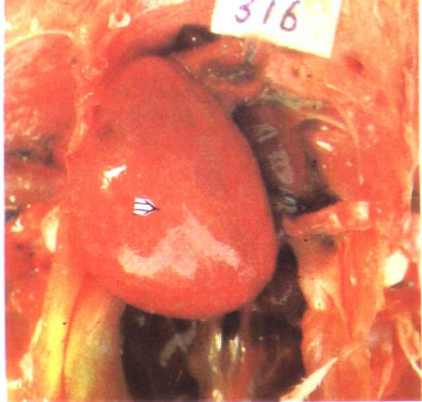

马立克氏病
↑ 脾脏极度肿大

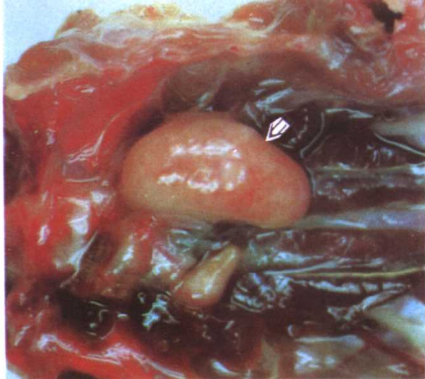

马立克氏病
↑ 右侧睾丸肿大

马立克氏病
↑ 肝肿大，散
在肿瘤结节

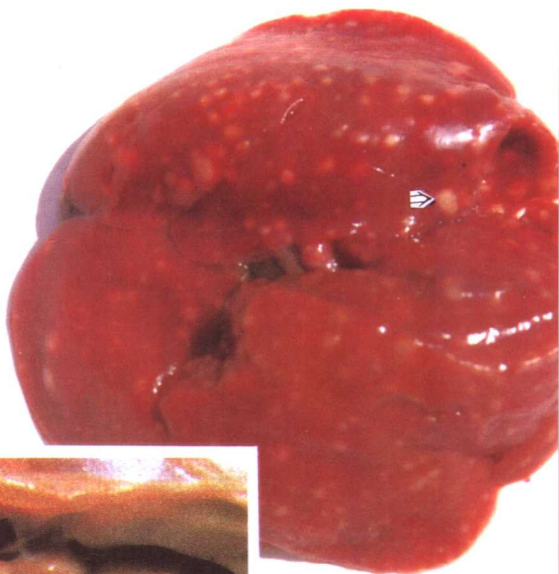

马立克氏病
△ 卵巢肿大、皱褶
变平、半透明状





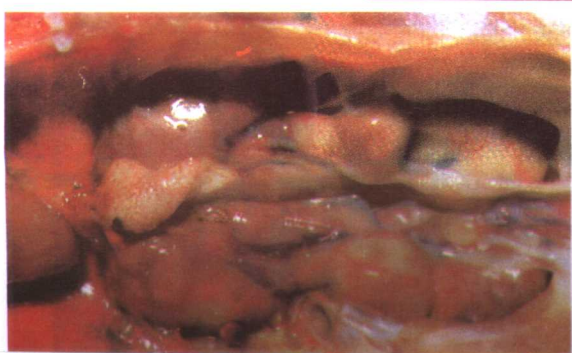

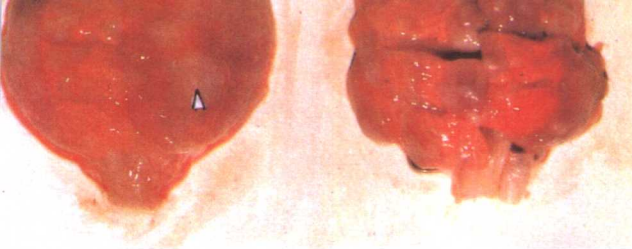

马立克氏病
△ 肺脏肿瘤

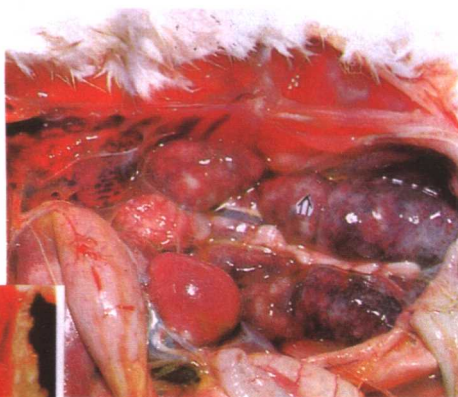

禽白血病
△ 骨髓肿瘤,呈白色



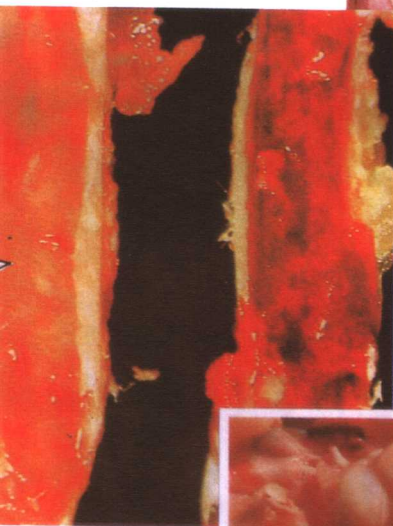

禽白血病
↑ 肾肿大,散布肿瘤结节

马立克氏病
↑ 心脏肿瘤 △ 脾、腺胃肿大





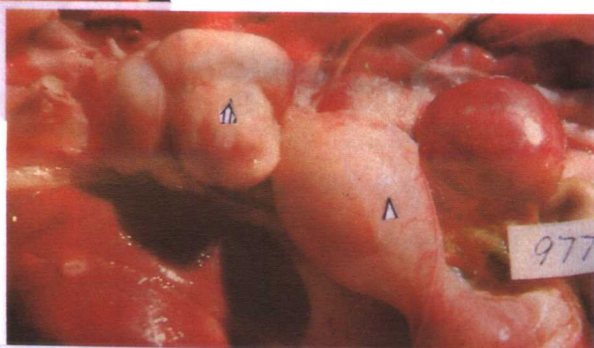

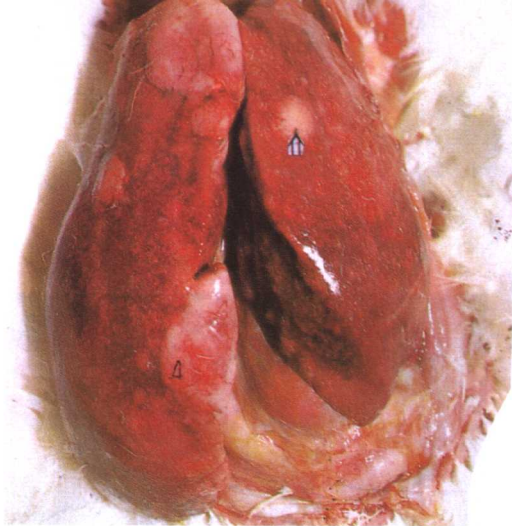

禽白血病
肝肿瘤结节

禽白血病
↑ 肝肿大及肿瘤结节



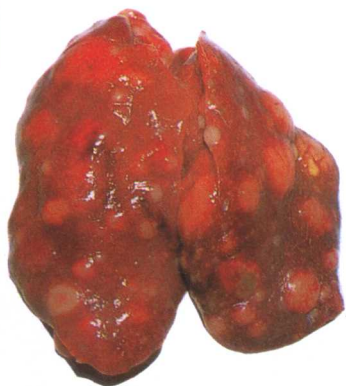

禽白血病
△ 肺肿瘤
↑ 法氏囊极度肿大
↑ 卵巢肿瘤





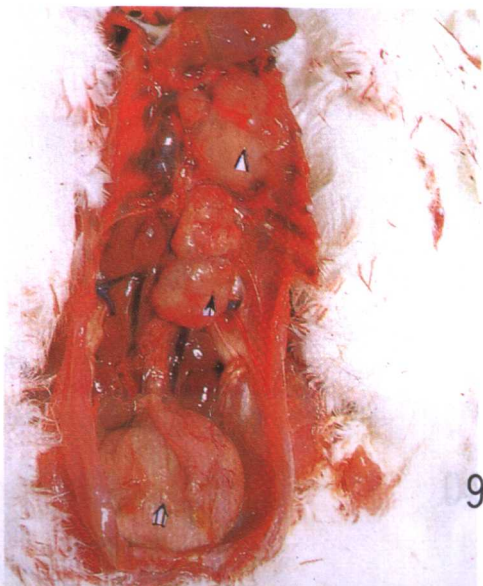

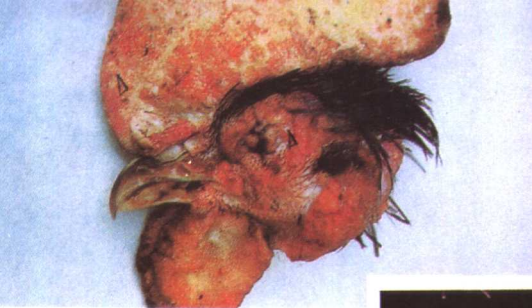

鸡痘
冠、面部和肉垂上的痘结节

病毒性关节炎
一侧腓长肌腱断裂引起腿变形



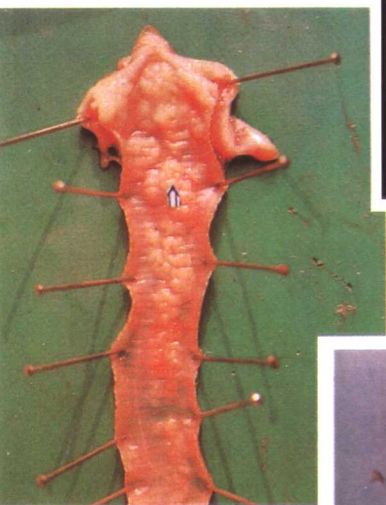

鸡痘
口腔、喉、气囊中干酪样坏死灶

鸡痘
↑ 气管粘膜痘斑



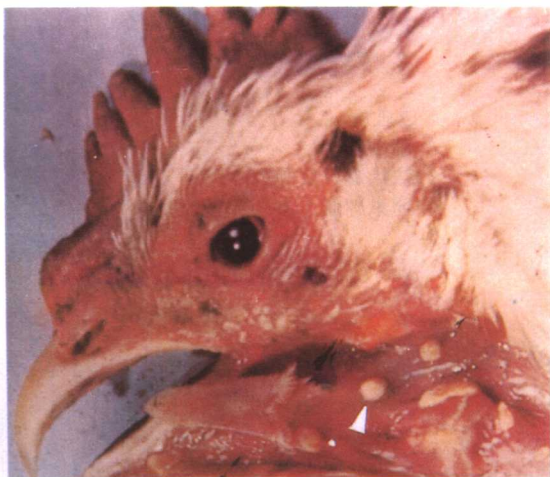

包涵体肝炎

↑ 肝肿大,有大小不等出血斑



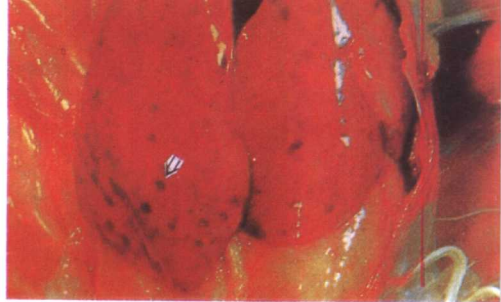

禽衣原体病

△ 心包炎,血管充血

↑ 气囊炎 ↑ 肝周炎



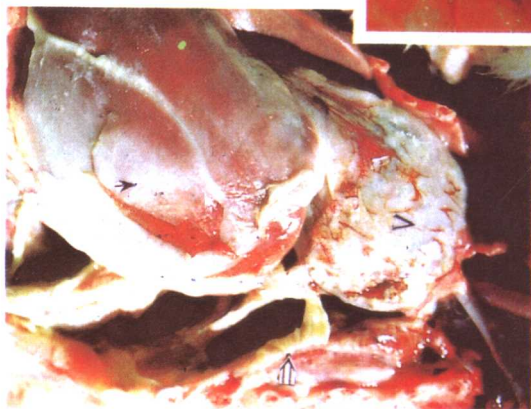

小鹅瘟

△ 出血性卡他性肠炎

↑ 由纤维素与肠粘膜形成条索状物

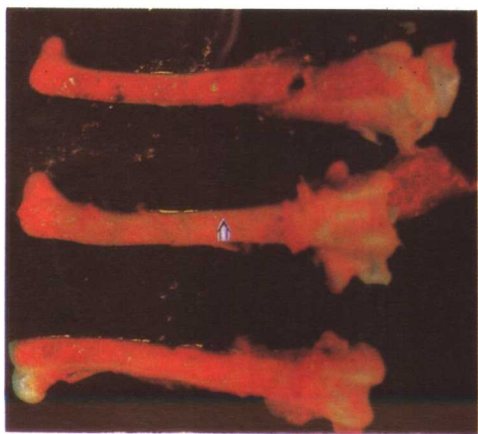

包涵体肝炎

↑ 骨髓色淡,呈黄色

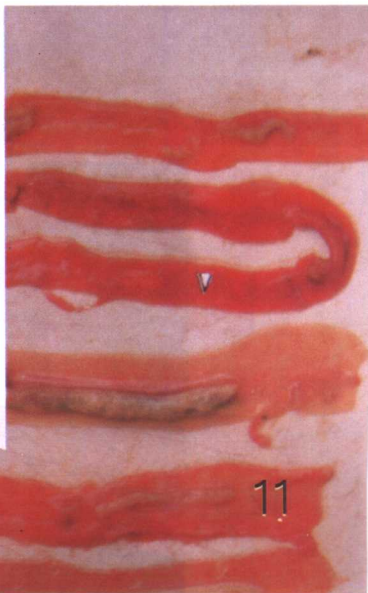

禽衣原体病
 ↑ 纤维素性
 心包炎



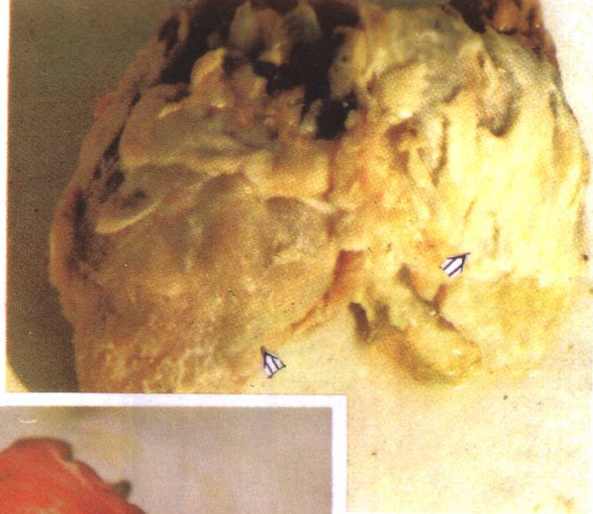

鸡霉形体病
 ↑ 脸面、眶下窦肿胀

鸡霉形体病
 ↑ 眶下窦脓性渗出物



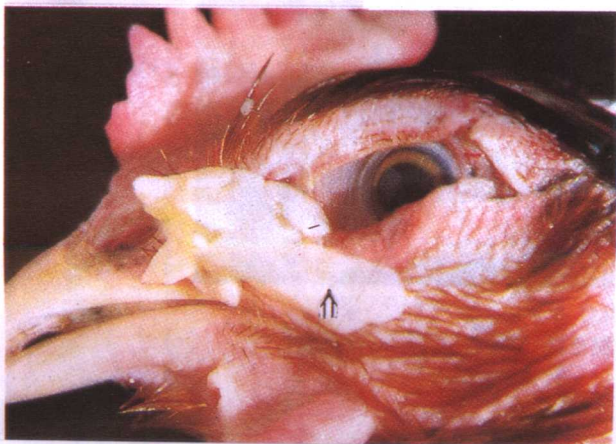

禽霍乱
出血性卡
他性肠炎



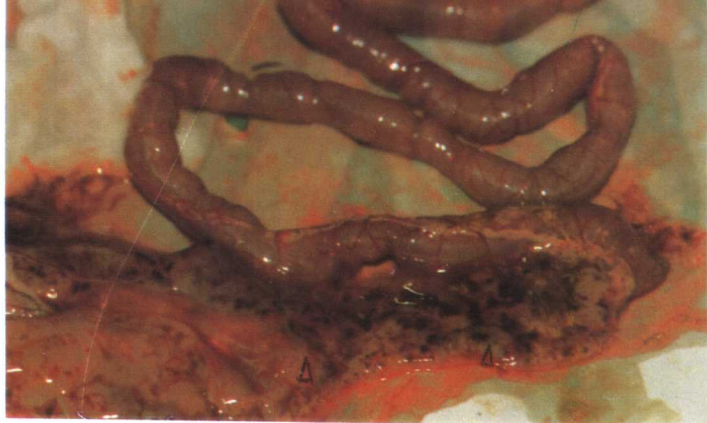

鸡霉形体病

↑ 气囊炎, 气囊壁肥厚

△ 积脓性渗出物

