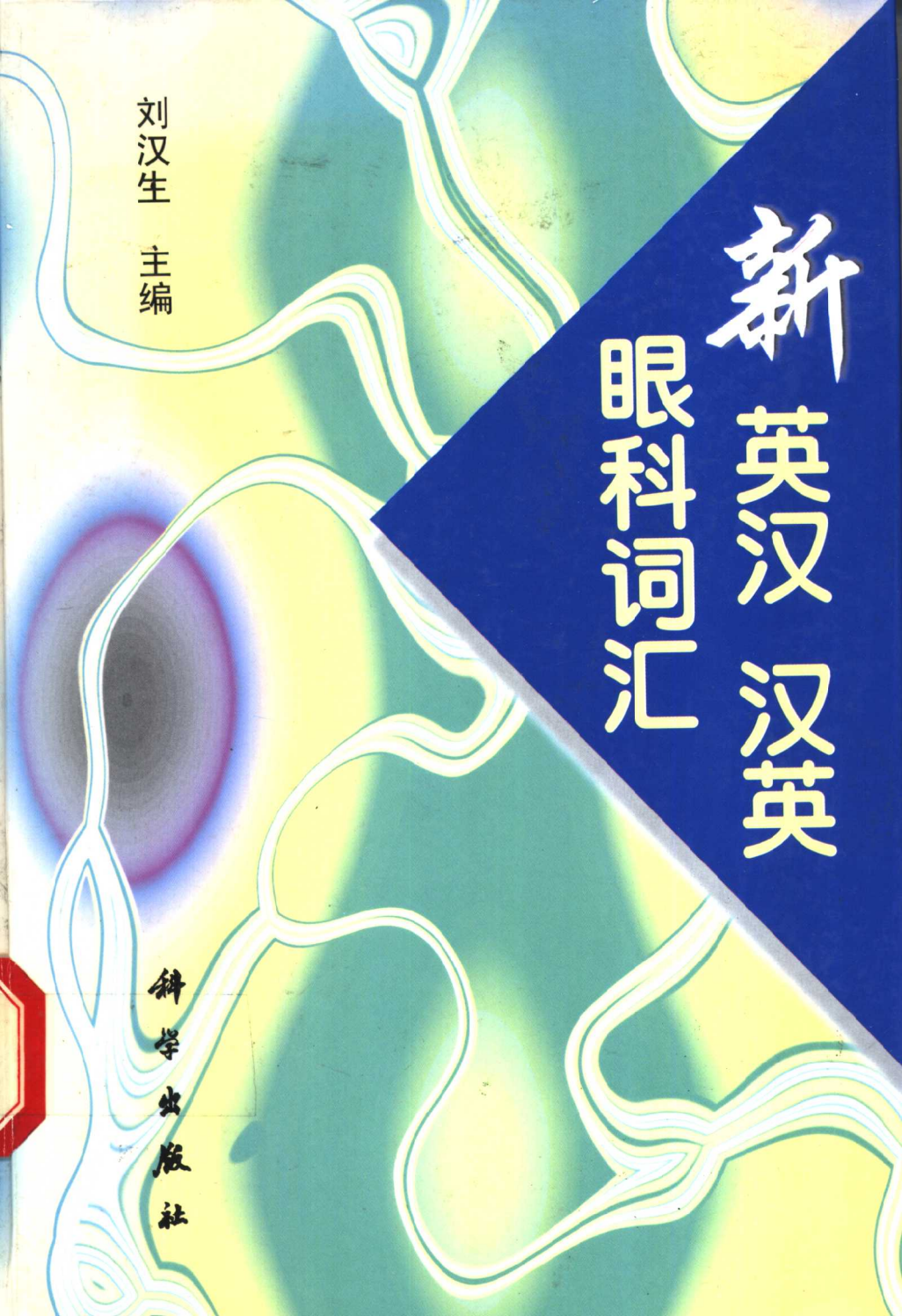




新英汉 汉英 眼科词汇

刘汉生
主编



科学出版社

新英汉眼科词汇

ENGLISH-CHINESE &
CHINESE-ENGLISH
GLOSSARY OF OPHTHALMOLOGY

刘汉生 主编
刘汉生 王平根 李 忠 编
易玉珍 李凤鸣 陈耀国 审校

科学出版社

1998

内 容 简 介

本书收集眼科及相关学科名词术语约 24 000 条,其中英汉部分约 13 000 条,汉英部分 10 000 余条,眼科常用缩写词约 300 条。
本书可供眼科医师、医学院校师生、医学信息工作人员使用。

图书在版编目(CIP)数据

新英汉汉英眼科词汇/刘汉生主编;王平根,李忠编. 北京:
科学出版社,1998.7

ISBN 7-03-006274-4

1. 新… Ⅱ. ①刘… ②王… ③李… Ⅲ. 眼科学-名词术语-
英汉、汉英 W.R77-61

中国版本图书馆 CIP 数据核字 (97) 第 21305 号

科 学 出 版 社 出 版

北京东黄城根北街 16 号

邮政编码:100717

北京科地亚印刷厂印刷

新华书店北京发行所发行 各地新华书店经售

*

1998 年 6 月第 一 版

开本:850×1168 1/32

1998 年 6 月第一次印刷

印张:14 1/2

印数:1—3 500

字数:506 000

定价:36.00 元

序

随着科学技术的发展,英语作为国际科技交流的一种常用语言,在中国科技界的应用十分广泛。目前从事眼科学的专业人员,用专业英语参与国际交流的机会日益增多,并且近年来新仪器、新技术的出现随之又产生了许多新理论、新概念,这就需要有一本英汉对译的眼科词汇。

本书主编刘汉生大夫,是海南省人民医院眼科副主任医师。1982年毕业于衡阳医学院,80年代中期(1984—1987)又作为眼科硕士研究生,就读于中山医科大学。他经历了系统与严格的临床、教学与科研工作的训练,眼科专业、英语基础扎实。他勤奋好学,精于业务,在业余时间博览国内外专业书籍,积累资料,并组织几位同事,借助于电子计算机,经过三年多的努力,从实际运用的角度出发,编写了这本词汇。内容包括英-汉部分、汉-英部分及眼科常用缩写词三部分。该词汇收词全面,翻译准确,用词比较规范。作为一本工具书,可供眼科医师及有关医学信息工作人员学习和工作时参考。

特此为序。

李凤鸣

1997年5月

前 言

对于大多数眼科工作者,特别是年轻的眼科医师来说,在阅读和翻译英文专业文献时,经常碰到一个英文词不知中文对应的专业术语是什么的问题。这就需要借助于英汉眼科专业词汇来予以解决。近年来新仪器、新技术的出现随之产生了许多新理论、新概念,一些新的眼科及相关学科词汇在原有的工具书中往往难以查到。这时如果有一本较新的集英-汉、汉-英眼科词汇于一体的专业词汇,可能对专业英语的实际应用有一定的价值。于是我们在三年前开始收集英-汉部分、汉-英部分和眼科常用缩写词的工作,后来这一工作得到了科学出版社的关注与支持,因而能够付印成书。

尽管我们进行了三年多的工作,几易其稿,但是由于水平有限,错漏之处在所难免,敬请读者及同仁们不吝指教。

在本词汇的编写过程中,得到了老一辈的眼科专家及其他眼科同仁的热心关怀与大力支持。承蒙李凤鸣教授为本书作序,易玉珍教授、李凤鸣教授及陈耀国博士对本书进行了细致的审校。李凤鸣、易玉珍两教授均年事已高,工作十分繁忙,但还是不辞辛劳,不计较个人得失。这种甘为人梯、乐于扶助晚辈的精神确实令人感动。中山医科大学中山眼科中心李绍珍教授也对此工作给予了热情的支持。另外,本书的编写与编者所在单位——海南省人民医院及科室领导的关心与支持也是分不开的。在此,谨向所有支持与关心本书出版的眼科前辈与同仁、医院领导及科学出版社致以衷心的感谢。

编 者

1997 年 5 月

· v ·

使 用 说 明

本词汇分英-汉、汉-英及眼科常用缩写词三部分,以英-汉和汉-英对照的方式,收录了眼科及少量相关学科名词术语,包括单词、词组、缩写词等二万余条。其中英-汉部分约 13 000 条,汉-英部分约 10 000 条,眼科常用缩写词约 300 条。

1. 英-汉部分以英文(包括少量拉丁文及外来语)字母先后排序。词组的每一个单词都列出,先按第一个单词的字母排序,如第一或第二个单词都相同时,则按其后单词的字母先后排序。如:

cornea
corneal
corneal graft
corneal graft rejection
corneal graft vascularization

另外,词组的第二个单词不参加英-汉部分的整个排序。

对源于拉丁文的词,在英文单词后加注词源,注以〈拉〉字。如:

extractio bulbi〈拉〉眼球摘出术

根据查找习惯,英-汉部分不列英文同义词。一个单词或词组有两个或多个译名时,意义不同的标以①、②等圈码分别列出,意义相似的用逗号分隔。如:

tear ①泪,泪液 ②裂孔,撕裂
constriction 缩窄,狭窄

2. 汉译名加“〔〕”的字为可用可不用或对该词的使用加以限定。如: disc neovascularization 视盘新生血管〔形成〕。表示可译为“视盘新生血管”,也可译为“视盘新生血管形成”。译名后()内的文字是对译名加的说明。如: pure cyclitis 纯粹性睫状体炎(不伴同虹膜炎者)。

为查找方便,汉-英部分又被粗略地分为眼科学基础、眼科检查与手术、眼病三部分,每一部分都按汉语拼音排序,有些汉语名词后有英文(部分为拉丁文)的几个同义词,其间以分号“;”相隔。

3. 第三部分列出了眼科常用的英文名词缩写形式、其英文全名及汉译名。

根据现在通行的作法,该词汇中的外文人名除形容词化者外一般不译成中文。眼科所用药物由于牵涉面太广、实际查阅的机会不多,常用的药名大家都熟悉,而新的药名又远非一般的词汇能够明示,故也没有列出。综合征是一大类专有名词,本词汇中只列出极少部分,特别是以人名命名的综合征只列出一小部分,因为作为词汇难以进行详尽的解释。

目 录

序	(iii)
前言	(v)
使用说明	(vii)
英汉部分	(1)
汉英部分	(233)
一、眼科学基础	(233)
二、眼科检查与手术	(308)
三、眼病	(345)
眼科常用缩写词	(443)
参考文献	(452)

英汉部分

A

ab externo 外路
ab externo incision 外路切口
ab interno 内路
ab interno incision 内路切口
abaxial 远轴的, 轴外的, 离轴的
abaxiale 远轴的, 轴外的, 离轴的
abducens〈拉〉 ①外展神经 ②外直肌 ③外展
abducens nerve 外展神经, 第 VI 对颅神经
abducens nucleus 外展神经核
abducens oculi 外直肌
abducens palsy 外直肌麻痹, 外展神经麻痹
abducens paralysis 外直肌麻痹, 外展神经麻痹
abducent 外展的
abducting prism 眼外展棱镜
abduction 外展〔作用〕
abductor 展肌, 外展肌
aberration ①像差 ②迷行, 迷乱
aberrrometer 像差计
aberroscope 像差镜
abionergy 生活力缺失
abiotrophic ophthalmoplegia 生活力缺乏性眼肌麻痹
abiotrophy 生活力缺失
ablatio〈拉〉 ①脱离 ②部分切除〔术〕
ablatio chorioidea〈拉〉 脉络膜脱离

ablatio corporis ciliaris〈拉〉 睫状体脱离
ablatio corporis vitrei〈拉〉 玻璃体脱离
ablatio falciformis congenita〈拉〉 先天性皱襞状脱离
ablatio retinae〈拉〉 视网膜脱离
ablatio retinae idiopathica〈拉〉 特发性视网膜脱离
ablatio retinae secundaria〈拉〉 继发性视网膜脱离
ablation ①脱离 ②部分切除〔术〕
ablepharia ①无睑畸形 ②部分无睑〔畸形〕
ablepharon ①无睑畸形 ②部分无睑〔畸形〕
ablepharous 无睑的
ablepharus 无睑畸胎
ablephary ①无睑畸形 ②部分无睑〔畸形〕
ablepsia 盲, 视觉缺失
ablepsia totalis 全盲
ablepsy 盲, 视觉缺失
abnormal fluorescence 异常荧光
abnormal polychromate 异常色觉者, 弱色觉者
abrasio〈拉〉 ①擦除, 擦破 ②磨损, 磨耗
abrasio corneae〈拉〉 角膜擦伤
abrasion ①擦除, 擦破 ②磨损, 磨耗

abscess 脓肿
abscessus〈拉〉 脓肿
abscessus corneae〈拉〉 角膜脓肿
abscessus corneae annularis〈拉〉 角膜环形脓肿
abscessus corneae posterior〈拉〉 角膜后脓肿
abscessus corporis vitrei〈拉〉 玻璃体脓肿
abscessus palpebrae〈拉〉 眼睑脓肿
abscessus siccus corneae〈拉〉 干燥性角膜脓肿
abscissa axis 横〔座标〕轴, X 轴
abscissio〈拉〉 切除〔术〕
abscissio bulbi〈拉〉 眼球摘除术
abscission 切除〔术〕
absentia pupillae 无瞳畸形
absolute accommodation 绝对调节
absolute adjustment 绝对调整
absolute deviation 绝对偏差
absolute exophthalmometry 绝对性眼球突出测量法
absolute glaucoma 绝对期青光眼
absolute hemianopia 完全偏盲
absolute heterophoria 绝对性隐斜
absolute hypermetropia 绝对远视
absolute neutralization 绝对抑制〔斜视〕
absolute parallax 绝对性视差
absolute paralysis 绝对性麻痹
absolute presbyopia 绝对老视
absolute refractory period 绝对不应期
absolute scotoma 绝对暗点
absolute strabismus 绝对性斜

视, 恒定性斜视
absolute threshold 绝对阈〔值〕
absolute visual field 绝对视野
absorbable suture 可吸收缝线
absorption process 吸收过程
abtorsion 外旋
abversion 外转
AC 调节性集合
AC/A ratio 调节性集合/调节比率
acanthamoeba keratitis 棘阿米巴角膜炎
acceptable diplopia 可接受复视
accessory lacrimal caruncle 副泪阜
accessory lacrimal gland 副泪腺
accommodate 调节
accommodation 调节
accommodation apparatus 〔眼〕调节器
accommodation-convergence
asthenopia 调节集合性视疲劳
accommodation-convergence ratio 调节-集合比
accommodation-convergence reflex 调节-集合反射
accommodation paralysis 调节麻痹
accommodative asthenopia 调节性视疲劳
accommodative astigmatism 调节性散光, 视近性散光
accommodative convergence 调节性集合
accommodative cyclophoria 调节性旋转隐斜
accommodative esophoria 调节性内隐斜
accommodative esotropia 调节性内斜视

accommodative excess 调节过度
accommodative exophoria 调节性外隐斜
accommodative exotropia 调节性外斜视
accommodative failure 调节衰退
accommodative fatigue 调节疲劳
accommodative heterophoria 调节性隐斜, 动态性隐斜
accommodative insufficiency 调节机能不全
accommodative iridoplegia 调节性虹膜麻痹
accommodative macropia 调节性视物显大症
accommodative micropia 调节性视物显小症
accommodative miosis 调节性瞳孔缩小
accommodative myopia 调节性近视
accommodative palsy 调节麻痹
accommodative phosphene 调节性光幻视
accommodative reflex 调节反射
accommodative region 调节范围
accommodative sensation 调节感觉
accommodative spasm 调节痉挛
accommodative squint 调节性斜视
accommodative strabismus 调节性斜视
accommodative time 调节时间
accommodatometer 调节计

accommodogram 调节描记图
accommodography 调节描记术
accommodometer 调节计
accordion field 手风琴样视野
ache 疼痛
achloroblepsia 绿色盲
achloropsia 绿色盲
achlys 角膜云翳
achroa 色素缺乏, 白化病
achroia 色素缺乏, 白化病
achroma ①无色性 ②色素缺乏
achromasia ①全色盲 ②色素缺乏
achromasy ①全色盲 ②无色 ③消色差透镜
achromat ①色盲 ②消色差透镜
achromate 全色盲者, 色盲者
achromatic ①全色盲的, 色盲的 ②无色的 ③消色差的
achromatic lens 消色差透镜
achromatic prism 消色差性棱镜
achromatic vision 全色盲
achromatism ①全色盲, 色盲 ②无色 ③消色差性
achromatization 消色差, 消色变化
achromatize ①消色差 ②无色化
achromatope 全色盲者, 色盲者
achromatopia 全色盲, 色盲
achromatopic 全色盲的, 色盲的
achromatopsia 全色盲, 色盲
achromatopsia acquisita 后天性色盲
achromatopsia congenitalis 先天性色盲
achromatopsia partialis 部分色盲
achromatopsia totalis 全色盲
achromatopsy 全色盲, 色盲
achromatosis 色素缺乏

achromatous 无色的
achromia ①无色性 ②色素缺乏
achromic 无色的
achromoderma ①皮肤色素缺乏
 ②白化病 ③白斑病
achromotrichia 毛发退色
achromous 无色的
achropsia 色盲
acid burn 酸灼伤
acies 缘,边缘
acies thalami optici 视丘脑边缘
acinesia 运动不能
acinetic 运动不能的
aclastic 不折射的
acne 痤疮,粉刺
acne ciliaris 睑缘痤疮
acne rosacea conjunctivitis 酒
 渣鼻性结膜炎,红斑痤疮性结膜炎
acne rosacea iritis 酒渣鼻性虹
 膜炎
acne rosacea keratitis 酒渣鼻性
 角膜炎
acne tarsi 睑痤疮
acorea 无瞳
acoustic after-image 听觉后像
acoustic nystagmus reflex 声音
 眼球震颤反射
acousticopalpebral reflex 声音
 眼睑反射
acquired blindness 后天性盲
acquired myopia 后天近视
acridine yellow 吡啶黄
acritochromacy 色盲
acritochromasia 色盲
acroisa 盲,失明
actinic conjunctivitis 光化性结
 膜炎,光化性眼炎
actinic effect 光化学效应
actinic keratitis 光化性角膜炎
actinic ophthalmia 光化性眼炎

actinic ray ophthalmia 光化学
 辐射性眼炎
actinic retinitis 光化性视网膜炎
actinophthalmic 眼光反射的
action current 动作电流
action period 作用期
active amblyopia 活动性弱视
active position 双眼机能位,动作
 位
active potential 动作电位
active refixation 主动性再注视
active suppression 主动抑制
acuity 锐度,敏感度
acute 急性的
acute angle-closure glaucoma
 急性闭角型青光眼
acute catarrhal conjunctivitis
 急性卡他性结膜炎
**acute hemorrhagic kerato-con-
 junctivitis** 急性出血性角膜结
 膜炎
**acute multifocal ischemic cho-
 roidopathy** 急性多发性缺血性
 脉络膜病变
acute pigment epithelitis 急性
 色素上皮炎
**acute posterior multifocal pla-
 coid pigment epitheliopathy**
 急性后极部多发性鳞状色素上皮
 病变
acute retinal necrosis 急性视网
 膜坏死
acutenaculum 持针器
acuteness 锐度,敏感度
acuteness of vision 视敏度
autometer 视力检查器
acyanoblepsia 蓝色盲
acyanopsia 蓝色盲
acyclovir 无环鸟苷,阿昔洛韦
acyoblepsia 蓝色盲

adacrya ①泪液缺乏 ②无泪〔症〕
adaptation 适应
adaptometer 〔暗〕适应计
adaptometry 〔暗〕适应测定法
adaxial 向轴的,近轴的
adducens〈拉〉 ①内直肌 ②内收
adducent 内收的
adducting prism 眼内转棱镜
adduction 内收作用
adductor 收肌,内直肌
adenologaditis ①新生儿眼炎 ②
眼腺结膜炎
adenoma 腺瘤
adenoma conjunctivae 结膜腺
瘤
adenophthalmia 睑板腺炎
adenosynchitonitis ①睑板腺炎
②新生儿眼脓溢
adenovirus 腺病毒
adherent cataract 〔虹膜后〕粘连
性白内障
adherent leucota 粘连性角膜白
斑
adherent leukokoria 粘连性白
瞳
adhesiectomy 粘连〔物〕切除术
adhesion ①粘连 ②粘着物
adhesiotomy 粘连〔物〕切开术
adhesive chorioretinitis 粘连性
脉络膜视网膜炎
adhesive glass 接触镜
adhesiveness 粘连性
adiaphanous 混浊的,不透明的
adipose capsule 〔眼球〕脂肪囊
adiposis ①肥胖,多脂 ②肥胖症
adiposis corneae 角膜多脂〔症〕
adipositas〈拉〉 肥胖,多脂
adipositas palpebrae〈拉〉 眼睑
多脂〔症〕
adjustable 可调节的,可调整的

adjusting cone 调节锥〔测量眼轴
距离〕
adjustment 调节,调整
adjustment shift 调整移位
adnata〈拉〉 ①结膜 ②球结膜 ③
结膜内层
adnexa〈拉〉 附件,附属器
adnexa oculi〈拉〉 眼附件,眼附属
器
adolescent cataract 青年性白内
障
adorbital ①向眶的 ②眶旁的,近
眶的
adtorsion 内旋
advance 前徙术,徙前术
advancement 前徙术,徙前术
**advancement of extraocular
muscle** 眼外肌前徙术
adventitious myopia 偶发性近
视
adverse prism 反向棱镜
adversion 内转
aegilops 内眦脓肿穿破
aeluropsis ①睑内侧倾斜 ②睑裂
内侧倾斜 ③猫眼样细睑裂
aequator〈拉〉 赤道,中纬线
aequator lentis〈拉〉 晶状体赤
道,晶状体中纬线
aequator oculi〈拉〉 眼球赤道,眼
球中纬线
aero occluder 通气遮眼器
aerosol keratitis 气溶胶性角膜
炎,云雾性角膜炎
a-erythroptia 红色盲
A-esotropia A型内斜视
aesthesiometer 角膜知觉计
aestival conjunctivitis 夏季性
结膜炎,夏季卡他性结膜炎
aethomma 眼前闪光
A-exotropia A型外斜视

affected tears 情感性泪液
afferent neuron 传入神经元
afferent pathway 传入路径
after cataract 后发性白内障, 继发性白内障
after image 后像
after nystagmus 继发性眼球震颤
after perception 后知觉, 后像
after sensation 后感觉
after vision 后视觉
afterimage perimetry 后像视野检查法
afterimage test 后像试验
afterimage transfer test 后像转换试验
afterpulse 残留脉冲
against movement 逆动(检影时), 逆向运动
against rule astigmatism 反规性散光, 不合例散光, 逆规性散光
against rule nystagmus 反常性眼球震颤, 反规性眼球震颤
Agamodistomum ophthalmobium 眼缺母吸虫
Agamofilaria oculi 眼缺母丝虫
aganoblepharon 睑粘连
age-related 年龄相关性的, 老年性的
age-related cataract 年龄相关性白内障, 老年性白内障
age-related macular degeneration 年龄相关性黄斑变性, 老年黄斑变性
agglutination palpebrae 睑胶着
aglaucopsia 绿色盲
aglaucopsia 绿色盲
aglia ①角膜斑 ②巩膜斑
agnosia 无辨觉能, 失认
agonist ①主动肌 ②促效药

agonistic muscle 主动肌
agraphia 书写不能, 失写
agricultural conjunctivitis 农业性结膜炎
AION 前部缺血性视神经病变
air-block glaucoma 空气阻滞性青光眼
air-fluid exchange 气-液交换
akinesia 运动不能
akinesia algera 痛性运动不能
akinesia iridis 虹膜运动不能, 虹膜强直
akinesia of lid 眼睑运动不能, 睑动麻痹法
akinesis 运动不能
akinetism 运动不能的
aknephascopia 黄昏盲, 雀盲症
akyanoblepsia 蓝色盲
alacrima (拉) 无泪(症)
alacrimia (拉) 无泪(症)
albedo (拉) 白色
albedo retinae (拉) 视网膜水肿
albescent punctate degeneration 白点状变性
albinism 白化病
albinoism 白化病
albinotic fundus 白化病眼底
albuginea oculi (拉) 巩膜
albugineous ①巩膜样的, 巩膜的 ②白膜的, 白膜样的
albuginitis 巩膜炎
albugo (拉) 角膜白斑
albuminuric amaurosis 蛋白尿性黑蒙
albuminuric choroiditis 蛋白尿性脉络膜炎
albuminuric retinopathy 蛋白尿性视网膜病变
alcohol amblyopia 酒精中毒性弱视

alcoholica amblyopia 〈拉〉 酒精中毒性弱视

alexia 失读症

alkali burn 碱灼伤

all or none law 全或无定律

allachesthesia 异处感觉

allaesthesia 异处感觉

allergic 变应性, 过敏性

allergic blepharitis 变应性睑缘炎

allergic conjunctivitis 变应性结膜炎

allesthesia 异处感觉

allochroism 色变易, 变色

allochromacy 异色形成

allochromasia ①变色 ②色盲

alloesthesi 异处感觉

allogeneic graft 同种异体移植

allograft 同种异体移植片

allograft reaction 同种异体〔角膜〕移植片反应

allogeratoplasty 同种异体角膜成形术

allogeneic graft 同种异体移植

allopatic implant 异质镜片植入术

allopthalmia ①两眼轴向不等, 斜眼 ②两眼异色

allotherapy 对抗疗法

alloxan cataract 四氧嘧啶性白内障

alloxan retinopathy 四氧嘧啶性视网膜病变

alopecia 脱发

alopecia ciliaris 睫毛脱落

alopecia palpebralis 眼睑秃睫

alpha-chymotrypsin α -糜蛋白酶

alphabet keratitis 条状角膜炎, 字母状角膜炎

alternative 交替性

alternating strabismus 交替性斜视

alternative cover test 交替遮盖试验

altitudinal hemianopia 水平性偏盲, 上下性偏盲

amacrine cell 无长突细胞

amaurosis 黑蒙

amaurosis fugax 一过性黑蒙

amaurosis idiotica familiaris 家族性黑蒙性痴呆

amaurosis partialis fugax 一过性部分黑蒙

amaurotic 黑蒙的

amaurotic cat's eye 黑蒙性猫眼

amaurotic familial idiocy 家族性黑蒙性痴呆

amaurotic idiocy 黑蒙性痴呆

amaurotic mydriasis 黑蒙性瞳孔散大, 黑蒙性瞳孔开大

amaurotic nystagmus 黑蒙性眼球震颤

amaurotic paralysis 黑蒙性〔瞳孔〕麻痹

amaurotic pupil 黑蒙性瞳孔

amaurotic pupillary paralysis 黑蒙性瞳孔麻痹

amber cataract 黑色内障, 琥珀色内障

ambicocular ①双眼一起的 ②每眼的

ambicocular perception 双眼并能知觉

ambicocular perceptual field 双眼并能知觉区

ambicocular strabismus 两眼并能性斜视

ambicocular vision 双眼并能视觉

ambicocularity ①双眼一起, 双眼

并能 ②每眼

amblyopia〈拉〉 复视**amblyope** 弱视者**amblyopia** 弱视**amblyopiatrics** 弱视矫正法**amblyopic** 弱视的**amblyopic nystagmus** 弱视性眼球震颤**amblyopic occlusion** 弱视遮盖疗法**amblyopic paralysis** 弱视性〔瞳孔〕麻痹**amblyopic pupillary paresis** 弱视性瞳孔不全麻痹**amblyopic scotoma** 弱视性暗点**amblyopic therapy** 弱视疗法**amblyoscope** 弱视镜**ambustio**〈拉〉 灼伤**ambustio conjunctivae**〈拉〉 结膜灼伤**ambustio corneae**〈拉〉 角膜灼伤**ambustio palpebrae**〈拉〉 眼睑灼伤**ambustion** 灼伤**amebic keratitis** 阿米巴性角膜炎**ametrometer** 屈光不正测量器, 非正视测量器**ametropie** 屈光不正者**ametropia** 屈光不正, 非正视**ametropic** 屈光不正的, 非正视的**ametropic amblyopia** 屈光不正性弱视**ametropic eye** 屈光不正眼**ametropus**〈拉〉 屈光不正者, 非正视眼者**amianthinopsy** 蓝色盲**AMIC** 急性多发性缺血性脉络膜病变**Ammon's fissure** Ammon 裂(胎儿期巩膜下部的梨状小裂)**Ammon's operation** Ammon 手术①睑成形术 ②泪囊切开术③内眦赘皮矫正术**Ammon's posterior protrusion**

Ammon〔巩膜〕后极部突出

Ammon's scleral prominence

Ammon 巩膜隆凸(胎儿眼球隆凸)

amotio〈拉〉 脱离**amotio choroideae**〈拉〉 脉络膜脱离**amotio corporis ciliaris**〈拉〉 睫状体脱离**amotio corporis vitrei**〈拉〉 玻璃体脱离**amotio retinae**〈拉〉 视网膜脱离**amoustion** 灼伤**amphamphoterodiplopia** 双眼复视**amphiblestritis** 视网膜炎**amphiblestroides** 视网膜**amphiblestroid** 视网膜的**amphiblestroid apoplexy** 视网膜猝出血**amphiblestroid membrane** 视网膜**amphodiplopia** 双眼复视**amplitude** ①幅度, 波幅, 振幅 ②范围**amplitude adjustment** 幅度调整**amplitude of accommodation** 调节幅度**amplitude of convergence** 集合幅度**ampulla**〈拉〉 壶腹**ampulla canaliculi lacrimalis** 泪管壶腹**ampulla ductus lacrimalis** 泪管壶腹**Amsler grid** 阿姆斯勒方格表

amydriasis 瞳孔缩小
amyloid degeneration 淀粉样变性
amyloid deposit 淀粉样沉着物
anacilasimeter 屈光检查计
anaglyph 补色立体图
anaglyphoscope 看立体图眼镜
anaglyptoscope 看立体图眼镜
anamorphoscope 歪像校正镜
anangiodisk 无血管视盘, 无血管视神经乳头
anaphalantiasis ①眉毛脱落 ②睫毛脱落
anaphoria 上隐斜
anaphylactic 变应性, 过敏性
anastigmat 消色散透镜
anastigmatic ①消色散的 ②无散光的
anatomic 解剖的
anatomical 解剖性的
anatomical esophoria 解剖性内隐斜
anatomical exophoria 解剖性外隐斜
anatomical strabismus 解剖性斜视
anatropia 上斜视
anotropic 上斜视的
anchilops 内眦脓肿
anchyloblepharon 睑缘粘连
anchylops 内眦脓肿
anemic hypotony 贫血性低眼压
anemic retinopathy 贫血性视网膜病变
anerythroblepsia 红色盲
anerythrochloropsia 红绿色盲
anerythroptisia 红色盲
anesthesia ①麻醉〔法〕②感觉缺失, 麻木
anesthetic ①麻醉剂 ②麻醉的 ③

感觉缺失
anesthetization 麻醉法
aneurism 动脉瘤
aneurysm 动脉瘤
aneurysma〈拉〉动脉瘤
aneurysmal 动脉瘤的
aneurysmal varix 动静脉瘤性血管曲张
angioma 血管瘤
angitis 脉管炎
angiectasia 血管扩张
angiectatic 血管扩张的
angiitis 脉管炎
angina capitis 屈光不正性头痛
angio-endothelioma 血管内皮瘤
angiocavernous 海绵状血管瘤的
angiodiathermy 血管透热法
angiodystrophy 血管营养障碍
angioectasia 血管扩张
angioectasis 血管扩张
angioectatic 血管扩张的
angioedema 血管〔神经〕性水肿
angiofibroma 血管纤维瘤
angiogenesis 血管发生
angiogliosis retinae 视网膜血管神经胶质增生症
angiogram 血管造影照片
angiograph 血管造影照相机
angiography ①血管造影术, 血管照相术 ②血管学
angiod 血管样的
angiod streaks 血管样条纹症
angiolipoma 血管脂肪瘤
angioma 血管瘤
angioma cavernosum 海绵状血管瘤
angioma conjunctivae 结膜血管瘤
angioma orbitae 眼眶血管瘤
angioma simplex 单纯性血管瘤