

 农民快速致富丛书

当代 鸡病



诊疗图说

宣长和 杨颗粒 主编
张忠旭 孙福先



   科学技术文献出版社

农民快速致富丛书

当代鸡病诊疗图说

宣长和 杨颗粒
张忠旭 孙福先

主编

科学技术文献出版社

Scientific and Technical Documents Publishing House

北 京

图书在版编目(CIP)数据

当代鸡病诊疗图说/宣长和等主编.-北京:科学技术文献出版社,2001.6

(农民快速致富丛书)

ISBN 7-5023-3747-4

I. 当… II. 宣… III. 鸡病-诊疗-图解 IV. S858.31-64

中国版本图书馆 CIP 数据核字(2000)第 86339 号

出 版 者:科学技术文献出版社

地 址:北京市复兴路 15 号(中央电视台西侧)/100038

图书编务部电话:(010)68514027,(010)68537104(传真)

图书发行部电话:(010)68514035(传真),(010)68514009

邮 购 部 电 话:(010)68515544-2953,(010)68515544-2172

网 址:<http://www.stdph.com>

E-mail:stdph@istic.ac.cn;stdph@public.sti.ac.cn

策 划 编 辑:阎 言 陈家显

责 任 编 辑:陈家显

责 任 校 对:赵文珍

责 任 出 版:周永京

发 行 者:科学技术文献出版社发行 全国各地新华书店经销

印 刷 者:北京国马印刷厂

版 (印) 次:2001 年 6 月第 1 版第 1 次印刷

开 本:787×1092 32 开

字 数:145 千

印 张:7.125 彩插 32

印 数:1~8000 册

定 价:16.00 元

© 版权所有 违法必究

购买本社图书,凡字迹不清、缺页、倒页、脱页者,本社发行部负责调换。

河南农大0614861



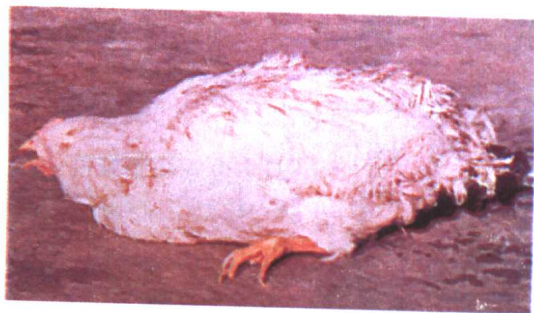

◀ 图1.1-1 鸡新城疫
病鸡临床症状——呼吸
困难张嘴喘

图1.1-2 鸡新城疫 ▶
病鸡临床症状——病鸡排的
白色带绿的粪便



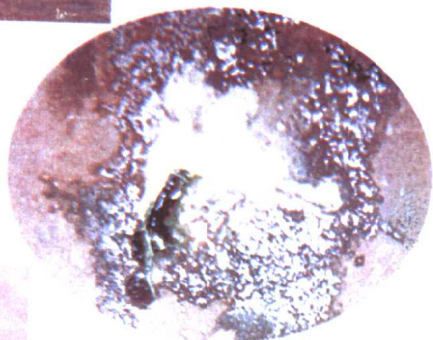

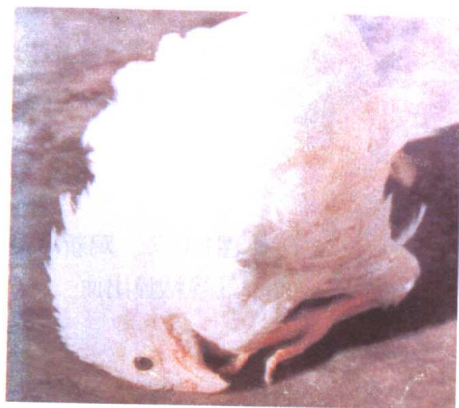

◀ 图1.1-3 鸡新城疫
病鸡临床症状——病鸡精神
症状，头触地扭转

图1.1-4 鸡新城疫 ▶
腺胃乳头出血





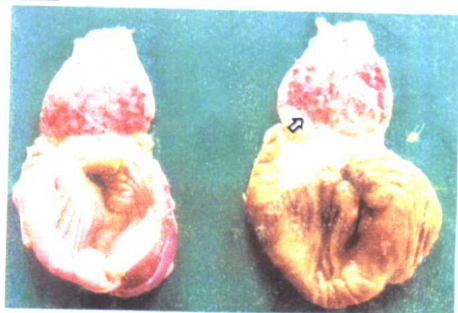

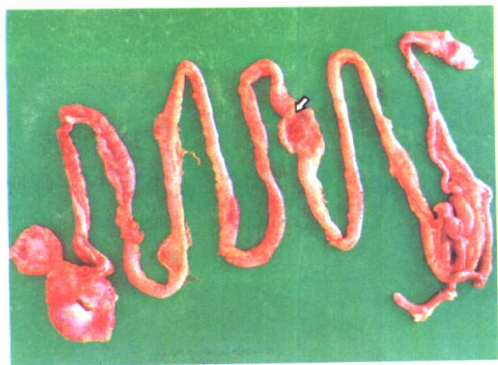

◀ 图1.1-5 鸡新城疫
肠枣核型出血坏死

图1.1-6 鸡新城疫 ▶
盲肠扁桃体出血



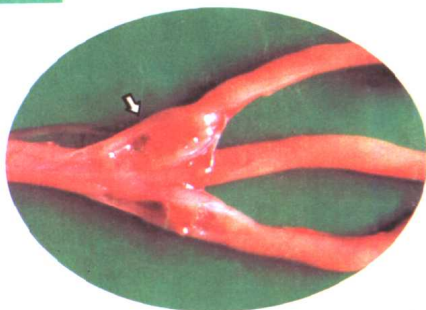

◀ 图1.1-7 鸡新城疫
气管粘膜出血

图1.2-1 鸡法氏囊病 ▶
法氏囊肿大浆膜水肿出血





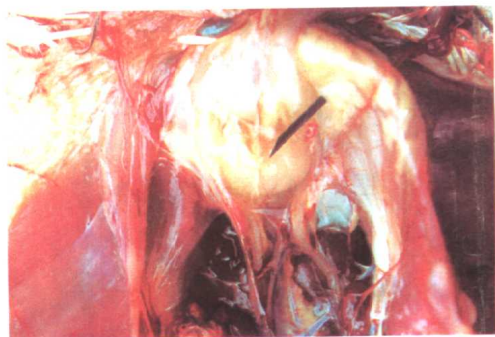

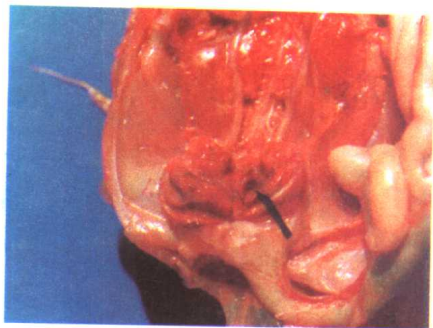

◀ 图1.2-2 鸡法氏囊病
法氏囊粘膜肿胀、水肿、出血

图1.2-3 鸡法氏囊病 ▶
法氏囊粘膜皱襞黄色干酪样变化



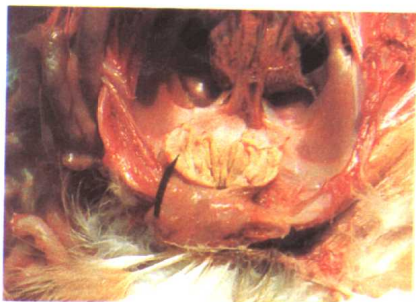

◀ 图1.2-4 鸡法氏囊病
法氏囊病变、萎缩、坏死

图1.2-5 鸡法氏囊病 ▶
肌肉出血

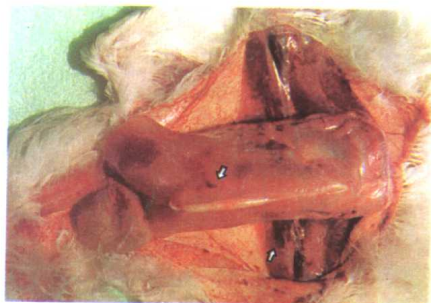

图1.2-6 鸡法氏囊病 ▶
肝边缘出血性梗死,腺胃前盲
囊出血带



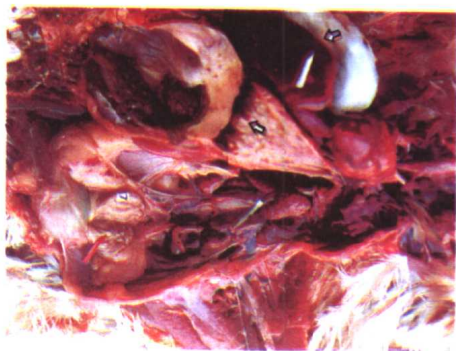

◀ 图1.3-1 鸡马立克氏病
临床症状运动障碍,因坐骨神
经受到侵害引起的肢腿瘫痪,
呈“劈叉”姿势

图1.3-2 鸡马立克氏病 ▶
肝肿瘤

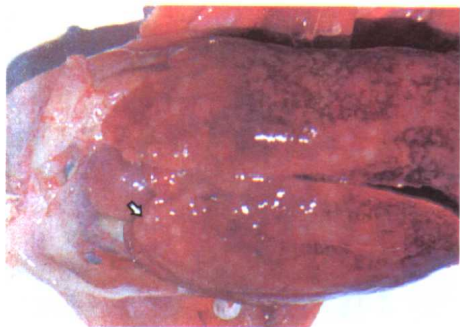

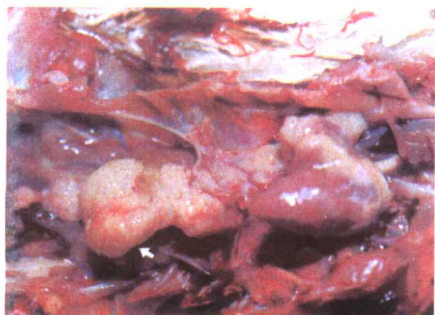

◀ 图1.3-3 鸡马立克氏病
卵巢肿瘤



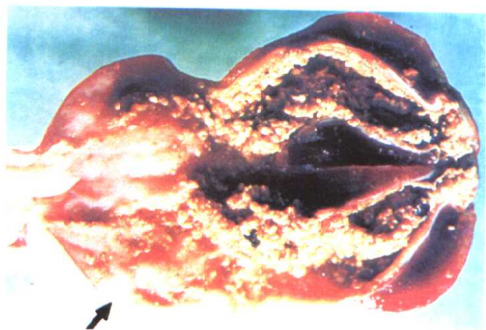

◀ 图 1.3-4 鸡马立克氏病
腺胃肿瘤

图 1.3-5 鸡马立克氏病 ▶
肌胃肿瘤



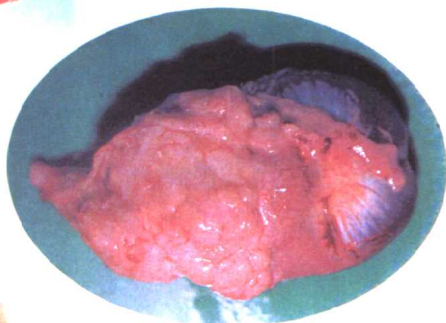

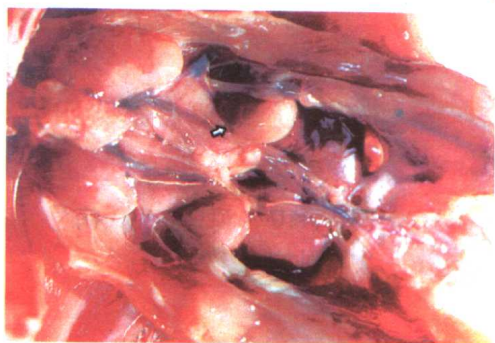

◀ 图 1.3-6 鸡马立克氏病
肾肿瘤

图 1.3-7 鸡马立克氏病 ▶
脾肿瘤





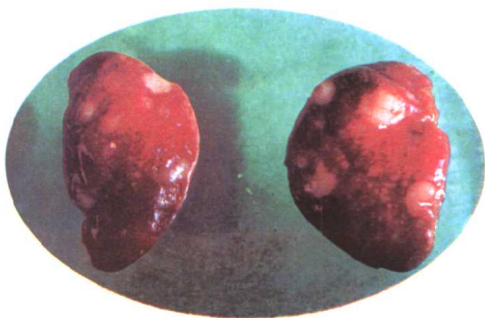

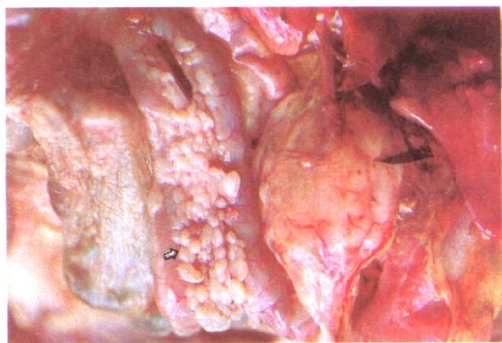

◀ 图1.3-8 鸡马立克氏病
小肠肿瘤

图1.3-9 鸡马立克氏病 ▶
左侧坐股神经粗肿



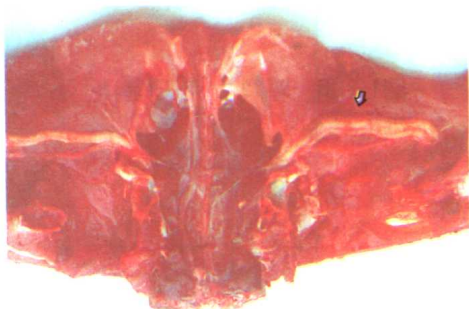

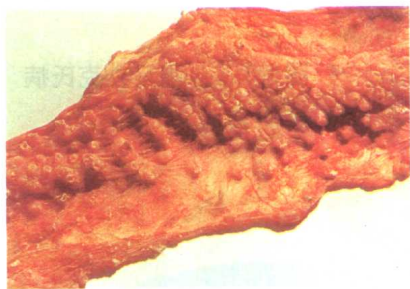

◀ 图1.3-10 鸡马立克氏病
皮肤肿瘤

图1.4-1 鸡白血病 ▶
病鸡肝脏高度肿大，并有
大小不一的弥散性肿瘤



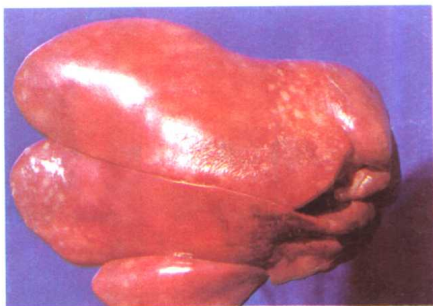

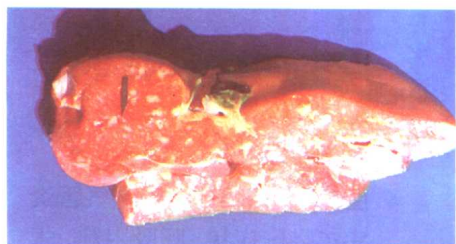

图1.4-2 鸡白血病
病鸡肝切面有大小不一的肿瘤

图1.4-3 鸡白血病
病鸡脾脏肿大，表面
布有弥散性肿瘤

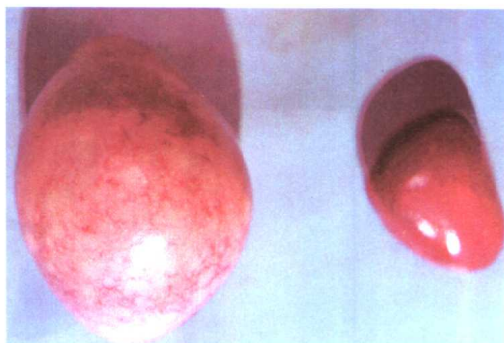

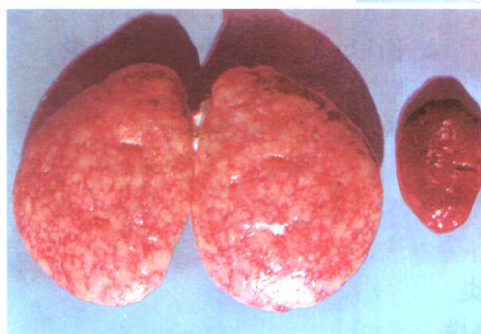

图1.4-4 鸡白血病
上述脾脏，切面有弥散性
肿瘤，对侧为对照

图1.4-5 鸡白血病
病鸡腿部变粗，呈石灰腿状





▲ 图1.5-1 鸡传染性喉气管炎病鸡临床症状,呼吸困难,张嘴伸颈,眼流泪



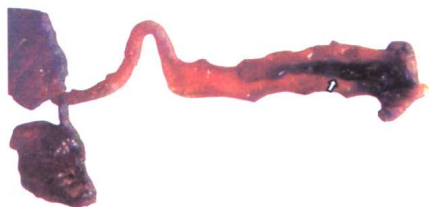

▲ 图1.5-2 鸡传染性喉气管炎喉头、气管粘膜充血、出血,气管中血样渗出物凝栓



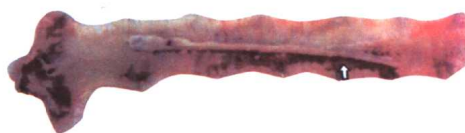

▲ 图1.5-3 鸡传染性喉气管炎喉头、气管粘膜附着的干酪样假膜

图1.6-1 鸡传染性支气管炎病
气管下1/3处有灰白色粘膜的分泌物堵塞 ▲





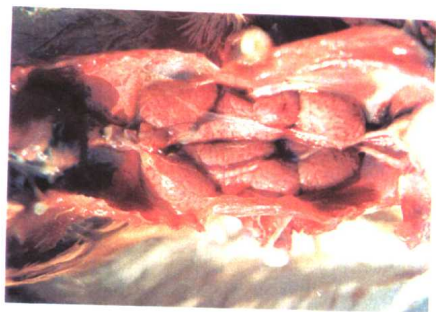

◀ 图1.6-2 鸡传染性支气管炎病
(肾性)肾肿大苍白输尿管扩
张,尿酸盐沉积

图1.7-1 鸡痘 ▶

皮肤型,鸡冠、眼睑、嘴角、
肉垂部位的痘结节



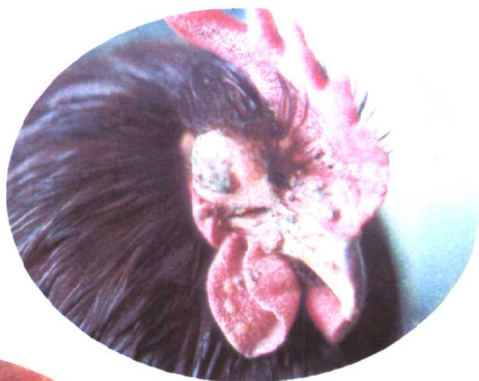

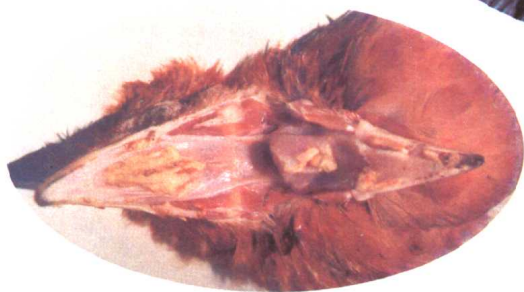

▲ 图1.7-2 鸡痘

口腔、喉粘膜形成痘结病灶

图1.7-3 鸡痘 ▶

粘膜型,气管粘膜痘斑



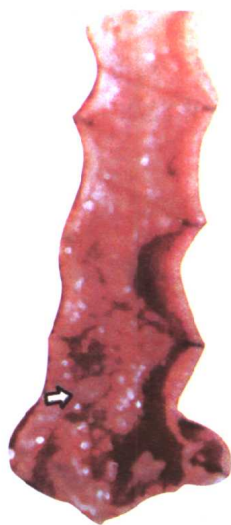

图1.8-1 病毒性关节炎 ▶

跗关节上方腱鞘增粗，肥厚，粘连，周围出血、坏死



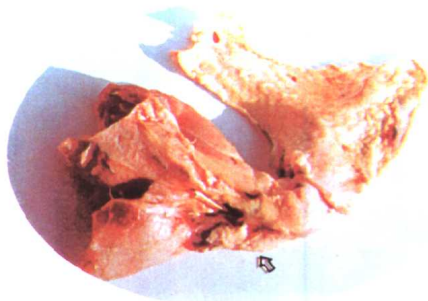

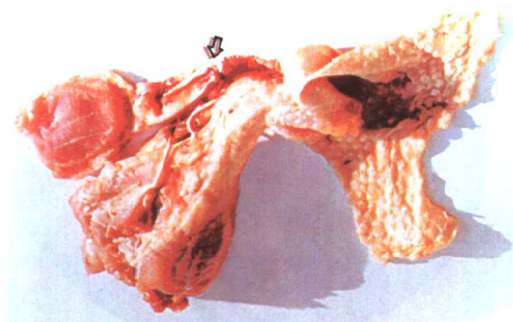

◀ 图1.8-2 病毒性关节炎
腓肠肌腱完全断裂、缩回

图1.9-1 鸡传染性脑脊髓炎 ▶
眼晶状体混浊



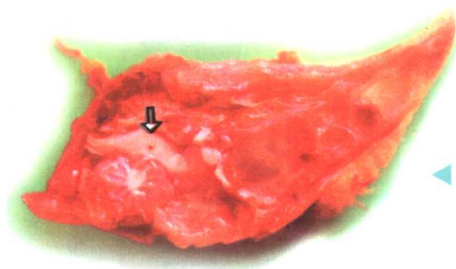

◀ 图1.9-2 鸡传染性脑脊髓炎
脑出血点

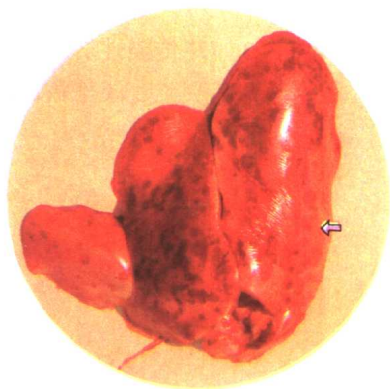

图1.10-1 鸡包涵体肝炎
病鸡肝脏出血斑



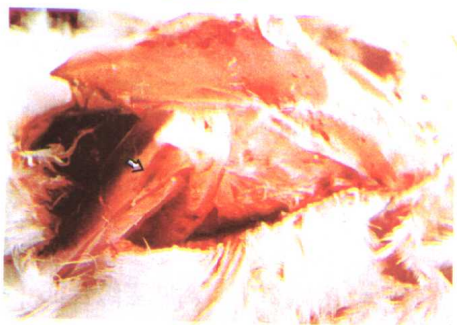

图1.10-2 鸡包涵体肝炎
病鸡腿部肌肉有斑点出血

图1.11-1 鸡传染性贫血病
病鸡冠苍白

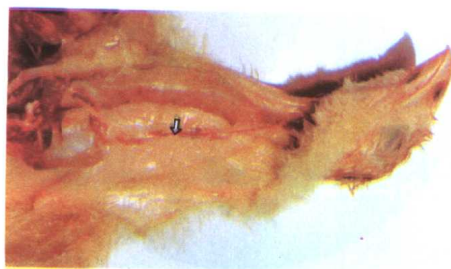

图1.11-2 鸡传染性贫血病
病鸡胸腺萎缩



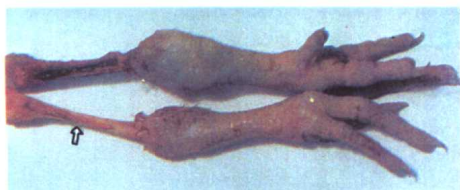

◀ 图1.11-3 鸡传染性贫血病
病鸡的骨髓颜色变淡呈黄白
色，对侧为正常对照

图1.11-4 鸡传染性贫血病 ▶
病鸡皮下出血

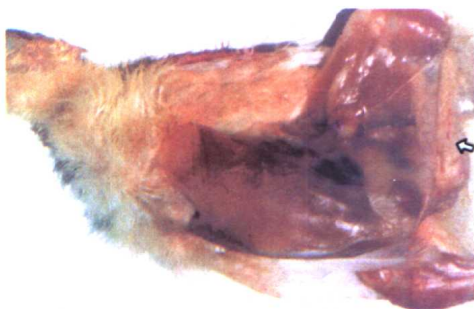

◀ 图1.12-1 鸡减蛋综合征
产蛋下降时出现的软皮
蛋、薄皮蛋、褪色蛋

图1.13-1 禽流感 ▶

病鸡精神不振，闭眼昏睡，鸡
冠肉垂肿黑紫色





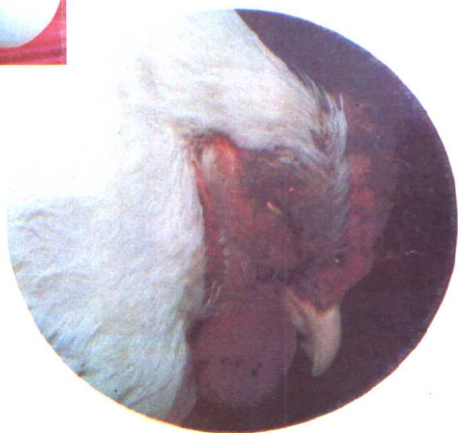

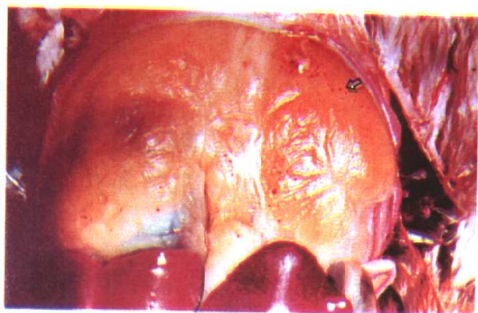

◀ 图1.13-2 禽流感
腹部脂肪处的小出血点

◀ 图2.1-1 鸡白痢
临床症状, 四只病鸡肛门
周围被下痢便粘着



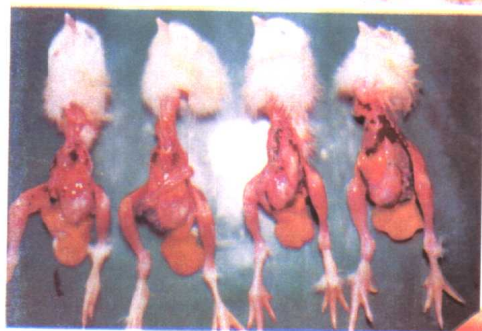

◀ 图2.1-2 鸡白痢
经卵传递的初生雏卵黄
吸收不良

图2.1-3 鸡白痢 ▶
肝脏的灰白色坏死病灶





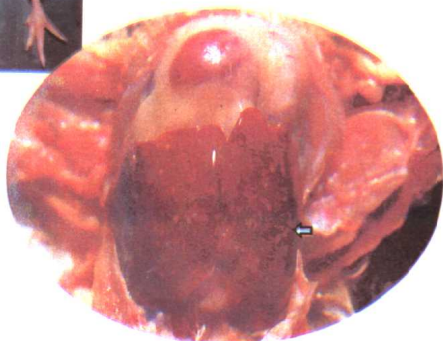

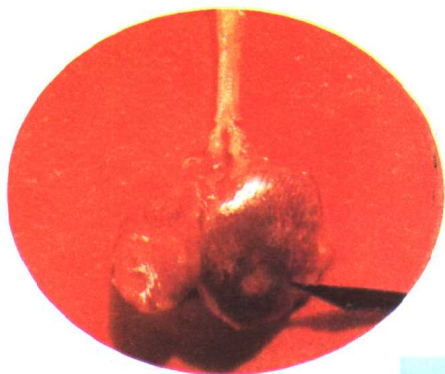

◀ 图2.1-4 鸡白痢
肺型白痢，肺表面有灰黄色
的小米粒样的病灶

图2.1-5 鸡白痢 ▶
雏白痢心肌表面灰白色病灶

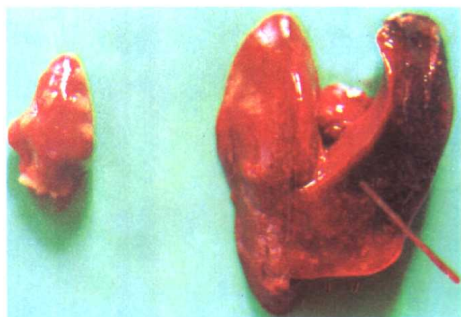

图2.1-6 鸡白痢 ▶
雏白痢肌胃表面的灰白色病灶

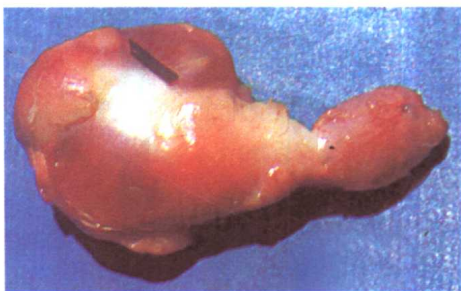

图2.1-7 鸡白痢 ▶
盲肠中黄白色干酪样白痢栓子

