

# 皮肤病

# 彩色图谱

COLOR ATLAS OF  
DERMATOLOGY



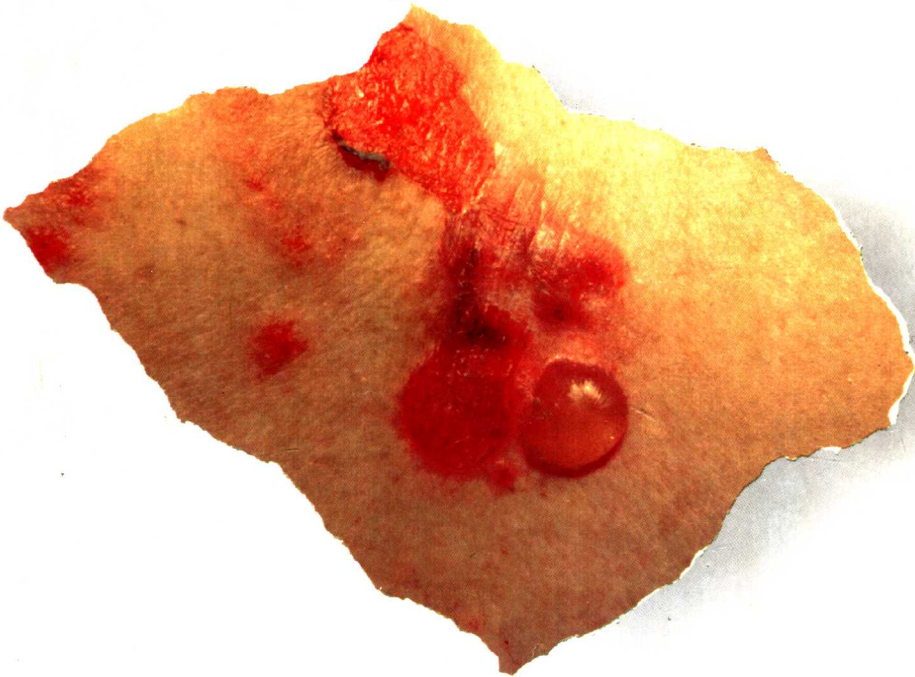

赵辨等 主编  
江苏科学技术出版社

# 皮肤病彩色图谱

COLOR ATLAS OF DERMATOLOGY

主 编 赵 辨 靳培英

葛以信 虞瑞尧

编 写 者 (以姓氏笔画为序)

刘季和 吴绍熙

邵长庚 赵 辨

徐文严 靳培英

葛以信 虞瑞尧



江苏科学技术出版社

## 皮肤病彩色图谱

赵 辨 等主编

---

出版发行：江苏科学技术出版社  
经 销：江苏省新华书店  
制 版：上海丽佳分色制版有限公司  
印 刷：深圳兴裕印刷有限公司

---

开本 787×1092 毫米 1/16 印张 20.75 插页 4  
1996 年 1 月第 1 版 1996 年 1 月第 1 次印刷  
印数 1—5,000 册

---

ISBN 7—5345—2016—9

---

R·340 (精)定价：218.00 元  
责任编辑 胡明琇  
美术编辑 蒋冰清

我社图书如有印装质量问题,可随时向承印厂调换

# 前 言

## Preface

自从1981年编写出版《临床皮肤病学》(第一版)以来,为使读者在参阅《临床皮肤病学》时有一个形象的概念,我们一直计划编写一本皮肤病彩色图谱,以作为《临床皮肤病学》姊妹篇。经过几年来的努力和资料积累,在江苏科学技术出版社领导的积极支持和鼓励下,这本彩色图谱终于和读者见面了。

这本图谱的照片主要由南京医科大学一附院皮肤科、《临床皮肤科杂志》编辑部、中国人民解放军总医院、中国医学科学院皮肤病研究所提供,均为国内资料。编者从数千幅照片中精选623幅,其内容包括353个病种,多数为少见典型病例。每种疾病临床彩照精选典型者一张,少数病例取两张以上。部分病种还附有典型组织病理照片,共计120幅。有些病种虽有彩照但不典型或照片质量不佳,这次均弃而不用。为了节约篇幅,临床照片只附病名和简短说明,至于该病的临床表现等有关内容可参阅《临床皮肤病学》一书。因此,我们在编排照片时基本上按《临床皮肤病学》(第二版)的分类顺序编排。鉴于近年来性病患者增多,成为皮肤病防治中的一个重要问题,故将有关性传播疾病的照片集中归类。为使读者查找方便,在目录上均按类冠以篇名,在书末附英文病名索引。

在图谱编辑过程中,深深感到这些病例照片收集的艰难,其中有不少照片是从近几年《临床皮肤科杂志》投稿中挑选出的,其中大部分已在杂志各期中刊出。在此意义上,我们也可以说提供本图谱资料者遍布全中国。尤其是新疆医学院皮肤科沈大为教授,在听说我们编辑图谱时,寄来珍贵的照片以供挑选。在此谨向积极提供资料,支持和协助这本图谱出版的所有同志表示衷心的感谢。此外,各单位提供的照片,均为多年来从临床工作中日积月累收集整理所得,凝聚了许多医师的心血,在完成这本图谱编辑时,我们无法提出他(她)们的姓名,谨在此表示歉意和致以崇高的敬意。当然,这本图谱收集的病种照片还不齐全,我们希望不久的将来再编一续篇,以不断地补充新内容,我们也殷切地期待所有的读者和同行也来参与,共同携手,为皮肤科事业的繁荣而努力。

图谱中照片说明分别由赵辨、靳培英、邵长庚、葛以信教授撰写,组织病理照片说明均由葛以信、刘季和两位教授撰写。病名的中英文对照均经徐文严教授审阅修改,在此表示衷心感谢。中国医学科学院皮肤病研究所汪守中同志及南京医科大学一附院陈希平同志为彩照的拍摄及冲洗做了大量的工作,《临床皮肤科杂志》编辑部徐祖健同志协助目录、索引的微机编辑,在此也一并致谢。

赵 辨 靳培英 1995年8月

613112707

# 目 录

## Contents

### 病毒性皮肤病

#### Viral Infection of the Skin

- |      |  |      |
|------|--|------|
| 图 1  | 单纯疱疹 Herpes Simplex  | (1)  |
| 图 2  | 单纯疱疹 Herpes Simplex  | (1)  |
| 图 3  | 水痘 Varicella   | (2)  |
| 图 4  | 带状疱疹 Herpes Zoster   | (2)  |
| 图 5  | 带状疱疹 Herpes Zoster   | (3)  |
| 图 6  | 带状疱疹(播散性) Herpes Zoster (disseminated)                                 | (3)  |
| 图 7  | 带状疱疹(出血性) Herpes Zoster (haemorrhagic)                                 | (4)  |
| 图 8  | 带状疱疹(病理) Herpes Zoster (histopathology)                                | (4)  |
| 图 9  | 卡波西水痘样疹 Kaposi's Varicelliform Eruption                                | (5)  |
| 图 10 | 种痘反应 Vaccination Reaction  | (5)  |
| 图 11 | 挤奶人结节 Milker's Nodule  | (6)  |
| 图 12 | 羊痘 Orf   | (6)  |
| 图 13 | 寻常疣 Verruca Vulgaris   | (7)  |
| 图 14 | 寻常疣(病理) Verruca Vulgaris (histopathology)                              | (7)  |
| 图 15 | 扁平疣 Verruca Planae   | (8)  |
| 图 16 | 扁平疣(病理) Verruca Planae (histopathology)                                | (8)  |
| 图 17 | 跖疣 Verruca Plantaris   | (9)  |
| 图 18 | 传染性软疣 Molluscum Contagiosum  | (9)  |
| 图 19 | 传染性软疣 Molluscum Contagiosum  | (10) |
| 图 20 | 传染性软疣(病理) Molluscum Contagiosum (histopathology)                       | (10) |
| 图 21 | 疣状表皮发育不良 Epidermodysplasia Verruciformis                               | (11) |
| 图 22 | 疣状表皮发育不良(病理) Epidermodysplasia Verruciformis (histopathology)          | (11) |
| 图 23 | 疣状表皮发育不良 Epidermodysplasia Verruciformis                               | (12) |
| 图 24 | 疣状表皮发育不良 Epidermodysplasia Verruciformis                               | (12) |
| 图 25 | 疣状表皮发育不良(花斑癣样) Epidermodysplasia Verruciformis (tinea versicolor-like) | (12) |
| 图 26 | 疣状表皮发育不良(病理) Epidermodysplasia Verruciformis (histopathology)          | (12) |
| 图 27 | 小儿丘疹性肢端皮炎 Papular Acrodermatitis of Childhood                          | (13) |

图 28	小儿丘疹性肢端皮炎 Papular Acrodermatitis of Childhood	(13)
图 29	小儿丘疹性肢端皮炎 Papular Acrodermatitis of Childhood	(13)
图 30	手、足、口病 Hand-Foot-Mouth Disease	(14)
图 31	手、足、口病 Hand-Foot-Mouth Disease	(14)
图 32	手、足、口病 Hand-Foot-Mouth Disease	(14)
图 33	传染性红斑 Erythema Infectiosum	(14)

### 球菌感染性皮肤病

#### Coccal Infection of the Skin

图 34	脓疱疮 Impetigo	(15)
图 35	脓疱疮 Impetigo	(15)
图 36	脓疱疮(病理) Impetigo (histopathology)	(15)
图 37	毛囊性脓疱疮 Follicular Impetigo	(16)
图 38	秃发性毛囊炎 Folliculitis Decalvans	(16)
图 39	项部瘢痕疙瘩性毛囊炎 Folliculitis Keloidalis Nuchae	(17)
图 40	脓肿性穿凿性头部毛囊周围炎 Perifolliculitis Capitis Abscedens et Suffodiens	(17)
图 41	播散性复发性漏斗部毛囊炎 Disseminate and Recurrent Infundibulofolliculitis	(18)
图 42	播散性复发性漏斗部毛囊炎(病理) Disseminate and Recurrent Infundibulofolliculitis (histopathology)	(18)
图 43	须疮 Sycosis	(19)
图 44	坏死性筋膜炎(Fornier 坏疽) Necrotizing Fasciitis (Fornier gangrene)	(19)
图 45	疖 Furuncle	(20)
图 46	丹毒 Erysipelas	(20)
图 47	葡萄球菌性汗管周围炎及汗腺脓疡 Periporitis Staphylogenes and Sweat gland Abscesses	(21)
图 48	化脓性汗腺炎 Suppurative Hidradenitis	(21)

### 杆菌感染性皮肤病

#### Bacillary Infection of the Skin

图 49	结核样型麻风(TT) Tuberculoid Leprosy (TT)	(22)
------	-------------------------------------	------

图 50	界线类结核样型麻风(BT) Borderline-Tuberculoid Leprosy (BT)	(22)
图 51	界线类麻风(BB) Mid-borderline Leprosy (BB)	(23)
图 52	瘤型麻风 Lepromatous Leprosy	(23)
图 53	组织样麻风瘤 Histoid Leprosy	(24)
图 54	麻风(耳大神经粗大) Leprosy (cord-like enlargement of the great auricular nerve)	(24)
图 55	麻风(畸形) Leprosy (deformity)	(25)
图 56	麻风(足底溃疡) Leprosy (neuropathic plantar ulcer)	(25)
图 57	寻常狼疮 Lupus Vulgaris	(26)
图 58	寻常狼疮(病理) Lupus Vulgaris (histopathology)	(26)
图 59	寻常狼疮 Lupus Vulgaris	(27)
图 60	寻常狼疮(癌变) Lupus Vulgaris (malignant change)	(27)
图 61	疣状皮肤结核 Tuberculosis Verrucosa Cutis	(28)
图 62	瘰疬性皮肤病结核 Scrofuloderma	(28)
图 63	丘疹坏死性结核疹 Papulonecrotic Tuberculide	(29)
图 64	阴茎结核疹 Penile Tuberculide	(29)
图 65	颜面粟粒性狼疮 Lupus Miliaris Disseminatus Faciei	(30)
图 66	颜面粟粒性狼疮(病理) Lupus Miliaris Disseminatus Faciei (histopathology)	(30)
图 67	炭疽 Anthrax	(31)
图 68	炭疽(炭疽杆菌) Anthrax (bacillus anthracis)	(31)
图 69	类丹毒 Erysipeloid	(31)
图 70	腋毛癣 Trichomyces Axillaris	(32)
图 71	红癣 Erythrasma	(32)

### 真菌感染性皮肤病

#### Fungal Disease of the Skin

图 72	黄癣 Favus	(33)
图 73	白癣 Tinea Capitis (capitis microsporiasis)	(33)
图 74	脓癣 Kerion	(34)
图 75	足癣 Tinea Pedis	(34)
图 76	体癣 Tinea Corporis	(35)

图 77	体癣 Tinea Corporis	(35)
图 78	股癣 Tinea Cruris	(36)
图 79	叠瓦癣 Tinea Imbricata	(36)
图 80	甲真菌病 Onychomycosis	(37)
图 81	花斑癣 Pityriasis Versicolor	(37)
图 82	糠秕孢子菌毛囊炎 Folliculitis Pityrosporum	(38)
图 83	糠秕孢子菌毛囊炎(病理) Folliculitis Pityrosporum (histopathology)	(38)
图 84	间擦部念珠菌病 Candidal Intertrigo	(39)
图 85	乳儿尿布念珠菌病 Napkin Candidiasis	(39)
图 86	皮肤念珠菌病(斑丘疹型) Cutaneous Candidiasis (maculopapule type)	(40)
图 87	念珠菌肉芽肿 Grannulomatous Candidiasis	(40)
图 88	念珠菌肉芽肿(念珠菌培养) Grannulomatous Candidiasis (culture of candida)	(40)
图 89	孢子丝菌病(淋巴管型) Sporotrichosis (lymphatic variety)	(41)
图 90	孢子丝菌病(病理) Sporotrichosis (histopathology)	(41)
图 91	孢子丝菌病(固定型) Sporotrichosis (fixed variety)	(42)
图 92	孢子丝菌病(淋巴管型) Sporotrichosis (lymphatic variety)	(42)
图 93	着色真菌病 Chromomycosis	(43)
图 94	着色真菌病(病理) Chromomycosis (histopathology)	(43)
图 95	着色真菌病 Chromomycosis	(44)
图 96	芽生菌病 Blastomycosis	(44)
图 97	芽生菌病 Blastomycosis	(44)
图 98	放线菌病 Actinomycosis	(45)
图 99	鼻孢子菌病 Rhinosporidiosis	(45)
图 100	镰刀菌肉芽肿 Fusariosis Granuloma	(46)
图 101	尖端单孢霉病 Monosporosis Apiosperm	(46)
图 102	尖端单孢霉病(培养) Monosporosis Apiosperm (culture)	(46)

### 性传播疾病

#### Sexually Transmitted Diseases

图 103	一期梅毒(硬下疳) Primary Syphilis (chancere)	(47)
-------	---------------------------------------	------



图 104	二期梅毒(梅毒疹) Secondary Syphilis (syphilide)	(47)
图 105	二期梅毒(梅毒疹) Secondary Syphilis (syphilide)	(48)
图 106	三期梅毒(树胶肿) Tertiary Syphilis (gumma)	(48)
图 107	早期胎传梅毒 Early Congenital Syphilis	(49)
图 108	淋病(儿童) Gonorrhea (childhood)	(49)
图 109	淋病(男性) Gonorrhea (male)	(50)
图 110	淋病(女性) Gonorrhea (female)	(50)
图 111	淋病(眼,右) Gonorrhea (eye, right)	(50)
图 112	淋病(眼,左) Gonorrhea (eye, left)	(50)
图 113	尖锐湿疣 Condyloma Acuminatum	(51)
图 114	尖锐湿疣 Condyloma Acuminatum	(51)
图 115	尖锐湿疣 Condyloma Acuminatum	(52)
图 116	尖锐湿疣 Condyloma Acuminatum	(52)

### 寄生虫、昆虫性皮肤病

#### Parasitic Infection and Infestations, Dermatoses Caused by Arthropods

图 117	皮肤猪囊虫病 Cysticercosis Cutis	(53)
图 118	皮肤猪囊虫病(病理) Cysticercosis Cutis (histopathology)	(53)
图 119	弥漫性皮肤黑热病 Leishmaniasis Cutis Diffusa	(54)
图 120	匍行疹 Creeping Eruption	(54)
图 121	疥疮 Scabies	(55)
图 122	疥疮 Scabies	(55)
图 123	疥疮 Scabies	(56)
图 124	疥疮(病理) Scabies (histopathology)	(56)
图 125	挪威疥 Norwegian Scabies	(57)
图 126	挪威疥 Norwegian Scabies	(57)
图 127	隐翅虫皮炎 Paederus Dermatitis	(58)
图 128	蠕形螨病 Demodicosis	(58)

**物理性皮肤病****Dermatoses Caused by Physical Agents**

- |       |   |      |
|-------|---|------|
| 图 129 | 火激红斑 Erythema Ab Igne                         | (59) |
| 图 130 | 冻疮 Perniosis                                  | (59) |
| 图 131 | 冷球蛋白血症 Cryoglobulinaemia                      | (60) |
| 图 132 | 光线性类网织细胞增生症 Actinic Reticuloid                | (60) |
| 图 133 | 光线性角化病 Actinic Keratosis                      | (61) |
| 图 134 | 光线性角化病(病理) Actinic Keratosis (histopathology) | (61) |
| 图 135 | 项部菱形皮肤 Cutis Rhomboidalis Nuchae              | (62) |
| 图 136 | 光接触性皮炎 Photocontact Dermatitis                | (62) |
| 图 137 | 多形性日光疹 Polymorphic Light Eruption             | (63) |
| 图 138 | 植物日光性皮炎 Phytophotodermatitis                  | (63) |
| 图 139 | 种痘样水疱病 Hydroa Vacciniforme                    | (64) |
| 图 140 | 种痘样水疱病 Hydroa Vacciniforme                    | (64) |
| 图 141 | 胶样粟丘疹 Colloid Milium                          | (65) |
| 图 142 | 胶样粟丘疹(病理) Colloid Milium (histopathology)     | (65) |
| 图 143 | 放射性皮炎(急性) Radiodermatitis (acute)             | (66) |
| 图 144 | 放射性皮炎(慢性) Radiodermatitis (chronic)           | (66) |
| 图 145 | 鸡眼 Corns (Clavus)                             | (67) |
| 图 146 | 胼胝 Callus (Callosity)                         | (67) |
| 图 147 | 手足皸裂 Rhagadia Manus et Pedalis                | (68) |
| 图 148 | 摩擦性苔藓样疹 Frictional Lichenoid Eruption         | (68) |

**变态反应性皮肤病****Allergic Dermatoses**

- |       |   |      |
|-------|---|------|
| 图 149 | 接触性皮炎 Contact Dermatitis                      | (69) |
| 图 150 | 接触性皮炎 Contact Dermatitis                      | (69) |
| 图 151 | 接触性皮炎 Contact Dermatitis                      | (70) |
| 图 152 | 接触性皮炎(病理) Contact Dermatitis (histopathology) | (70) |

图 153	接触性皮炎 Contact Dermatitis	(71)
图 154	类固醇性皮炎 Dermatitis due to Topical Corticosteroid	(71)
图 155	尿布皮炎 Diaper Dermatitis	(72)
图 156	丘疹性荨麻疹 Urticaria Papulosa	(72)
图 157	婴儿湿疹 Infantile Eczema	(73)
图 158	湿疹(急性) Eczema (acute)	(73)
图 159	湿疹(亚急性) Eczema (subacute)	(74)
图 160	湿疹(慢性) Eczema (chronic)	(74)
图 161	湿疹(手背部,慢性) Eczema (chronic, dorsal surface of the hand)	(75)
图 162	手掌角化过度性湿疹 Hyperkeratotic Eczema of the palm	(75)
图 163	乳房湿疹 Breast Eczema	(76)
图 164	湿疹(病理) Eczema (histopathology)	(76)
图 165	自身敏感性湿疹 Autosensitization Eczema	(77)
图 166	自身敏感性湿疹 Autosensitization Eczema	(77)
图 167	异位性皮炎 Atopic Dermatitis	(78)
图 168	异位性皮炎 Atopic Dermatitis	(78)
图 169	荨麻疹 Urticaria	(79)
图 170	荨麻疹(病理) Urticaria (histopathology)	(79)
图 171	皮肤划痕症 Dermographism	(80)
图 172	血管性水肿 Angioedema	(80)
图 173	固定性药疹 Fixed Eruption	(81)
图 174	固定性药疹 Fixed Eruption	(81)
图 175	药疹(多形红斑型) Drug Eruption (erythema multiforme type)	(82)
图 176	药疹(麻疹样型) Drug Eruption (morbilliform)	(82)
图 177	药疹(剥脱性皮炎型) Drug Eruption (exfoliative dermatitis)	(83)
图 178	药疹(大疱表皮松解坏死型) Drug Eruption (epidermolysis bullosa type)	(83)
图 179	药疹(坏死型) Drug Eruption (necrotic type)	(84)
图 180	油性痤疮 Acne Oil	(84)

## 结缔组织病及有关免疫性疾病

### Connective Tissue Diseases and Related Immune Diseases

- |       |   |      |
|-------|---|------|
| 图 181 | 慢性盘状红斑狼疮 Discoid Lupus Erythematosus  | (85) |
| 图 182 | 慢性盘状红斑狼疮(病理) Discoid Lupus Erythematosus (histopathology)   | (85) |
| 图 183 | 慢性盘状红斑狼疮 Discoid Lupus Erythematosus  | (86) |
| 图 184 | 慢性盘状红斑狼疮 Discoid Lupus Erythematosus  | (86) |
| 图 185 | 系统性红斑狼疮 Systemic Lupus Erythematosus  | (87) |
| 图 186 | 系统性红斑狼疮 Systemic Lupus Erythematosus  | (87) |
| 图 187 | 系统性红斑狼疮(大疱型) Systemic Lupus Erythematosus (bullous)   | (88) |
| 图 188 | 扁平苔藓-红斑狼疮重叠症 Lichen Planus - Lupus Erythematosus Overlap Syndrome   | (88) |
| 图 189 | 皮炎 Dermatomyositis  | (89) |
| 图 190 | 皮炎(异色症型) Dermatomyositis (poikiloderma type)  | (89) |
| 图 191 | 皮炎 Dermatomyositis  | (90) |
| 图 192 | 皮炎(病理) Dermatomyositis (histopathology)   | (90) |
| 图 193 | 局限性硬皮病 Localized Scleroderma  | (91) |
| 图 194 | 局限性硬皮病(病理) Localized Scleroderma (histopathology)   | (91) |
| 图 195 | 局限性硬皮病 Localized Scleroderma  | (92) |
| 图 196 | 肢端硬皮病 Acrosclerosis   | (92) |
| 图 197 | 肢端硬化、毛细血管扩张、雷诺氏现象、钙沉着综合征(CRST 综合征)<br>Calcinosis, Raynaud's Phenomenon, Sclerodactyly, Telangiectasia<br>Syndrome (CRST syndrome) | (93) |
| 图 198 | 肢端硬化、毛细血管扩张、雷诺氏现象、钙沉着综合征(CRST 综合征)<br>Calcinosis, Raynaud's Phenomenon, Sclerodactyly, Telangiectasia<br>Syndrome (CRST syndrome) | (93) |
| 图 199 | 混合结缔组织病 Mixed Connective Tissue Disease   | (94) |
| 图 200 | 混合结缔组织病 Mixed Connective Tissue Disease   | (94) |
| 图 201 | 白塞氏综合征 Behcet's Syndrome  | (95) |
| 图 202 | 白塞氏综合征 Behcet's Syndrome  | (95) |
| 图 203 | 白塞氏综合征 Behcet's Syndrome  | (96) |

图 204 嗜酸性白细胞增多性皮炎 Hypereosinophilic Dermatitis (96)

### 神经功能障碍性皮肤病

#### Psychocutaneous and Neurocutaneous Dermatoses

图 205 神经性皮炎 Neurodermatitis (97)

图 206 神经性皮炎 Neurodermatitis (97)

图 207 单纯性痒疹 Prurigo Simplex (98)

图 208 单纯性痒疹(病理) Prurigo Simplex (histopathology) (98)

图 209 结节性痒疹 Prurigo Nodularis (99)

图 210 结节性痒疹(病理) Prurigo Nodularis (histopathology) (99)

图 211 妊娠期瘙痒性荨麻疹丘疹和斑块 Pruritic Urticaria and Papules and Plaques of Pregnancy (PUPPP) (100)

图 212 妊娠期瘙痒性荨麻疹丘疹和斑块 Pruritic Urticaria and Papules and Plaques of Pregnancy (PUPPP) (100)

图 213 拔毛癖 Trichotillomania (101)

图 214 人工皮炎 Dermatitis Artefacta (factitial dermatitis) (101)

### 角化性皮肤病

#### Disorders of Keratinization

图 215 汗孔角化症(Mibelli) Porokeratosis (Mibelli) (102)

图 216 汗孔角化症(Mibelli) Porokeratosis (Mibelli) (102)

图 217 汗孔角化症(Mibelli) Porokeratosis (Mibelli) (103)

图 218 汗孔角化症(病理) Porokeratosis (histopathology) (103)

图 219 播散性浅表性光线性汗孔角化症 Disseminated Superficial Actinic Porokeratosis (104)

图 220 播散性浅表性光线性汗孔角化症 Disseminated Superficial Actinic Porokeratosis (104)

图 221 弥漫性掌跖角皮症 Diffuse Palmoplantar Keratoderma (105)

图 222 点状掌跖角皮症 Punctate Palmoplantar Keratoderma (105)

图 223 伴肿瘤性肢端角化症 Acrokeratosis Paraneoplastica (106)

图 224 毛囊角化病(Darier病) Keratosis Follicularis (Darier's disease) (106)

图 225 毛囊角化病(Darier病) Keratosis Follicularis (Darier's disease) (107)

图 226	毛囊角化病(病理) Keratosis Follicularis (histopathology)	(107)
图 227	剥脱性角质松解症 Keratolysis Exfoliativa	(108)
图 228	可变性红斑角皮症 Erythrokeratoderma Variabilis	(108)
图 229	疣状肢端角化症 Acrokeratosis Verruciformis	(109)
图 230	疣状肢端角化症(病理) Acrokeratosis Verruciformis (histopathology)	(109)

### 红斑和丘疹鳞屑性皮肤病

#### Erythematous and Papulosquamous Dermatoses

图 231	多形红斑 Erythema Multiforme	(110)
图 232	多形红斑(病理) Erythema Multiforme (histopathology)	(110)
图 233	远心性环状红斑 Erythema Annulare Centrifugum	(111)
图 234	回状单纯红斑 Erythema Simplex Gyratum	(111)
图 235	持久性色素异常性红斑 Erythema Dyschromicum Perstans	(112)
图 236	新生儿暂时性萎缩性回状红斑 Erythema Gyratum Atrophicans Transiens Neonatorum	(112)
图 237	寻常型银屑病 Psoriasis Vulgaris	(113)
图 238	寻常型银屑病 Psoriasis Vulgaris	(113)
图 239	寻常型银屑病 Psoriasis Vulgaris	(114)
图 240	寻常型银屑病(病理) Psoriasis Vulgaris (histopathology)	(114)
图 241	泛发性脓疱型银屑病 Generalized Pustular Psoriasis	(115)
图 242	泛发性脓疱型银屑病 Generalized Pustular Psoriasis	(115)
图 243	脓疱型银屑病 Psoriasis Pustulosa	(116)
图 244	脓疱型银屑病(病理) Psoriasis Pustulosa (histopathology)	(116)
图 245	红皮病型银屑病 Erythroderma Psoriaticum	(117)
图 246	关节病型银屑病 Psoriasis Arthropathica	(117)
图 247	副银屑病(大斑块型) Parapsoriasis (plaque form)	(118)
图 248	白色糠疹 Pityriasis Alba	(118)
图 249	玫瑰糠疹 Pityriasis Rosea	(119)
图 250	玫瑰糠疹 Pityriasis Rosea	(119)
图 251	色素性玫瑰疹 Roseola Pigmentosa	(120)

图 252	鳞状毛囊角化病 Keratosis Follicularis Squamosa	(120)
图 253	鳞状毛囊角化病 Keratosis Follicularis Squamosa	(121)
图 254	乳头角化 Hyperkeratosis of Nipple	(121)
图 255	毛发红糠疹 Pityriasis Rubra Pilaris	(122)
图 256	毛发红糠疹 Pityriasis Rubra Pilaris	(122)
图 257	扁平苔藓 Lichen Planus	(123)
图 258	扁平苔藓(病理) Lichen Planus (histopathology)	(123)
图 259	扁平苔藓 Lichen Planus	(124)
图 260	扁平苔藓 Lichen Planus	(124)
图 261	硬化性萎缩性苔藓 Lichen Sclerosus et Atrophicus	(125)
图 262	硬化性萎缩性苔藓(病理) Lichen Sclerosus et Atrophicus (histopathology)	(125)
图 263	光泽苔藓 Lichen Nitidus	(126)
图 264	光泽苔藓(病理) Lichen Nitidus (histopathology)	(126)
图 265	毛发苔藓 Lichen Pilaris	(127)
图 266	小棘苔藓 Lichen Spinulosus	(127)

## 大疱及疱疹性皮肤病

### Vesicular and Bullous Disorders

图 267	寻常型天疱疮 Pemphigus Vulgaris	(128)
图 268	红斑型天疱疮 Pemphigus Erythematosis	(128)
图 269	落叶型天疱疮 Pemphigus Foliaceus	(129)
图 270	落叶型天疱疮(病理) Pemphigus Foliaceus (histopathology)	(129)
图 271	疱疹样天疱疮 Pemphigus Herpetiformis	(130)
图 272	疱疹样天疱疮(病理) Pemphigus Herpetiformis (histopathology)	(130)
图 273	大疱性类天疱疮 Bullous Pemphigoid	(131)
图 274	大疱性类天疱疮 Bullous Pemphigoid	(131)
图 275	大疱性类天疱疮 Bullous Pemphigoid	(131)
图 276	类天疱疮(结节型) Pemphigoid (nodular type)	(132)
图 277	类天疱疮(结节型)(病理) Pemphigoid (nodular type) (histopathology)	(132)
图 278	类天疱疮(小疱型) Pemphigoid (vesicular type)	(132)

- 图 279 儿童良性慢性大疱性皮肤病 Benign Chronic Bullous Dermatitis of Childhood (133)
- 图 280 儿童良性慢性大疱性皮肤病 Benign Chronic Bullous Dermatitis of Childhood (133)
- 图 281 获得性大疱性表皮松解症 Epidermolysis Bullosa Acquisita (134)
- 图 282 连续性肢端皮炎 Acrodermatitis Continua (134)
- 图 283 家族性良性慢性天疱疮 Familial Benign Chronic Pemphigus (135)
- 图 284 家族性良性慢性天疱疮(病理) Familial Benign Chronic Pemphigus (histopathology) (135)
- 图 285 掌跖脓疱病 Palmoplantar Pustulosis (136)
- 图 286 掌跖脓疱病 Palmoplantar Pustulosis (136)
- 图 287 角层下脓疱性皮肤病 Subcorneal Pustular Dermatitis (137)
- 图 288 角层下脓疱性皮肤病(病理) Subcorneal Pustular Dermatitis (histopathology) (137)

### 真皮弹力纤维及萎缩性皮肤病

#### Disorders of Elastic Fiber and Atrophic Dermatoses

- 图 289 弹力纤维性假黄瘤 Pseudoxanthoma Elasticum (138)
- 图 290 弹力纤维性假黄瘤 Pseudoxanthoma Elasticum (138)
- 图 291 眼睑松弛 Blepharochalasis (139)
- 图 292 皮肤弹性过度(Ehlers-Danlas 综合征) Cutis Hyperelastica (Ehlers-Danlas syndrome) (139)
- 图 293 皮肤弹性过度(Ehlers-Danlas 综合征) Cutis Hyperelastica (Ehlers-Danlas syndrome) (139)
- 图 294 萎缩纹 Striae Atrophicae (140)
- 图 295 面部偏侧萎缩 Hemiatrophia Facialis (140)
- 图 296 皮肤松弛症 Anetoderma of Jadassohn-Pellizari (141)
- 图 297 阿洪病与假阿洪病 Ainhum and Pseudo-Ainhum (141)
- 图 298 进行性特发性皮肤萎缩 (Pasini and Pierni) Progressive Idiopathic Atrophoderma (Pasini and Pierni) (142)
- 图 299 萎缩性慢性肢端皮炎 Acrodermatitis Chronica Atrophicans (142)

### 皮肤血管炎

#### Cutaneous Vasculitis

- 图 300 过敏性紫癜 Anaphylactoid Purpura (143)
- 图 301 变应性皮肤血管炎 Allergic Cutaneous Vasculitis (143)



- 图 302 变应性皮肤血管炎 Allergic Cutaneous Vasculitis (144)
- 图 303 变应性皮肤血管炎(病理) Allergic Cutaneous Vasculitis (histopathology) (144)
- 图 304 急性发热性嗜中性皮病 Acute Febrile Neutrophilic Dermatosi (145)
- 图 305 急性发热性嗜中性皮病(病理) Acute Febrile Neutrophilic Dermatosi (histopathology) (145)
- 图 306 急性发热性嗜中性皮病 Acute Febrile Neutrophilic Dermatosi (146)
- 图 307 急性泛发性中毒性脓疱病 Acute Toxic Pustuloderma (146)
- 图 308 结节性红斑 Erythema Nodosum (147)
- 图 309 结节性红斑(病理) Erythema Nodosum (histopathology) (147)
- 图 310 白色萎缩 Atrophic Blanche (148)
- 图 311 白色萎缩(病理) Atrophic Blanche (histopathology) (148)
- 图 312 恶性萎缩性丘疹病(Degos 病) Malignant Atrophic Papulosis (Degos' disease) (149)
- 图 313 急性痘疮样苔藓样糠疹 Pityriasis Lichenoides et Varioliformis Acuta (149)
- 图 314 坏疽性脓皮病 Pyoderma Gangrenosum (150)
- 图 315 坏疽性脓皮病(病理) Pyoderma Gangrenosum (histopathology) (150)
- 图 316 毛细血管扩张性环状紫癜 Purpura Annularis Telangiectodes (151)
- 图 317 色素性紫癜性苔藓样皮病 Pigmented Purpuric Lichenoid Dermatosi (151)

### 皮肤脉管性疾病

#### Cutaneous Vascular Disorders

- 图 318 老年性紫癜 Senile Purpura (152)
- 图 319 网状青斑 Livedo Reticularis (152)
- 图 320 雷诺病 Raynaud's Disease (153)
- 图 321 遗传性出血性毛细血管扩张症 Hereditary Haemorrhagic Telangiectasia (153)
- 图 322 静脉湖 Venous Lakes (154)
- 图 323 静脉曲张综合征 Varicose Vein Syndrome (154)

### 皮下脂肪组织疾病及非感染性肉芽肿

#### Disorders of Subcutaneous Fat and Non-infectious Granuloma

- 图 324 组织细胞吞噬性脂膜炎 Cytophagic Histiocytic Panniculiti (155)