

畜禽疾病识别与防治 彩色图册



CHU
QIN

JIBING SHIBIE YU FANGZHI CAISE TUGE

畜禽疾病识别与防治 彩色图册

刘 鑫 邵 莹 彭吉生编写

江西科学技术出版社出版

畜禽疾病识别与防治彩色图册

刘鑫 邵莹 彭吉生编写

江西科学技术出版社出版

(南昌市新魏路)

江西省新华书店发行 江西新华印刷厂印刷

开本787×1092 1/32 印张4.625 插页28 字数10万

1990年9月第1版 1990年9月第1次印刷

印数1—8,000

ISBN 7-5390-0344-8/S·93 定价: 4.60元



彩图1 牛口蹄疫，口腔、蹄部水疱



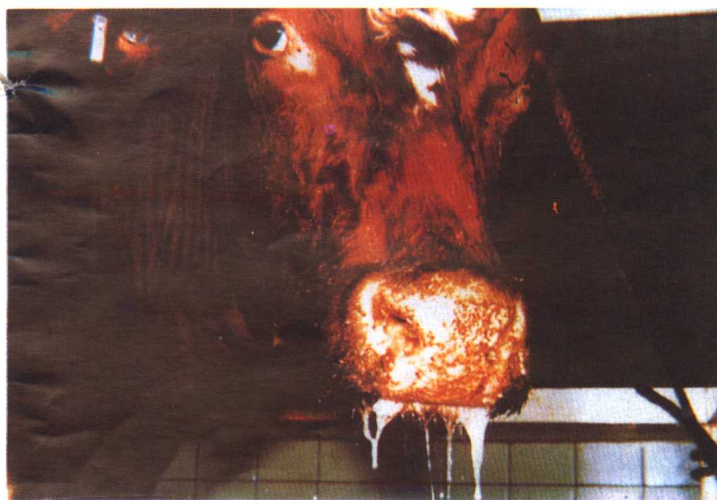

彩图2 牛口蹄疫，泡沫状口涎



彩图3 牛白血病，淋巴结肿大



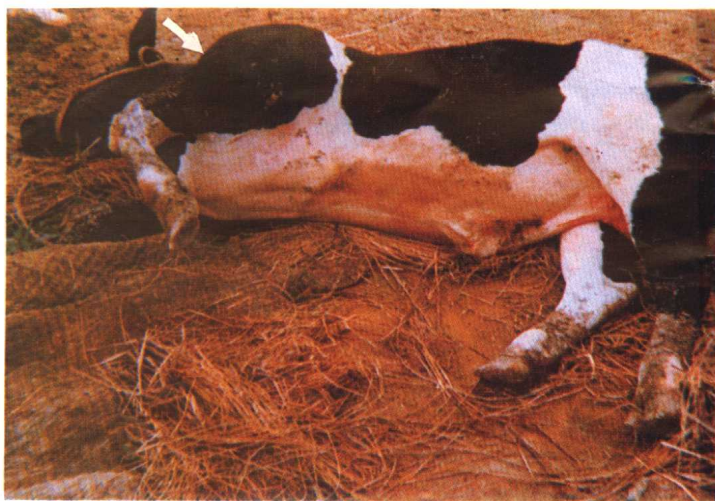

彩图4 牛气肿疽，左前肢肩部气性肿胀



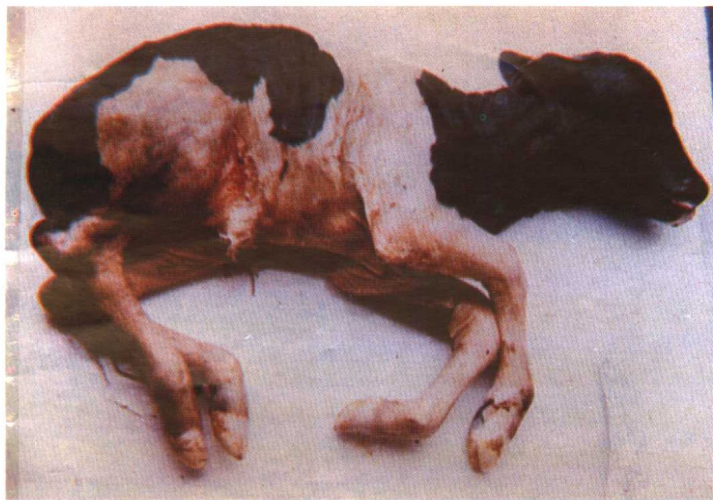

彩图5 牛布氏杆菌病，流产的胎儿



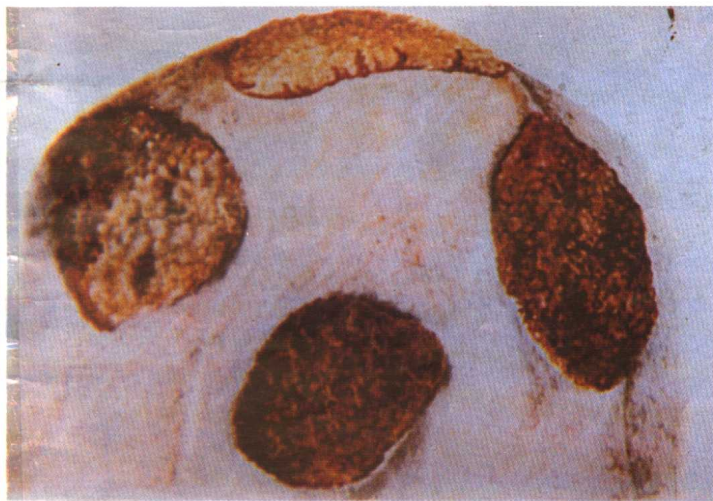

彩图6 牛布氏杆菌病，胎膜绒毛被纤维脓性物所覆盖



彩图7 牛炭疽病，天然孔出血



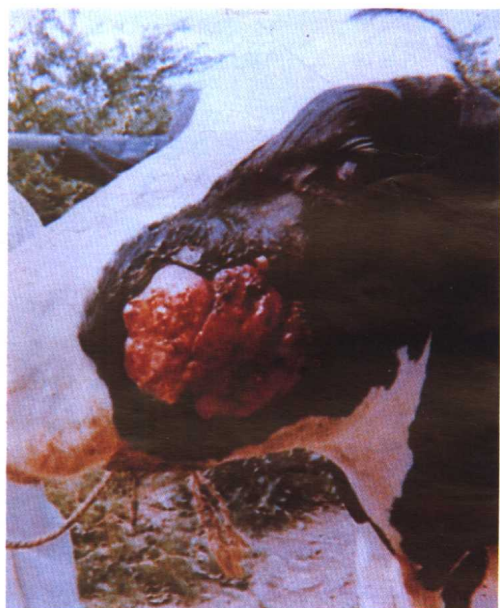

彩图8 牛放线菌病，上颌骨放线菌肿



彩图9 牛传染性角膜结膜炎，左眼红肿



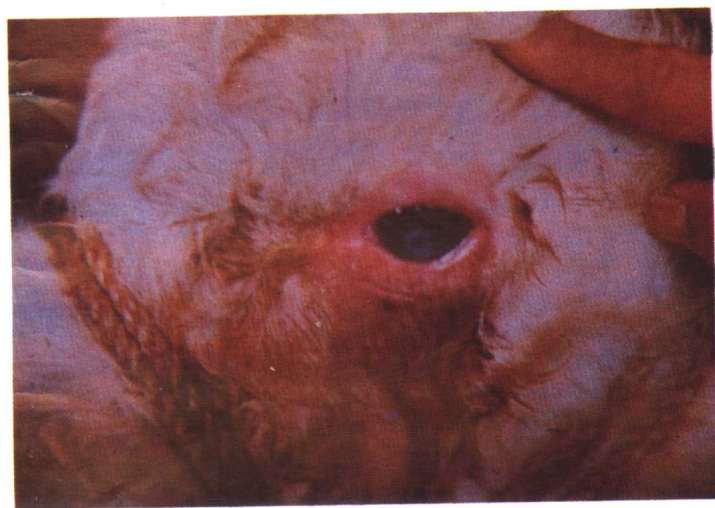

彩图10 牛传染性角膜结膜炎，角膜浑浊



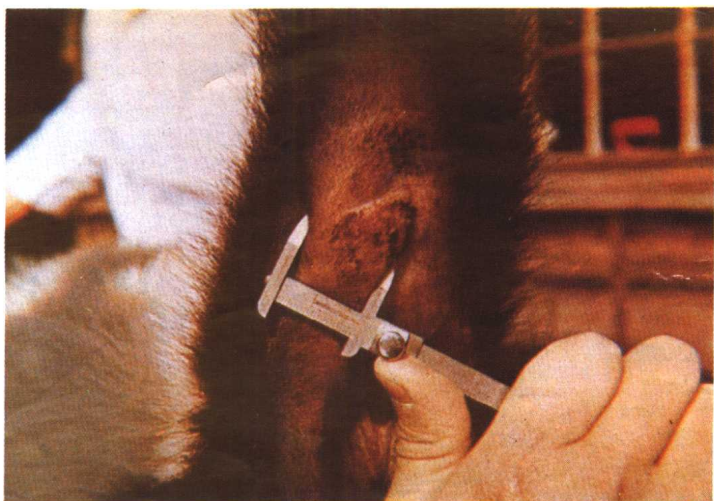

彩图11 牛结核病，尾根部结核菌素注射后出现肿胀



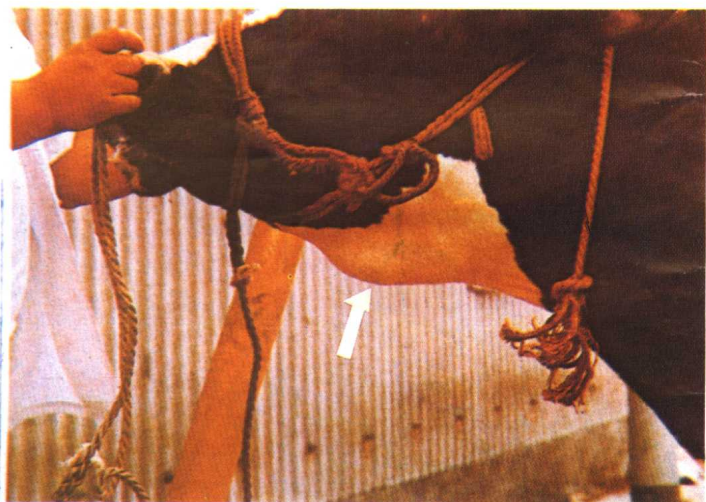

彩图12 牛副结核病，颌下水肿



彩图13 牛脑炎，低头斜颈



彩图14 牛创伤性心包炎，颈静脉怒张，下颌、胸前水肿



彩图15 牛真胃变位，
左膝部下陷，季肋部
隆起



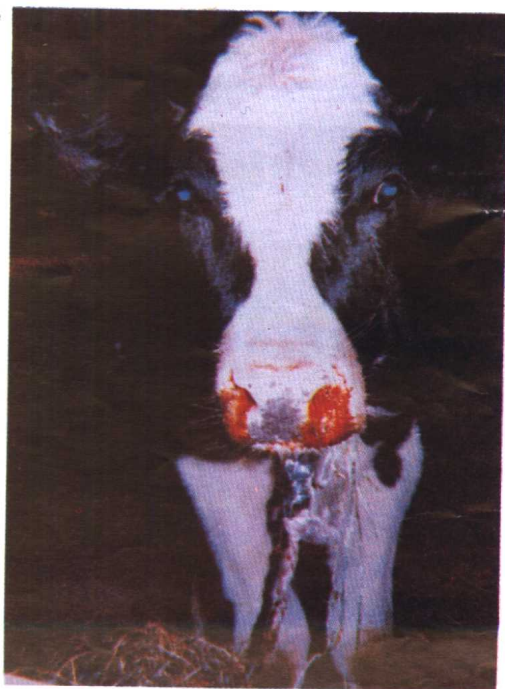

彩图16 牛鼻出血



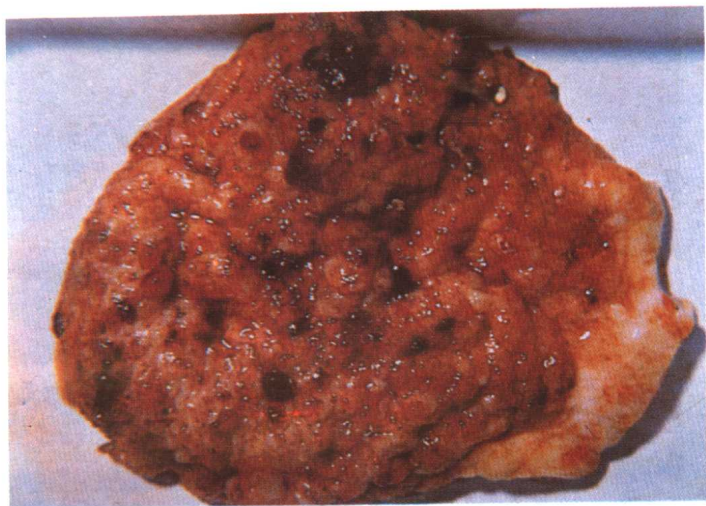

彩图17 牛慢性血尿病，膀胱粘膜乳头状突起

彩图18 牛腕前粘液囊炎

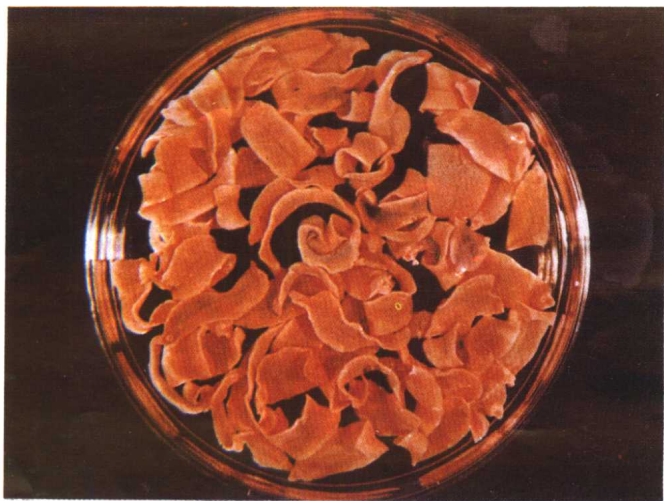

彩图19 牛肝片吸虫
(新鲜虫体)



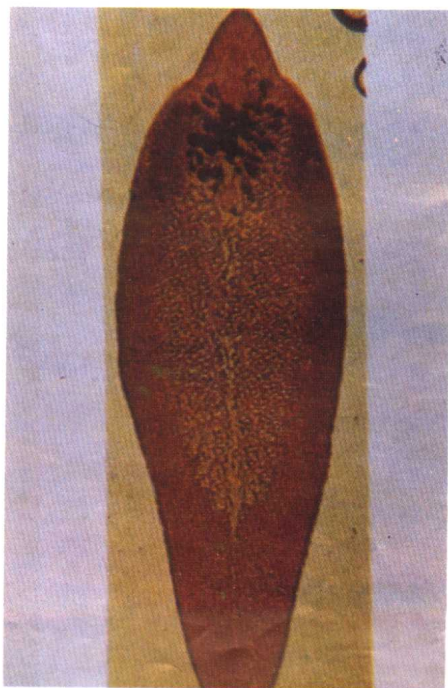

彩图20 牛肝片吸虫
(压片虫体)



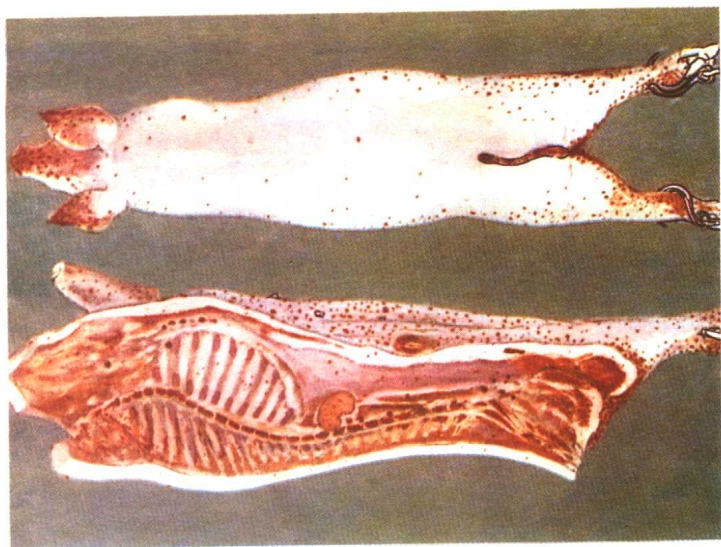

彩图21 猪瘟，肉体的出血病变

彩图22 败血型猪丹毒，皮肤红斑

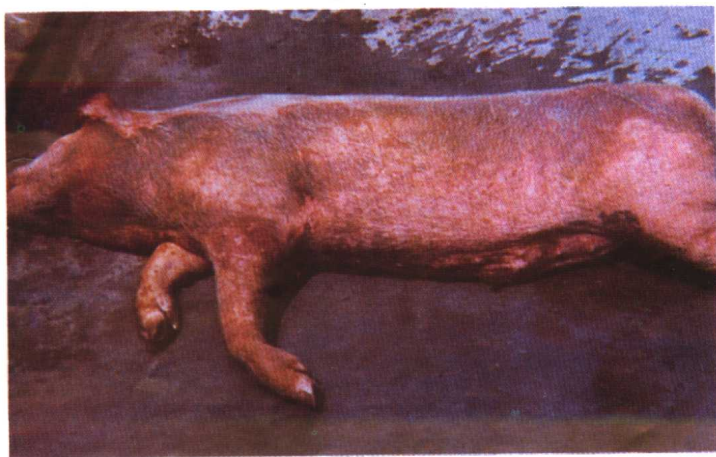

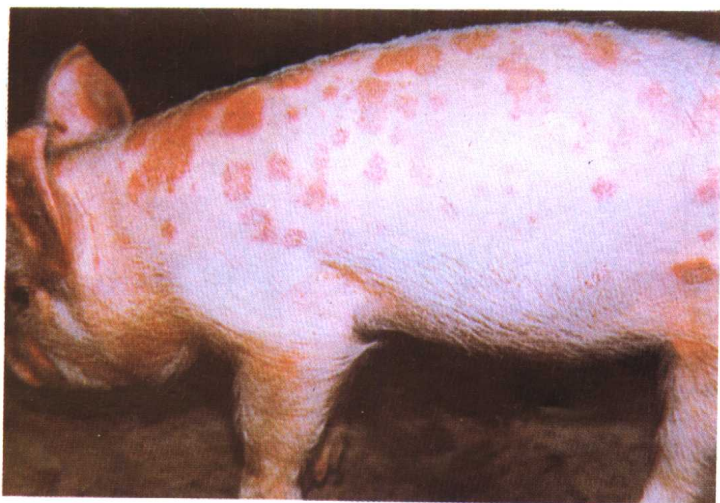

彩图23 疹块型猪丹毒，皮肤疹块



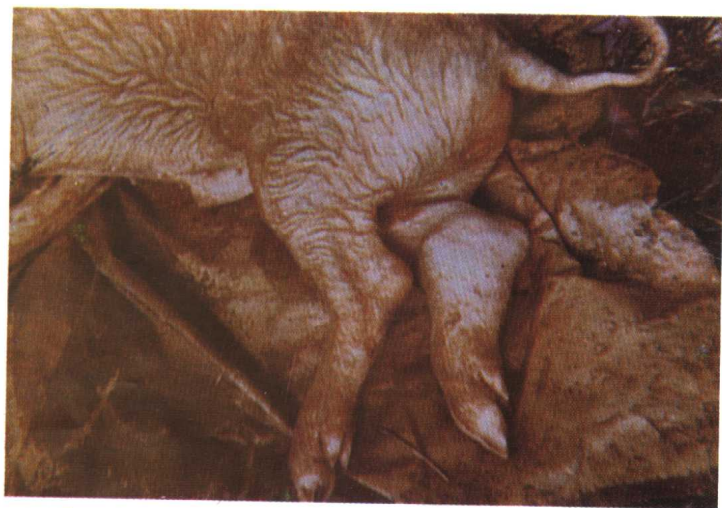

彩图24 慢性型猪丹毒，关节肿大



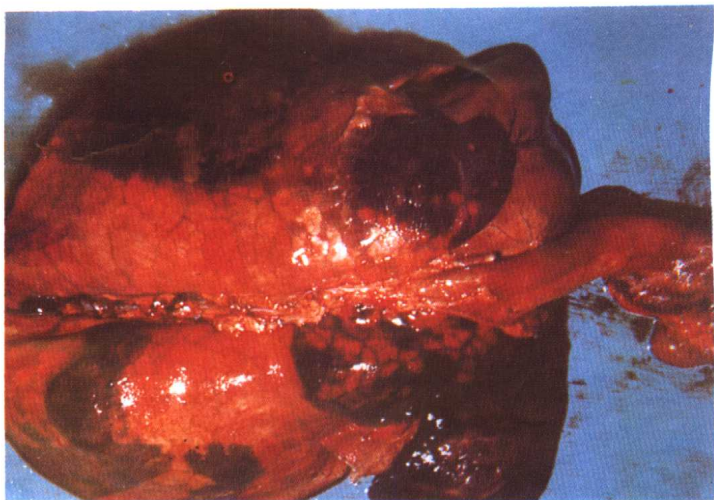

彩图25 猪肺疫，肺的病变



彩图26 仔猪白痢病，全身被毛沾污白色粪便



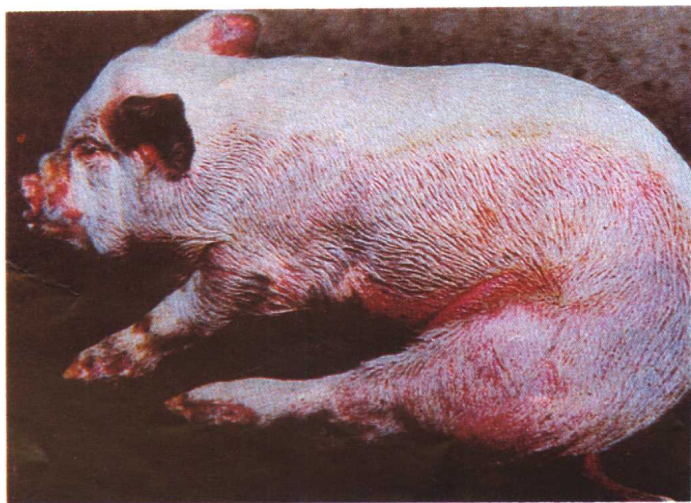

彩图27 仔猪副伤寒，耳、胸腹部皮肤呈蓝紫色



彩图28 血痢病，体后部及地面上血性稀粪沾污