

图解皮肤病性病手册

Tu jie pi fu bing xing bing shou ce

虞瑞尧 编著



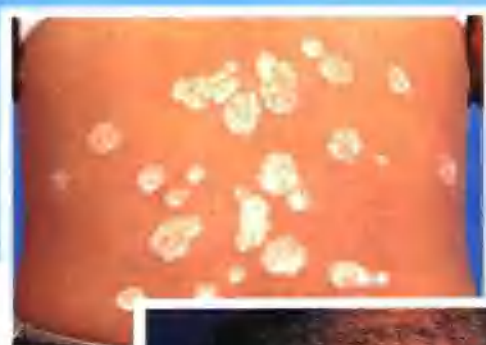

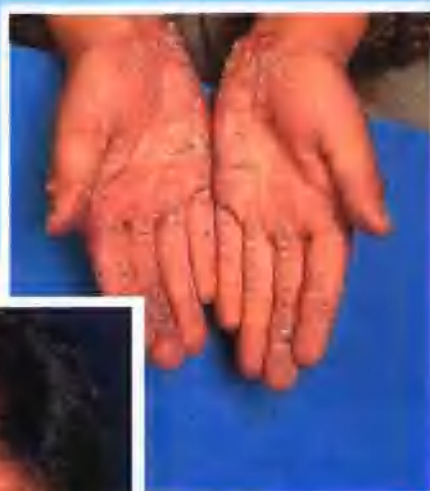

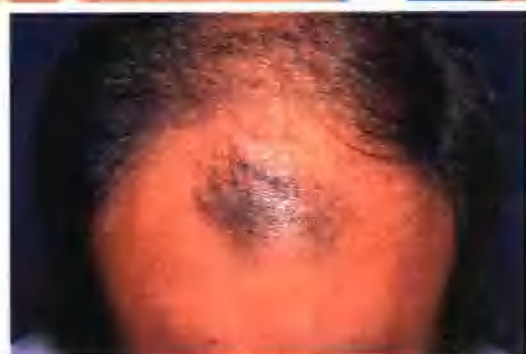

华夏出版社

图解皮肤病性病手册

虞瑞尧 编著

华夏出版社

图书在版编目(CIP)数据

图解皮肤病性病手册/虞瑞尧编著. - 北京: 华夏出版社,
2002.1

ISBN 7-5080-2368-4

I. 图… II. 虞… III. ①皮肤病-图谱 ②性病-图谱
IV. R75-64

中国版本图书馆 CIP 数据核字(2001)第 091174 号

华夏出版社出版发行

(北京东直门外香河园北里4号 邮编:100028)

新华书店经销

中国科学院印刷厂印刷

880×1230 1/32 开本 10.75 印张 448 千字

2002 年 1 月北京第 1 版 2002 年 1 月北京第 1 次印刷

定价:58.00 元

本版图书凡印刷、装订错误,可及时向我社发行部调换



虞瑞尧,主任医师,教授,1933年2月出生于上海,1956年毕业于哈尔滨医科大学医疗系,1956~2001年在解放军总医院皮肤科任职(原皮肤科主任)。中国性病艾滋病基金会副秘书长、常务理事,中国性病艾滋病预防协会理事,香港梦妮坦集团名誉教授,中华全国工商业联合会美容化妆品业商会常务副会长、专家组组长。

从事皮肤病、性病诊疗工作、医学美容工作40余年,擅长于老年皮肤病的诊疗工作。1957年赴云南普查普治性病;1978年出版《常见皮肤病彩色图谱》(人民卫生出版社出版)而荣立三等功;1986年赴云南前线参加中越边境自卫反击战,总结出“亚热带野战皮肤病综合防治”经验,荣立三等功,并获国家科技进步三等奖。因医疗工作成绩卓著而享受政府特殊津贴。

1988年和1994年出版《皮肤病彩色图谱》第1版、第2版(科学出版社出版),1999年出版《常见皮肤病彩色图谱》第2版,1999年出版《现代皮肤病学彩色图谱》(人民军医出版社出版),1999年出版《中国皮肤病性病图鉴》与

光盘(人民卫生出版社出版,获 1999 年全国优秀科技图书奖二等奖),2000 年出版《部位皮肤病彩色图谱》(中国医药科技出版社出版),《性传播疾病病症处治彩色图谱》(军事医学科学出版社出版)等。先后出版学术著作 20 余部,发表论文 350 余篇。任第 3 届皮肤性病委员会主任委员、3 届国家卫生部新药审评评委、总后卫生部 4 届新药审评评委,为 8 个国际性和地区性皮肤性病学会会员。

近 10 余年来进行美容皮肤科学 (Cosmetic dermatology) 的临床研究工作,先后开展阿尔法羟酸(果酸)嫩肤、除皱研究,取得了一些经验;近两年来在 A 型肉毒毒素(衡力)注射除皱方面成绩显著,获“20 世纪末影响中国美容业科技医学专家奖”、2000 年国际北京减肥大会“减肥健康贡献奖”、2000 年中国国际美容时尚周“世纪专家成就奖”等奖项。

前 言

《图解皮肤病性病手册》是华夏版临床学科图解手册浓缩系列丛书之一,它的主要对象为广大的全科医生、基层医生及皮肤性病科初中级医生。全科医生和基层医生工作的对象是最基层的老百姓,应具备各专科的基本知识,对各专科的常见、多发病有一定的诊疗水平。皮肤性病科是临床医学中就诊病人较多的科室。一年四季都有不同的皮肤病,不论是儿童、还是老年人,都会发生各种各样的皮肤病。皮肤性病的病种非常繁复,如性传播疾病(STD)是一种社会病,国内发病率每年以 15% 的速度递增,它又是艾滋病(AIDS)的温床。国内艾滋病的发病率每年以 30% 的速度递增,因此皮肤性病科的业务范围相当广泛。临床医学是一门实践医学,一位好的临床医生要在临床第一线终生参加临床实际诊疗工作,在工作中积累经验,并结合临床实践孜孜不倦地阅读大量的书籍和期刊杂志。只有充实理论知识,临床水平才能不断提高。我自 1956 年医科大毕业之后,在解放军总医院皮肤科工作了 40 余年,积累了丰富的临床经验和大量的临床资料,为传授个人的点滴临床经验,应华夏出版社之邀,撰写了这本“手册”。相信本书会对广大全科医生、基层医生及皮肤性病科初中级医生的临床实践具有指导作用。希望广大读者对本“手册”提出宝贵意见,我们将在再版时采纳,修正。

虞瑞尧

2000 年 8 月 30 日

(北京,100853)

目 录

第1章 皮肤病基本损害	2	疔和疔病	48
第2章 病毒性皮肤病	32	痈	48
皮肤黏膜淋巴结综合征	32	葡萄球菌性汗孔周围炎及	
单纯疱疹	32	汗腺脓肿	50
带状疱疹	32	化脓性汗腺炎	50
水痘	34	慢性乳头状溃疡性脓皮病 ..	50
水痘样疹	34	甲沟炎	52
传染性软疣	34	葡萄球菌性皮肤烫伤样综合征	
寻常疣	36		52
甲周疣	36	第4章 杆菌性皮肤病	54
跖疣	36	瘤型麻风	54
扁平疣	38	结核样型麻风	54
疣状表皮发育不良	38	界线类偏结核样型麻风	54
传染性红斑	38	组织样麻风瘤	56
小儿丘疹性肢端皮炎	40	寻常狼疮	56
手足口病	40	疣状皮肤结核	58
麻疹	42	瘰癧性皮肤结核	58
风疹	42	阴茎结核疹	58
第3章 球菌性皮肤病	44	丹毒	60
脓疱病	44	类丹毒	60
表浅性脓疱性毛囊炎	44	慢性蜂窝织炎	60
深脓疱病	44	腋毛癣	62
单纯性毛囊炎	46	游泳池肉芽肿	62
项部疤痕疙瘩性毛囊炎	46	红癣	62
脓肿穿掘性头部毛囊周围炎		第5章 真菌性疾病	64
.....	46	头癣	64
须疮	48	体癣和股癣	64
		猫癣	66

难辨认癣	66
手足癣	68
甲真菌病	70
花斑癣	70
糠秕孢子菌性毛囊炎	70
糠秕孢子菌性垢着症	72
念珠菌性指间糜烂	72
念珠菌性口腔炎	72
念珠菌性龟头炎	74
念珠菌性女阴阴道炎	74
念珠菌性甲沟炎	74
孢子丝菌病	76
着色芽生菌病	76
真菌性角膜炎	78

第6章 寄生虫昆虫动物性皮肤病

.....	80
匍行疹	80
皮肤利什曼病	80
叮咬皮炎	80
恙螨叮咬	82
虱病	82
隐翅虫皮炎	82
疥疮	84
毛囊皮脂螨病	86

第7章 性传播疾病

梅毒	88
淋病	94
非淋菌性尿道炎	94
尖锐湿疣	96
性病性淋巴肉芽肿	96
生殖器疱疹	98
软下疳	98
艾滋病	100

第8章 过敏性与变应性皮肤病

.....	102
变应性接触性皮炎	102
刺激性接触性皮炎	102
化妆品皮炎	104
眼镜架皮炎	106
皮质类固醇激素皮炎	106
染料皮炎	106
染发皮炎	108
芒果皮炎	108
除臭剂皮炎	108
汞剂皮炎	108
敌敌畏皮炎	110
塑料橡胶凉鞋鞋皮炎	110
传染性湿疹样皮炎	110
自身敏感性皮炎	112
理发师皮炎	112
尿布皮炎	112
湿疹	114
婴儿湿疹	114
婴儿脂溢性湿疹	116
胫胝性湿疹	116
家庭主妇湿疹	116
皮脂缺乏性湿疹	118
钱币状湿疹	118
异位性皮炎	118
荨麻疹	120
血管性水肿	120
皮肤划痕症	120
乙酰胆碱性荨麻疹	122
丘疹性荨麻疹	122

第9章 药物变态反应

痤疮样皮疹	124
急性发疹型泛发性脓疱病	124

大疱性发疹	124	第 11 章 神经性皮肤病	148
多形红斑或重型多形红斑样 皮疹	124	神经性皮炎	148
斑疹	126	播散性神经性皮炎	148
剥脱性皮炎与红皮病	128	渗出性盘状苔藓样皮炎	148
固定性药疹	128	单纯性痒疹	150
多毛症	130	结节性痒疹	150
苔藓样皮疹	130	皮肤瘙痒症	150
红斑狼疮样综合征	130	冬季瘙痒症	152
光敏反应	132	女阴瘙痒症	152
色素沉着	132	阴囊瘙痒症	152
玫瑰糠疹样皮疹	132	肛门瘙痒症	152
紫癜	134	人工性皮炎	154
中毒性表皮坏死松解症	134	扁平苔藓	154
药物性荨麻疹	136	硬化萎缩性苔藓	156
第 10 章 物理性皮肤病	138	光泽苔藓	156
烫伤	138	线状苔藓	158
粟粒疹	138	尖锐红色苔藓	158
火激红斑	138	念珠状红苔藓	160
冻疮	138	第 12 章 红斑性皮肤病	160
冻伤	140	掌红斑	160
肢端紫绀症	140	多形红斑	160
晒伤	140	新生儿中毒性红斑	160
光化性皮炎	142	酒性红斑	160
多形日光疹	142	边缘性红斑	162
痘疮样水疱病	142	离心性环状红斑	162
胶样粟丘疹	142	风湿性圆形红斑	162
放射性皮炎	144	游走性慢性红斑	164
胼胝	144	持久性隆起性红斑	164
鸡眼	144	结节性红斑	164
黑踵	146	硬结性红斑	166
爆物沉着症	146	急性发热性嗜中性皮病	166
手足皸裂	146	第 13 章 红斑鳞屑性皮肤病	168
		玫瑰糠疹	168

银屑病	168	进行性对称性红斑角化症	188
红皮病性银屑病	170	疣状肢端角化症	188
关节病性银屑病	170	剥脱性角质松解症	188
脓疱性银屑病	172	可变性红斑角皮病	190
副银屑病	172	播散性浅表性光化性汗管 角化症	190
红皮病	172	砷剂角化症	190
毛发红糠疹	172	第 16 章 遗传性皮肤病	192
急性痘疮样苔藓状糠疹	174	毛囊角化症	192
正圆形秕糠疹	174	鱼鳞病	192
第 14 章 营养代谢障碍病	176	汗管角化症	192
维生素 A 缺乏症	176	掌跖角化症	194
核黄素缺乏症	176	着色性干皮病	194
烟酸缺乏症	176	结节性硬化症	194
肠病性肢端皮炎	178	色素失禁症	196
皮肤淀粉样变苔藓	178	神经纤维瘤病	196
胫前黏液性水肿	178	大疱性表皮松解症	198
黏液水肿性苔藓	180	先天性外胚叶发育不全	200
指(趾)端黏液性囊肿	180	慢性良性家族性天疱疮	200
睑黄疣	180	先天性厚甲症	200
黄色瘤病	180	第 17 章 大疱性皮肤病	202
幼年性黄色肉芽肿	182	寻常性天疱疮	202
弹性假性黄色瘤	182	伴肿瘤性天疱疮	202
类脂质渐进性坏死	182	大疱性类天疱疮	202
卟啉病	184	限局性类天疱疮	204
胡萝卜素血症	184	疤痕性类天疱疮	204
硬肿病	184	疱疹样皮炎	204
弥漫性躯体血管角化瘤	184	获得性大疱性表皮松解症	204
第 15 章 角化性皮肤病	186	妊娠疱疹	206
鳞状毛囊角化症	186	儿童慢性大疱性皮肤病	206
毛周角化症	186	疱疹样脓疱病	206
小棘苔藓	186	角层下脓疱性皮肤病	208
面颈部毛囊性红斑黑变病	186		
融合性网状乳头瘤病	188		

连续性肢端皮炎	208	张症	228
掌跖脓疱病	208	遗传性出血性毛细血管扩	
第 18 章 结缔组织病	210	张症	230
盘状红斑狼疮	210	血管萎缩性皮肤异色症	230
系统性红斑狼疮	210	坏疽性脓皮病	230
限局性硬皮病	212	第 20 章 色素性皮肤病	232
进行性系统性硬皮病	212	蒙古斑	232
嗜酸性筋膜炎	214	雀斑	232
皮炎炎	214	老年性雀斑	232
无肌炎性皮炎	214	黄褐斑	232
混合结缔组织病	216	色素沉着-肠息肉综合征	
弹力过度性皮肤	216		234
皮肤松垂	216	西互特皮肤异色症	234
膨胀纹	218	瑞尔黑变病	234
斑状皮肤萎缩	218	焦油黑变病	236
进行性特发性皮肤萎缩症		多发性斑状黑皮病	236
.....	220	重金属色素沉着症	236
慢性萎缩性肢端皮炎	220	多发性小痣综合征	236
第 19 章 血管性皮肤病	222	遗传性对称性色素异常症	
雷诺病	222		238
网状青斑	222	白癩风	238
血小板减少性紫癜	222	白化病	238
暴发性紫癜	224	贫血性痣	238
过敏性紫癜	224	咖啡斑	240
进行性色素性皮肤病	224	离心性后天性白斑	240
色素性紫癜性苔藓样皮炎		炎症后白斑症	240
.....	224	第 21 章 皮肤附属器疾病 ...	242
瘀滞性皮炎	226	斑秃	242
变应性皮肤血管炎	226	雄激素性脱发	242
荨麻疹性血管炎	226	多毛症	242
血栓闭塞性脉管炎	228	多汗症	244
结节性脉管炎	228	汗疱疹	244
结节性多动脉炎	228	鼻红粒病	244
泛发性特发性毛细血管扩		大汗腺性痒疹	244

杵状指	244	干燥闭塞性龟头炎	264
反甲	246	固定性药疹	266
纵行黑甲	246	鲍温样丘疹病	266
甲分离症	246	增殖性红斑	266
白甲	246	阴茎癌	266
痤疮	248	阴囊皮炎	268
单纯糠疹	248	乳房外帕杰病	268
头皮糠疹	248	女阴假性湿疣	268
酒渣鼻	250	女阴神经性皮炎	270
颜面播散性粟粒狼疮	250	急性女阴溃疡	270
脂溢性皮炎	252	慢性外阴营养不良症	270
口周皮炎	252	第 24 章 皮肤良性肿瘤	272
第 22 章 黏膜疾病	254	线状表皮痣	272
剥脱性唇炎	254	色素痣	272
慢性唇炎	254	疣状痣	272
光化性唇炎	254	色素性毛表皮痣	272
文唇后唇炎	254	太田痣	274
腺性唇炎	256	黑头粉刺痣	274
药物引起唇溃疡	256	表皮囊肿	274
肉芽肿性唇炎	256	毛发上皮瘤	274
口腔扁平苔藓	258	汗管瘤	276
地图舌	258	皮脂腺痣	276
皱襞舌	258	多发性脂囊瘤	276
黑毛舌	258	指节垫	276
糙皮病性舌炎	260	软纤维瘤	278
巨舌症	260	疤痕疙瘩	278
复发性口疮	260	血管瘤	278
白塞病	260	血管角皮瘤	280
黏膜白斑	262	化脓性肉芽肿	280
齿龈增生	262	淋巴管瘤	280
第 23 章 外生殖器皮肤病	264	脂肪瘤	280
寻常性龟头炎	264	神经纤维瘤	282
珍珠阴茎丘疹	264	皮肤平滑肌瘤	282
阴茎接触性皮炎	264	甲下外生骨疣	282

第 25 章 皮肤恶性肿瘤	284	老年性光化弹力纤维病	298
疤痕癌	284	静脉湖	298
基底细胞癌	284	老年性血管瘤	300
鳞状细胞癌	284	阴囊血管角皮瘤	300
帕杰病	286	老年性皮脂腺增生	300
鲍温病	286	皮赘	300
隆突性皮肤纤维肉瘤	286	脂溢性角化症	302
蕈样肉芽肿	286	皮角	302
皮肤 B 细胞性淋巴瘤	288	角化棘皮瘤	302
恶性组织细胞增生症	288	光化性角化症	304
恶性黑素瘤	290	第 27 章 系统性疾病之皮肤表现	
卡波齐肉瘤	290		306
血管肉瘤	290	糖尿病皮肤表现	306
何杰金病	292	丙型肝炎病毒感染	306
皮肤转移癌	292	继发性系统性淀粉样变	306
第 26 章 老年皮肤病	294	库兴综合征	308
老年性白发	294	肥大细胞增生症	308
老年性紫癜	294	胰高糖素瘤综合征	310
老年性冬季皮肤瘙痒症	294	恶性肿瘤皮肤表现	310
老年性皮肤萎缩	296	恶性黑棘皮病	312
老年性毛细血管扩张	296	Sezary 综合征	314
老年性色素斑	296	中文病名索引	316
项部菱形皮肤	298	英文病名索引	322
老年性点状白斑	298		



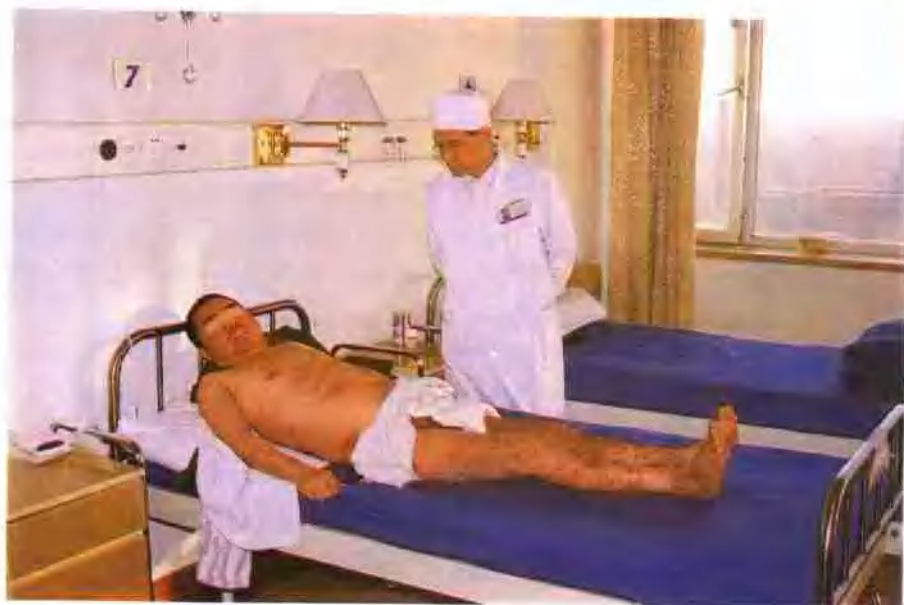

作者在病房诊治病人

第1章 皮肤病基本损害

(essential of skin lesions)

皮肤性病科医生的基本功是辨认各种各样的皮肤损害(skin lesions)。只有在正确认清皮肤损害的基础上,才能进一步做出正确的诊断。只有正确地诊断,才能正确地治疗。本章详细地介绍各种皮肤病基本皮损。

1. 红斑(erythema):是指皮肤上呈现红色的斑,既不高起,也不凹陷、更无毛细血管扩张、也不发热,只是皮肤充血,表面光滑,润泽,手指压之呈现白色条状,无自觉症状。(图 1-1)

2. 炎性红斑(erythema inflammatory):因各种原因,如物理、化学、机械、微生物感染等引起皮肤发炎。皮肤首先表现为潮红、充血、皮肤温度升高,压之可退色,如晒斑等。(图 1-2)

3. 离心性红斑(erythema centrifugum):炎性红斑由于机体自身修复能力使皮损逐渐吸收好转,而活动性边缘又向外扩

大,呈离心性红斑局面。如见于离心性环状红斑。(图 1-3)

4. 渗出性红斑(erythema exudativum):炎症性红斑,当炎性渗出物较多、较重时,红斑的中央有许多渗出液积聚,呈现特殊的虹彩状或靶状。渗出物中常有红细胞,故色较深。多见于多形渗出性红斑。(图 1-4)

5. 浸润性红斑(erythema infiltration):血管炎、恶性肿瘤细胞等浸润到真皮浅层,同时伴有毛细血管炎症。红斑加深、变硬,深达真皮层以下,并呈红色,触之稍硬。如急性发热性嗜中性皮病。(图 1-5)

6. 色素沉着(hyperpigmentation):因炎症刺激、内分泌紊乱或物理性作用(如日晒)、特发性原因,皮肤上黑色素沉积加重,皮肤呈现深褐色或黑色。它可以是局限性,也可为全身性。如见于固定性药疹后色素斑。(图 1-6)



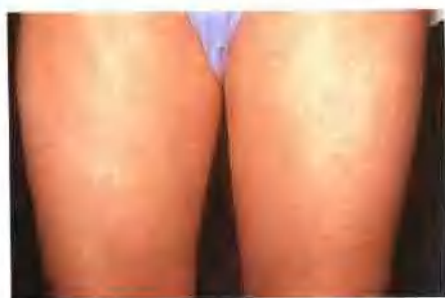

图 1-1 红斑



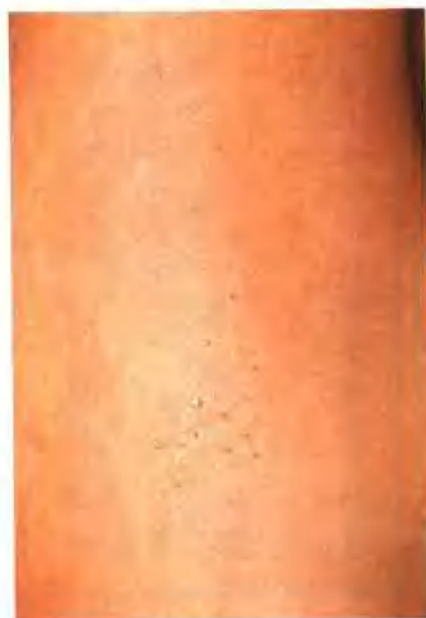

图 1-2 炎性红斑



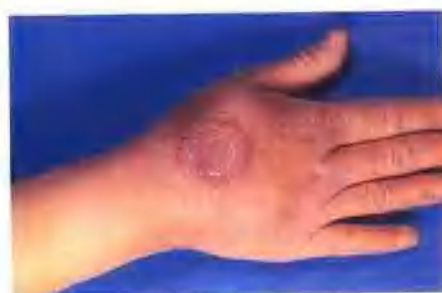

图 1-3 离心性红斑



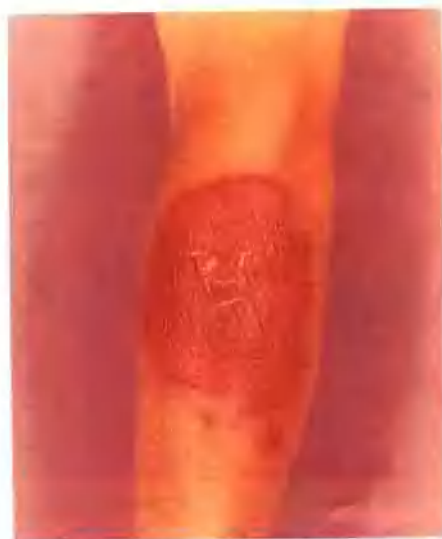

图 1-5 浸润性红斑



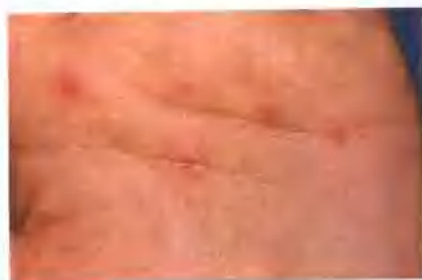

图 1-4 渗出性红斑



图 1-6 色素沉着

7. 色素减退(hypopigmentation):因各种炎症、外伤及皮肤病后皮肤上残留白色斑片,比正常皮肤颜色浅一些,不是全部脱色。可以是一过性,也可以是永久性。如花斑癣后白斑。(图 1-7)

8. 色素脱失(depigmentation):在病态情况下或外界某些化学物质作用下使表皮深层黑素细胞不能形成黑素颗粒,使正常皮肤上之色素脱失,而使皮肤发白。常见于白癜风。(图 1-8)

9. 色素失禁(incontinence of pigment):基底细胞受到损伤,其中的黑素细胞受到影响,使原本在基底层的黑素颗粒消失或减少,而真皮浅层黑素颗粒增多和聚积。皮肤上呈现奇形怪状的色素沉着斑。见于色素失禁症。(图 1-9)

10. 皮肤异色(poikiloderma):本损害特指在皮肤上有色素沉着、色素减退、轻度皮肤萎缩并伴毛细血管扩张。因此,皮肤既发红,又有色素异常,有些像网状。见于皮肤异色症。(图 1-10)

11. 文身或火药沾染 (tattoo or accident tattoo):人为地将各种色素刺进皮肤中称为文身。在意外事故或战事状态下,粉尘、颗粒溅入皮肤里,呈现各种颜色图案或杂乱的分布。见于火药沾染。(图 1-11)

12. 毛细血管扩张 (telangiectasia):各种物理、化学、遗传性或皮肤病等原因,使表皮层下真皮浅层毛细血管扩张,一般呈长条状或网状,使皮肤发红,多发于面部。如特发性毛细血管扩张症。(图 1-12)