手足

SHOU ZU
CHANGJIAN PIFUBING
FANGZHI

常见皮肤病防治

◎ 虞瑞尧 编著



金盾出版社

手足

中国疾病预防控制中心
中国疾病预防控制中心
中国疾病预防控制中心

常见皮肤病防治

中国疾病预防控制中心 编



中国疾病预防控制中心

手足常见皮肤病防治

虞瑞尧 编著

金盾出版社

内 容 提 要

本书分为二十二章,介绍了166种手足常见皮肤病的症状、诊断、鉴别诊断、治疗与用药原则等知识,并附有相关疾病的彩色图片予以说明,图文并茂,科学实用,适合基层医生和手足皮肤病患者阅读参考。

图书在版编目(CIP)数据

手足常见皮肤病防治/虞瑞尧编著. -- 北京:金盾出版社, 2010.11

ISBN 978-7-5082-6264-2

I. ①手… II. ①虞… III. ①手—皮肤病—防治②足—皮肤病—防治 IV. ①R751

中国版本图书馆 CIP 数据核字(2010)第 039448 号

金盾出版社出版、总发行

北京太平路5号(地铁万寿路站往南)

邮政编码:100036 电话:68214039 83219215

传真:68276683 网址:www.jdcbs.cn

封面印刷:北京凌奇印刷有限责任公司

彩页正文印刷:北京印刷一厂

装订:兴浩装订厂

各地新华书店经销

开本:850×1168 1/32 印张:6.75 彩页:32页 字数:150千字

2010年11月第1版第1次印刷

印数:1~8000册 定价:15.00元

(凡购买金盾出版社的图书,如有缺页、
倒页、脱页者,本社发行部负责调换)



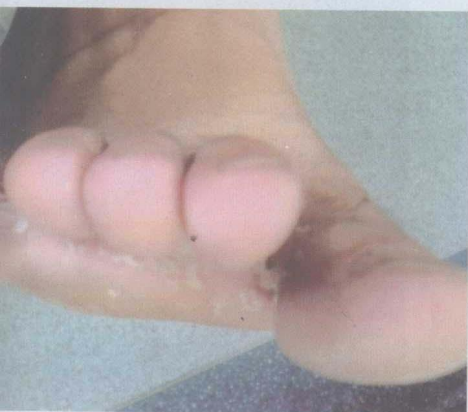

彩图1-2 足 癣



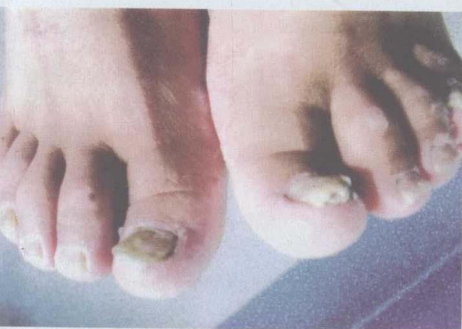

彩图1-4 趾甲甲癣



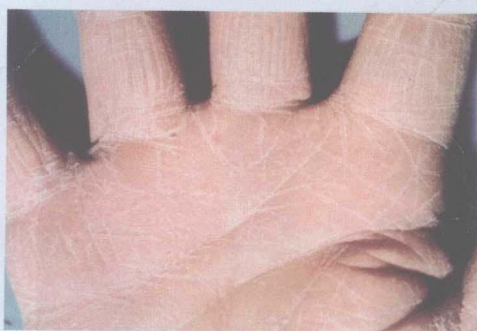

彩图1-1 手 癣



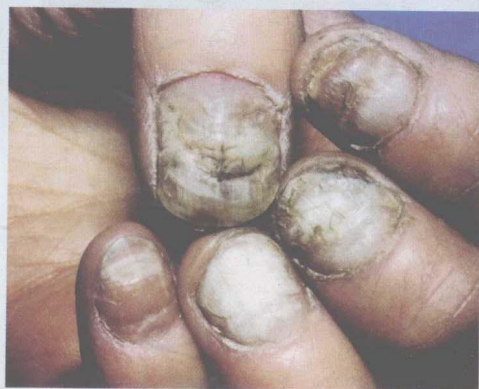

彩图1-3 指甲甲癣



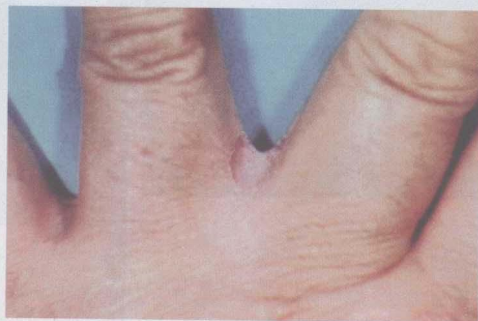

彩图1-5 皮肤念珠菌病

彩图3-2 寻常狼疮



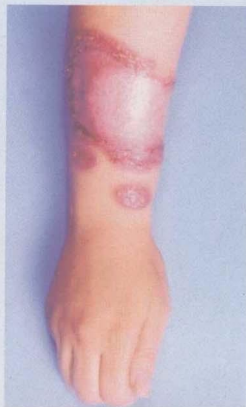

彩图3-3 疣状皮肤结核

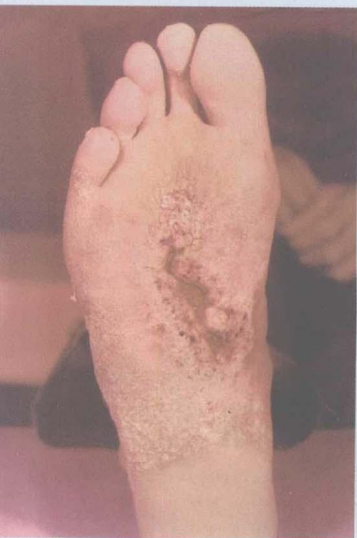

彩图3-4 游泳池肉芽肿



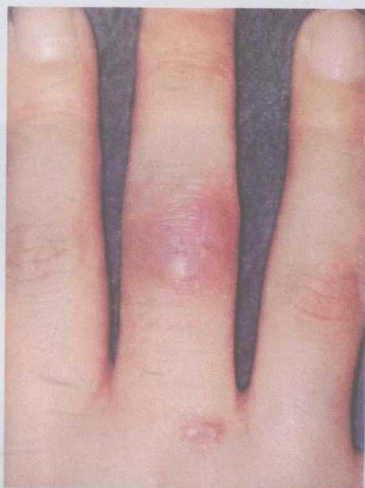

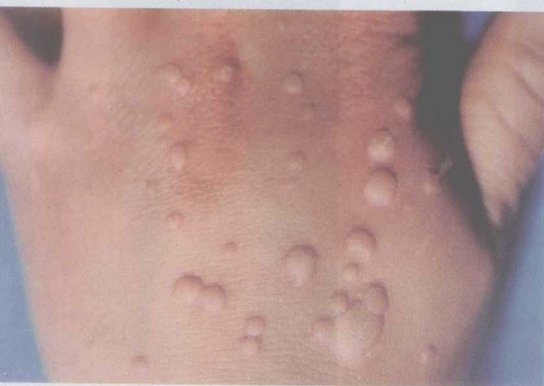

彩图4-1 寻常疣

彩图4-2 跖疣

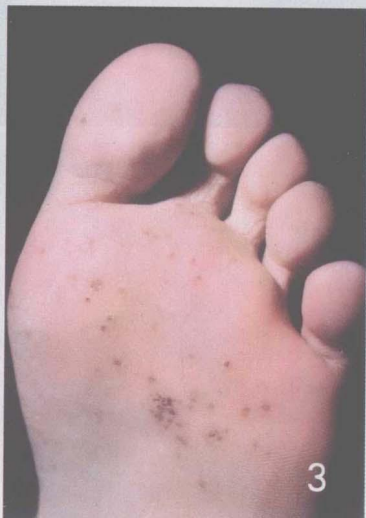

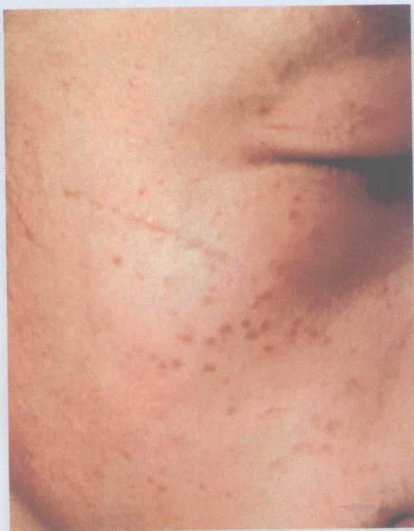

彩图4-3 扁平疣



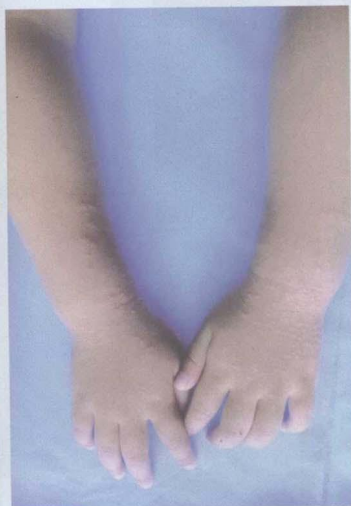

彩图4-4 儿童丘疹性肢端皮炎



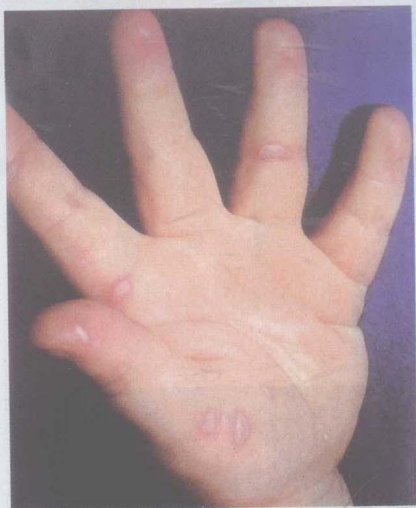

彩图4-5 手-足-口病手部疱疹



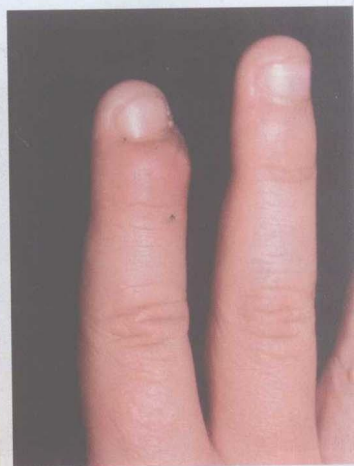

彩图4-7 疱疹性瘰疽



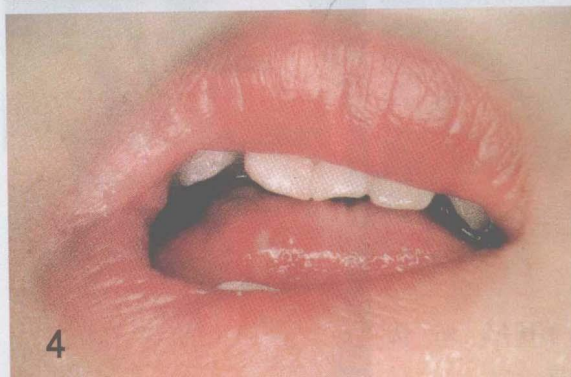

彩图4-6 手-足-口病舌部糜烂



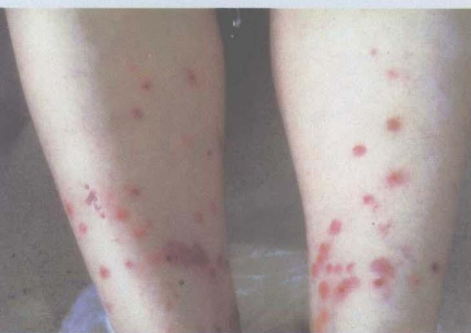

彩图5-2 虫咬皮炎



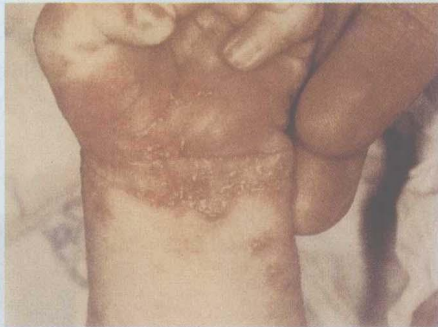

彩图5-1 疥 疮



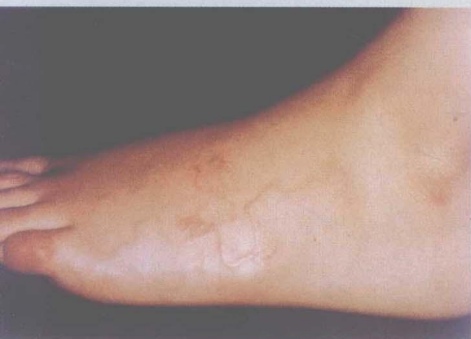

彩图5-4 匍 行 疹



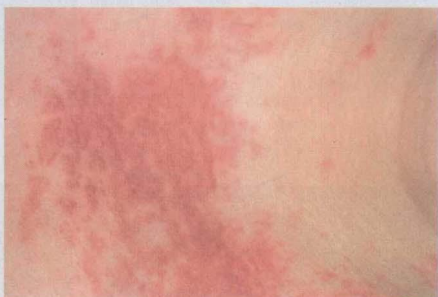

彩图5-3 水母皮炎



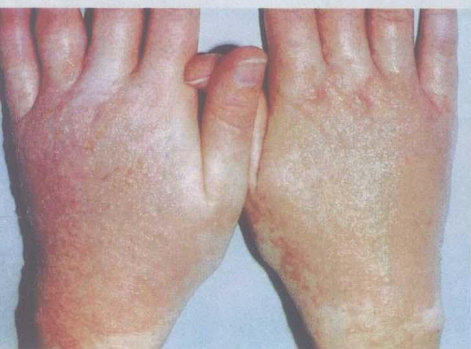

彩图6-2 光毒性皮炎



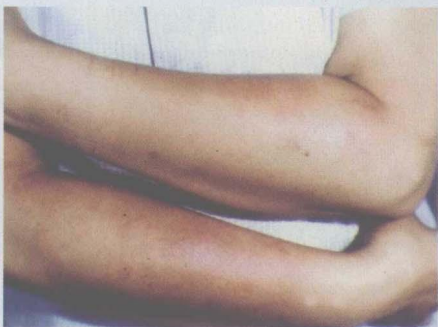

彩图6-1 光敏性皮炎



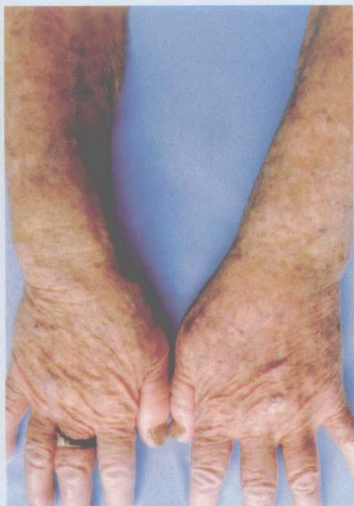

彩图6-3 光 老 化



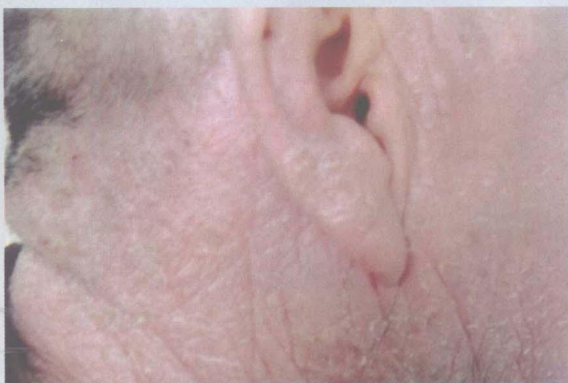

彩图6-4 慢性日光性皮炎



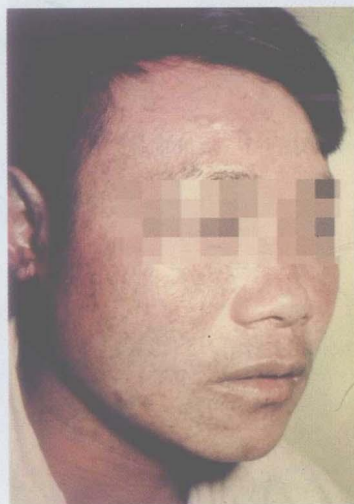

彩图6-6 爆物沉着症



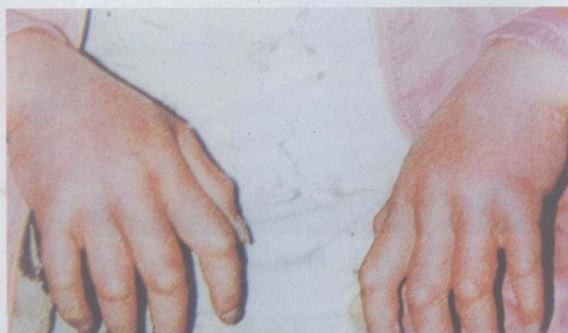

彩图6-5 植物日光性皮炎

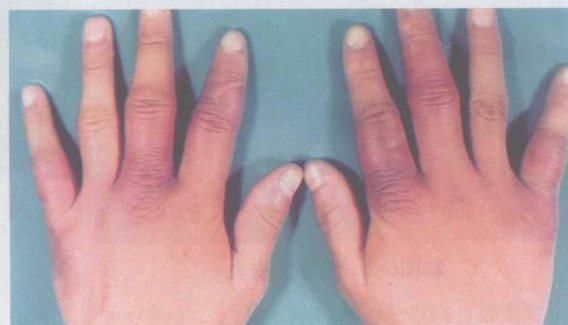

彩图6-7 冻 疮

彩图6-8 冻 伤



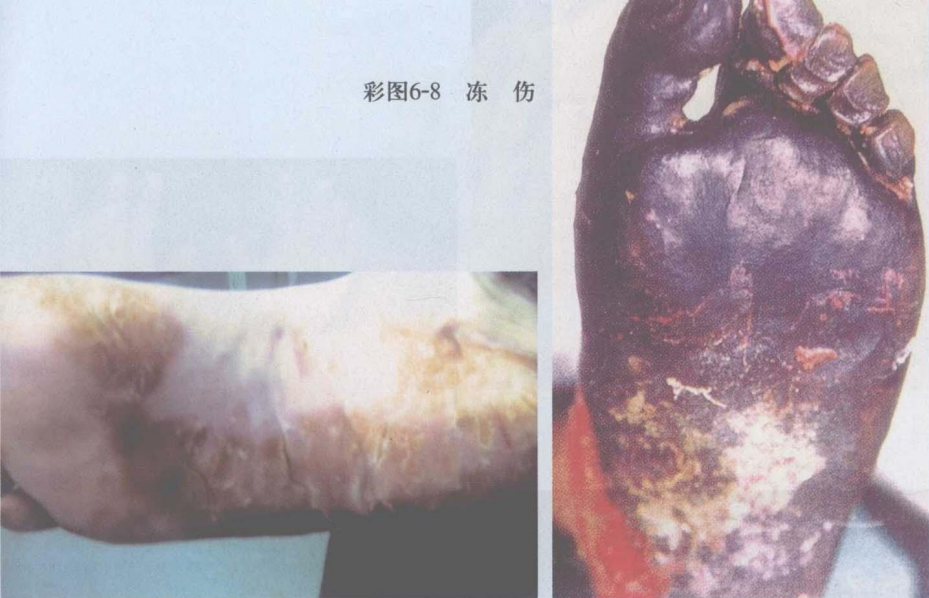

彩图6-9 浸 渍 足



彩图6-10 掌跖皸裂症



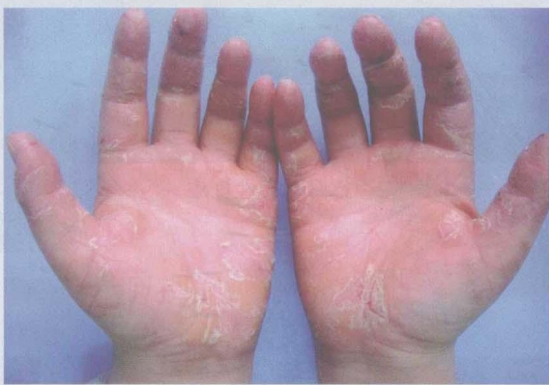

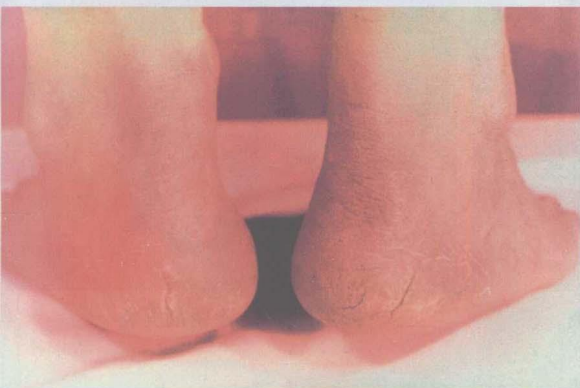

彩图6-11 足跟皸裂



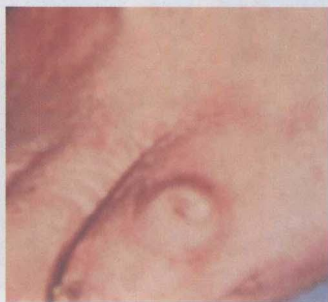

彩图6-12 鸡 眼



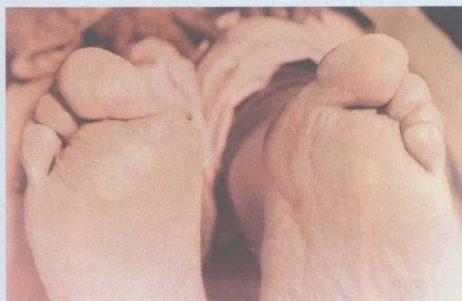

彩图6-13 胼 胝



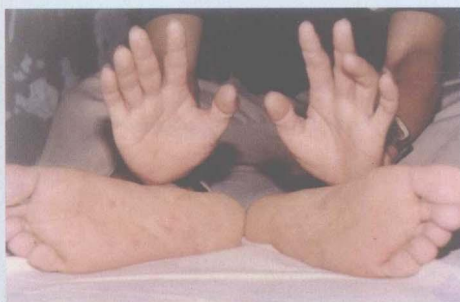

彩图7-1 梅毒手掌足跖对称性红斑



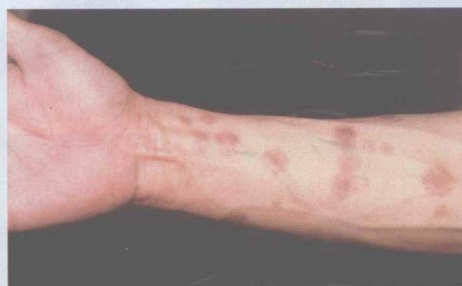

彩图7-2 梅毒多形性皮疹



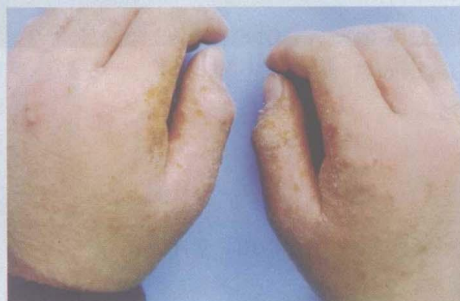

彩图8-1 手部接触性皮炎



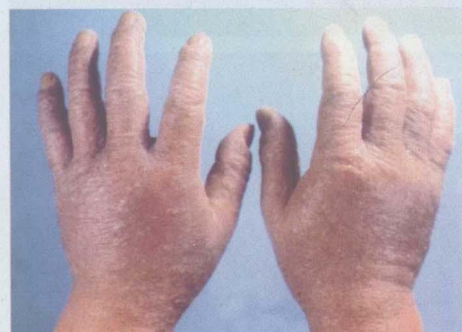

彩图8-2 手部刺激性皮炎



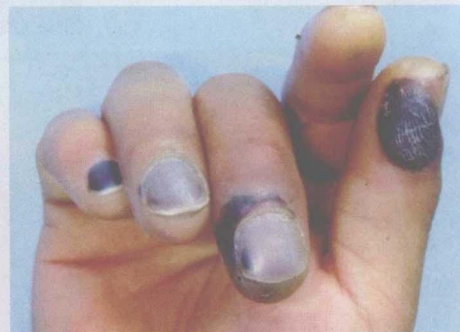

彩图8-3 除锈剂皮炎

彩图8-4 手部湿疹



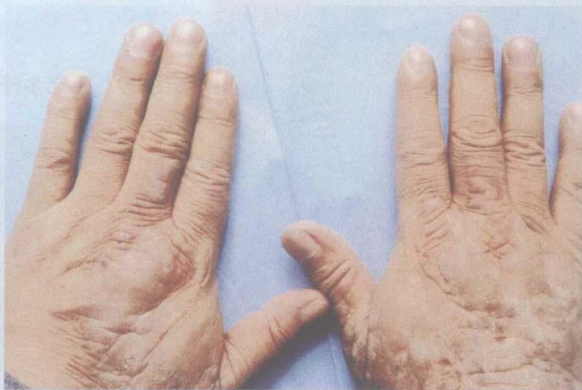

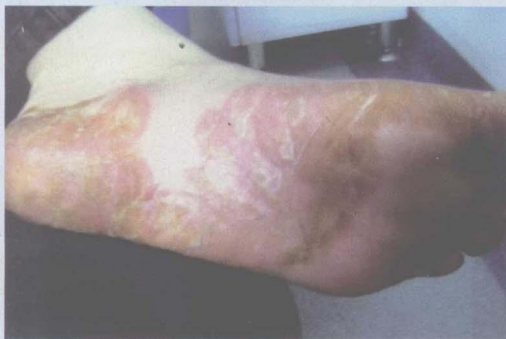

彩图8-5 胼胝性湿疹



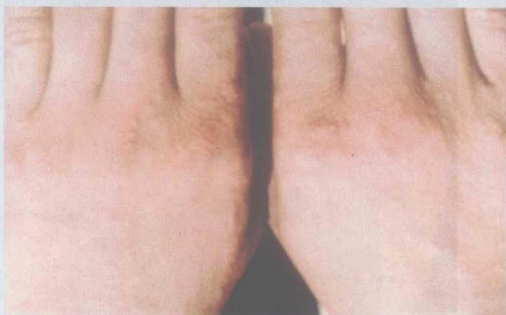

彩图8-7 汗疱疹



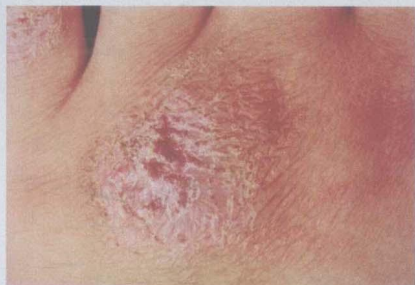

彩图8-6 钱币状湿疹

彩图8-8 剥脱性角质松解症





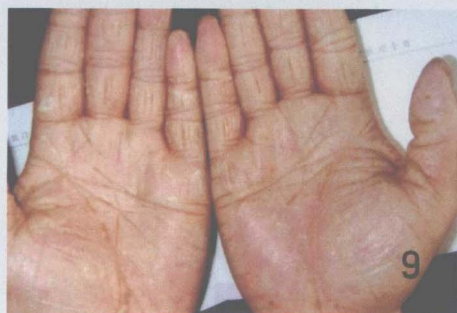

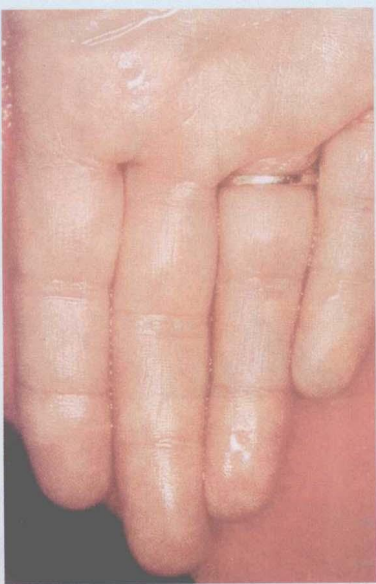

彩图8-9 手部多汗症



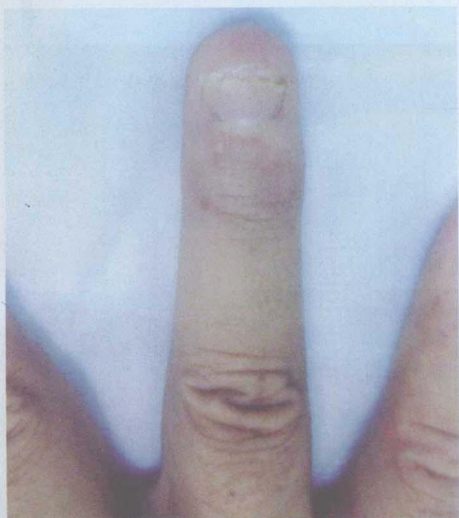

彩图8-10 美甲并发症



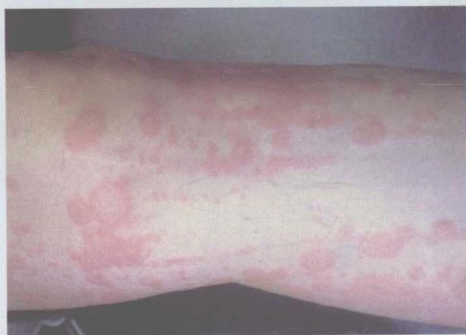

彩图8-11 荨麻疹



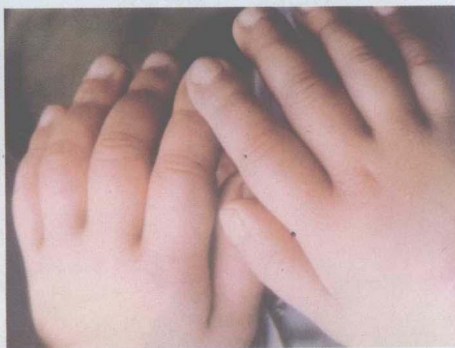

彩图8-12 血管性水肿



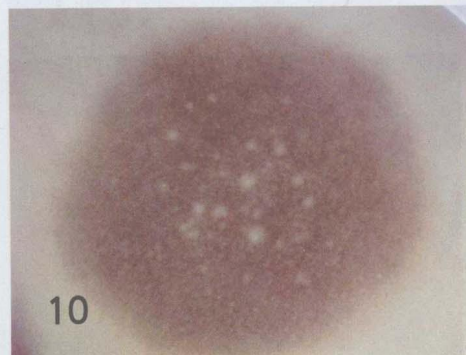

彩图9-1 固定性药疹



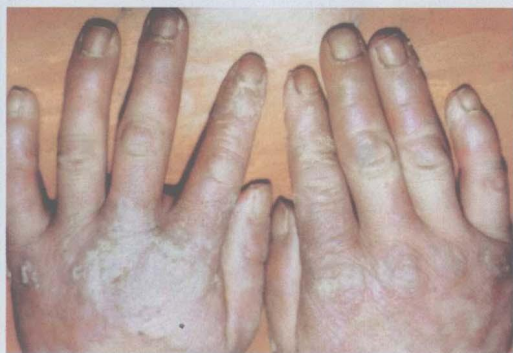

彩图9-3 扁平苔藓样药疹



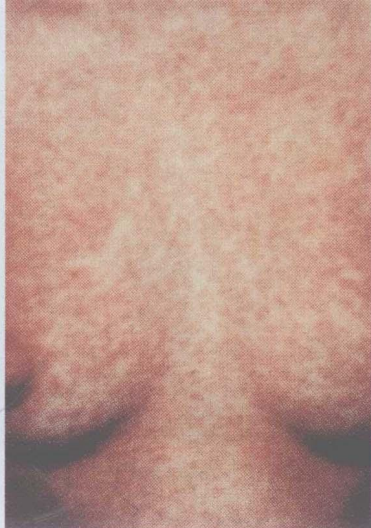

彩图9-2 发疹性药疹



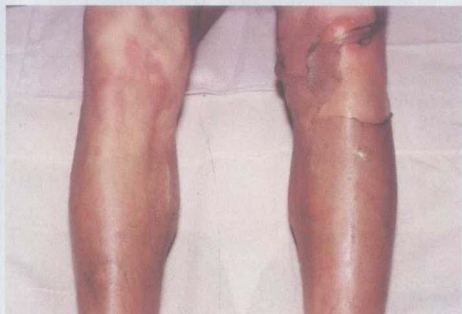

彩图9-4 红皮病



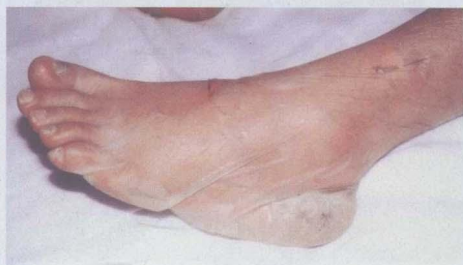

彩图9-5 剥脱性皮炎



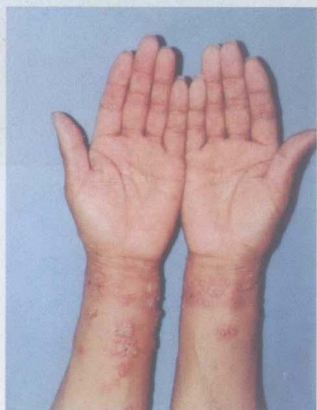

彩图9-6 多形红斑样药疹



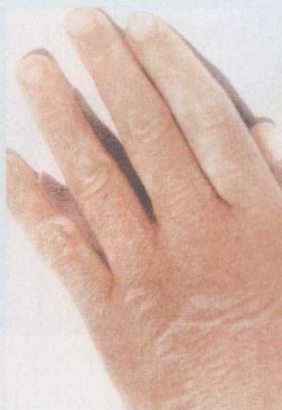

彩图9-7 大疱性表皮坏死松解症



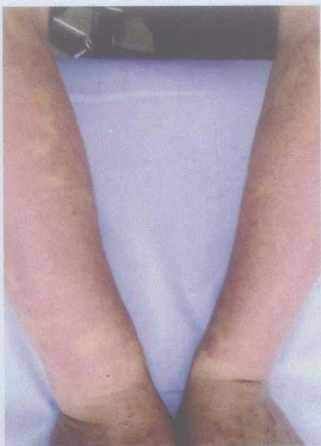

彩图9-8 光敏性药疹



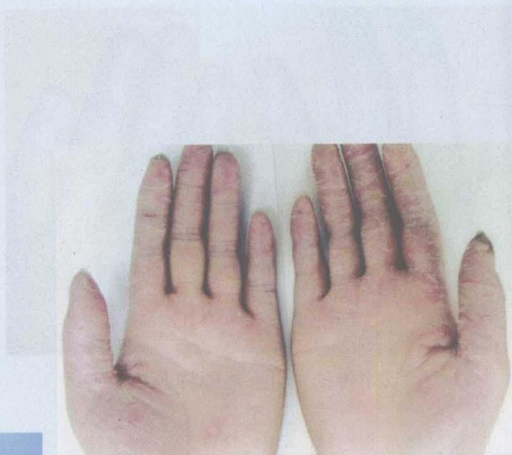

彩图10-1 理发师手



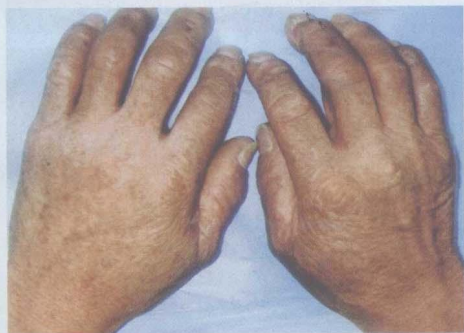

彩图10-2 漆剂皮炎



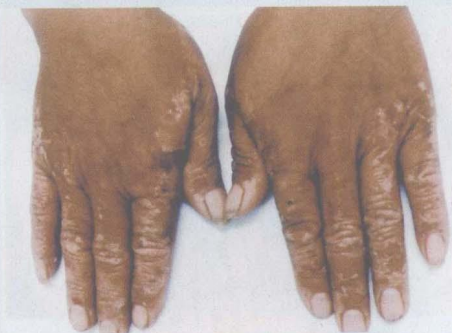

彩图10-3 泥瓦工手



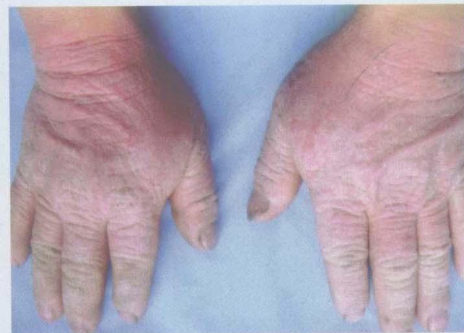

彩图11-1 神经性皮炎



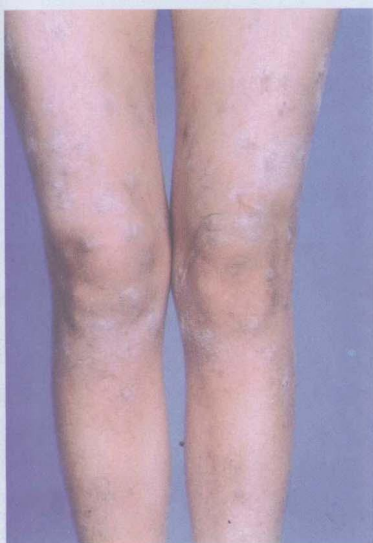

彩图11-2 皮肤瘙痒症



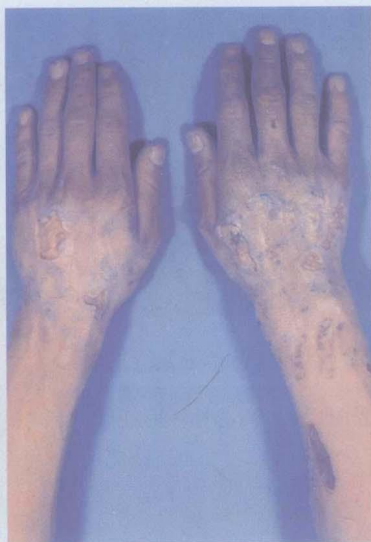

彩图11-3 手部人工皮炎



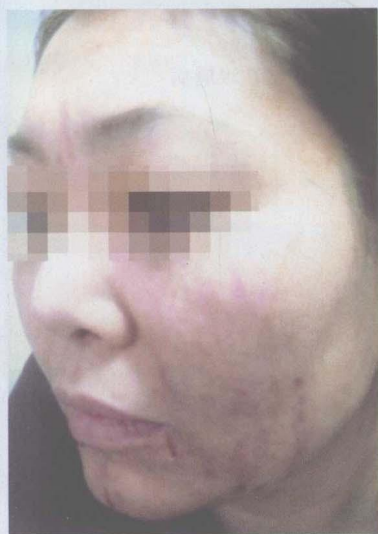

彩图11-4 脸部人工皮炎



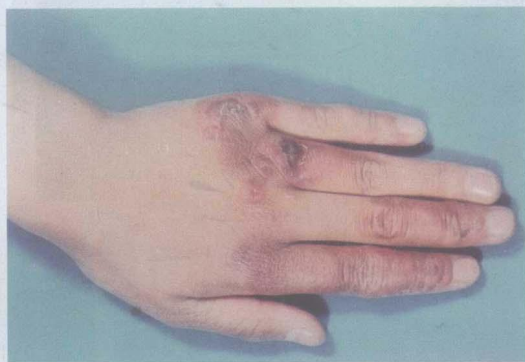

彩图12-1 手背多形红斑



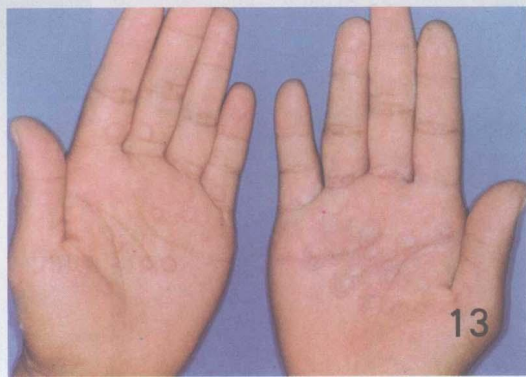

彩图12-2 手心多形红斑



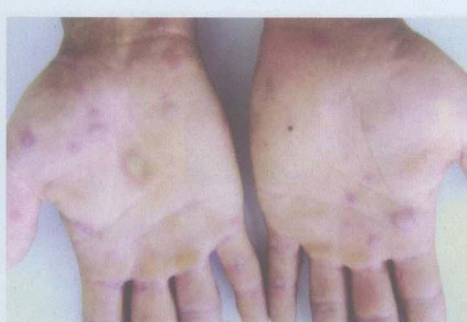

彩图12-3 重症多形红斑



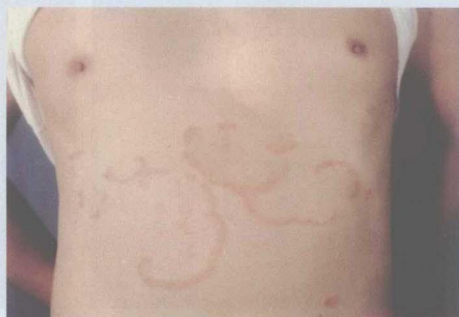

彩图12-4 离心性环形红斑



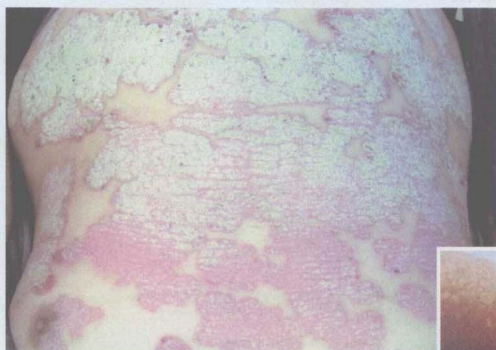

彩图12-5 寻常性银屑病



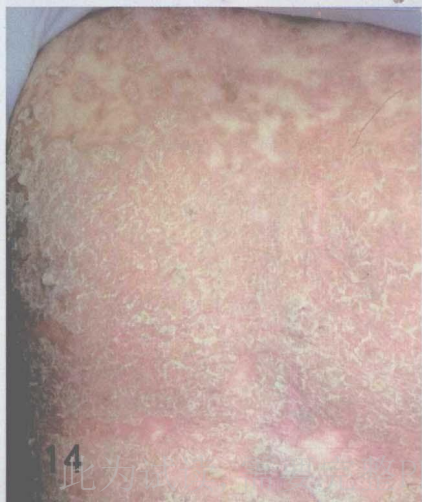

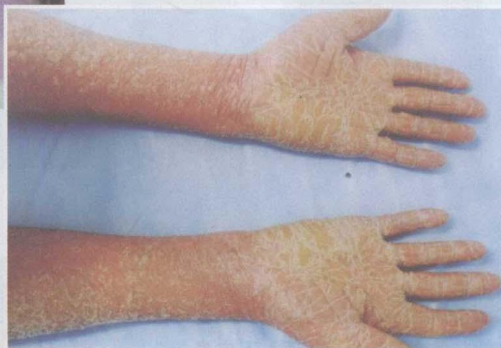

彩图12-6 银屑病性红皮病

彩图12-7 银屑病斑片状损害