

外科解剖學圖譜

華東醫藥生活社出版

內 容

序言	(1)
脊柱	(3)
脊柱的側面和背面	(3)
頭頸部	(4—113)
顴骨及下頷骨的側面	(4)
顴骨與下頷骨側面的肌肉附着	(5)
顴底的外面	(6)
顴底的肌肉附着	(7)
顴底的內面	(8)
帶有神經、血管和硬腦膜的顴底，左側額骨眶板移去	(9)
顴及下頷的正中矢狀切開，從左側看	(10)
蝶骨，前面觀	(11)
右側下頷關節，外側面	(12)
右側下頷關節縱切面	(12)
寰枕與寰樞關節，椎弓切去，從背面看	(13)
枕骨與上三頸椎的關節，椎體切去，從腹面看	(13)
頭、頸、胸、腋等處的深淋巴結和管（右側）	(14)
頭頸右側淺淋巴結和管	(15)
面部右側的淋巴結和管	(16)
從舌引流到頸前三角的深淋巴結和管	(17)
頸前的深淋巴結和管	(18)
頸部深淋巴與咽後淋巴的關係	(19)
右側面部的淺解剖，耳拉向前，一部份頸闊肌切去	(20)
右側面部的較深解剖，某些肌肉業已切斷或翻轉	(21)
右側面部較深層的解剖，額筋膜翻起，額腺與面神經除去，嚼肌橫斷	(22)
右側面部深解剖，顴弓及下頷枝切去	(23)
右側面部深層的解剖，顴弓及下頷鋸斷，下部頰肌切去	(24)
頸右側的淺層解剖	(25)
頸右側較深層的解剖，胸鎖乳突肌除去	(26)
頸右側深層和腋窩的解剖	(27)
舌骨右側的解剖	(28)
右側頷下三角與動脈三角的主要血管神經	(29)
頸右側的神經	(30)
頸前面除去胸骨及鎖骨的解剖	(31)

頸後的解剖，右側是淺層，左側是深層.....	(32)
脊柱及頸後諸物移去後，從背面看咽，喉與頸部血管的關係.....	(33)
頭頸部的神經領域.....	(34)
頸，臂神經叢及分枝.....	(35)
右側頸神經、臂神經叢、交感神經幹.....	(36)
從前面看，腦與顱骨的關係.....	(37)
腦與顱骨的關係，從側面看.....	(38)
從顱側表面認定某些重要部份.....	(39)
從顱側表面認定腦的某些重要部份.....	(40)
頭頸部靜脈引流及腦室的位置.....	(41)
腦底和動脈血管.....	(42)
大腦基底節及第三腦室附諸物，從上面看.....	(43)
腦莖右側面.....	(44)
舌咽、迷走、副神經，在顱內的行路，切去大小腦後，從後面看.....	(45)
平第四頸椎的橫斷.....	(46)
眶腔裏的肌附着點.....	(47)
從表面認定淚器的位置.....	(48)
驗腺和淚板腺的安排.....	(49)
右側眶腔的解剖，從側面看.....	(50)
額骨眶板鑿去後所見的眶腔.....	(51)
眼球筋膜與眶腔的關係.....	(52)
眼球與眶腔的正中矢狀切面.....	(52)
經過眶尖的冠狀切面.....	(53)
睫狀節以後的眶腔冠狀切面.....	(53)
睫狀節以前的眶腔冠狀切面.....	(53)
經過眼球背面眶腔的冠狀切面.....	(54)
經過眼球玻璃狀體的冠狀切面.....	(54)
緊靠眼球水晶後面眶腔的冠狀切面.....	(54)
耳咽管、乳突小房與顙骨的關係.....	(55)
乳突剖開後，表示橫竇、面神經管與頸內動脈的關係.....	(56)
右側顙骨，從內側面看.....	(57)
右側中耳、耳咽管、半月神經節、橫竇與顙中，後窩的關係.....	(58)
右外耳道垂直切面，從前面看.....	(59)
右側外耳道的橫（水平）切面，從上面看.....	(60)
外耳和中耳的斜冠狀切面，從前外側看.....	(61)
右側耳鼓與錘骨砧骨，偏上側從中耳內面看.....	(62)
鼻的骨與軟骨.....	(63)
鼻腔左側壁，從內側看.....	(63)

從頭側表面認定唾腺和鼻側氣竇的位置.....	(64)
眶腔內側壁，翼腭及上頷竇.....	(65)
而肌除去後，上頷竇鑿開.....	(66)
右側的唾腺和導管.....	(67)
從前面看口腔.....	(68)
恆齒的神經血管的分佈，右側齒根基.....	(69)
頭的冠狀切面，經過眶腔，從前面看.....	(70)
頭的冠狀切面，經過耳道，從前面看.....	(71)
頭的冠狀切面，經過頂枕葉，從前面看.....	(72)
頭的正中矢狀切面，紅綫是以後橫切面的索引.....	(73)
橫切面索引圖.....	(74)
眶上緣以上二吋的橫切面.....	(75)
前圖以下一吋的橫切面.....	(76)
眶上緣以四吋的橫切面，從上面看.....	(77)
眶上緣以上三吋的橫切面，從上面看.....	(78)
眶上緣以上二吋的橫切面，從上面看.....	(79)
眶上緣以上一吋的橫切面，從上面看.....	(80)
平眶上緣的橫切面，從上面看.....	(81)
經過眼球的橫切面，從上面看.....	(82)
經過眶下緣以上的橫切面，從上面看.....	(83)
緊靠眶下的橫切面，平瑞得氏綫，從上面看.....	(84)
經過鼻咽的橫切面，從上面看.....	(85)
經過硬腭的橫切面，從上面看.....	(86)
經過口腔的橫切面，從上面看.....	(87)
經過下頷骨體的橫切面，從上面看.....	(88)
經過下頷骨下份的橫切面，從上面看.....	(89)
經過額尖的橫切面，從上面看.....	(90)
經過舌骨的橫切面，從上面看.....	(91)
經過喉的橫切面，從上面看.....	(92)
橫切面表示達到食管與頸部交感神經幹的路綫.....	(93)
正中矢狀切面，表示頸筋膜的各層及四個空隙.....	(94)
從頸前達到喉的幾個路綫.....	(95)
大腦的各種標誌.....	(96)
大腦皮質功能定位（背外側面）.....	(97)
大腦皮質功能定位（內側面）.....	(98)
三叉神經半月節的暴露法.....	(99)
A. 暴露乳突的刀口，B. 暴露頸淺動脈的刀口.....	(100)
A. 腦膜中動脈，B. 下齒槽神經的暴露法.....	(101)

暴露眶上，下神經血管及額竇的刀口·····	(102)
上頰神經暴露法·····	(103)
口角以下頰外動脈的暴露·····	(104)
達到淚腺的路綫·····	(105)
達到腦下腺，蝶竇及額竇的路綫·····	(105)
頸部與面部動脈的位置，從表面看·····	(106)
頸部與胸上部暴露血管的刀口·····	(107)
A. 頸動脈三角血管鞘的暴露法，B. 頸根深處血管鞘及神經暴露法·····	(108)
A. 在咽肌前下角暴露頰外動脈的刀口，B. 在胸鎖乳突肌中份 前緣暴露頸總動脈，甲狀腺下動脈及椎動脈的刀口·····	(109)
經胸鎖乳突肌前緣暴露食管刀口·····	(110)
從舌骨到胸骨上切跡的頸中綫垂直刀口·····	(111)
A. 暴露枕動脈及枕大、小神經的刀口，B. 暴露較多枕大、小 神經的刀口·····	(112)
全身皮刀口的方向·····	(113)
軀幹（胸腔，腹腔，盆腔） ·····	(114—191)
從表面認定胸腹腔內臟的位置（腹面）·····	(114)
從表面認定胸腹腔內臟的位置（背面）·····	(115)
胸腹腔內臟和骨骼的關係（腹面）·····	(116)
胸腹腔內臟和骨骼的關係（背面）·····	(117)
胸腹腔內臟和骨骼的關係（右側面）·····	(118)
胸腹腔內臟和骨骼的關係（左側面）·····	(119)
體前面肌肉，右側淺層，左側深層·····	(120)
體後面的肌肉右側深層，左側淺層·····	(121)
淋巴結組與淋巴引流方向（根據箭頭指示）·····	(122)
腋和腹股溝淺淋巴羣·····	(123)
腹胸後壁的淋巴幹和胸導管·····	(124)
軀幹腹側神經·····	(125)
軀幹背側神經·····	(126)
脊神經分佈的圖解·····	(127)
右側腰、骶、陰、尾神經叢，從前面看·····	(128)
右側腰骶神經叢及交感神經·····	(129)
脊髓、脊神經、胸腹腔的內臟及髖部的深層肌肉·····	(130)
體的冠狀切面，從前面看·····	(131)
心後面諸物的安排·····	(132)
從頸到縱隔障諸物的安排，心肺除去，從背面看·····	(133)
右側胸腔，肺除去·····	(134)

左側胸腔，肺除去·····	(135)
肺與胸膜腔與肋骨的關係，黃色爲呼氣，藍色爲吸氣·····	(136)
從X光所見的胃和結腸的位置，A. 直立，B. 平臥·····	(137)
腹後壁的腹膜壁層·····	(138)
緊靠腹後壁的內臟·····	(139)
腹腔後的神經和血管·····	(140)
腹後壁以內的內臟（從前面看）·····	(141)
腹前壁下部的血管及腹膜皺襞·····	(142)
會陰與陰囊的神經血管·····	(143)
男性盆腔的內臟（從左面看）·····	(144)
男性盆腔的正中矢狀切面（從左面看）·····	(145)
經過前列腺男性盆腔的冠狀切面，從前面看·····	(146)
男性體腔的冠狀切面（從前面看）·····	(147)
經過肱骨頭與縱隔障的冠狀切面·····	(148)
經過臍白中心的男性盆腔冠狀切面·····	(149)
男性體腔的正中矢狀切面·····	(150)
體正中線左側（4 cm.）的矢狀切面（從左側看）·····	(151)
體正中線右側（6 cm.）的矢狀切面（從右側看）·····	(152)
體腔橫切面的索引圖（從前面看）·····	(153)
體腔橫切面的索引圖（從背面看）·····	(154)
緊靠肩頸根的橫切面（從上面看）·····	(155)
經過肩部和甲狀腺的橫切面（從上面看）·····	(156)
經過肱骨頭的橫切面（從上面看）·····	(157)
緊靠胸骨柄上緣以上的橫切面（從上面看）·····	(158)
經過胸骨柄的橫切面（從上面看）·····	(159)
經過胸骨柄體交接處的橫切面，從上面看·····	(160)
經過動脈瓣的橫切面，從上面看·····	(161)
經過心室的橫切面，從上面看·····	(162)
經過心下部的橫切面，左側膈肌頂露出，從上面看·····	(163)
經過胸骨劍突的橫切面，從上面看·····	(164)
經過胸骨劍突尖的橫切面，從上面看·····	(165)
經過第七肋弓的橫切面，從上面看·····	(166)
經過第一腰椎的橫切面，從上面看·····	(167)
經過左右腎門的橫切面，從上面看·····	(168)
經過第三腰椎和腎下極的橫切面，從上面看·····	(169)
經過臍上一吋半的橫切面，從上面看·····	(170)
緊靠臍以上的橫切面，從上面看·····	(171)
經過髂嵴與臍下的橫切面，從上面看·····	(172)

臍以下一吋半的橫切面，從上面看.....	(173)
經過腰椎第一節的橫切面，從上面看.....	(174)
經過恥骨聯合上端以上一吋半的橫切面，從上面看.....	(175)
緊靠恥骨聯合上端以上的橫切面，從上面看.....	(176)
經過恥骨聯合的橫切面，從上面看.....	(177)
經過股骨大粗隆和陰莖根的橫切面，從上面看.....	(178)
在股骨大粗隆以下經過陰莖與臀部的橫切面，從上面看.....	(179)
經過股與陰囊的橫切面，從上面看.....	(180)
胸骨柄除去後的前縱隔障上部.....	(181)
腹前壁的刀口.....	(182)
腹後壁及臀部的刀口.....	(183)
暴露右側腎臟的典型刀口.....	(184)
經過右腎的冠狀切面，表示腎筋膜及脂肪.....	(185)
從腹膜的背面，取出右側的腎.....	(186)
除去末胸及第一腰椎弓以後，暴露脊髓下端.....	(187)
會陰淺層的神經血管.....	(188)
會陰深層諸物.....	(189)
恥骨聯合以上，暴露膀胱的刀口.....	(190)
髂腰肌筋膜（藍色），箭頭表示膿從腰盆部進入股部的路線.....	(191)
上肢	(192—253)
右上肢的骨骼，關節囊和韌帶，從前面看.....	(192)
右上肢的骨骼，關節囊和韌帶，從背面看.....	(193)
右肱骨前面肌肉附着點.....	(194)
右肱骨背面肌肉附着點.....	(195)
右尺桡骨前面肌肉附着點.....	(196)
右尺桡骨背面肌肉附着點.....	(197)
右手骨掌面肌肉附着點.....	(198)
右手骨背面肌肉附着點.....	(199)
右肩關節韌帶，前面.....	(200)
右肩關節韌帶，背面，肩峯鋸斷.....	(201)
右肘關節前面韌帶.....	(202)
右側肘關節的尺側觀.....	(203)
右腕關節，掌面.....	(204)
右腕關節，背面.....	(205)
右上肢前面淺層肌肉.....	(206)
右上肢背面淺層肌肉.....	(207)
右上肢外側面淺層肌肉.....	(208)
兩型手掌面滑液鞘.....	(209)

右手掌面滑液鞘.....	(210)
右手背面滑液鞘與滑囊.....	(211)
拇指滑液鞘炎可能發展的路綫.....	(212)
小指滑液鞘炎可能發展的路綫.....	(212)
食、環、中指滑液鞘炎可能發展的路綫.....	(213)
從第四指腱鞘用大壓力注射，注射物可充滿掌中間隙及 魚際間隙，並到所有的蚓狀肌.....	(213)
右上肢的淺淋巴.....	(214)
從表面認定右上肢的主要神經血管，從前面看.....	(215)
右側上肢前面神經分佈.....	(216)
右側上肢背面神經分佈.....	(217)
右側肩臂的解剖.....	(218)
右側腋窩的解剖.....	(219)
右臂背面的解剖.....	(220)
右肘與前臂的前面.....	(221)
右肘與前臂前面的深層解剖.....	(222)
右腕與手的掌面淺層.....	(223)
右腕與手的掌面深層.....	(224)
右肩關節冠狀切面，從前面看.....	(225)
右肘關節冠狀切面，從前面看.....	(226)
右腕關節冠狀切面，從前面看.....	(227)
右肘關節矢狀切面，從前內側面看.....	(228)
屈肌滑液鞘.....	(229)
右上肢橫切面索引圖.....	(230)
緊靠腋窩以下的橫切面，從上面看.....	(231)
再向下一吋的橫切面，從上面看.....	(231)
經過臂上三分之一的橫切面，從上面看.....	(232)
經過橈神經溝的橫切面，從上面看.....	(232)
經過臂中段的橫切面，從上面看.....	(233)
經過臂中三分之一與下三分之一之間的橫切面，從上面看.....	(233)
經過臂下三分之一的橫切面，從上面看.....	(234)
再向下一吋的橫切面，從上面看.....	(234)
經過上髁的橫切面，從上面看.....	(235)
經過肘關節的橫切面，從上面看.....	(235)
經過肘關節以下一吋的橫切面，從上面看.....	(236)
經過肘關節以下二吋的橫切面，從上面看.....	(236)
經過臂上三分之一的橫切面，從上面看.....	(237)
再向下一吋的橫切面，從上面看.....	(237)

經過前臂上份的橫切面，從上面看·····	(238)
再向下一吋的橫切面，從上面看·····	(238)
經過前臂中份的橫切面，從上面看·····	(239)
橈莖突以上三吋的橫切面，從上面看·····	(239)
橈莖突以上二吋的橫切面，從上面看·····	(240)
橈莖突以上一吋的橫切面，從上面看·····	(240)
經過橈莖突的橫切面，從上面看·····	(241)
經過腕的橫切面·····	(241)
手掌深弓的橫切面，從上面看·····	(242)
經過掌骨中段的橫切面，從上面看·····	(242)
經過掌骨頭的橫切面，從上面看·····	(243)
經過第一節指骨的橫切面，從上面看·····	(243)
上肢的幾個危險區·····	(244)
A. 橈神經和正中神經暴露的刀口。B. 旋肱前動脈	
和頭靜脈暴露的刀口。·····	(245)
暴露上肢前面血管和神經的幾個刀口·····	(246)
暴露上肢背面血管和神經的幾個刀口·····	(247)
前臂掌側的各種刀口·····	(248)
暴露橈動脈和正中神經的三個刀口·····	(249)
尺橈動脈暴露的刀口·····	(250)
掌淺深弓暴露的刀口·····	(251)
掌淺深弓和正中神經掌枝的暴露刀口·····	(252)
鼻煙窩的刀口·····	(253)
下肢 ·····	(254—328)
下肢骨和韌帶的前面·····	(254)
下肢骨和韌帶的後面·····	(255)
右髖骨外面肌肉起止，從外側看·····	(256)
右髖骨內面肌肉起止，從內側看·····	(257)
右股骨前面肌肉起止，從前面看·····	(258)
右股骨背面肌肉起止，從後面看·····	(259)
右脛腓骨前面的肌肉起止，從前面看·····	(260)
右脛腓骨背面的肌肉起止，從後面看·····	(261)
右足骨上面的肌肉起止，從上面看·····	(262)
右足骨下面的肌肉起止，從下面看·····	(263)
右膝關節韌帶屈時，從前面看·····	(264)
右膝關節韌帶伸時，從後面看·····	(265)
生在右脛骨上端的半月軟骨板·····	(266)
右足底的韌帶·····	(267)

右足外側韌帶，踝與跗間關節.....	(268)
右足內側韌帶，踝與跗間關節.....	(269)
右踝關節的後面韌帶.....	(270)
右跗骨和趾骨的冠狀切面.....	(271)
右股前面的肌肉.....	(272)
右股外側面的肌肉.....	(273)
右股背面肌肉.....	(274)
右小腿和足前面肌肉.....	(275)
右小腿和足外側面肌肉.....	(276)
右小腿背面肌肉.....	(277)
右下肢的血管神經表面解剖學，前面.....	(278)
右下肢的血管神經表面解剖學，背面.....	(279)
右髖關節的側枝循環.....	(280)
右下肢皮神經的分佈，前面.....	(281)
右下肢皮神經的分佈，背面.....	(282)
右下肢的淺淋巴.....	(283)
右股深層的解剖，前面.....	(284)
右臀和股後的解剖.....	(285)
右小腿前面解剖.....	(286)
右小腿背面和腓窩的解剖.....	(287)
從分裂韌帶深面經過諸物.....	(288)
右足底深層解剖.....	(289)
右髖關節的冠狀切面，從前面看.....	(290)
右膝關節的冠狀切面，從前面看.....	(291)
右膝關節的滑囊，從外側看.....	(292)
右膝關節的矢狀切面，從外側看.....	(293)
右足的矢狀切面，從內側看.....	(294)
右踝關節的冠狀切面，從背面看.....	(295)
右下肢橫切面索引圖.....	(296)
右足橫切面索引圖.....	(297)
右股上三分之一橫切面，從上面看.....	(297)
再向下一吋的橫切面，從上面看.....	(298)
再向下一吋的橫切面，從上面看.....	(298)
右股中三分之一橫切面，從上面看.....	(299)
再向下一吋的橫切面，從上面看.....	(299)
右股中份的橫切面，從上面看.....	(300)
再向下一吋的橫切面，從上面看.....	(300)
再向下一吋的橫切面，從上面看.....	(301)

右股下三分之一的橫切面，從上面看·····	(301)
再下一吋的橫切面，從上面看·····	(302)
膝關節以上五吋的橫切面，從上面看·····	(302)
膝關節以上四吋的橫切面，從上面看·····	(303)
膝關節以上二吋的橫切面，從上面看·····	(303)
膝關節以上一吋的橫切面，從上面看·····	(304)
經過股骨髁的橫切面，從上面看·····	(304)
經過膝關節的橫切面，從上面看·····	(305)
經過腓骨頭的橫切面，從上面看·····	(305)
膝關節以下二吋的橫切面，從上面看·····	(306)
膝關節以下三吋的橫切面，從上面看·····	(306)
小腿上三分之一的橫切面，從上面看·····	(307)
小腿中三分之一的橫切面，從上面看·····	(307)
再下一吋的橫切面，從上面看·····	(308)
再下一吋的橫切面，從上面看·····	(308)
再下一吋的橫切面，從上面看·····	(309)
中三分之一與下三分之一相交點的橫切面，從上面看·····	(309)
下三分之一的橫切面，從上面看·····	(310)
腓骨下端以上五吋的橫切面，從上面看·····	(310)
腓骨下端以上四吋的橫切面，從上面看·····	(311)
腓骨下端以上二吋半的橫切面，從上面看·····	(311)
腓骨下端以上二吋的橫切面，從上面看·····	(312)
腓骨下端以上一吋的橫切面，從上面看·····	(312)
經過外踝的橫切面，從上面看·····	(313)
外踝以下一吋的橫切面，從上面看·····	(313)
經過足中份的橫切面，從上面看·····	(314)
經過跗蹠關節的橫切面，從上面看·····	(314)
經過蹠骨遠段三分之一的切面，從上面看·····	(315)
經過蹠骨遠段的切面，從上面看·····	(315)
經過跖骨底的切面，從上面看·····	(316)
下肢的幾個危險區·····	(317)
腹股溝區諸物·····	(318)
經過腹股溝韌帶到股三角諸物·····	(319)
股的肌間隔與內收肌管的上段·····	(320)
暴露股動脈的幾個刀口·····	(321)
暴露股深動脈與閉孔動脈的刀口·····	(322)
暴露股血管的刀口·····	(323)
暴露脛前動脈的刀口·····	(324)
暴露脛後動脈的刀口·····	(325)
暴露腓動脈的刀口·····	(326)
暴露足背動脈的刀口·····	(327)
暴露足底動脈的刀口·····	(328)

序

目前，爲負傷流血的同志服務，仍然是我們人民的醫務工作者的中心任務。而治傷工作，主要是靠精細有效的外科手術。人體解剖知識對於外科醫師正像地理學知識對於軍事家一樣重要，這是顯然的道理。至于了一本外科解剖圖譜，不過像個路綫圖，幫助不走錯路而已，每次在手術之前，詳細看看在要作手術部位的解剖情形，是十分必須的，尤其對於我們初學的同志，更是重要。

自衛戰爭給了我們一個歷史任務，就是要培養大批醫務人材，因此，在這偉大戰爭當中，出現了许多新的，人民的醫務幹部，而且，他們跟着形勢的發展更成長和壯大。由于客觀的要求和各種條件的限制，我們的醫務同志，經過短期的學校訓練之後，就參加工作，當然在學習時，按步就班，作實地解剖，是不可能的。于是到了工作需要時，常感這門知識的不足和應當學習的迫切。以至我們許多前方同志，雖然在砲火裏，只要抽出空閑時間，就找來屍體，認真解剖，那種學習熱情之高，叫人想像到當年偉大解剖學家，非沙利斯（Vesalius）深夜冒險，到刑場擗屍的情景。我們翻譯和出版這本圖譜，是在這些努力學習同志的鼓勵下進行的，希望醫務同志得到手，經常學習，因而能更好地醫治負傷同志。

宮乃泉

一九四八年十二月



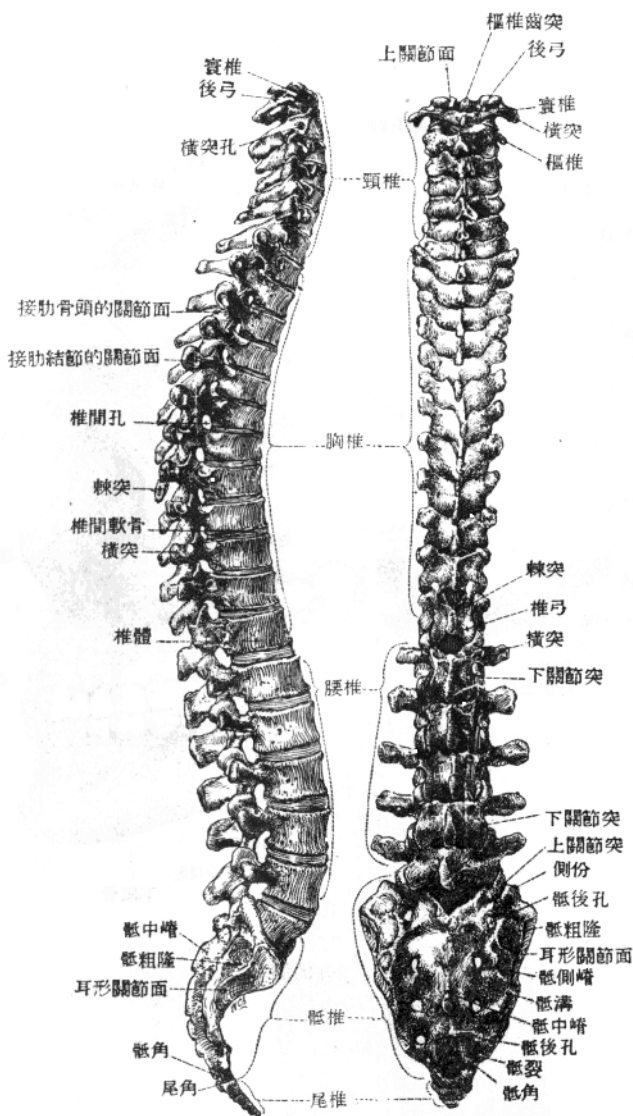

脊柱的側面和背面



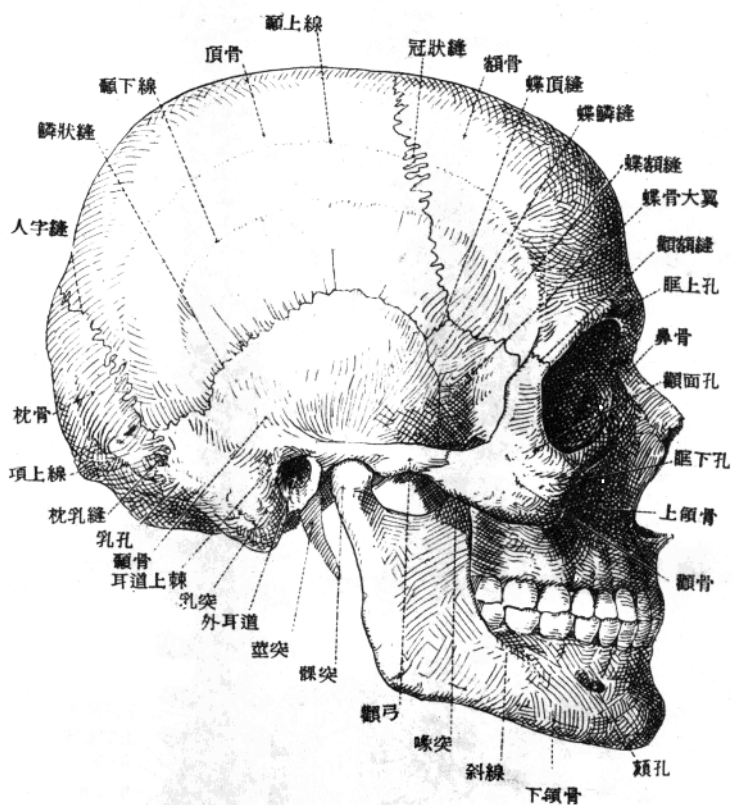

顱骨及下頷骨的側面



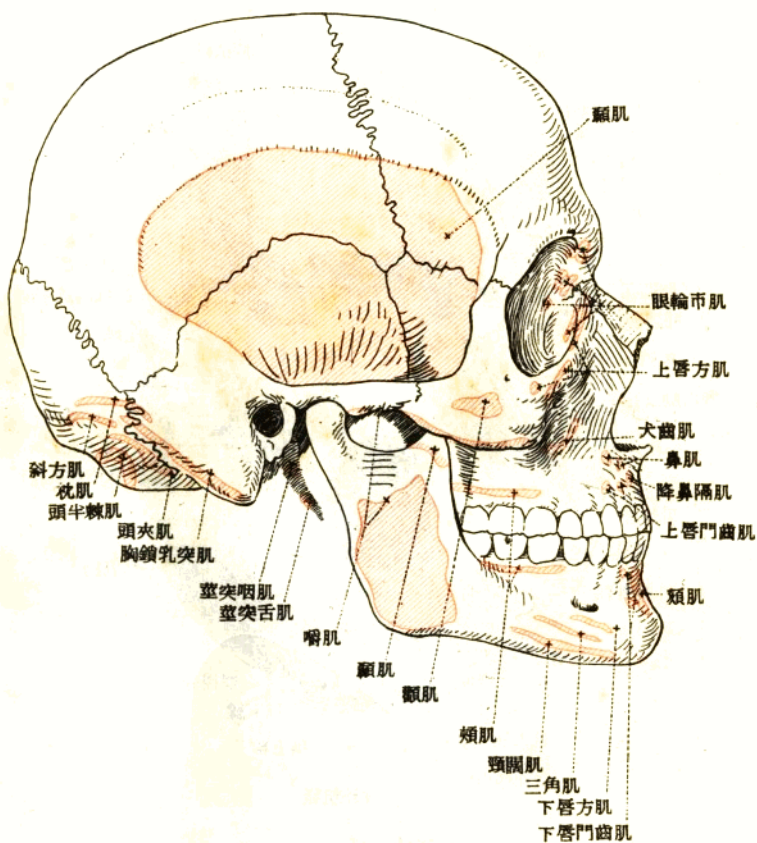

顳骨與下頷骨側面的肌肉附着



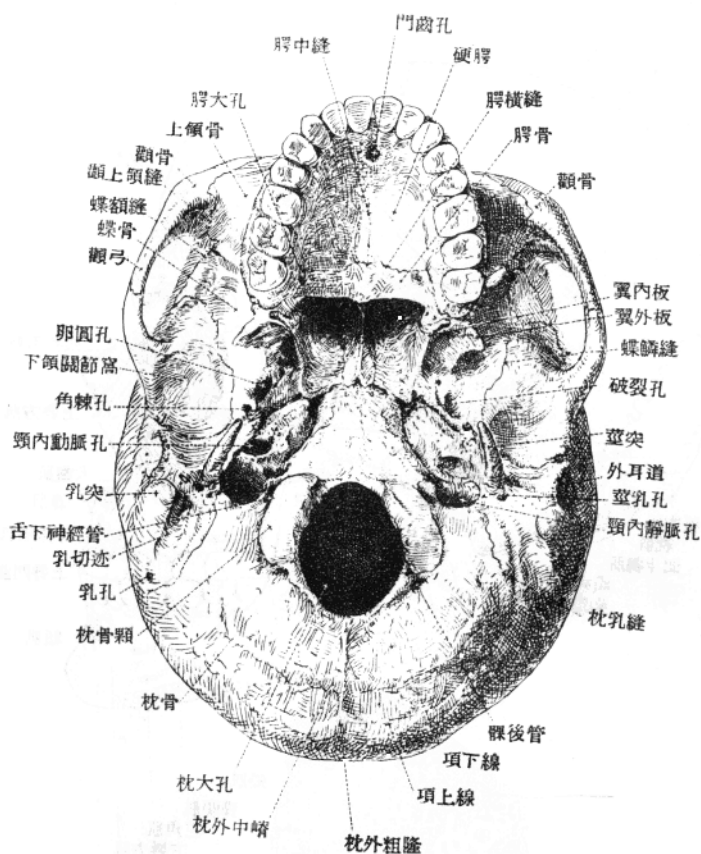

顛底的外面