人与犬猫共患病

最新防治技术



主编 李秀敏



中国农业科学技术出版社

人与犬猫共患病最新防治技术

李秀敏 主编

中国农业科学技术出版社

图书在版编目 (CIP) 数据

人与犬猫共患病最新防治技术/李秀敏编. —北京:
中国农业科学技术出版社, 2004. 1

ISBN 7-80167-593-2

I. 人… II. 人畜共患病—防治 III. ①R442.9②S855

中国版本图书馆 CIP 数据核字 (2003) 第 118102 号

责任编辑	杜 宏
出版发行	中国农业科学技术出版社 邮编 100081 地址: 北京市海淀区中关村南大街 12 号 电话: (010) 62145303; 68919711; 传真: 62189014
经 销	新华书店北京发行所
印 刷	北京奥隆印刷厂
开 本	850mm × 1168mm 1/32 印张: 5.25 插页: 8
印 数	1—5 000 册 字数: 100 千字
版 次	2004 年 1 月第一版 2004 年 1 月第一次印刷
定 价	15.00 元

活泼健康的犬猫







患病犬猫临床症状及病原形态



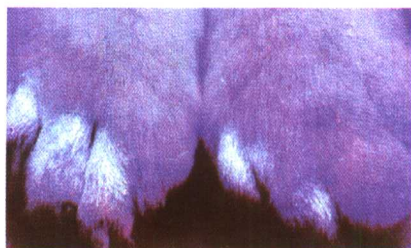

真菌感染，患部皮肤在 Wood' S 灯暗视野下呈绿黄色荧光
(自 G.T.WilkiSon)



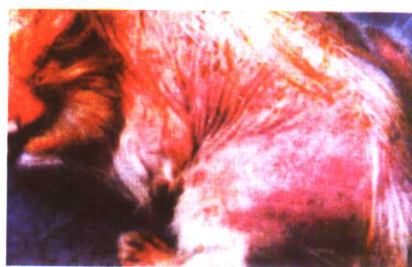

真菌感染，皮肤病灶呈环形鳞屑斑，病灶内毛发稀少和脱毛



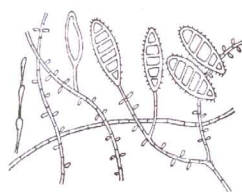

石膏样小孢子菌



真菌的各种菌丝



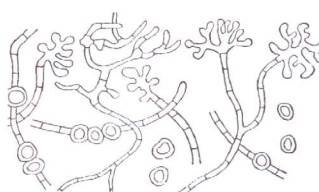

黄癣菌



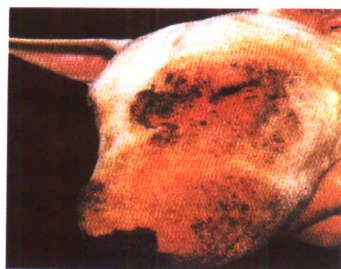

发癣菌感染斗牛犬面部，局部被毛脱落，皮肤充血、结痂
(自 G.T.WilkiSon)



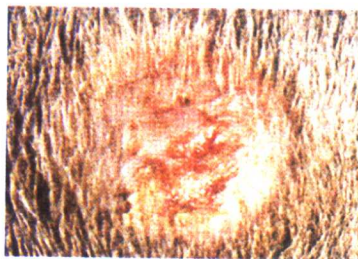

危地马拉犬后肢发癣菌感染，犬皮肤发生化脓性炎症
(自 G.T.WilkiSon)



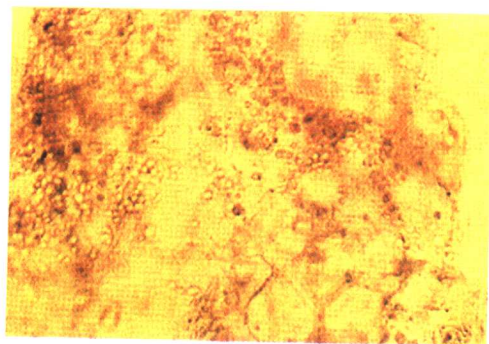

犬发癣菌感染犬皮肤鳞片中有排列呈链状的真菌小孢子
(自 G.T.WilkiSon)



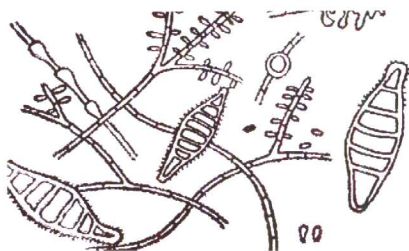

犬小孢子菌



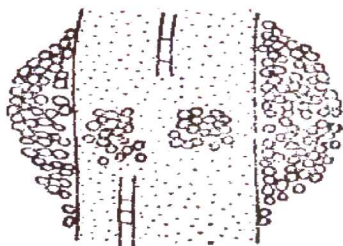

发外孢子型



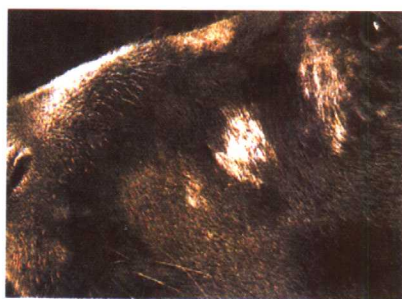

犬小芽孢癣感染，犬面部脱毛和鳞片，毛稀疏

(自 G.T.WilkiSon)



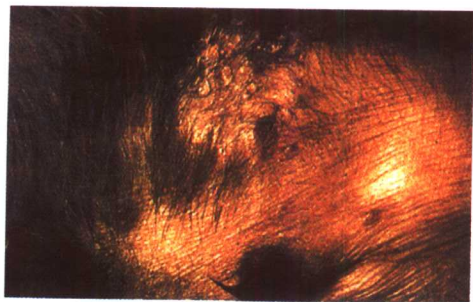

犬小芽孢癣感染，犬患部被毛折断、稀疏
(自 G.T.WilkiSon)



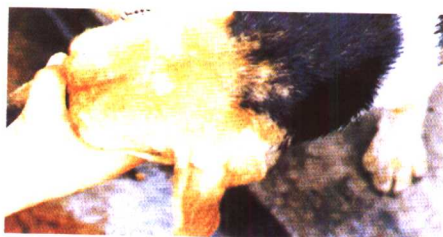

犬皮肤丝状菌病、呈点状脱毛



皮肤丝状菌病，患犬的被毛断裂病灶



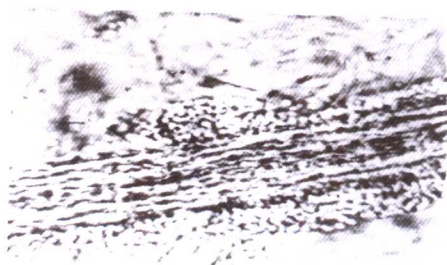

显微镜下可见被毛周围附着多数皮肤丝状菌分节孢子



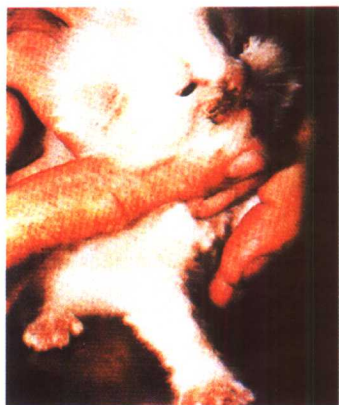

猫黄癣感染，猫右爪的基部和口鼻部感染
(自 G.T.WilkiSon)



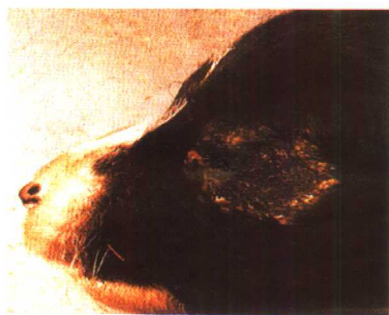

犬黄癣感染，在小犬的脸部出现黄色鳞状癣痂
(自 G.T.WilkiSon)



弓形体形态



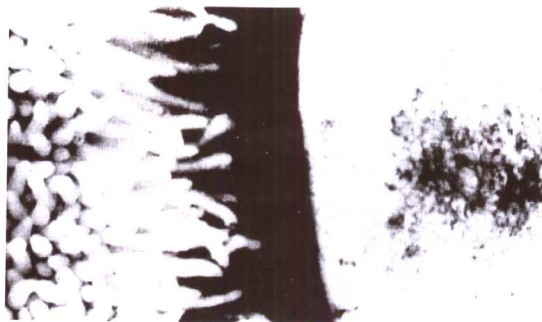

冠状病毒致小肠黏膜上皮绒毛脱落
 上图左 正常 上图右 为绒毛脱落的小肠上皮



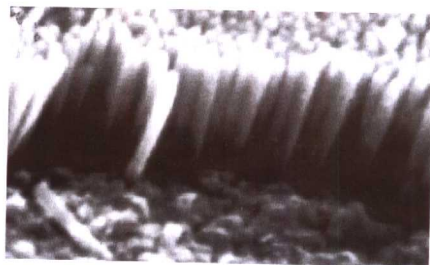

冠状病毒致小肠黏膜上皮绒毛脱落
 上图上 正常 上图下 为绒毛脱落的小肠上皮



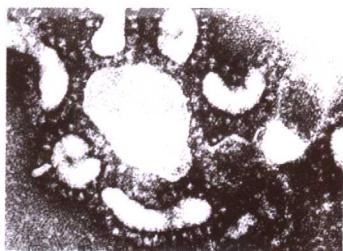

冠状病毒形态



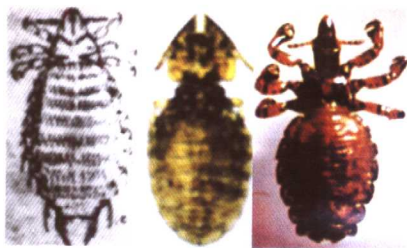

虱子



蜱



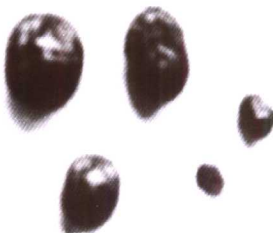

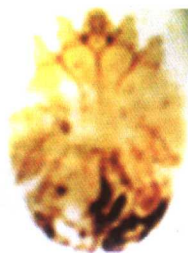

疥螨



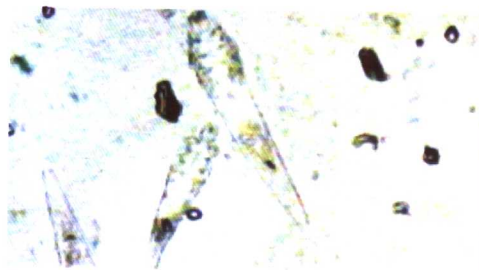

蠕形螨虫



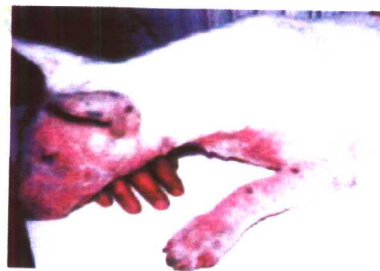

被螨虫感染严重的犬