

人體斷面解剖圖譜

編 著

宋晏仁 傅毓秀 邱美妙 鄭敬俐



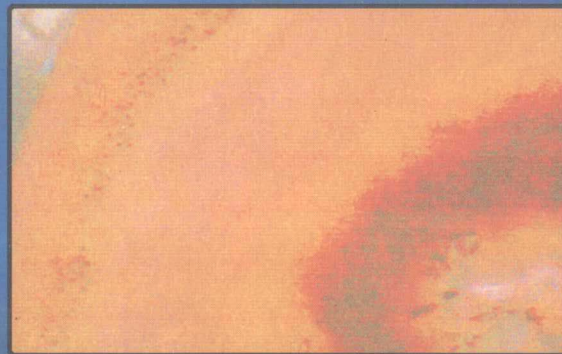

合記圖書出版社 發行

人體斷面解剖圖譜

【編著者】

宋晏仁 傅毓秀 邱美妙 鄭敬俐



台記圖書出版社 發行

國家圖書館出版品預行編目資料

人體斷面解剖圖譜 / 宋晏仁 等編著 . 初版

-- 臺北市：合記，民 89

面：公分

含索引

ISBN 957-666-687-2 (平裝)

1. 人體解剖—圖錄

394.024

89014464

書 名 人體斷面解剖圖譜
編 著 宋晏仁 傅毓秀 邱美妙 鄭敬俐
發行人 吳富章
發行所 合記圖書出版社
登記證 局版臺業字第 0698 號
社 址 台北市內湖區(114)安康路 322-2 號
電 話 (02)2794-0168 (02)2794-0345
傳 真 (02)2792-4702

總經銷 合記書局
北醫店 臺北市信義區(110)吳興街 249 號
電 話 (02)27239404
臺大店 臺北市羅斯福路四段 12 巷 7 號
電 話 (02)23651544 (02)23671444
榮總店 臺北市石牌路二段 120 號
電 話 (02)28265375
臺中店 臺中市北區(404)育德路 24 號
電 話 (04)2030795 (04)2032317
高雄店 高雄市三民區(807)北平一街 1 號
電 話 (07)3226177

郵政劃撥 帳號 1919751-2 戶名 合記書局有限公司
法律顧問 張 靜 律師 (經緯法律事務所)

~~中華民國~~ 八十九 年 十 一 月 十 日 初版一刷



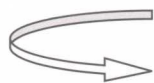

作者簡介



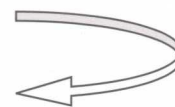

宋晏仁

陽明醫學系醫學士，美國康乃爾大學博士，曾任台北市立仁愛醫院外科住院醫師。民國八十二年於陽明大學解剖學科及研究所擔任副教授。民國八十六年至八十九年擔任解剖學科及研究所所長。

傅毓秀

陽明大學解剖學碩士，台灣大學解剖學博士。民國八十六年起任職陽明大學解剖學科副教授。

邱美妙

台灣大學解剖學碩士。民國八十二年年起擔任陽明大學解剖學科助教迄今。

鄭敬俐

陽明大學解剖學碩士。民國八十七年起擔任陽明大學解剖學科助教迄今。

* 參與標本標示學生名單 (按姓氏筆劃順序)

丁佩綺 王思進 王琦瑩 王瑞芳 吳欣倫 李懿成 林宛融 林逸峰 邱乃祈 侯人尹 侯佳伶 柯志霖 高慶雲 張家穎
崔祐筌 連楚寧 郭旭崇 陳世緯 陳正一 陳健翎 陳國維 陳斯逸 陳瑞哲 黃彥勳 黃貞瑜 黃靖雯 黃駿豐 黃筱玲
楊家融 詹棋閱 廖家志 劉威廷 劉嘉仁 歐倉佑 蔡奉芳 蔡宗圳 蔡松容 蔡欣芸 謝明志 謝耀宇 羅亦琛 蘇晉民

序

電腦斷層與磁共振造影已成為臨床診斷不可或缺的工具，然而人體橫斷面或縱斷面上的空間關係卻不易在傳統的解剖實習課程中觀察，主要原因是進行教學遺體橫斷面解剖所需之設備及技術層次，在學生解剖實習室中不易達到。爲了增加醫學生對橫斷面解剖之認識，坊間有相當數量以電腦斷層及磁共振造影圖片爲主的書籍與圖譜，此類出版品對已經進入臨床學習的醫學生及有相當經驗之臨床工作者或許有極大助益，但因其圖片之縮放與解析度品質，與實體標本畢竟有若干差異，學生未必能透過圖片觀察到清晰的結構。

爲了達到更佳的學習以及彌補圖譜的潛在缺失，許多醫學院校均設法製作或購置切割精細、保存良好的橫斷面或縱斷面真人標本，讓學生觀察實體的人體斷面結構。陽明大學爲提昇醫學生斷面解剖學的學習，在前校長張心湜教授及前醫學院院長張茂松教授的大力支持下，購入了女性橫斷面及縱斷面真人標本各一具，每片標本之厚度約爲一公分，以壓克力夾封裝福馬林液保存展示。可惜購得標本並無標示，嚴重影響學習效果及標本之利用價值。因此，在本人擔任解剖學科主管任內，委請傅毓秀副教授率領助教邱美妙、鄭敬俐二位老師及劉威廷等四十二名甫修習過大體解剖學的陽明醫學系學生，進行標示之工作。進行方式首先由解剖學科技士袁仁著先生將標本直接掃描成電子圖像，再由傅、邱、鄭三位老師帶領學生分組，參考諸多解剖學專書，在電子圖像上標示。標示完成後，將成果投影於教室螢幕，集體開會討論，由老師們作最後之確認。圖文資料完成後，再由解剖暨細胞生物學研究所醫學圖像資訊組研究生洪瑞卿、林耀正及王哲彥三位同學負責修繕編纂。最後由鄭敬俐老師完成艱鉅而繁瑣的中英文名詞對照及索引，並得合記圖書出版社協助，慨爲製版印行。

這本圖譜既然以實體標本爲依據，故適合一般讀者作爲配合大體解剖課程學習之用。陽明大學的學生可能受益最多，因爲實體標本均存放於陽明大學解剖實習室。這本圖譜得以完成，結合了許多人的心血，鄭敬俐、邱美妙及傅毓秀老師的熱心策劃與組織、細心編輯與校對，劉威廷同學不厭其煩的判讀精細結構，以及合記圖書出版社吳貴惠小姐的專業意見，都是這本圖譜得以問世的最大支柱。所有參與的老師與同學均盡了最大的努力，務使所有標示都正確無誤，倘若有所疏漏，我們當然難辭其咎，尚請讀者賢達不吝指正。

宋晏仁

民國八十九年九月於陽明大學

目錄

HADN AND NECK

(NH01 ~ NH12)

1

THORAX

(NT13 ~ NT24)

15

ABDOMEN

(NT25 ~ NT39)

29

PELVIS

(NT40 ~ NT45)

44

ARM

(NVL01~ NVL16)

51

FOREARM

(NVL017~ NVL34)

69

THIGH

(NLL35 ~ NLL51)

87

FOOT AND TOE

(NLL52 ~ NLL73)

106

SAGITTAL SECTION

(SH1 ~ SH6)

129

索引

131



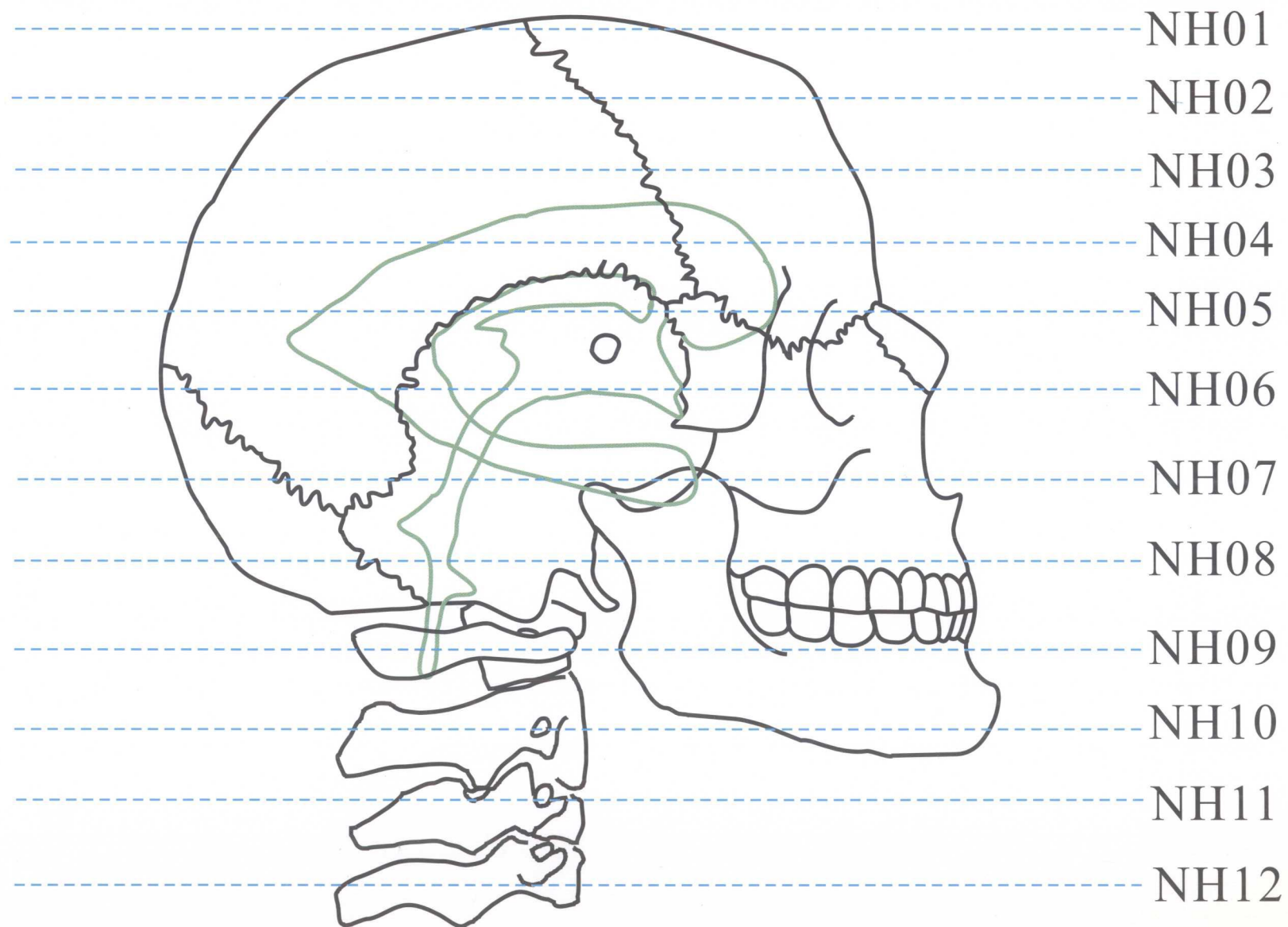

Coronal suture
冠狀縫



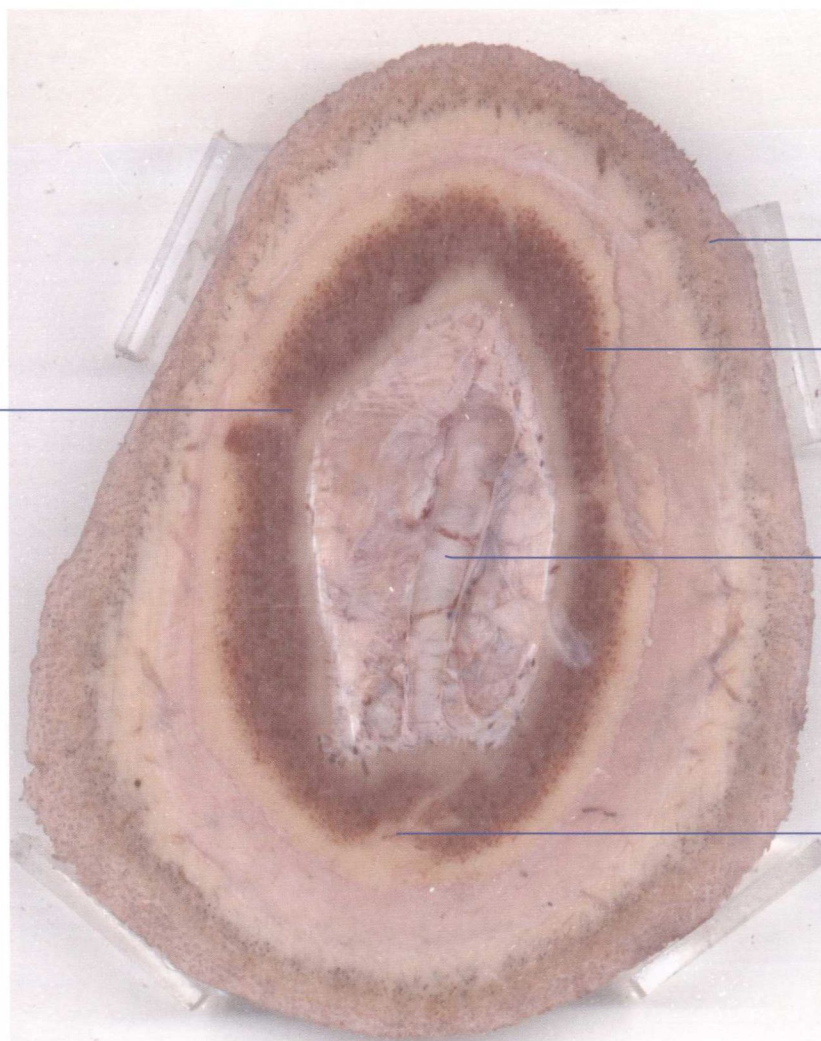

Scalp
頭皮

Cranium (Skull)
顱

Superior sagittal sinus
上矢狀竇

Sagittal suture
矢狀縫

NH02







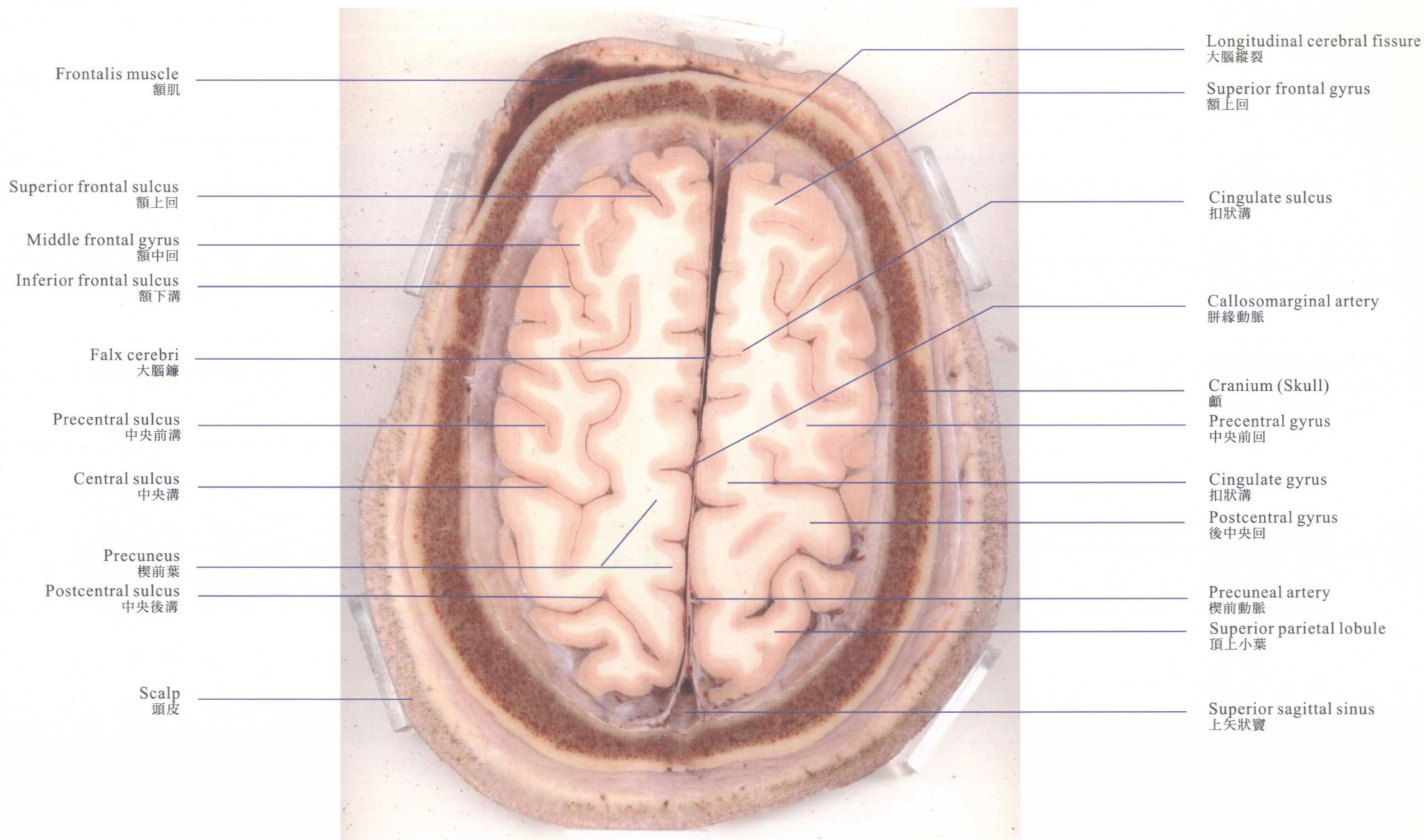

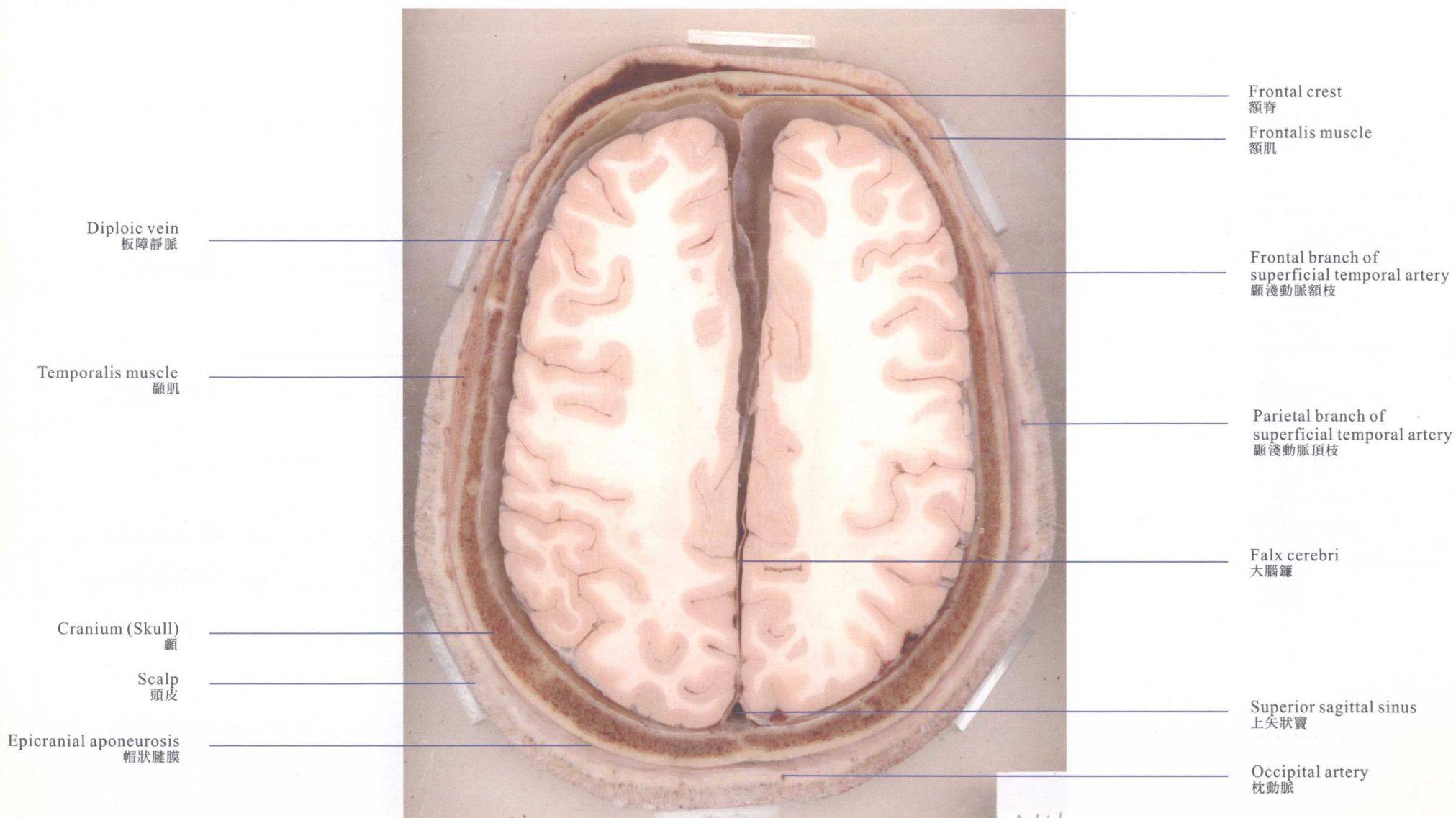

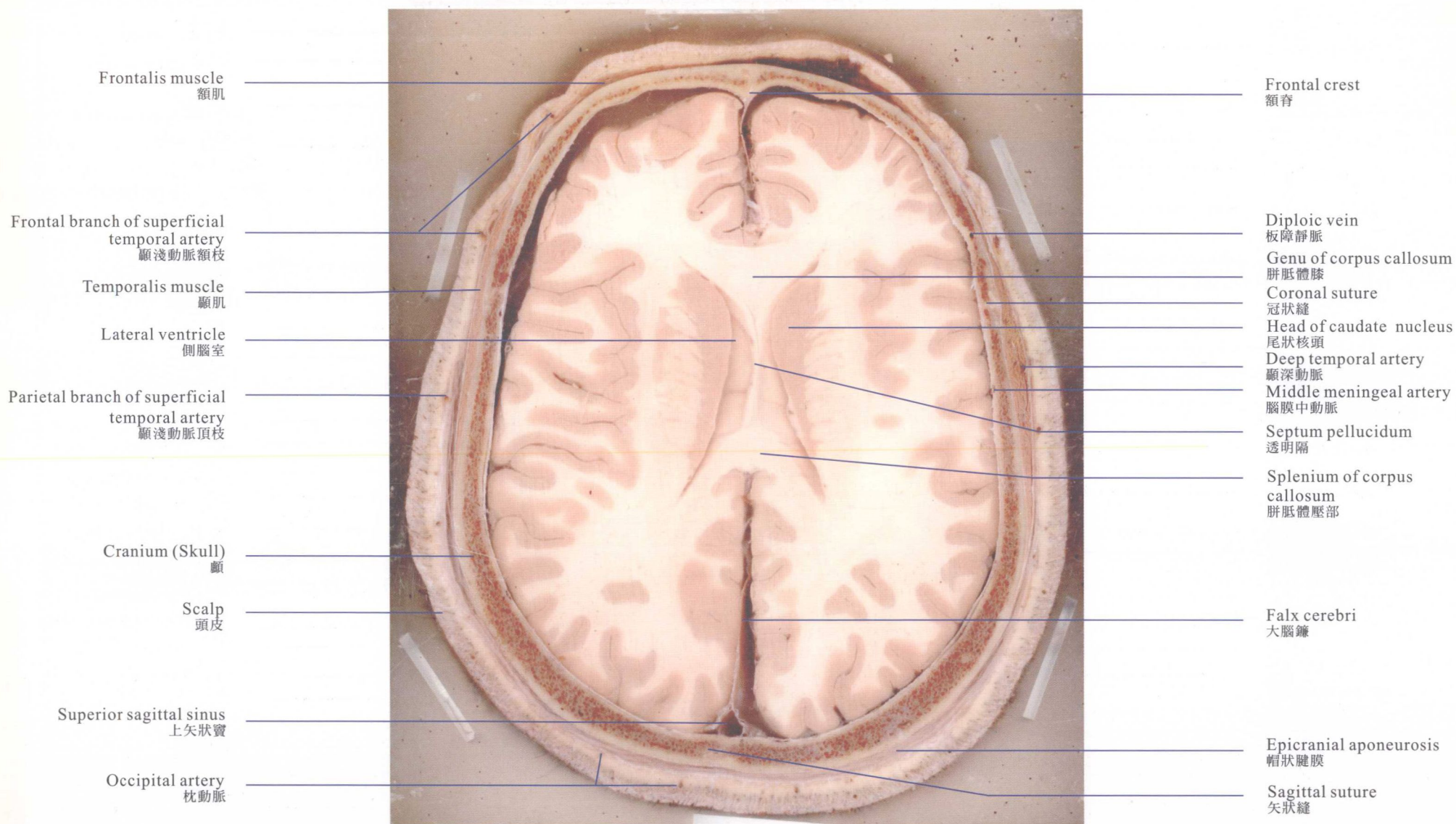

NH05

Procerus muscle
降眉間肌

Corrugator supercilii muscle
皺眉肌

Orbicularis oculi muscle
眼輪匝肌

Tarsal plate
瞼板

Cornea
角膜

Supraorbital artery & vein
眶上動脈 眶上靜脈

Ethmoidal cells
篩小房

Lacrimal gland
淚腺

Superior oblique muscle
上斜肌

Crista galli
雞冠

Levator palpebrae superioris muscle
提上眼瞼肌

Superior rectus muscle
上直肌

Lateral sulcus
外側溝

Head of caudate nucleus
尾狀核頭

Insula
腦島

Clastrum
帶狀核

Column of fornix
穹隆柱

Extreme capsule
最外囊

External capsule
外囊

Putamen
被殼

Thalamus
視丘

Splenium of corpus callosum
胼軀體壓部

Scalp
頭皮

Epicranial aponeurosis
帽狀腱膜

Superior sagittal sinus
上矢狀竇

Occipital artery
枕動脈



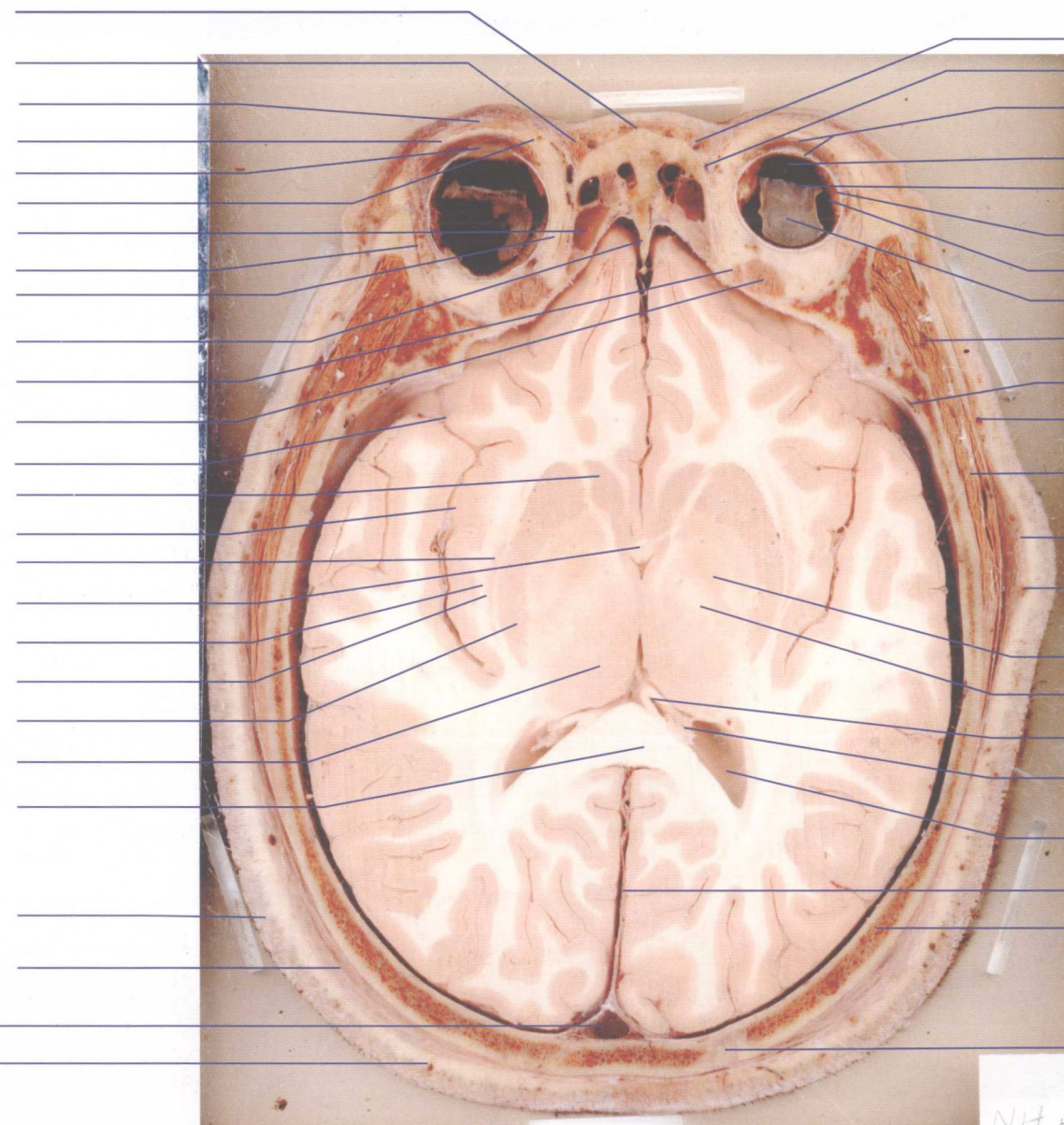

Angular artery & vein
內眥動脈 內眥靜脈

Supratrochlear artery & vein
滑車上動脈 滑車上靜脈

Palpebral & Bulbar conjunctiva
瞼結膜 球結膜

Zonular fiber
小帶纖維

Ora Serrata
鋸狀緣

Sclera
鞏膜

Choroid
脈絡膜

Retina
視網膜

Deep temporal artery
顳深動脈

Middle meningeal artery
腦膜中動脈

Frontal branch of superficial temporal artery
顳淺動脈額枝

Temporalis muscle
顳肌

Auricularis superior muscle
耳上肌

Parietal branch of superficial temporal artery
顳淺動脈頂枝

Globus Pallidus
蒼白球

Internal capsule
內囊

Crus of fornix
穹隆腳

Choroid plexus of lateral Ventricle
側腦室脈絡膜

Lateral ventricle
側腦室

Falx cerebri
大腦镰

Cranium (Skull)
顱

Lambdoid suture
人字縫

NH06

Levator labii superioris
alaeque nasi muscle
提上唇鼻翼肌

Middle nasal concha
中鼻甲

Inferior oblique muscle
下斜肌

Ethmoidal cells
篩小房

Inferior rectus muscle
下直肌

Medial rectus muscle
內直肌

Lateral rectus muscle
外直肌

Sphenoidal sinus
蝶竇

Optic nerve
視神經

Optic tract
視徑

Cranium (Skull)
顱

Scalp
頭皮

Occipitalis muscle
枕肌



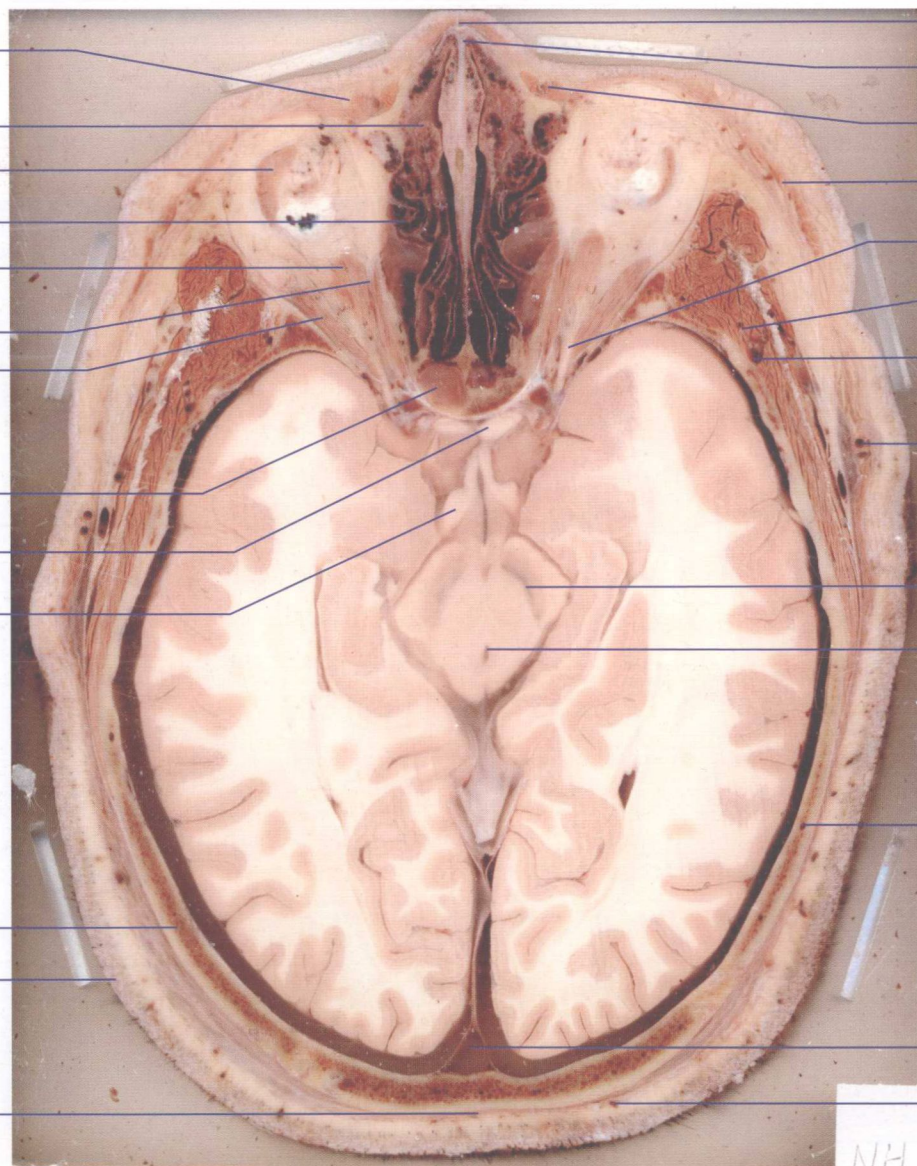

Procerus muscle
降眉間肌

Nasal septum
鼻中隔

Angular artery & vein
內眥動脈內眥靜脈

Orbicularis oculi muscle
眼輪匝肌

Oculomotor nerve
動眼神經

Temporalis muscle
顳肌

Deep temporal artery
顳深動脈

Superficial temporal artery
顳淺動脈

Substantia nigra
黑質

Cerebral aqueduct
大腦導水管

Diploic vein
板障靜脈

Superior sagittal sinus
上矢狀竇

Occipital artery
枕動脈

NH07

