



医药学院 610212044320

王平 / 著

肛肠疾病图谱

The Atlas of
Anus and Intestine Disease



人民卫生出版社

PEOPLE'S MEDICAL PUBLISHING HOUSE



医药学院 610212044320

任东林 汪建平 著

肛肠疾病图谱

The Atlas of
Anus and Intestine Disease



人民卫生出版社

图书在版编目 (CIP) 数据

肛肠疾病图谱/任东林等著. —北京: 人民卫生出版社, 2012. 7

ISBN 978-7-117-15610-3

I. ①肛… II. ①任… III. ①肛门疾病-诊疗-图谱 ②肠疾病-诊疗-图谱 IV. ①R574-64

中国版本图书馆CIP数据核字 (2012) 第085190号

门户网: www.pmph.com	出版物查询、网上书店
卫人网: www.ipmph.com	护士、医师、药师、中医师、卫生资格考试培训

版权所有, 侵权必究!

ISBN 978-7-117-15610-3



9 787117 156103 >

肛肠疾病图谱

著 者: 任东林 汪建平

出版发行: 人民卫生出版社 (中继线 010-59780011)

地 址: 北京市朝阳区潘家园南里19号

邮 编: 100021

E - mail: pmph@pmph.com

购书热线: 010-67605754 010-65264830

010-59787586 010-59787592

印 刷: 北京汇林印务有限公司

经 销: 新华书店

开 本: 889×1194 1/16 印张: 23

字 数: 694千字

版 次: 2012年7月第1版 2012年7月第1版第1次印刷

标准书号: ISBN 978-7-117-15610-3/R · 15611

定 价: 228.00元

打击盗版举报电话: 010-59787491 E-mail: WQ@pmph.com

(凡属印装质量问题请与本社销售中心联系退换)

Hemorrhoids 痔

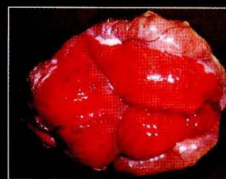

肛周脓肿 肛痿
会阴坏死性筋膜炎
肛裂
肛乳头瘤
肛门狭窄
慢性便秘
直肠脱垂
直肠阴道痿
先天性疾病
肛周皮肤病
肛周良性肿物
肛周损伤
良性肠道疾病
肛肠恶性肿瘤
其他疾病

中国古代痔分类图



- | | | | | | | | | | | | |
|---------|---------|---------|---------|---------|---------|---------|---------|---------|---------|---------|---------|
| 01. 气痔 | 02. 子母痔 | 03. 内痔 | 04. 鸡冠痔 | 05. 蜂巢痔 | 06. 莲花痔 | 07. 血蚊痔 | 08. 詹肠痔 | 09. 雌雄痔 | 10. 樱桃痔 | 11. 珊瑚痔 | 12. 菱角痔 |
| 13. 莲子痔 | 14. 脱肛痔 | 15. 泊肠痔 | 16. 鸡心痔 | 17. 牛奶痔 | 18. 鼠尾痔 | 19. 翻花痔 | 20. 蜣肉痔 | 21. 悬珠痔 | 22. 盘肠痔 | 23. 栗子痔 | 24. 核桃痔 |



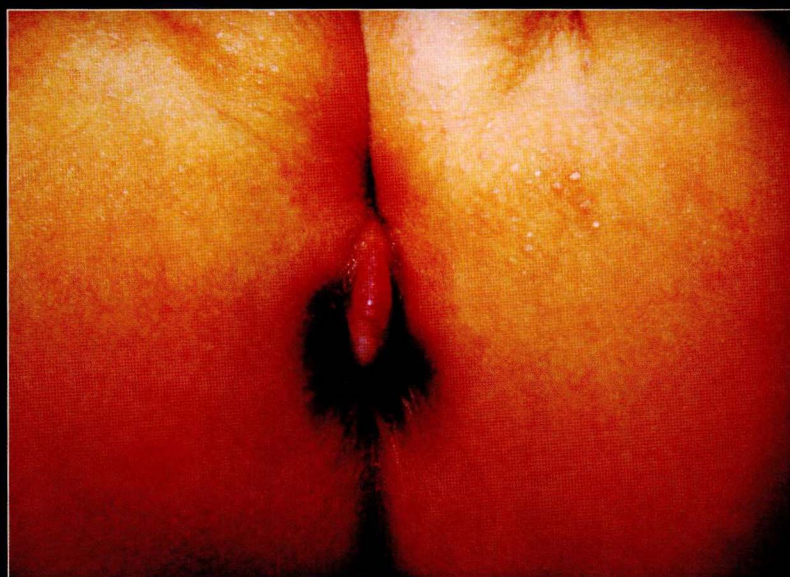

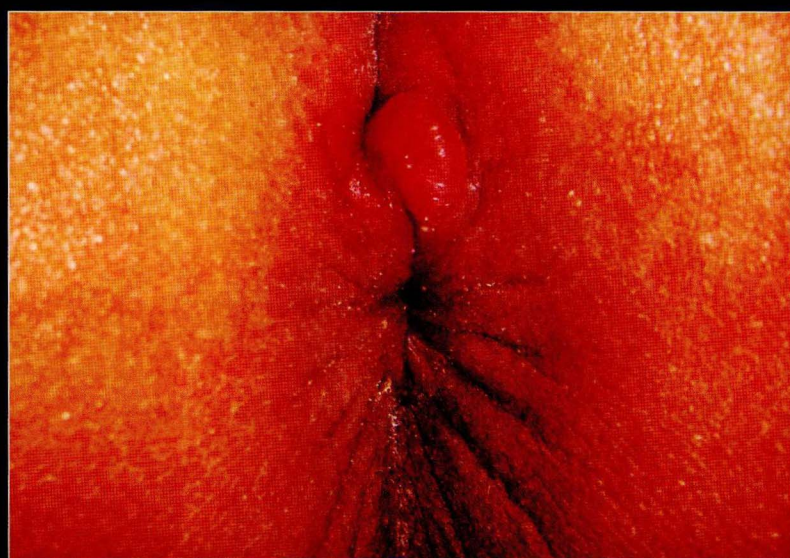

幼儿肛门前方皮赘



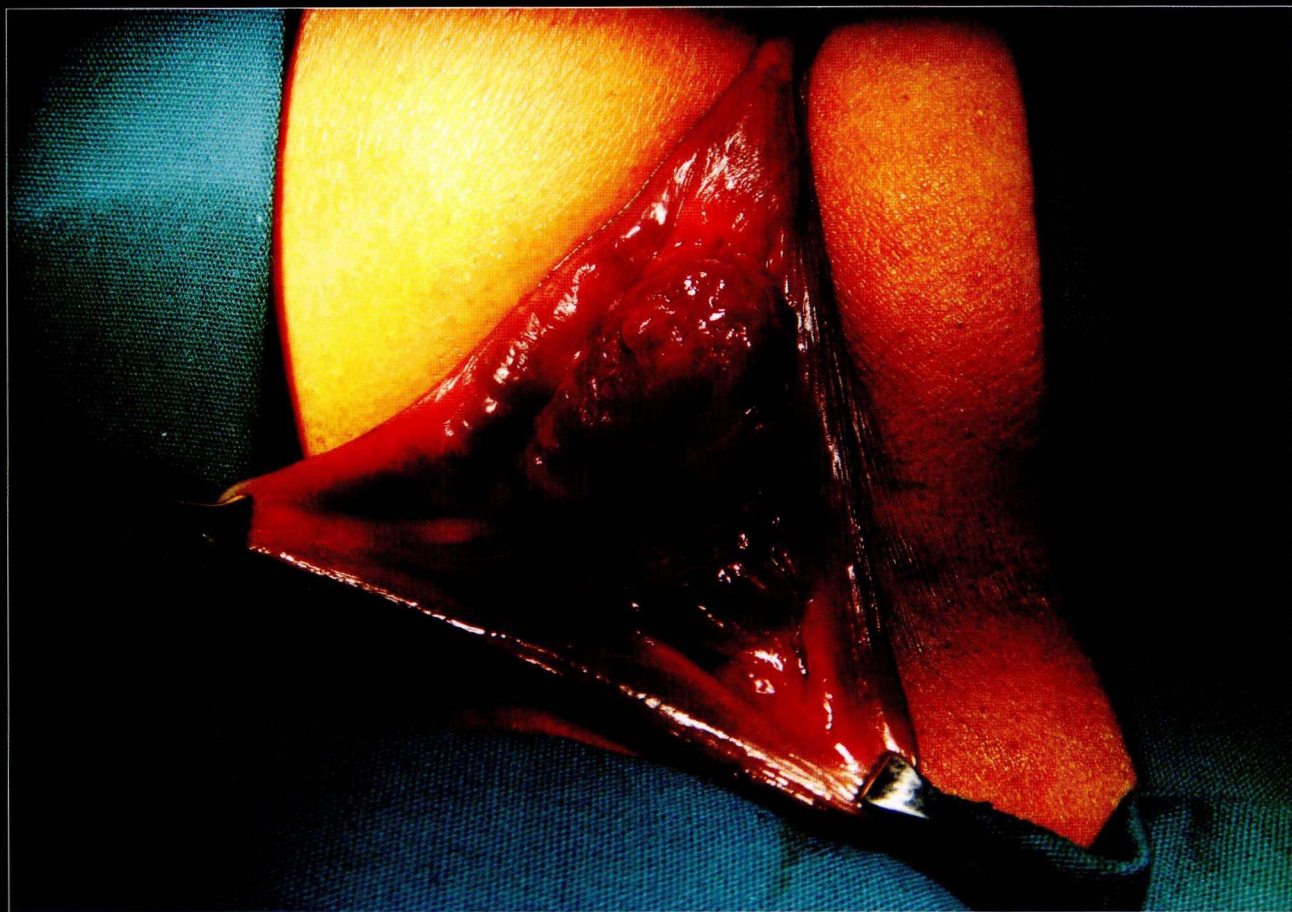

内痔



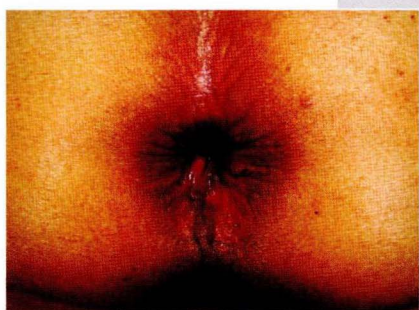

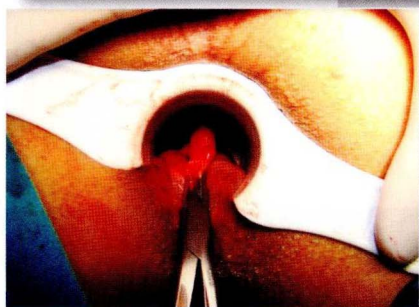

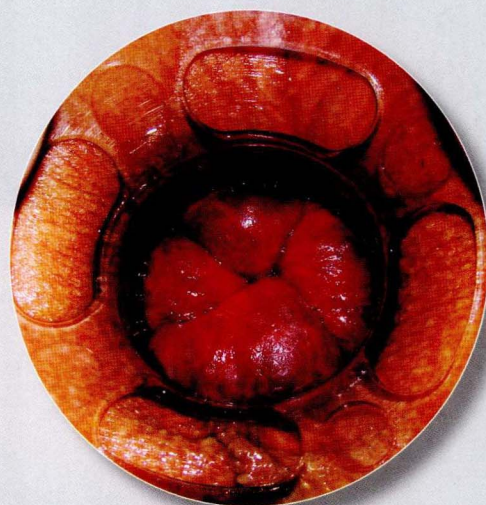

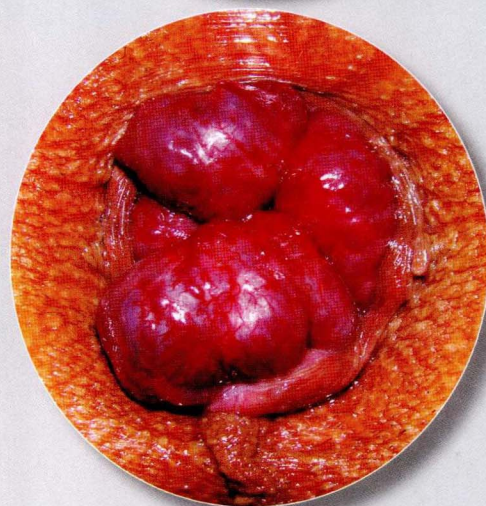

内痔

表现为黏膜下明显充血和扩张的血管团，外痔不明显。这样的情况行痔上血管的阻断，加上内痔结扎可以获得很好的临床效果



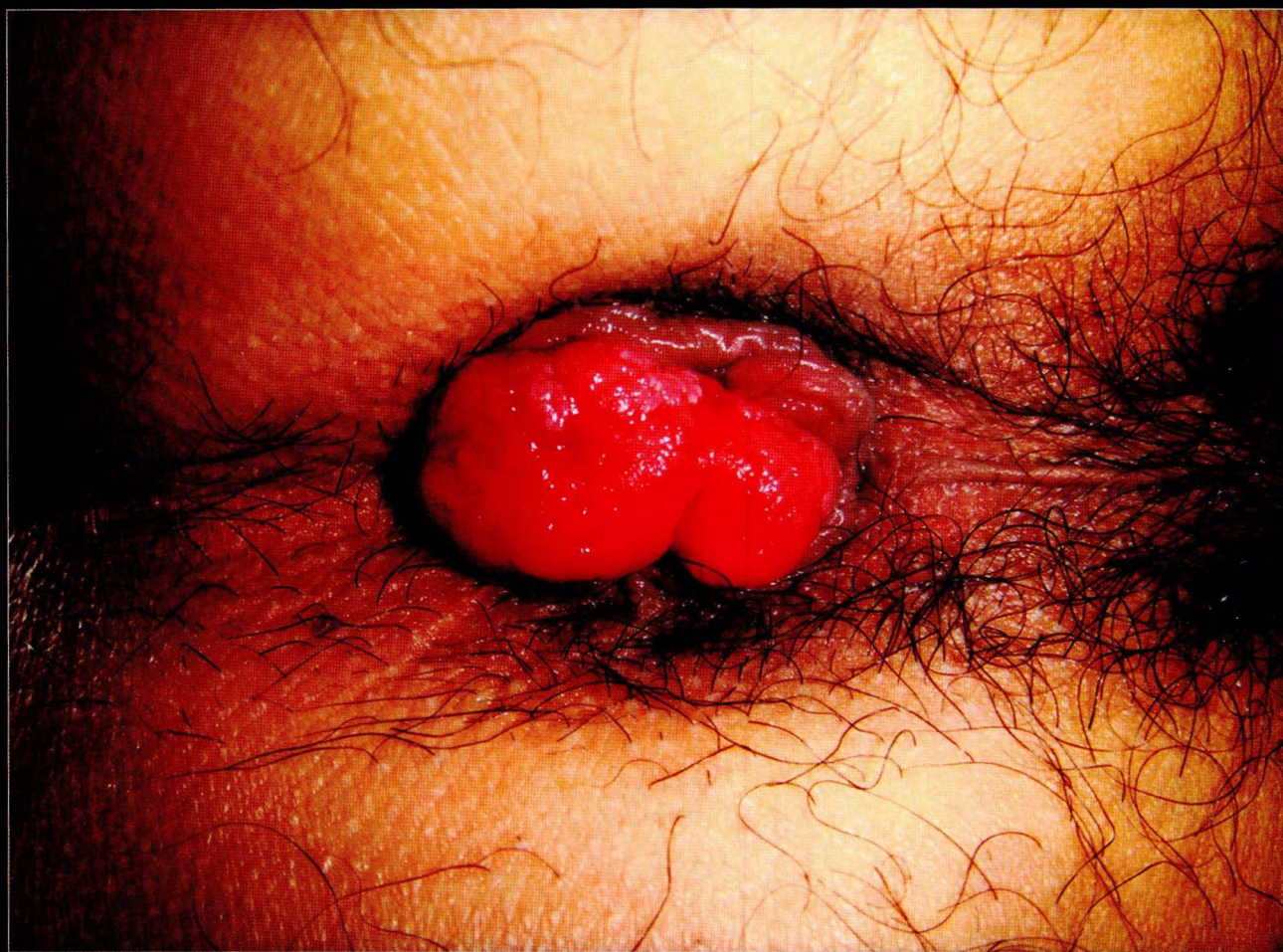

内痔脱出



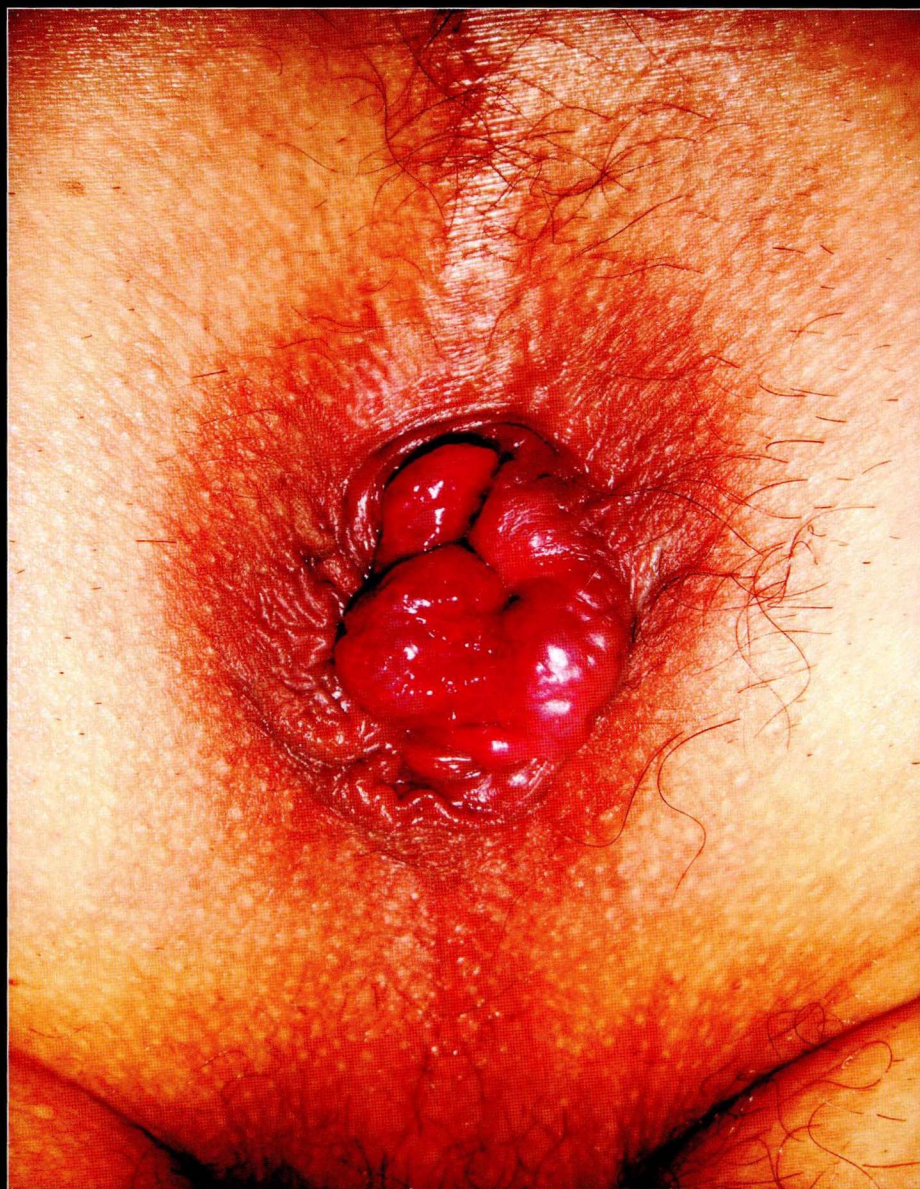

内痔脱出



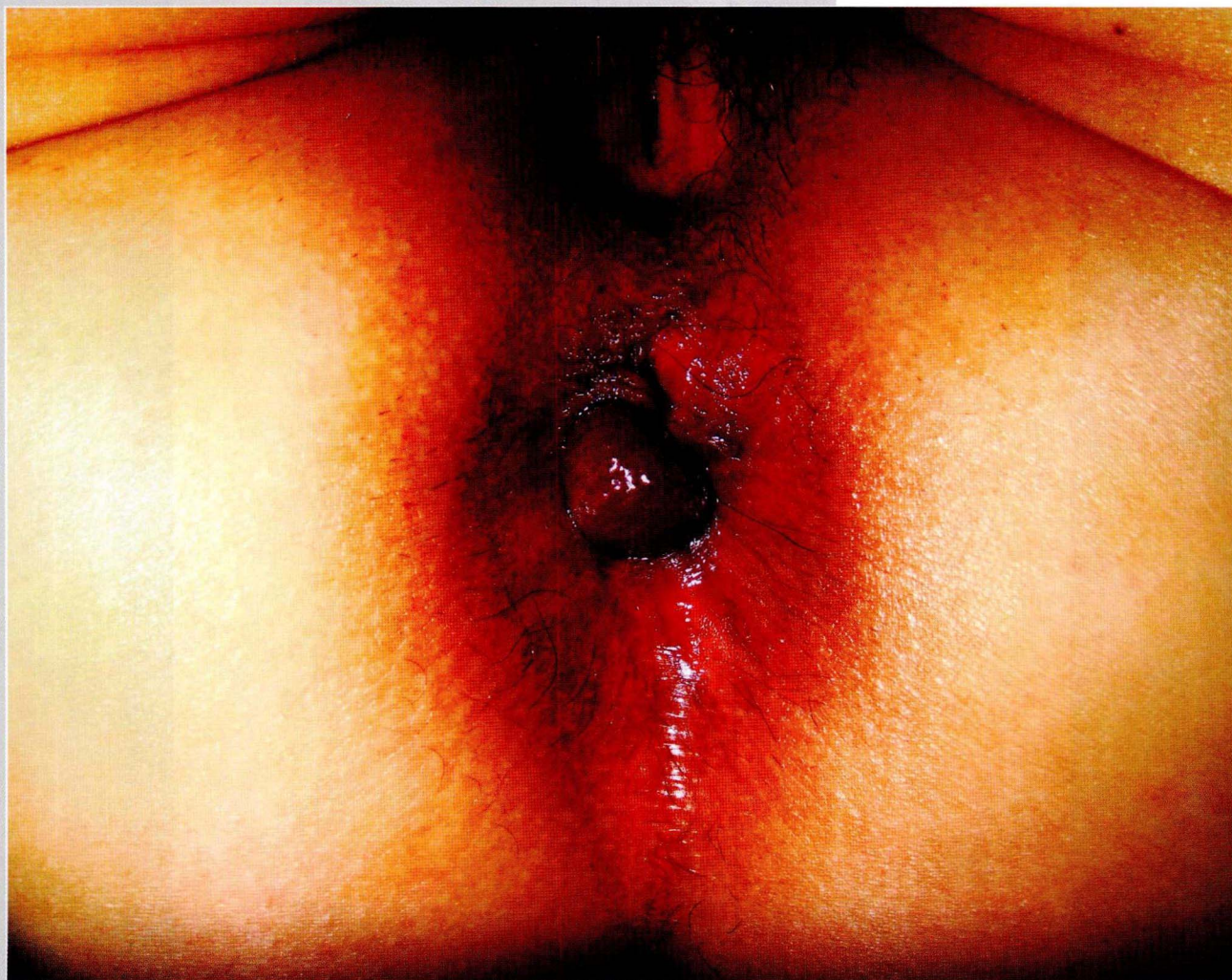

女性外痔：上皮下静脉曲张



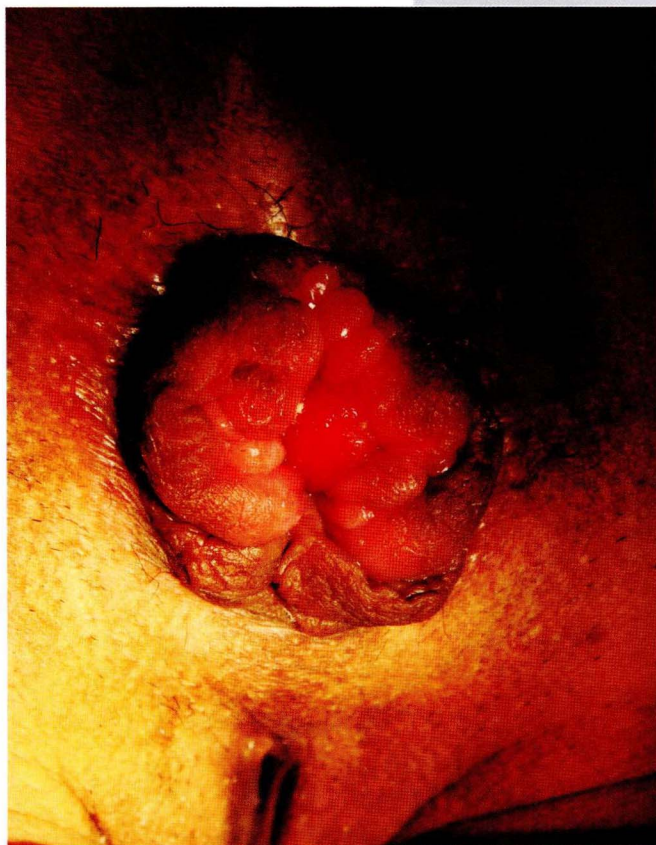

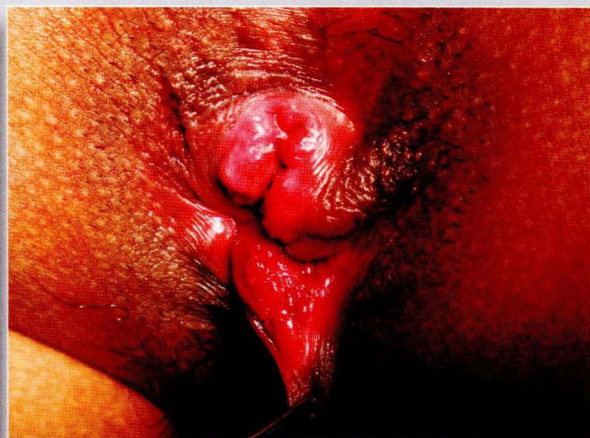

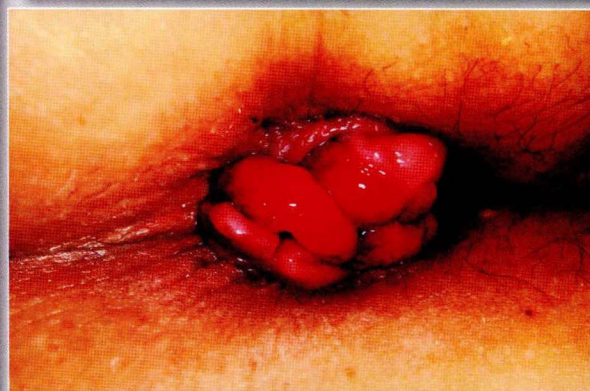

内痔黏膜糜烂



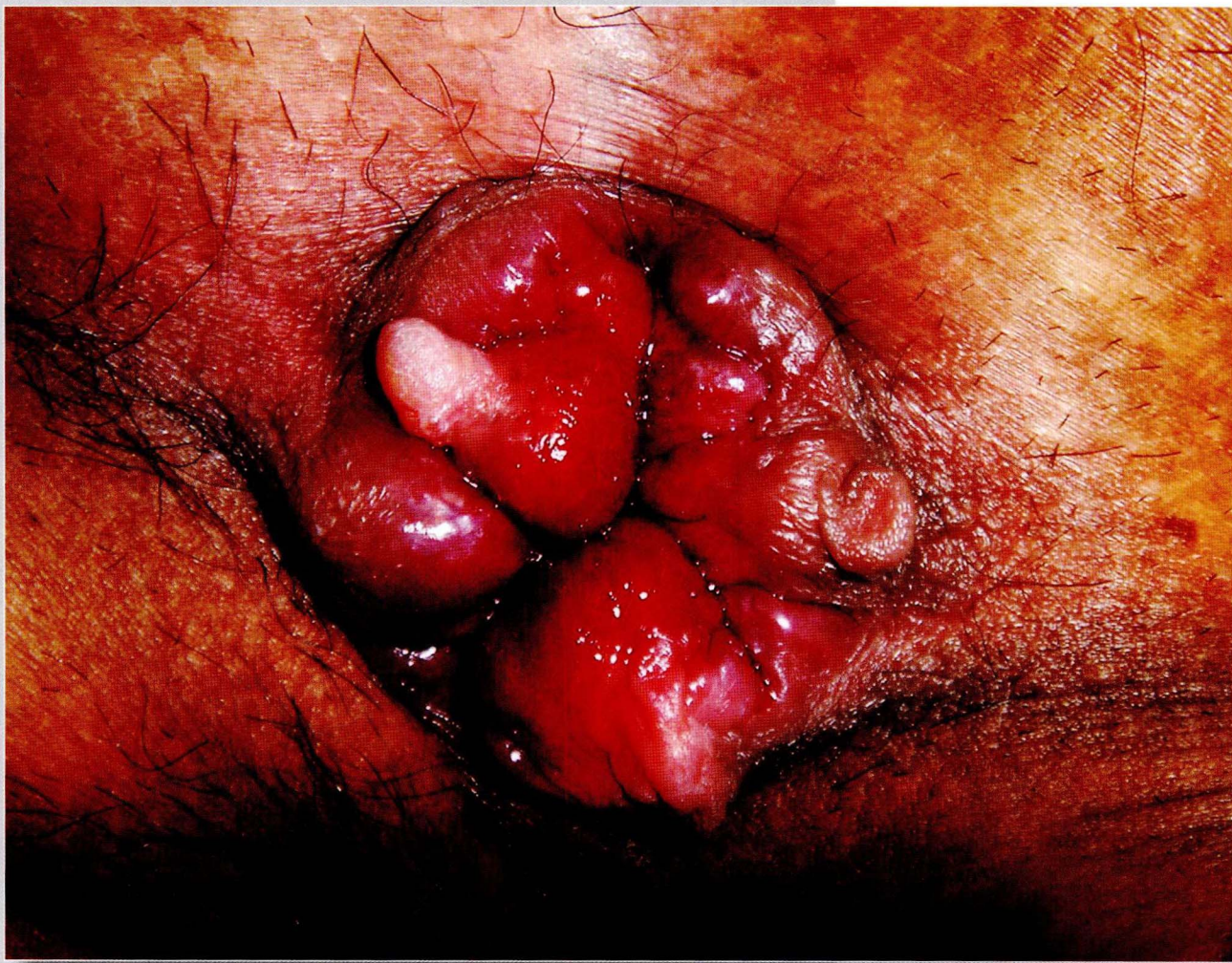

混合痔伴肛乳头肥大
内痔、外痔分界清楚，齿状线上下两侧的上皮颜色也明显不同



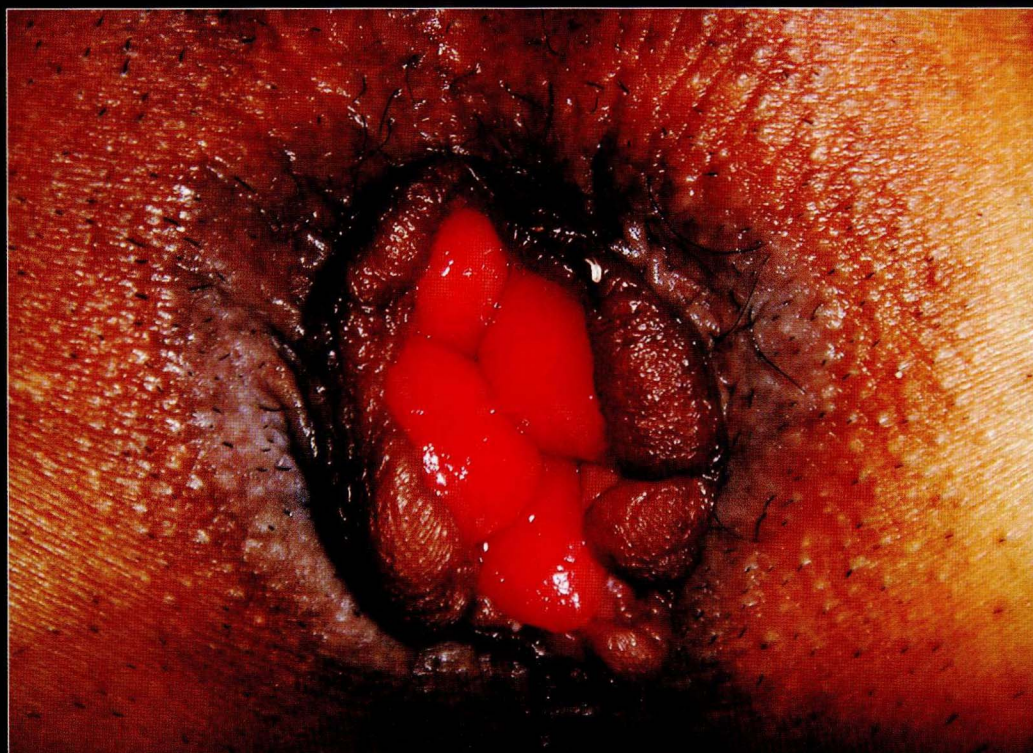

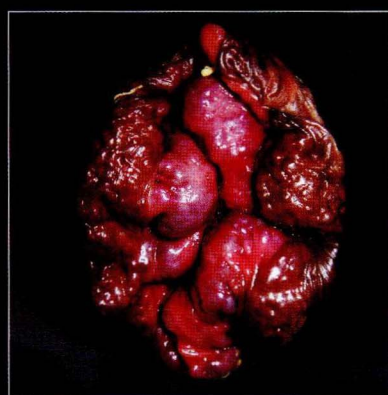

内外痔的特征均明显的混合痔



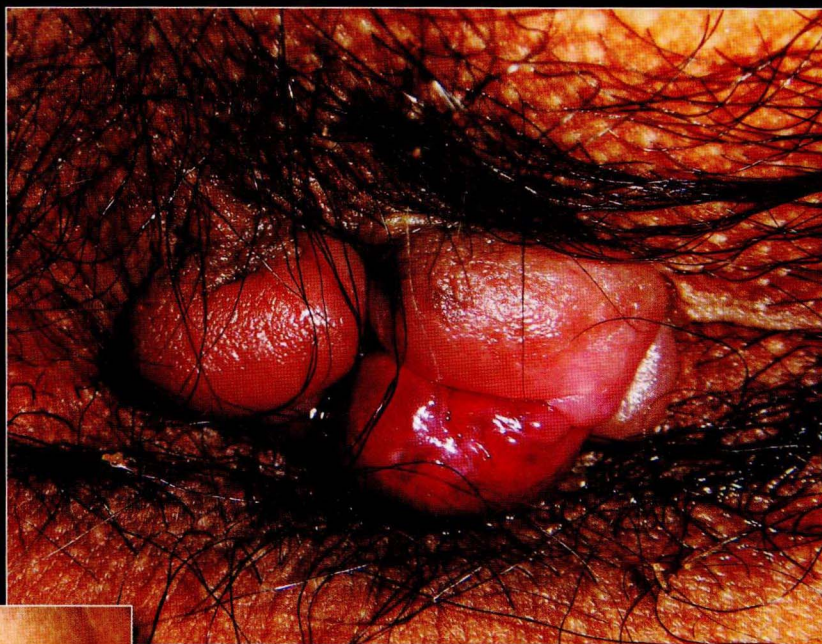

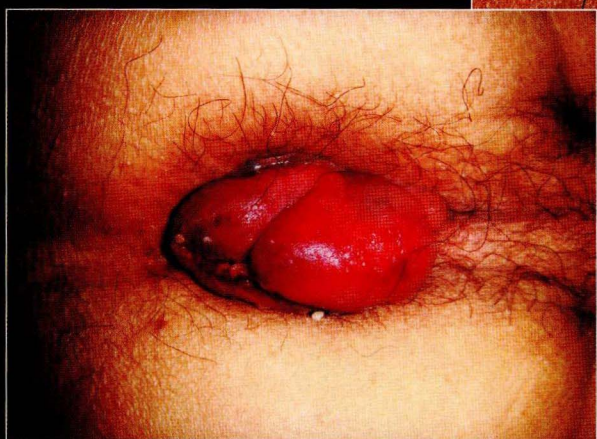

痔



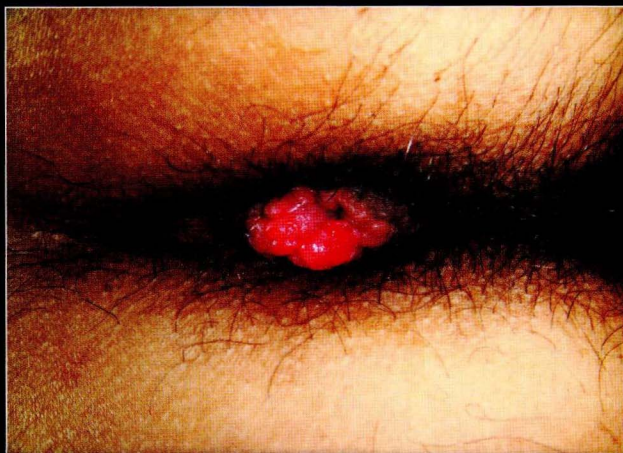

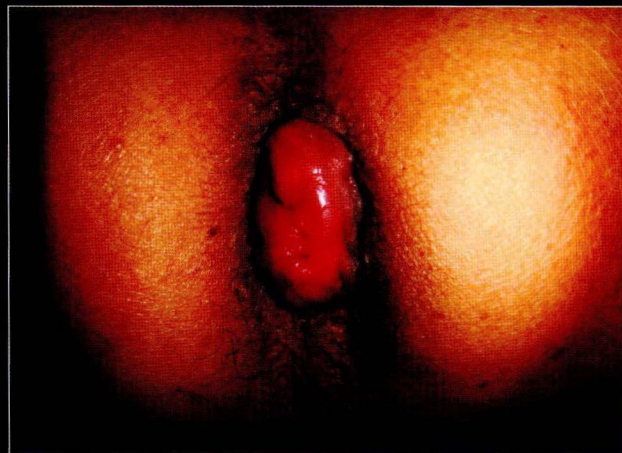

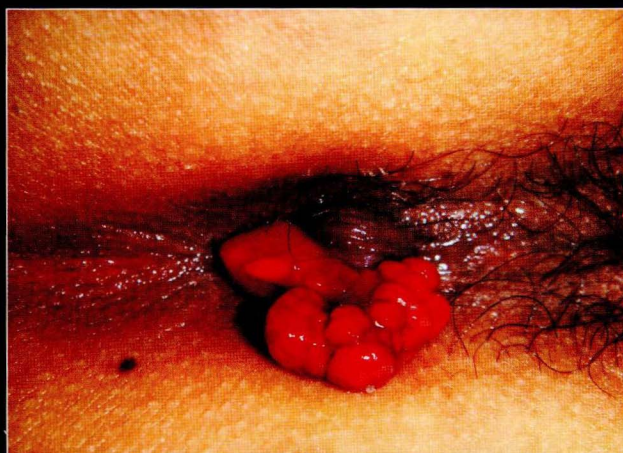

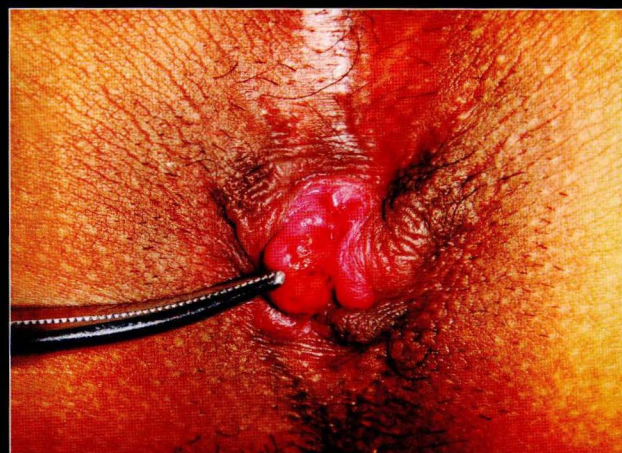

内痔脱出，痔核表面的黏膜上皮可能因为反复的脱垂影响，也可能因为上皮营养的缺失，而导致黏膜糜烂，这也是痔经常出血的原因之一



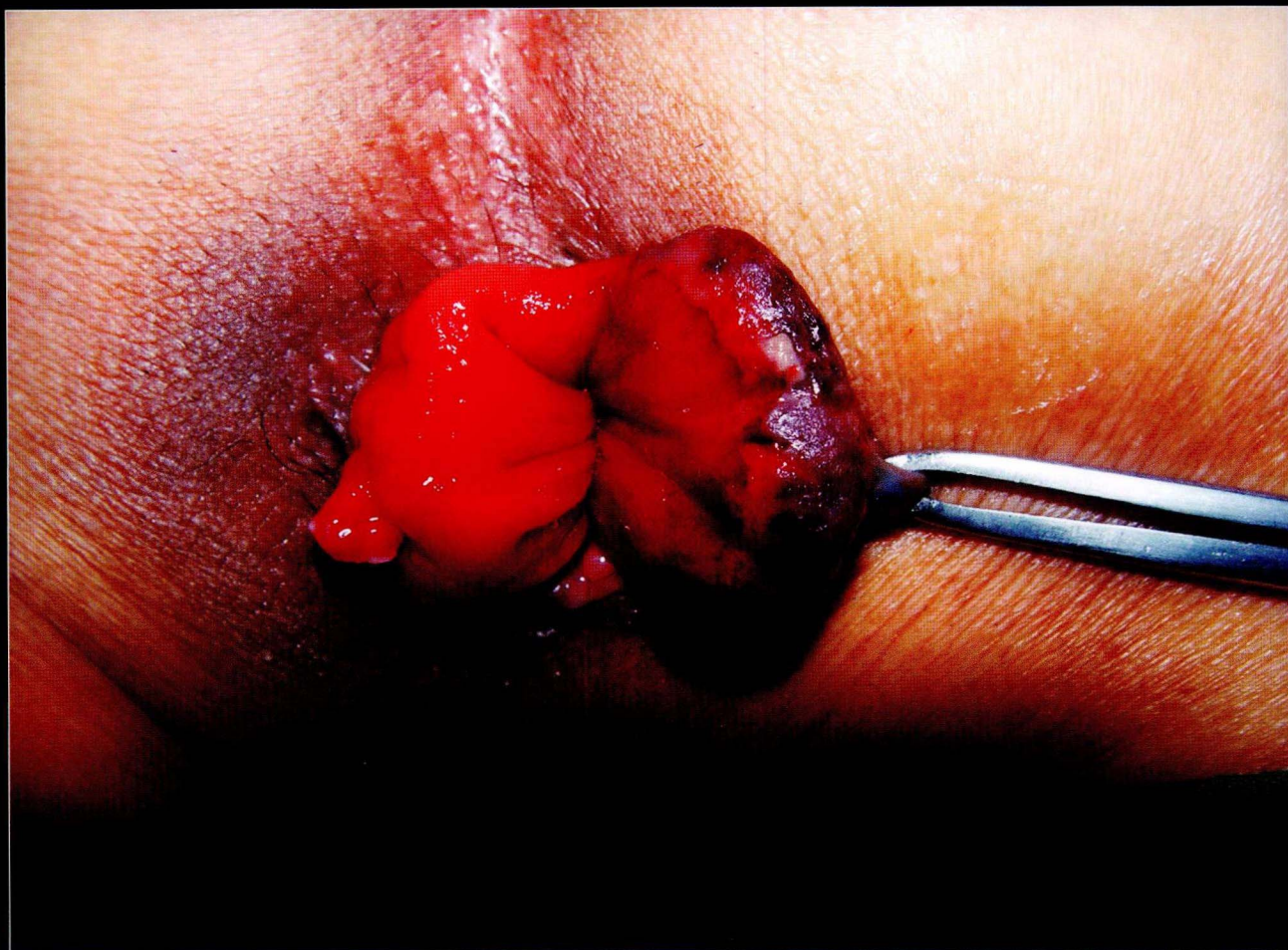

痔及直肠下段黏膜脱垂