



医药学院 610212047562

常见皮肤病 诊断彩色图谱

虞瑞尧 编著

Color atlas of common skin diseases diagnosis





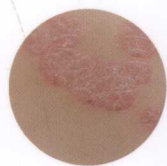

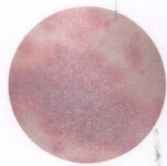

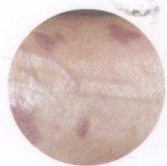

医药学院 610212047562

常见皮肤病诊断彩色图谱

虞瑞尧 编著



金盾出版社

内容提要

本书由解放军总医院皮肤科专家虞瑞尧教授编写而成。共分为二十六章,介绍了362种常见皮肤病,每种疾病均用清晰的彩色照片展示出相关皮肤病损害,并逐项介绍了病名、病因、临床表现、诊断与鉴别诊断、治疗用药等内容,在最后一章详细介绍了治疗常见皮肤病的常用药物。本书图文并茂,简便实用,适合社区医师、全科医师、私营医院医师及皮肤病患者阅读参考。

图书在版编目(CIP)数据

常见皮肤病诊断彩色图谱/虞瑞尧编著. -- 北京:金盾出版社,2012.4
ISBN 978-7-5082-6853-8

I. ①常… II. ①虞… III. ①常见病:皮肤病—诊疗—图谱 IV. ①R751-64

中国版本图书馆CIP数据核字(2011)第028126号

金盾出版社出版、总发行

北京太平路5号(地铁万寿路站往南)

邮政编码:100036 电话:68214039 83219215

传真:68276683 网址:www.jdcbs.cn

封面印刷:北京精美彩色印刷有限公司

彩页正文印刷:北京蓝迪彩色印务有限公司

装订:北京蓝迪彩色印务有限公司

各地新华书店经销

开本:787×1092 1/16 印张:18.75 彩页:272 字数:380千字

2012年4月第1版第1次印刷

印数:1~6000册 定价:66.00元

(凡购买金盾出版社的图书,如有缺页、
倒页、脱页者,本社发行部负责调换)

前言

金盾出版社邀请我写一本《常见皮肤病诊断彩色图谱》，要求图文并茂，深入浅出，主要读者为工作在医疗第一线的广大社区医师、全科医师的开业医师，以实用、全面，能指导皮肤病诊疗工作为目标的专著。因此，笔者尽可能地把《常见皮肤病诊断彩色图谱》一书的章节设计得多一些，病种写的全一些，治疗上尽量介绍一些实用、有疗效的方法，文字上尽可能用通俗易懂的医学术语来表述。笔者将工作中多年积累下来的资料整理后，挑选出最典型、最清晰、最好辨认的图片，配合文字来向读者进行介绍。一共写了26章，介绍了362种常见皮肤病和一些皮肤病综合征。也介绍了一些罕见、疑难和不易辨认皮肤病诊疗的案例和经验。最后一章还介绍了常见皮肤病治疗的常用药物。作者是用心血来写好这本书，希望能使读者们借助本书指导皮肤病诊疗实践。作者虽尽心尽力，但深感才疏学浅，书中还会有许多错误与不足，望得到广大读者批评，赐教，指正，祝开卷有益。

虞瑞尧

目 录

第一章 皮肤病基本损害	1
一、红斑 (erythema)	1
二、丘疹 (papule)	1
三、斑块 (plaque)	1
四、结节 (nodule)	2
五、苔藓 (lichen)	2
六、风团 (wheal)	2
七、水疱 (vesicle)	3
八、疱疹 (herpes)	3
九、大疱 (bulla)	3
十、脓疱 (pustule)	4
十一、良性肿瘤 (benign tumor)	4
十二、恶性肿瘤 (malignant tumor)	4
十三、囊肿 (cyst)	5
十四、鳞屑 (scales)	5
十五、表皮剥脱 (excoriation)	5
十六、糜烂 (erosion)	6
十七、溃疡 (ulcer)	6
十八、渗出 (exudation)	6
十九、结痂 (crust)	7
二十、苔藓化 (lichenification)	7
二十一、萎缩 (atrophy)	7
二十二、坏死 (necrosis)	8
二十三、瘢痕 (scar)	8
二十四、色素沉着 (hyperpigmentation)	8
二十五、色素减退 (hypopigmentation)	9
第二章 病毒性皮肤病	10
一、单纯疱疹 (herpes simplex)	10
二、带状疱疹 (herpes zoster)	10
三、水痘 (varicella)	11
四、卡波西水痘样疹 (Kaposi's varicelliform eruption)	12

五、手足口病 (hand-foot-mouth disease)	12
六、麻疹 (measles)	13
七、寻常疣 (verruca vulgaris)	14
八、跖疣 (verruca plantaris)	15
九、甲周疣 (periungual verruca)	15
十、扁平疣 (verruca plana)	16
十一、传染性软疣 (molluscum contagiosum)	16
第三章 细菌性皮肤病	18
一、脓疱病 (impetigo)	18
二、毛囊炎 (folliculitis)	18
三、疖 (furuncles)	19
四、痈 (carbuncle)	19
五、头部脓肿性穿掘性毛囊周围炎 (perifolliculitis capitis abscedens et sulfidans)	20
六、化脓性汗腺炎 (hidradenitis suppurativa)	21
七、丹毒 (erysipelas)	21
八、类丹毒 (erysipeloid)	22
九、麻风病 (leprosy)	23
十、寻常狼疮 (lupus vulgaris)	24
十一、疣状皮肤结核 (tuberculosis verrucosa cutis)	24
十二、瘰疬性皮肤结核 (scrofuloderma)	25
十三、红癣 (erythrasma)	26
第四章 真菌性皮肤病	27
一、黄癣 (favus)	27
二、白癣 (tinea alba)	27
三、黑点癣 (black dot tinea)	28
四、脓癣 (kerion)	29
五、手癣 (tinea manuum)	29
六、足癣 (tinea pedis)	30
七、体癣 (tinea corporis)	31
八、股癣 (tinea cruris)	31
九、阴茎癣 (penis tinea)	32

十、面癣 (tinea faciei)	33
十一、猫癣 (cat tinea)	33
十二、难辨认癣 (tinea incognito)	34
十三、花斑糠疹 (pityriasis versicolor)	35
十四、糠秕孢子菌性毛囊炎 (pityrosporum folliculitis)	35
十五、念珠菌性糜烂 (candidal intertrigo)	36
十六、甲真菌病 (onychomycosis)	37
第五章 寄生虫昆虫皮肤病	38
一、疥疮 (scabeis)	38
二、昆虫叮咬 (insect bite)	39
三、螨虫性皮炎 (mite dermatitis)	39
四、隐翅虫皮炎 (paederus dermatitis)	40
五、刺胞皮炎 (nematocyst dermatitis)	41
六、皮肤利什曼病 (cutaneous leishmaniasis)	41
七、头虱病 (pediculosis capitis)	42
八、阴虱病 (pediculosis pubis)	43
九、蛲虫病 (enterobiasis)	43
十、蠕形螨病 (demodicidosis)	44
十一、皮肤猪囊尾蚴病 (cysticercosis cutis)	44
第六章 物理性皮肤病	46
一、冻疮 (pernio)	46
二、股臀部皮肤血管炎 (femoro gluteal cutaneous vasculitis)	46
三、慢性光化性皮炎 (chronic actinic dermatitis)	47
四、多形日光疹 (polymorphous light eruption)	48
五、光化性肉芽肿 (actinic granuloma)	49
六、放射性皮炎 (radiodermatitis)	49
七、鸡眼 (clavus)	50
八、胼胝 (callus)	50
九、意外性文身 (accidental tattoo)	51
十、压疮 (decubitus)	52
十一、手足皲裂 (rhagades hands and feet)	52

第七章 神经精神性皮肤病 54

- 一、神经性皮炎 (neurodermatitis) 54
- 二、皮肤瘙痒症 (cutaneous pruritus) 54
- 三、单纯性痒疹 (prurigo simplex) 55
- 四、结节性痒疹 (prurigo nodularis) 56
- 五、皮肤行为症 (cutaneous behavior disorders) 57
- 六、阴囊瘙痒症 (pruritus scroti) 57
- 七、肛门瘙痒症 (pruritus ani) 58
- 八、女阴瘙痒症 (pruritus vulvae) 58
- 九、拔毛癖 (trichotillomania) 59

第八章 皮炎湿疹过敏性皮肤病 60

- 一、刺激性皮炎 (irritant dermatitis) 60
- 二、接触性皮炎 (contact dermatitis) 60
- 三、光敏性皮炎 (photodermatitis) 61
- 四、光毒性皮炎 (photoxic dermatitis) 62
- 五、植物日光性皮炎 (photophytoprotoxic dermatitis) 62
- 六、职业性皮炎 (occupational dermatitis) 63
- 七、镍皮炎 (nickel dermatitis) 64
- 八、塑料橡胶凉鞋皮炎
(dermatitis of rubber and plastic-slippers or sandals) 64
- 九、胶布皮炎 (adhesive plaster dermatitis) 65
- 十、汞皮炎 (mercury dermatitis) 65
- 十一、染发皮炎 (hair dye dermatitis) 66
- 十二、除臭剂皮炎 (deodorant dermatitis) 67
- 十三、化妆品皮炎 (cosmetic dermatitis) 67
- 十四、激素依赖性皮炎 (steroid addiction dermatitis) 68
- 十五、特应性皮炎 (atopic dermatitis) 69
- 十六、婴儿湿疹 (infantile eczema) 70
- 十七、急性湿疹 (acute eczema) 70
- 十八、亚急性湿疹 (subacute eczema) 71
- 十九、慢性湿疹 (chronic eczema) 71
- 二十、钱币状湿疹 (nummular eczema) 72

二十一、皮脂缺乏性湿疹 (asteatotic eczema)	73
二十二、胼胝性湿疹 (eczema tyloiticum)	73
二十三、传染性湿疹样皮炎 (infectious eczematoid dermatitis)	74
二十四、荨麻疹 (urticaria)	75
二十五、胆碱能性荨麻疹 (cholinergic urticaria)	75
二十六、皮肤划痕症 (dermatographism)	76
二十七、血管性水肿 (angioedema)	77
第九章 药物不良反应	78
一、固定性药疹 (fixed drug reaction)	78
二、发疹性药疹 (exanthemas)	79
三、荨麻疹 / 血管性水肿 (urticaria/angioedema)	80
四、光敏性药物反应 (photosensitivity drug reactions)	80
五、抗凝药引起皮肤坏死 (anticoagulant induced skin necrosis)	81
六、急性泛发性发疹性脓疱病 (acute generalized exanthematous pustulosis, AGEP)	82
七、药物诱发色素沉着 (drug induced pigmentation)	82
八、血管炎或血清病样反应 (vasculitis and serum sickness like reaction)	83
九、苔藓样反应 (lichenoid reactions)	84
十、剥脱性皮炎 / 红皮病 (exfoliative dermatitis/erythroderma)	84
十一、中毒性表皮坏死松解症 (toxic epidermal necrolysis, TEN)	85
十二、荨麻疹样多形红斑 (urticarial erythema multiforme)	86
十三、溴碘疹 (bromoderma and iododerma)	86
十四、糖皮质激素不良反应 I (adverse reaction of steroids I)	87
十五、糖皮质激素不良反应 II (adverse reaction of steroids II)	88
十六、维 A 酸类不良反应 (retinoids adverse reaction)	89
十七、臀肌挛缩症 (contracture of gluteal muscles)	90
十八、移植物抗宿主病 (graft versus host disease, GVHD)	90
第十章 红斑性皮肤病	92
一、掌红斑 (erythema palmare)	92
二、多形红斑 (erythema multiforme)	92
三、离心性环形红斑 (erythema annulare centrifugum, EAC)	93

四、坏死松解游走性红斑 (necrolytic migratory erythema,NME)	94
五、边缘性红斑 (erythema marginatum)	94
六、慢性游走性红斑 (erythema chronicum migrans,ECM)	95
七、红脸症 (red face)	96
第十一章 红斑鳞屑性皮肤病	97
一、银屑病 (psoriasis)	97
二、红皮病型银屑病 (erythrodermic psoriasis)	97
三、脓疱型银屑病 (pustural psoriasis)	98
四、银屑病性关节炎 (psoriatic arthritis)	99
五、毛发红糠疹 (pityriasis rubra pilaris,PRP)	100
六、玫瑰糠疹 (pityriasis rosea)	101
七、副银屑病 (parapsoriasis)	101
八、扁平苔藓 (lichen planus)	102
九、硬化性苔藓 (lichen sclerosis)	103
十、红皮病 (erythroderma)	104
十一、石棉状糠疹 (pityriasis amiantacea)	104
十二、线状苔藓 (lichen stritus)	105
第十二章 血管性皮肤病	107
一、变应性皮肤血管炎 (allergic cutaneous vasculitis)	107
二、过敏性紫癜 (allergic purpura)	107
三、结节性血管炎 (nodular vasculitis)	108
四、结节性红斑 (erythema nodosum)	109
五、网状青斑 (livedo reticularis)	109
六、白色萎缩 (atrophie blanche)	110
七、急性发热性嗜中性皮病 (acute febrile neutrophilic dermatosis)	111
八、进行性色素性紫癜性皮肤病 (progressive pigmented purpuric dermatosis)	111
九、色素性紫癜性苔藓样皮炎 (pigmented purpuric lichenoid dermatosis)	112
十、毛细血管扩张性环状紫癜 (purpura annularis telangiectodes)	113

十一、雷诺病 (Raynaud diseases)	113
十二、淤滞性皮炎 (stasis dermatitis)	114
十三、静脉曲张综合征 (varicose veins syndrome)	115
十四、淋巴水肿 (lymphedema)	115
第十三章 免疫结缔组织疾病	117
一、盘状红斑狼疮 (discoid lupus erythematosus, DLE)	117
二、亚急性皮肤红斑狼疮 (subacute cutaneous lupus erythematosus, SCLE)	118
三、系统性红斑狼疮 (systemic lupus erythematosus, SLE)	118
四、皮肌炎 (dermatomyositis, DM)	119
五、无肌炎性皮肌炎 (amyopathic dermatomyositis, ADM)	120
六、局限性硬斑病 (localized morphea)	121
七、带状硬斑病 (linear scleroderma)	122
八、刀砍状硬斑病 (En coup de eabre)	123
九、进行性系统性硬皮病 (progressive systemic sclerosis, PSS)	123
十、肢端硬皮病 (acrosclerosis)	124
十一、嗜酸性筋膜炎 (eosinophilic fasciitis)	125
第十四章 免疫性大疱性疾病	126
一、寻常性天疱疮 (pemphigus vulgaris, PV)	126
二、增殖性天疱疮 (pemphigus vegetans, PV)	126
三、落叶性天疱疮 (pemphigus foliaceus, PF)	128
四、红斑性天疱疮 (pemphigus erythematosus, PE)	128
五、大疱性类天疱疮 (bullous pemphigoid)	129
六、疱疹样皮炎 (dermatitis herpetiformis, DH)	130
七、良性黏膜炎天疱疮 (benign mucosal pemphigoid, BMP)	131
八、获得性大疱性表皮松懈症 (epidermolysis bullosa acquisita EBA)	131
九、儿童良性慢性大疱性皮肤病 (chronic bullous disease of childhood, CBDC)	132
十、连续性肢端皮炎 (acrodermatitis continua)	133
十一、掌跖脓疱病 (pustulosis palmaris et plantaris)	134
十二、疱疹样脓疱病 (impetigo herpetiformis, IH)	134

第十五章 内分泌、营养、代谢性皮肤病	136
一、库欣综合征 (Cushing syndrome)	136
二、艾迪生病 (Addison disease)	137
三、睑黄瘤 (xanthelasma palpebrarum)	137
四、结节性黄色瘤 (xanthema tuberosum)	138
五、苔癣样淀粉样变病 (lichen amyloidosis)	139
六、斑状淀粉样变病 (macular amyloidosis)	139
七、痛风 (gout)	140
八、糖尿病性坏疽 (diabetic gangren)	141
九、类脂质渐进性坏死 (necrobiosis lipoidica)	142
十、胫前黏液性水肿 (pretibial myxedema)	142
十一、硬肿病 (scleredema)	143
十二、维生素 A 缺乏症 (hypovitaminosis A)	144
十三、维生素 B ₂ 缺乏症 (vitamine B ₂ deficiency)	145
十四、烟酸缺乏症 (nicotinic acid deficiency)	146
十五、肠病性肢端皮炎 (acrodermatitis enteropathica)	146
第十六章 遗传性皮肤病	148
一、鱼鳞病 (ichthyosis)	148
二、汗孔角化症 (porokeratosis)	149
三、色素失调症 (incontinentia pigmenti)	149
四、结节性硬化综合征 (tuberous sclerosis syndrome)	150
五、神经纤维瘤病 (neurofibromatosis, NF)	151
六、单纯性大疱性表皮松解症 (epidermolysis bullosa simplex, EBS)	152
七、显性营养不良性大疱性表皮松解症 (dominant dystrophic epidermolysis bullosa, DDEB)	153
八、隐性营养不良性大疱性表皮松解症 (recessive dystrophic epidermolysis bullosa, RDEB)	154
九、白色丘疹样型隐性营养不良性大疱性表皮松解症 (albupapuloid recessive dystrophic epidermolysis bullosa, APRDEB)	155
十、家族性良性慢性天疱疮 (familial benign chronic pemphigus)	156

十一、毛囊角化病 (keratosis follicularis)	156
十二、先天性外胚叶缺损病 (congenital ectodermal defects)	157
十三、厚皮性骨膜病 (pachydermoperiostosis)	158
十四、口周色素沉着 - 肠息肉综合征 (perioral pigmentation-intestinal polyposis syndrome)	159

第十七章 色素性皮肤病

一、雀斑 (ephelis)	161
二、黄褐斑 (chloasma)	161
三、咖啡牛奶斑 (cafe au lait macule)	162
四、蒙古斑 (mongolian spot)	163
五、面颈毛囊性红斑黑变病 (erythromelanosis follicularis of face and neck)	164
六、遗传性对称性色素异常症 (hereditary symmetrical dyschromatosis)	164
七、太田痣 (Ota's nevus)	165
八、色素性毛表皮痣 (pigmented hairy epidermal nevus)	166
九、里尔黑变病 (Riehl melanosis)	166
十、白癜风 (vitiligo)	168
十一、离心性后天性白斑 (leucoderma acquisitum centrifugum)	168
十二、贫血性痣 (nevus anemicus)	169
十三、色素性化妆品皮炎 (pigmented cosmetic dermatitis)	170

第十八章 皮肤附属器疾病

一、斑秃 (alopecia)	171
二、全秃 (alopecia totalis)	172
三、普秃 (alopecia universalis)	172
四、男性型脱发 (male pattern baldness)	173
五、女性型脱发 (female pattern baldness)	174
六、休止期脱发 (telogen effluvium)	174
七、匍行性脱发 (ophiasis)	175
八、假性斑秃 (pseudopelade)	176
九、局限性多毛症 (topical hirsutism)	176
十、念珠状发 (monilethrix)	177

十一、小棘状毛壅病 (trichostasis spinulosa)	178
十二、皮脂溢出 (seborrhea)	178
十三、脂溢性皮炎 (seborrheic dermatitis)	179
十四、头皮糠疹 (pityriasis capitis)	180
十五、痤疮 (acne)	180
十六、酒渣鼻 (rosacea)	181
十七、口周皮炎 (perioral dermatitis)	182
十八、多汗症 (hyperhidrosis)	183
十九、臭汗症 (bromidrosis)	183
二十、甲沟炎 (paronychia)	184
二十一、反甲 (koilonychia)	185
二十二、20 甲营养不良 (twenty-nail dystrophy)	185
二十三、厚甲症 (onychauxis)	186
二十四、甲分离症 (onycholysis)	186
二十五、甲床紫癜 (purpura of the nail bed)	187

第十九章 黏膜疾病 188

一、剥脱性唇炎 (cheilitis exfoliativa)	188
二、口角唇炎 (angular cheilitis)	188
三、光化性唇炎 (actinic cheilitis)	189
四、腺性唇炎 (cheilitis glandularis)	189
五、肉芽肿性唇炎 (cheilitis granulomatosa)	190
六、浆细胞性唇炎 (cheilitis plasmacellularis)	190
七、口周皮炎 (periolar dermatitis)	191
八、芒果皮炎 (mongo dermatitis)	192
九、维 A 酸唇炎 (chailitis retinoids)	192
十、特应性皮炎之唇炎 (cheilitis of atopic dermatitis)	193
十一、化妆品唇炎 (cosmetic cheilitis)	193

第二十章 老年性皮肤病 195

一、老年性皮肤萎缩 (senile skin atrophy)	195
二、颈部菱形皮肤 (cutis rhombodalis nuchae)	195
三、老年性色素斑 (senile pigment fleckle)	196
四、老年性点状白斑 (senile leukoderma punctate)	197

五、脂溢性角化症 (seborrheic keratosis)	197
六、老年性血管瘤 (senile angioma)	198
七、老年性皮脂腺增生症 (senile sebaceous hyperplasia)	198
八、老年性紫癜 (senile purpura)	199
九、阴囊血管角化瘤 (angiokeratoma of scrotum)	199
十、静脉湖 (venous lake)	200
十一、皮赘 (cutaneous tag)	200
十二、老年性神经纤维瘤 (senile neurofibroma)	201
十三、光化性弹力纤维病 (actinic elastosis)	202
十四、老年性红皮病 (senile erythroderma)	202
第二十一章 皮肤良性肿瘤	204
一、色素痣 (nevus pigmentosus)	204
二、黑子 (lentigo)	204
三、巨痣 (giant pigmented nevus)	205
四、疣状线状表皮痣 (verrucous linear epidermal nevus)	206
五、黑头粉刺痣 (comedo nevus)	206
六、表浅性脂肪瘤样痣 (nevus lipomatosus superficialis)	207
七、皮角 (cutaneous horn)	207
八、角化棘皮瘤 (keratoacanthoma)	208
九、毛发上皮瘤 (trichoepithelioma)	209
十、皮脂腺痣 (nevus sebaceous)	209
十一、多发性脂囊瘤 (steatocystoma multiplex)	210
十二、汗管瘤 (syringoma)	211
十三、皮肤纤维瘤 (dermatofibroma)	211
十四、指节垫 (knuckle pad)	212
十五、瘢痕疙瘩 (keloid)	213
十六、鲜红斑痣 (nevus flammeus)	213
十七、草莓状血管瘤 (strawberry hemangioma)	214
十八、海绵状血管瘤 (cavernous hemangioma)	215
十九、化脓性肉芽肿 (pyogenic granualoma)	215
二十、淋巴管瘤 (lymphangioma)	216
二十一、平滑肌瘤 (leiomyoma)	216

二十二、甲下外生骨疣 (subungual exostosis)	217
二十三、肥大细胞增多症 (mastocytosis)	218
二十四、结节病 (sarcoidosis)	218
第二十二章 皮肤恶性肿瘤	220
一、原位鳞状细胞癌 (squamous carcinoma in situ)	220
二、鳞状细胞癌 (squamous cell carcinoma, SCC)	220
三、基底细胞癌 (basal cell carcinoma, BCC)	221
四、湿疹样癌 (eczematoid carcinoma)	222
五、乳房外湿疹样癌 (extrammary eczematoid carcinoma)	223
六、血管肉瘤 (angiosarcoma)	223
七、多发性特发性出血性肉瘤 (multiple idiopathic hemorrhagic sarcoma)	224
八、肢端型黑素瘤 (acral melanoma)	225
九、原位黑素瘤 (melanoma in situ)	225
十、结节性黑素瘤 (nodular melanoma, NM)	226
十一、蕈样肉芽肿 (granuloma fungoides)	226
十二、皮肤 B 细胞淋巴瘤 (cutaneous B cell lymphoma, CBCL)	227
第二十三章 性传播性疾病	228
一、梅毒 (syphilis)	228
二、淋病 (gonorrhea)	229
三、生殖器疱疹 (genital herpes, GH)	230
四、软下疳 (chancroid)	231
五、非淋菌性尿道炎 (nongonorrhic urthritis, NGU)	231
六、尖锐湿疣 (condyloma acuminata)	232
七、性病性淋巴肉芽肿 (lymphogranuloma venereum, LGV)	233
八、获得性免疫缺陷综合征 (Acquired Immunodeficiency Syndrome, AIDS)	233
第二十四章 皮肤病综合征	235
一、白塞综合征 (Behcets syndrome)	235
二、Gianotti-Crosti 综合征 (Gantti-Crosti syndrome)	236

三、Kawasaki 综合征 (Kawasaki syndrome)	236
四、Klippel-Tranauny-Weber 综合征 (Klippel-Tranauny-Weber syndrome)	237
五、Leopard 综合征 (Leopard syndrome)	238
六、Melkersson-Rosenthal 综合征 (Melkersson-Rosenthal syndrome)	239
七、神经-皮肤综合征 (neuro-cutaneous syndrome)	240
八、多囊卵巢综合征 (polycystic ovary syndrome,PCOS)	241
九、Reiter 综合征 (Reiter syndrome)	242
十、干燥综合征 (sicca syndrome)	242
十一、Stewart-Treves 综合征 (Stewart-Treves syndrome)	243
十二、Sturge-Weber 综合征 (Sturge-Weber syndrome)	244
十三、Werner 综合征 (werner syndrome)	245
十四、黄甲综合征 (yellow nail syndrome)	245
第二十五章 罕见、疑难和不易辨认皮肤病诊疗经验	247
第二十六章 常见皮肤病治疗	254
一、全身治疗用药	254
(一) 抗生素药	254
(二) 抗真菌药	255
(三) 抗病毒药	256
(四) 糖皮质激素类	257
(五) 抗雄激素药	258
(六) 避孕药丸	258
(七) 抗麻风药	258
(八) 抗结核药	259
(九) 非甾体类抗炎药	259
(十) 抗组胺药	259
(十一) 维 A 酸类药	261
(十二) 维生素类药	262
(十三) 免疫增强剂	263
(十四) 免疫抑制剂	264