

借

皮肤病临床诊疗丛书

皮肤病诊断与鉴别诊断

主编 翁孟武

复旦大学出版社
www.fudanpress.com.cn

皮肤病临床诊疗丛书

皮肤病诊断与鉴别诊断

主编 翁孟武

图书在版编目(CIP)数据

皮肤病诊断与鉴别诊断/翁孟武主编. —上海:复旦大学出版社, 2007.12

(皮肤病临床诊疗丛书)

ISBN 978-7-309-05796-6

I. 皮… II. 翁… III. ①皮肤病-诊断②皮肤病-鉴别诊断
IV. R751.04

中国版本图书馆 CIP 数据核字(2007)第 163120 号

皮肤病诊断与鉴别诊断

翁孟武 主编

出版发行 复旦大学出版社 上海市国权路 579 号 邮编 200433
86-21-65642857(门市零售)
86-21-65100562(团体订购) 86-21-65109143(外埠邮购)
fupnet@fudanpress.com <http://www.fudanpress.com>

责任编辑 王晓萍

总编辑 高若海

出品人 贺圣遂

印刷 江苏常熟华顺印刷有限公司

开本 850×1168 1/32

印张 16.5 插页 24

字数 399 千

版次 2007 年 12 月第一版第一次印刷

印数 1—3 100

书号 ISBN 978-7-309-05796-6/R·1003

定价 40.00 元

如有印装质量问题, 请向复旦大学出版社发行部调换。

版权所有 侵权必究

主 编 翁孟武

编写人员 (按编写章节先后为序)

翁孟武	复旦大学附属华山医院皮肤科	教授	博士生导师
王侠生	复旦大学附属华山医院皮肤科	教授	博士生导师
卢 忠	复旦大学附属华山医院皮肤科	副教授	医学博士
项雷红	复旦大学附属华山医院皮肤科	教授	医学博士
黄 岚	复旦大学附属华山医院皮肤科	副教授	医学博士
阎春林	复旦大学附属华山医院皮肤科	副教授	医学博士
骆肖群	复旦大学附属华山医院皮肤科	副教授	医学博士
朱 敏	复旦大学附属华山医院皮肤科		医学博士
方丽华	复旦大学附属华山医院皮肤科	副教授	医学博士
孙新芬	复旦大学附属华山医院皮肤科		医学博士
杨勤萍	复旦大学附属华山医院皮肤科	教授	医学博士

秘 书 徐 峰 复旦大学附属华山医院皮肤科

前 言

随着免疫学、免疫病理学、细胞生物学及分子生物学等新学科、新技术的飞速发展,皮肤病性病学在许多方面有了很大的进步和发展,疾病谱也随社会的进步、生活方式的改变而有所变化,新的病种发现及认识新的治疗药物和新的治疗方法应用为我们这门学科注入了新的活力。

目前,对于我们皮肤病性病学专科医生来说,皮肤病的诊断、认识及鉴别诊断还是离不开详细的病史及体格检查,尤其是皮肤损害的特点。皮肤的原发性损害如斑疹、丘疹、水疱、脓疱、结节等仍是皮肤病诊断和鉴别诊断的基础。为此,本书主要还是根据临床上不同的基本损害为切入口,分别描述,并附有常规的治疗方法。为了方便临床医生的阅读,主要疾病描述较详细,鉴别诊断基本上以列表方式扼要描述,便于门诊时参考。每个病均附有英文名,有利于查阅相关文献。

另外皮肤病的发生与某些部位关系比较密切,因此,我们也根据皮损好发的部位作为第二个切入点,分别描述诊断与鉴别诊断。本书分临床基础部分 4 个章节和临床疾病部分 21 个章节。共计疾病 170 种,鉴别的病种约 800 种。



由于皮肤病的直观性很强,正如你对陌生人的特点描述很详细,还不如给我看张照片。因此,我们也附上典型皮损彩照 196 幅,以作鉴别时参考。在此,为提供有关照片的余立宪、徐峰表示感谢。

最后附上实验室的正常参考值及部分常用网站地址。

本书不但对皮肤科专业医生在临床上有所帮助,也是全科医生、其他专科医生及医学生的简便参考书。

由于编写时间仓促,编者临床水平有限,有些不足之处,望同行们提出宝贵意见,有利于今后再版时改进。

复旦大学附属华山医院皮肤科

翁孟武

2007 年 10 月



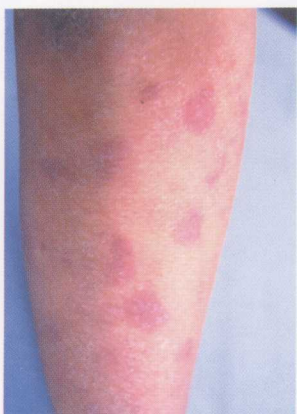

插页图 5-1-1 荨麻疹性血管炎



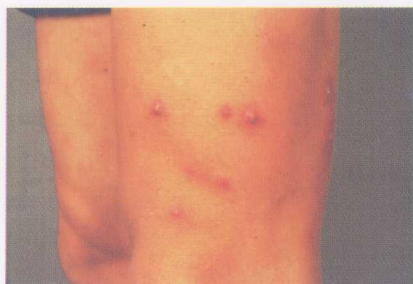

插页图 5-1-2 丘疹性荨麻疹



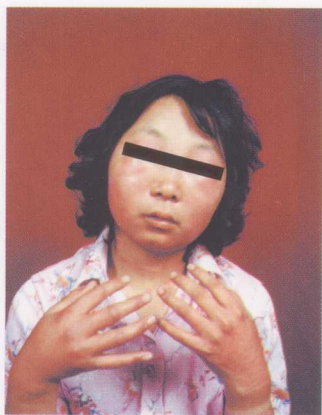

插页图 5-2-1 接触性皮炎 (漆)



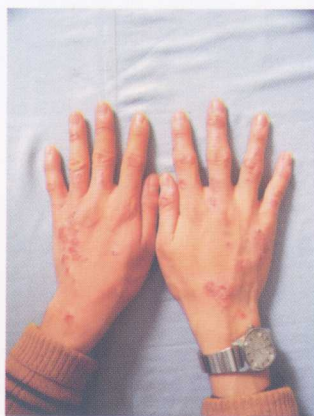

插页图 5-2-2 职业性皮炎
(接触化学洗发水)



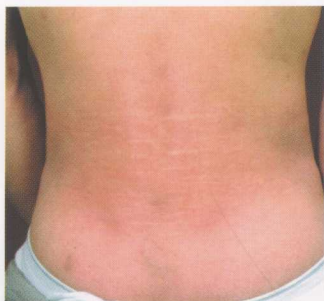

插页图 5-3-1 药疹 (猩红热样型)



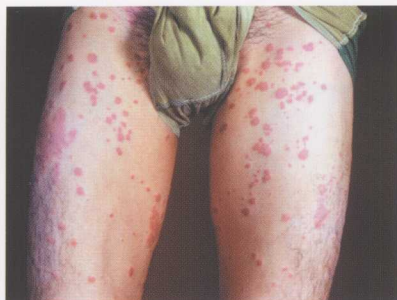

插页图 5-3-2 药疹 (多形红斑型)



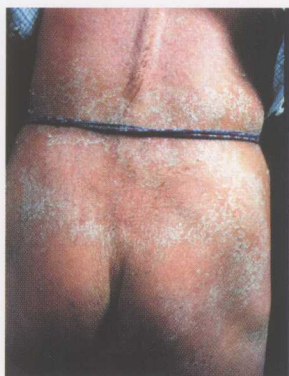

插页图 5-3-3 药疹
(剥脱性皮炎型)



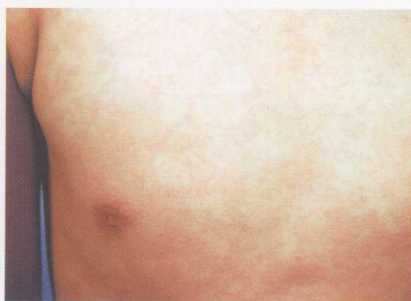

插页图 5-3-4 传染性红斑



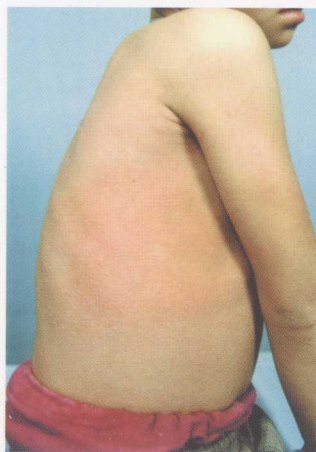

插页图 5-3-5 毒性红斑



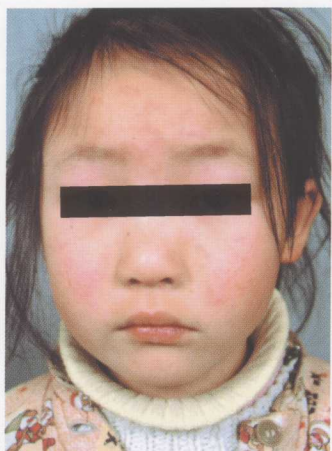

插页图 5-3-6 川崎病



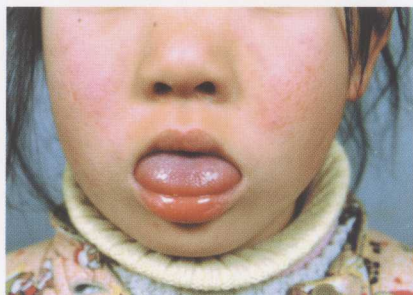

插页图 5-3-7 川崎病
(杨梅舌)



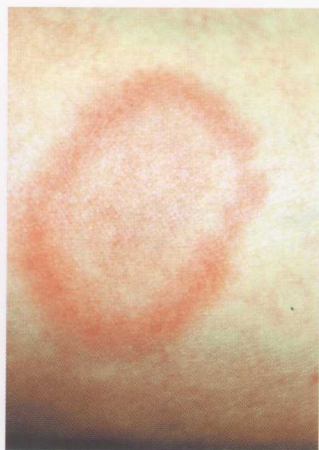

插页图 5-5-1 环行红斑



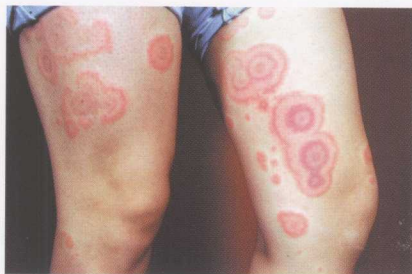

插页图 5-5-2 匍行性回状红斑



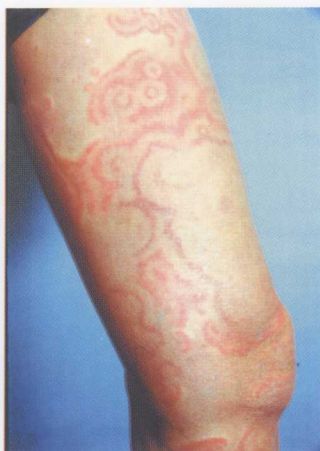

插页图 5-5-3 匍行性回状红斑



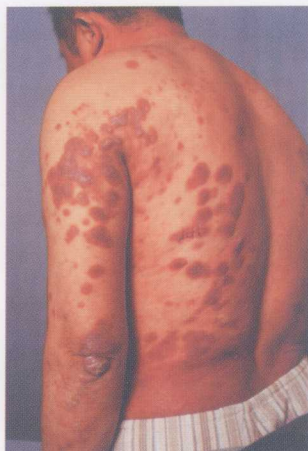

插页图 5-5-4 持久性红斑



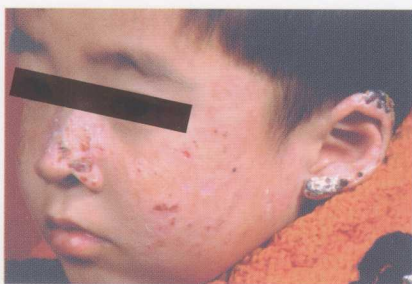

插页图 5-6-1 痘疮样水疱病



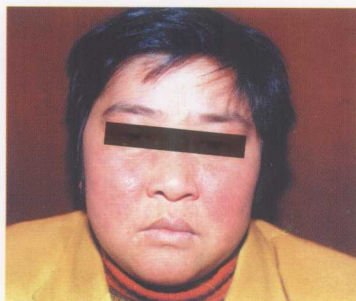

插页图 5-7-1 系统性红斑狼疮



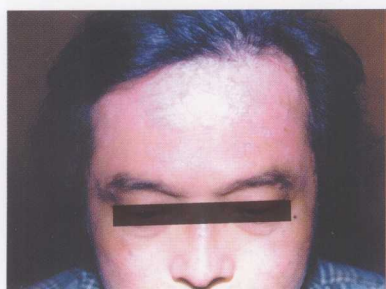

插页图 6-1-1 寻常型银屑病



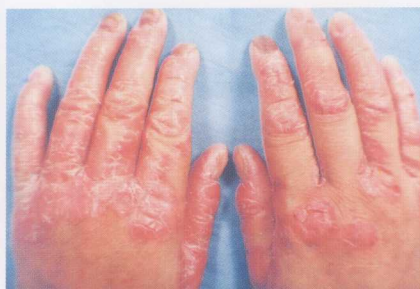

插页图 6-1-2 寻常型银屑病



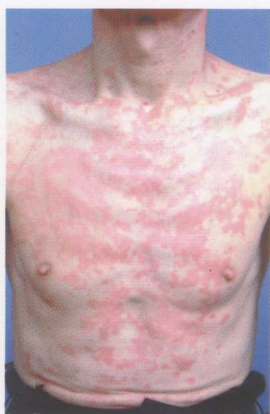

插页图 6-3-1 毛发红糠疹



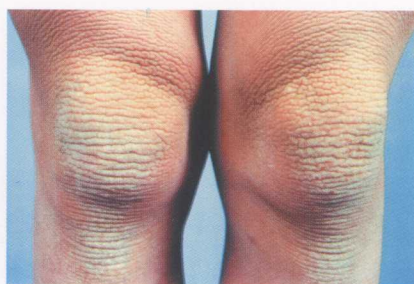

插页图 6-3-2 毛发红糠疹



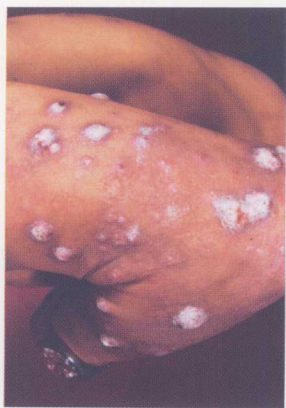

插页图 6-4-1 结节性痒疹



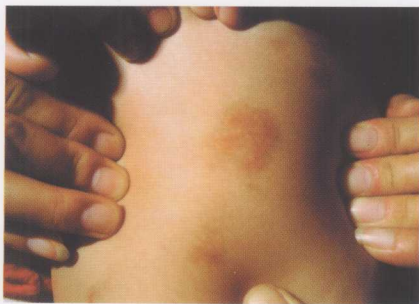

插页图 6-4-2 金黄色苔藓



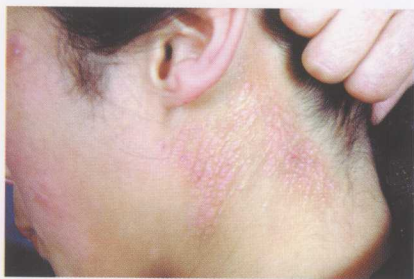

插页图 6-6-1 神经性皮炎



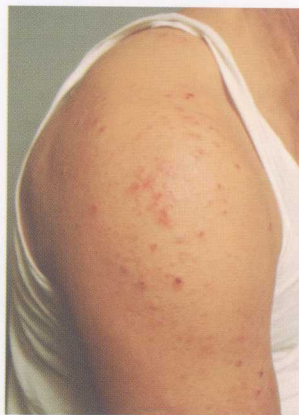

插页图 6-6-2 慢性单纯性痒疹



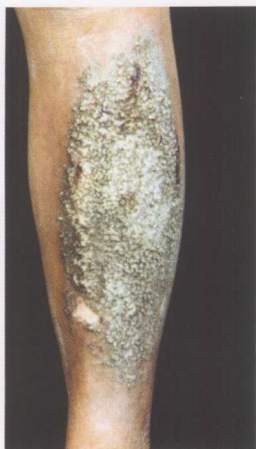

插页图 6-7-1 皮肤淀粉样变



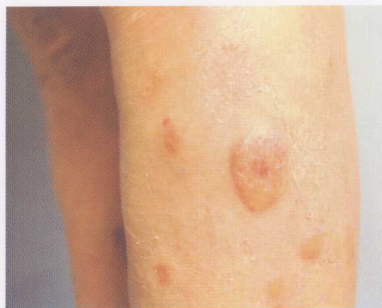

插页图 6-7-2 结节性萎缩性淀粉样变



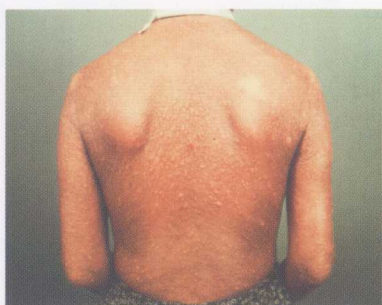

插页图 6-7-3 黏液水肿性苔藓



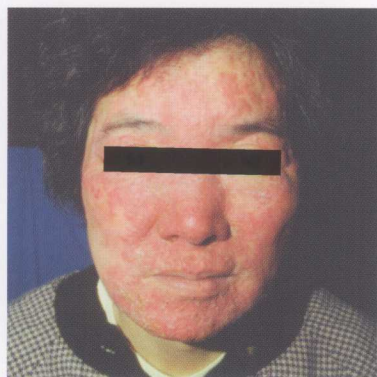

插页图 6-10-1 酒渣鼻



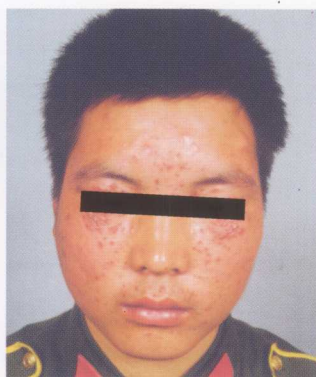

插页图 6-10-2 面部播散性粟粒性狼疮



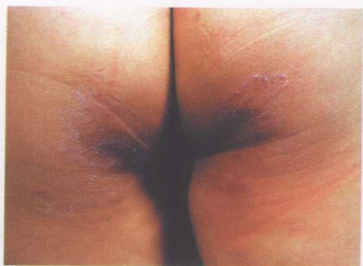

插页图 6-11-1 股瘡



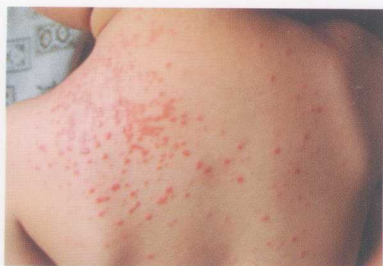

插页图 6-11-2 皮肤念珠菌病



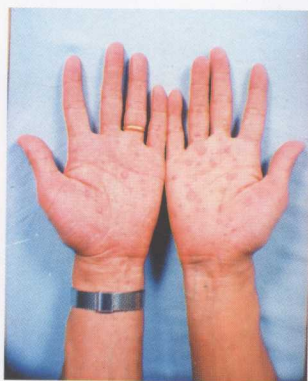

插页图 6-12-1 二期梅毒疹 (斑疹型)



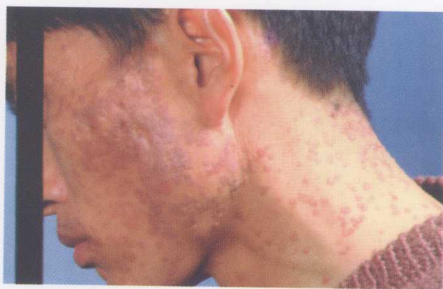

插页图 7-1-1 扁平疣



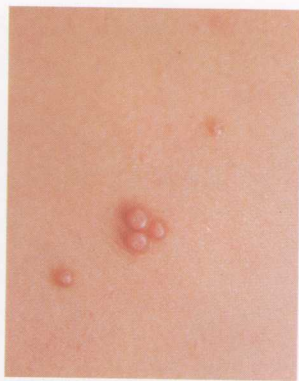

插页图 7-1-2 传染性软疣



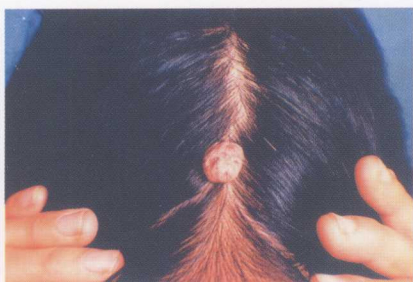

插页图 7-2-1 色素痣



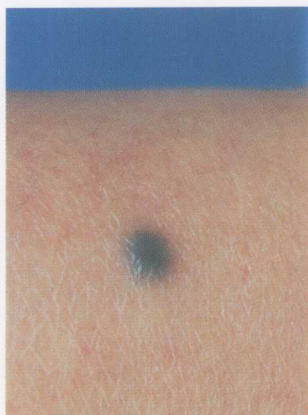

插页图 7-2-2 蓝痣



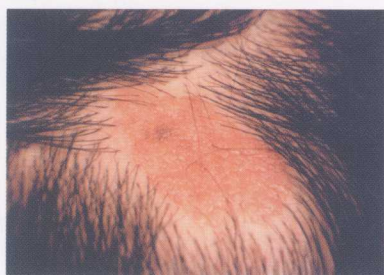

插页图 7-3-1 皮脂腺痣



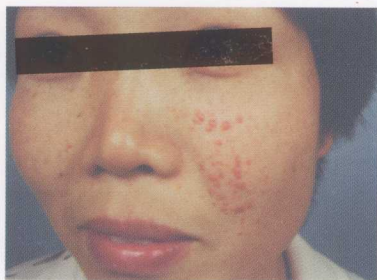

插页图 7-4-1 毛发上皮瘤



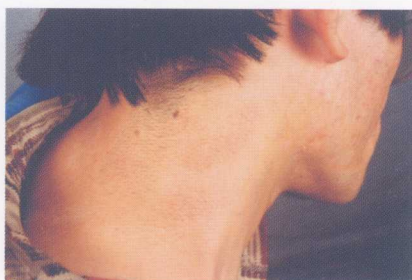

插页图 7-4-2 痤疮样痣



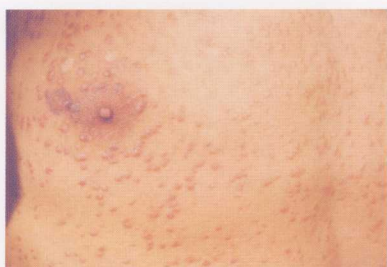

插页图 7-5-1 汗管瘤



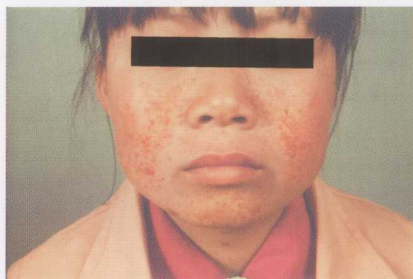

插页图 7-6-1 结节性硬化症
(面部血管纤维瘤)



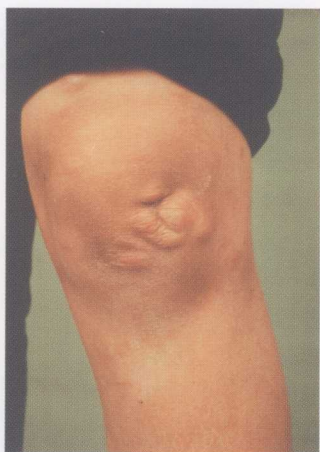

插页图 7-6-2 结节性硬化症
(鲛鱼皮样斑块)



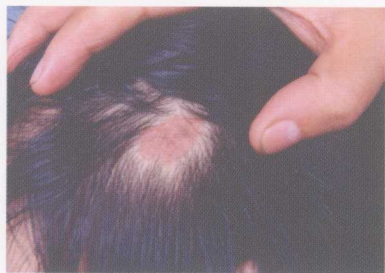

插页图 7-6-3 皮脂腺瘤



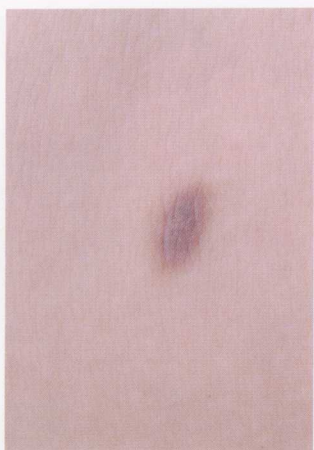

插页图 7-7-1 皮肤纤维瘤



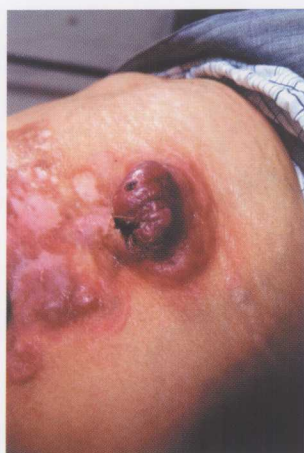

插页图 7-7-2 隆突性皮肤纤维肉瘤



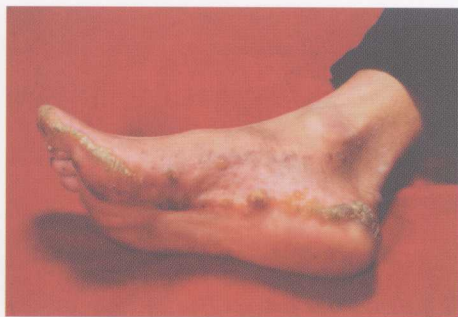

插页图 7-8-1 疣状痣



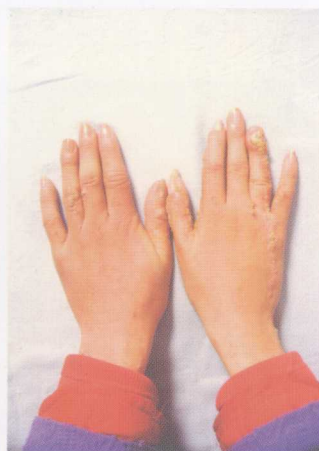

插页图 7-8-2 线性表皮痣